
Subject: Hilfe!!!!

Posted by [guzu](#) on Fri, 01 Oct 2010 18:15:46 GMT

[View Forum Message](#) <> [Reply to Message](#)

Also heute habe ich im Spiegel geschaut und mit erschrecken festgestellt, dass sich ein Teil des Haarkranzes gelichtet hat.

Es ist wie ein Muster. Oben und drumrum ist alles dicht, aber in der Mitte hat es sich wie ein Muster gelichtet. Es ist zwar nicht viel, aber es fällt auf.

Was könnte das sein?????

Das Ket Shampoo wende ich jetzt aus Angst nicht mehr an.

Ich benutze das Kirkland. Liegt es daran????? Oder an dem D-Panthenol?????

Subject: Aw: Hilfe!!!!

Posted by [dani1993](#) on Fri, 01 Oct 2010 18:52:13 GMT

[View Forum Message](#) <> [Reply to Message](#)

Warum hast du ket- shampo angst?

Subject: Aw: Hilfe!!!!

Posted by [Sunken](#) on Fri, 01 Oct 2010 18:56:18 GMT

[View Forum Message](#) <> [Reply to Message](#)

Ich kann mir leider nichts darunter vorstellen. Würdest du vielleicht ein Foto machen?

Eines schonmal vorweg, am Panthenol liegt es sicher nicht.

Subject: Aw: Hilfe!!!!

Posted by [guzu](#) on Fri, 01 Oct 2010 19:18:33 GMT

[View Forum Message](#) <> [Reply to Message](#)

Hier das Foto. Siehst du das Muster?

File Attachments

1) [Haar_1.jpg](#), downloaded 261 times



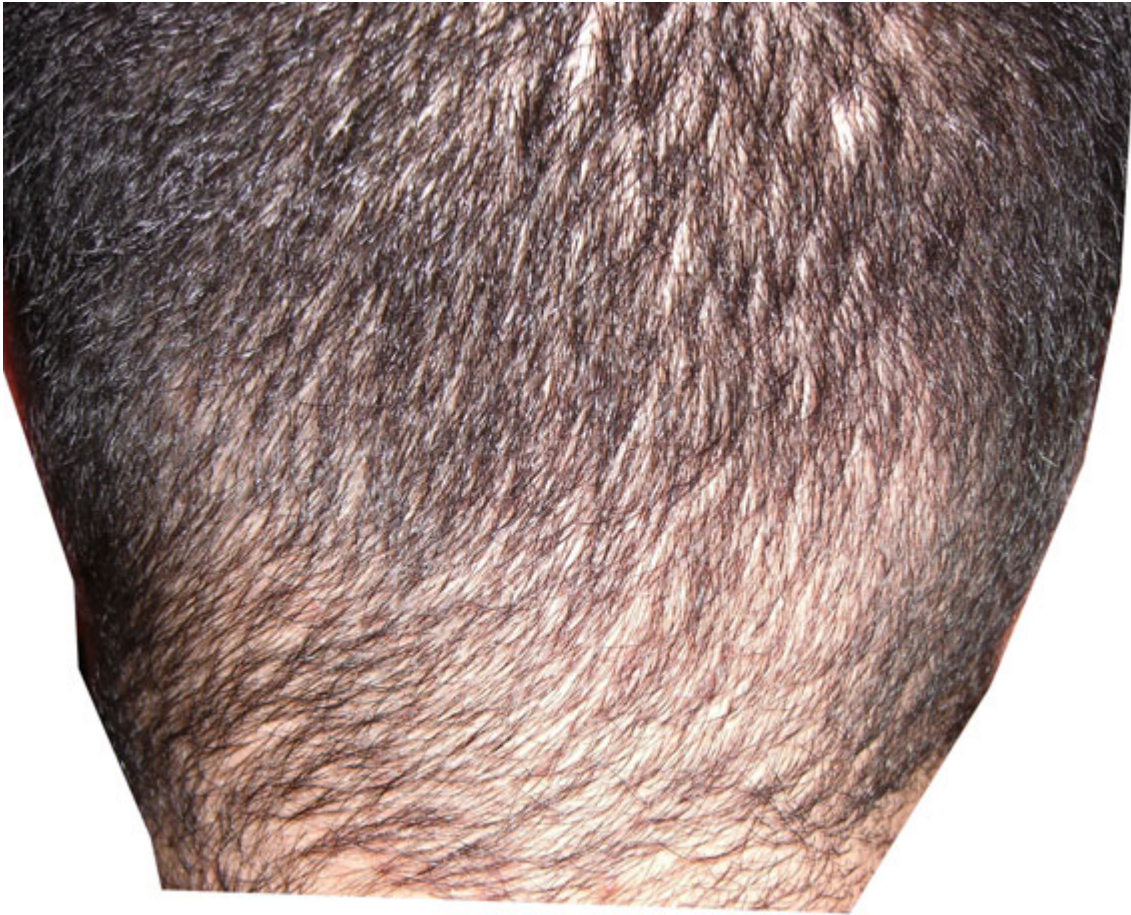

Subject: Aw: Hilfe!!!!

Posted by [Sunken](#) on Fri, 01 Oct 2010 20:32:11 GMT

[View Forum Message](#) <> [Reply to Message](#)

Hmm. Das könnte ein Shedding sein. Die herausgefallenen Haare brauchen dabei ein bisschen, ehe sie nachwachsen. Wie lange verwendest du denn schon Minoxidil?

Subject: Aw: Hilfe!!!!

Posted by [pilos](#) on Fri, 01 Oct 2010 21:17:57 GMT

[View Forum Message](#) <> [Reply to Message](#)

guzu schrieb am Fri, 01 October 2010 22:18: Hier das Foto. Siehst du das Muster?

das sieht eher nach einer Folliculitis decalvans leichte form aus...

du solltest mal zum Hautarzt gehen...

Subject: Aw: Hilfe!!!!

Posted by [guzu](#) on Fri, 01 Oct 2010 21:30:00 GMT

[View Forum Message](#) <> [Reply to Message](#)

Wie kommst du denn jetzt darauf pilos? Ich habe keine Entzündungen am Kopfhaut.

Also ich nehme seit einem Monat minox vorher habe ich das Foam genommen, hat aber nicht gut genutzt. Den Hinterkopf massiere ich genau oberhalb der Stelle mit minox ein.

pilos schrieb am Fri, 01 October 2010 23:17guzu schrieb am Fri, 01 October 2010 22:18Hier das Foto. Siehst du das Muster?

das sieht eher nach einer Folliculitis decalvans leichte form aus...

du solltest mal zum Hautarzt gehen...

Subject: Aw: Hilfe!!!!

Posted by [pilos](#) on Fri, 01 Oct 2010 21:40:38 GMT

[View Forum Message](#) <> [Reply to Message](#)

guzu schrieb am Sat, 02 October 2010 00:30Wie kommst du denn jetzt darauf pilos? Ich habe keine Entzündungen am Kopfhaut.

also ich sehe welche....

Subject: Aw: Hilfe!!!!

Posted by [guzu](#) on Fri, 01 Oct 2010 21:48:26 GMT

[View Forum Message](#) <> [Reply to Message](#)

Ne, ich habe keine Entzündungen an der Stelle. Das ist nur ein kleiner Pickel am Nacken mehr nicht. Habe schon Angst bekommen. Puh.

pilos schrieb am Fri, 01 October 2010 23:40guzu schrieb am Sat, 02 October 2010 00:30Wie kommst du denn jetzt darauf pilos? Ich habe keine Entzündungen am Kopfhaut.

also ich sehe welche...