
Subject: Prohairclinic 2500 grafts im Tonsur bereich - endergebnis

Posted by [Prohairclinic](#) on Wed, 07 Oct 2015 08:44:06 GMT

[View Forum Message](#) <> [Reply to Message](#)

Dieser patienten aus der Schweiz wurde vor 12 monaten durch Prohairclinic behandeld. Er war fixiert auf den tonsur bereich, 2500 grafts mit eine 30-35 dichte wurde transplantiert. Der patienten hat auch finasteride und minoxidil gestartet, und farbt jetzt die haren.

Er war begeister von ergebniss, und erhalt heute und morgen weitere 2500 grafts fur den vordere bereich.

File Attachments

1) [4974646 2500 grafts crown transplantation.jpg](#), downloaded 446 times



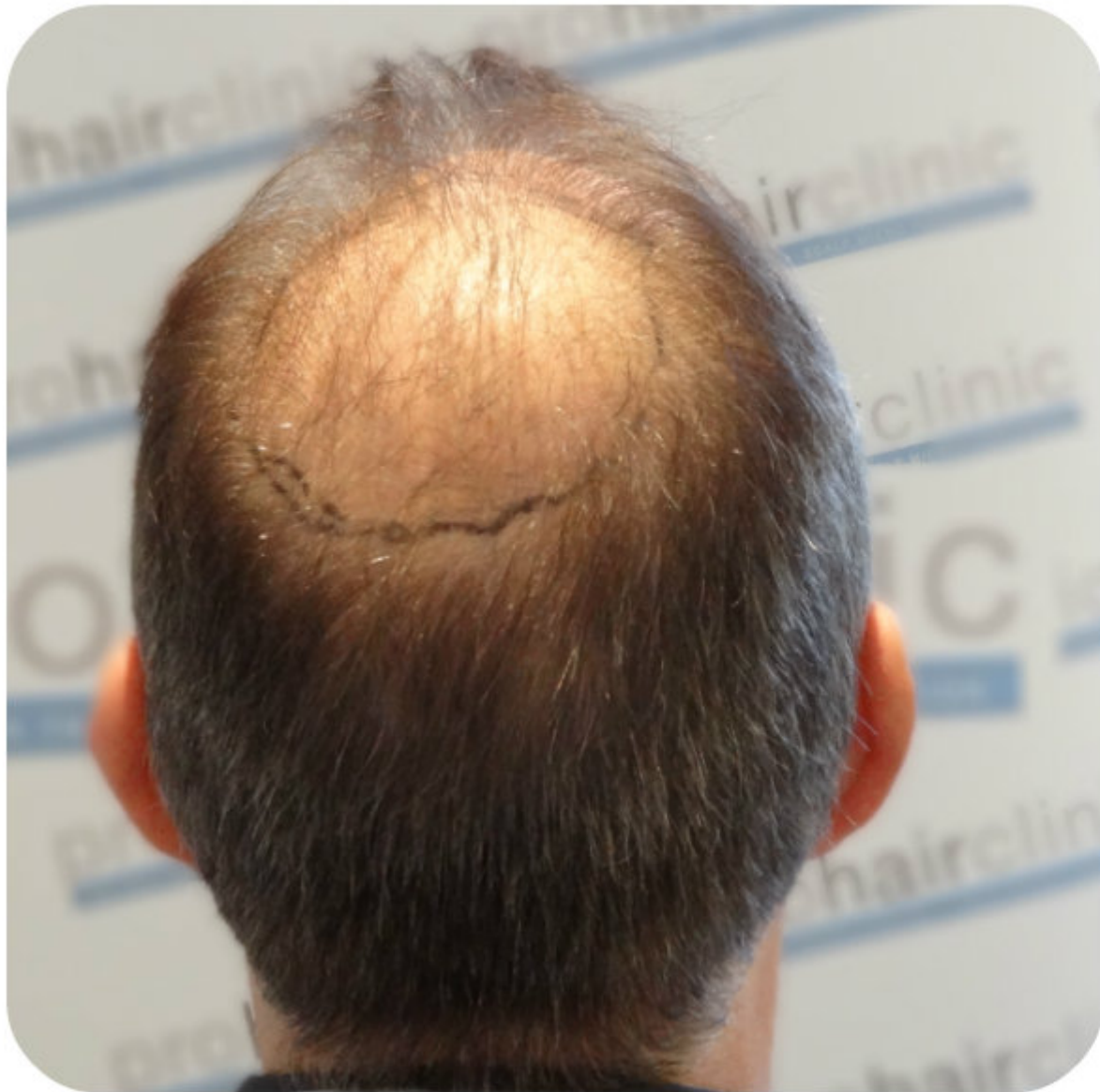

2) [4974646 crown transplantation 2500 grafts.jpg](#), downloaded 507 times



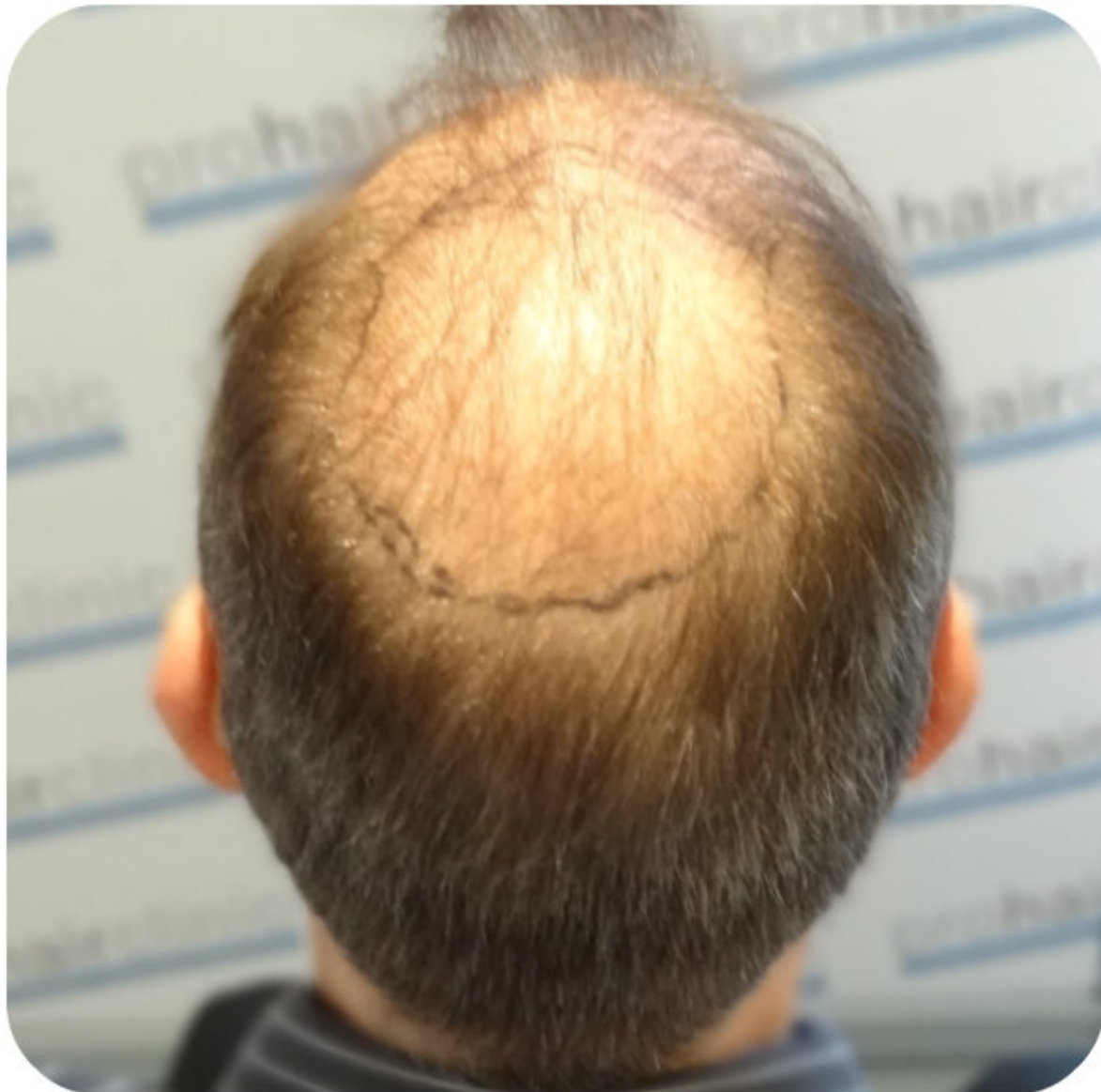

Subject: Aw: Prohairclinic 2500 grafts im Tonsur bereich - endergebnis
Posted by [Prohairclinic](#) on Wed, 07 Oct 2015 08:46:41 GMT
[View Forum Message](#) <> [Reply to Message](#)

Wie sie sehen, tun wir die bilder nehmen unter direct beleuchtung.

File Attachments

1) [DSC02366 - kopie.JPG](#), downloaded 472 times

