
Subject: Dr. Demirsoy 3100 FUE Grafts + Finasterid
Posted by [Clemens \(Der HT Experte\)](#) on Mon, 06 Apr 2015 16:49:30 GMT
[View Forum Message](#) <> [Reply to Message](#)

Hallo zusammen,

Im folgenden ein neues Ergebnis von Dr. Demirsoy.

Der Patient war zum Zeitpunkt der OP 32 Jahre alt.
Die Fotos zeigen das Resultat nach 6 Monaten.
3100 Grafts wurden via FUE Technik an einem Tag transplantiert.

Vor der OP hatte der Patient keinerlei Haarausfall-Medikamente benutzt. Nach der Op hat er mit Propecia (Finasterid) angefangen.
Die Einnahme hat sich positiv ausgewirkt. Die Haare sind insgesamt kräftiger geworden, was auch an der dunkleren Haarfarbe auf den Nachher-Fotos zu erkennen ist.

File Attachments

1) [ls.png](#), downloaded 1514 times



Subject: Aw: Dr. Demirsoy 3100 FUE Grafts + Finasterid
Posted by [Clemens \(Der HT Experte\)](#) on Mon, 06 Apr 2015 16:53:07 GMT
[View Forum Message](#) <> [Reply to Message](#)

File Attachments

1) [2s.jpg](#), downloaded 1440 times



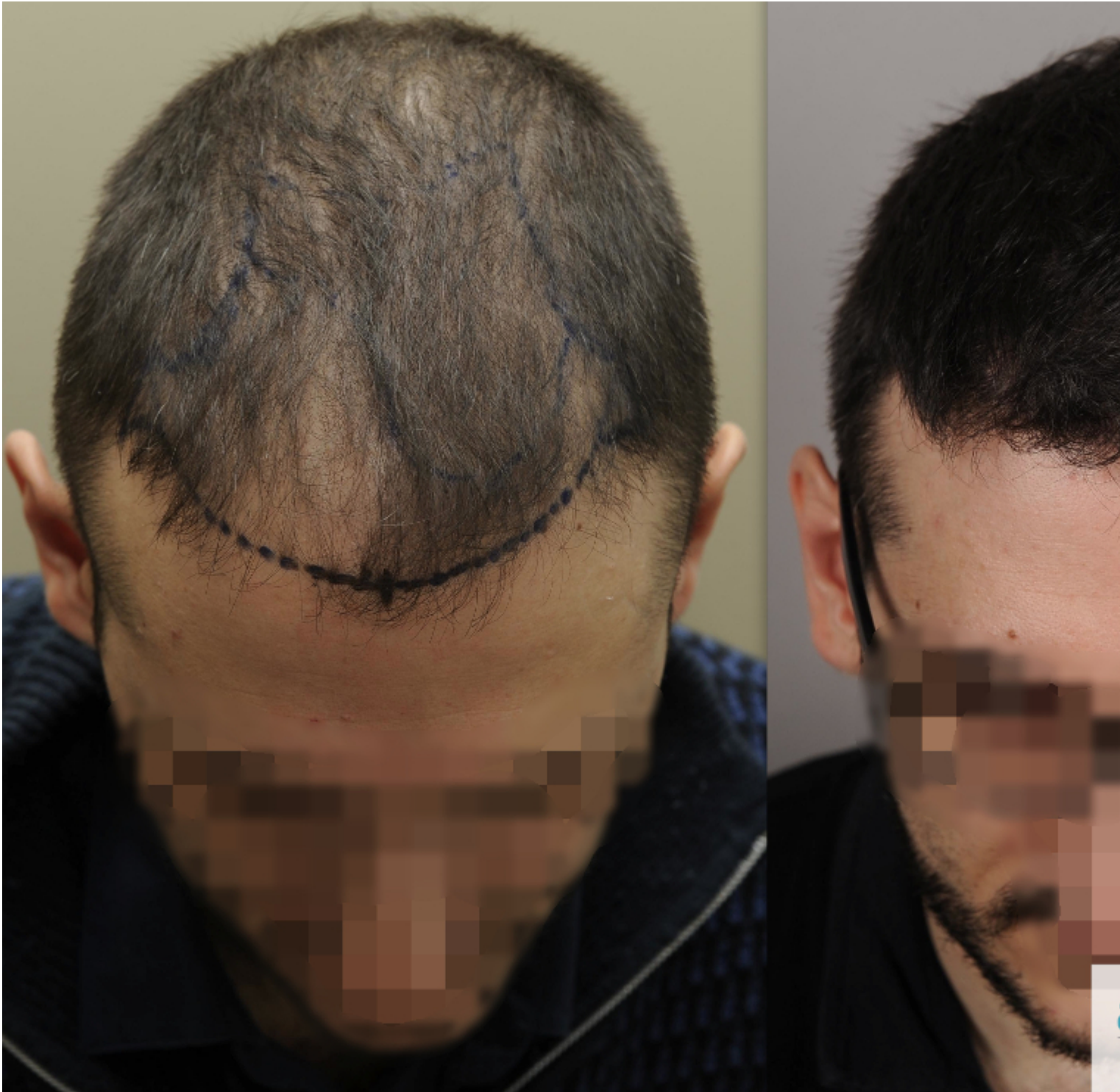

Subject: Aw: Dr. Demirsoy 3100 FUE Grafts + Finasterid
Posted by [Clemens \(Der HT Experte\)](#) on Mon, 06 Apr 2015 16:57:33 GMT
[View Forum Message](#) <> [Reply to Message](#)

File Attachments

1) [3s.jpg](#), downloaded 1446 times



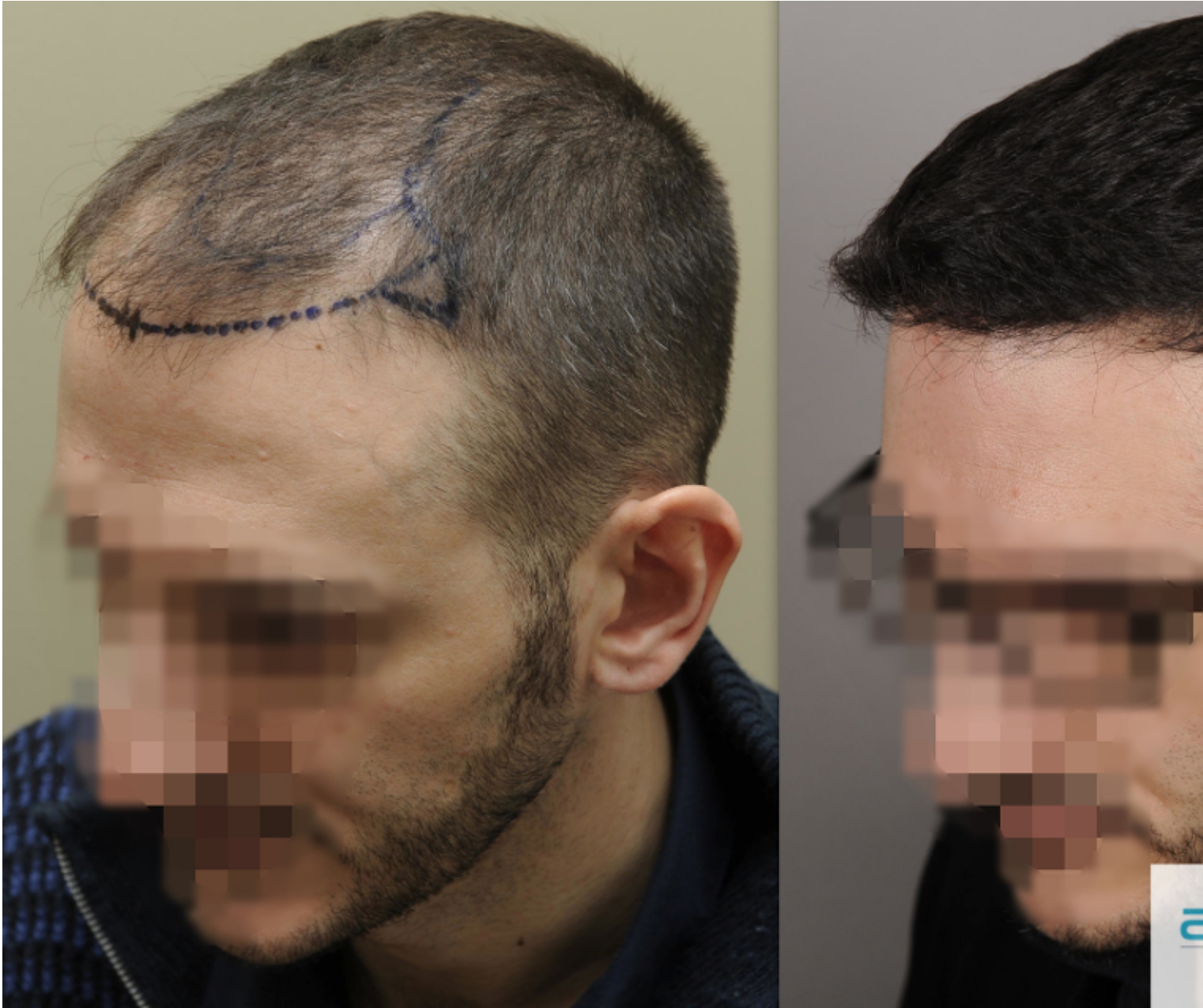

Subject: Aw: Dr. Demirsoy 3100 FUE Grafts + Finasterid
Posted by [Clemens \(Der HT Experte\)](#) on Mon, 06 Apr 2015 17:03:42 GMT
[View Forum Message](#) <> [Reply to Message](#)

File Attachments

1) [4s.jpg](#), downloaded 1425 times



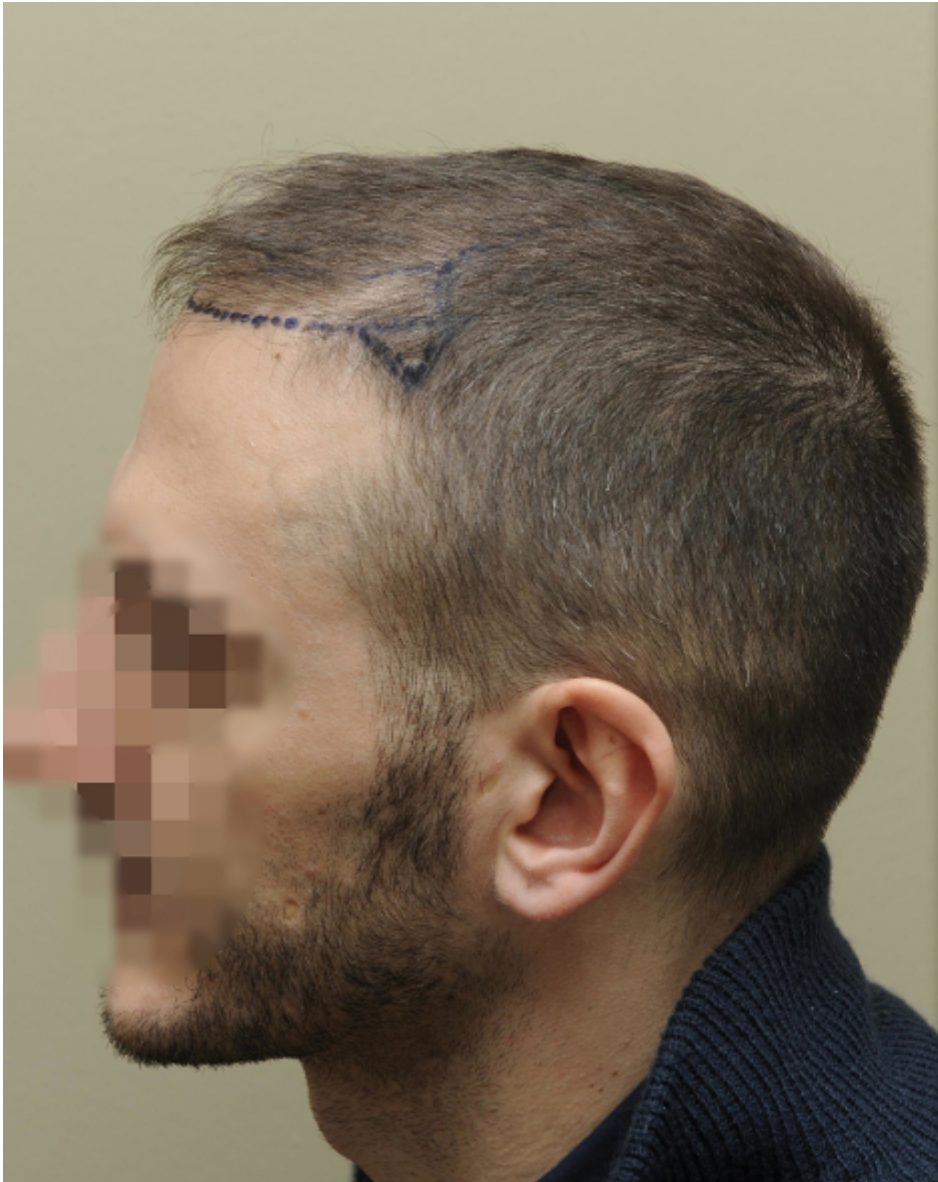

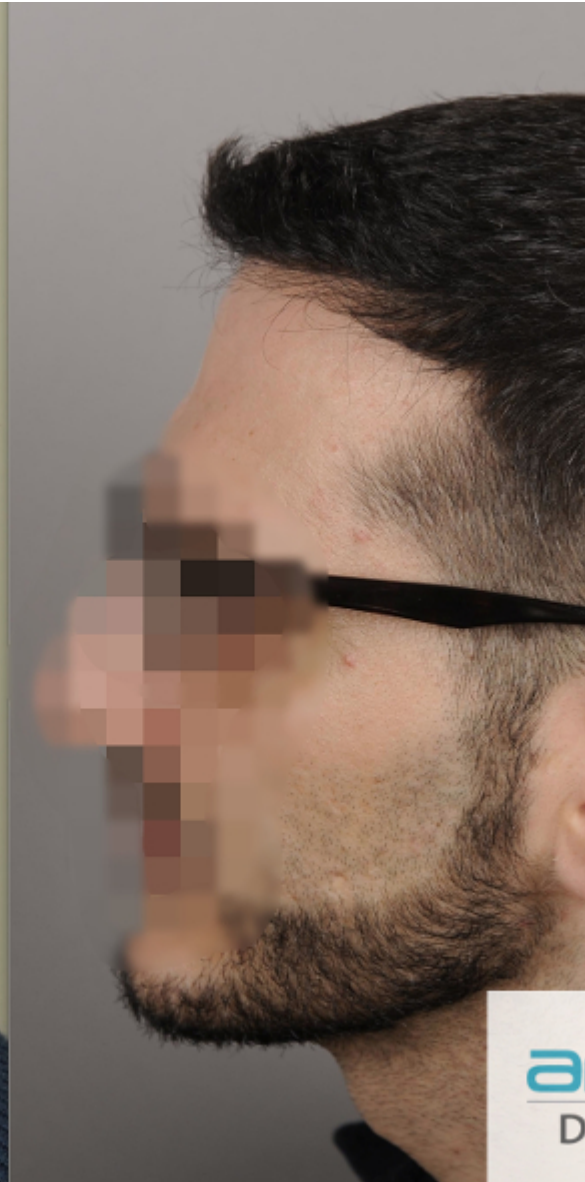

Subject: Aw: Dr. Demirsoy 3100 FUE Grafts + Finasterid
Posted by [Clemens \(Der HT Experte\)](#) on Mon, 06 Apr 2015 17:08:17 GMT
[View Forum Message](#) <> [Reply to Message](#)

File Attachments

1) [5s.jpg](#), downloaded 1411 times



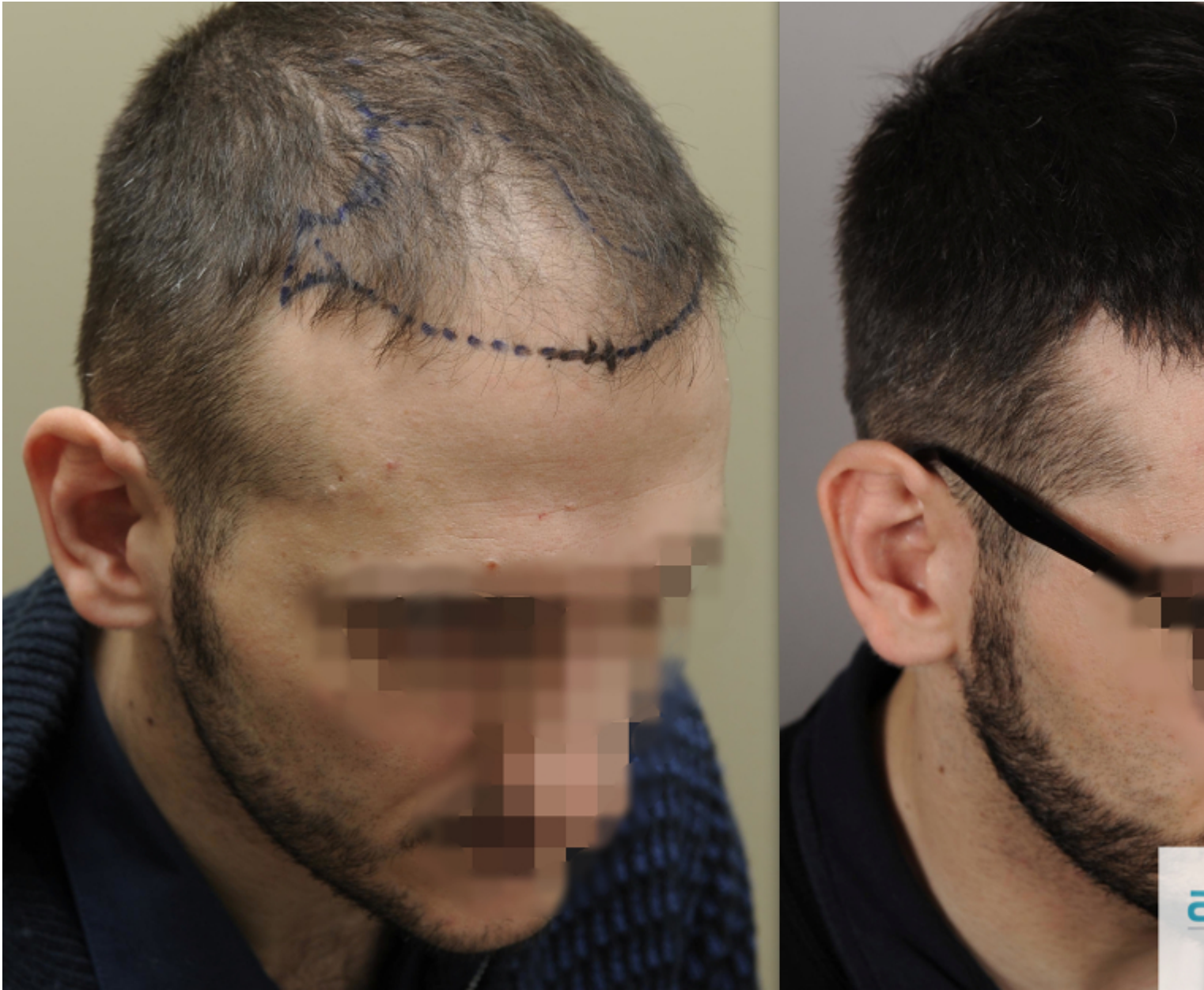

Subject: Aw: Dr. Demirsoy 3100 FUE Grafts + Finasterid
Posted by [Clemens \(Der HT Experte\)](#) on Mon, 06 Apr 2015 17:11:00 GMT
[View Forum Message](#) <> [Reply to Message](#)

File Attachments

1) [6s.jpg](#), downloaded 1327 times



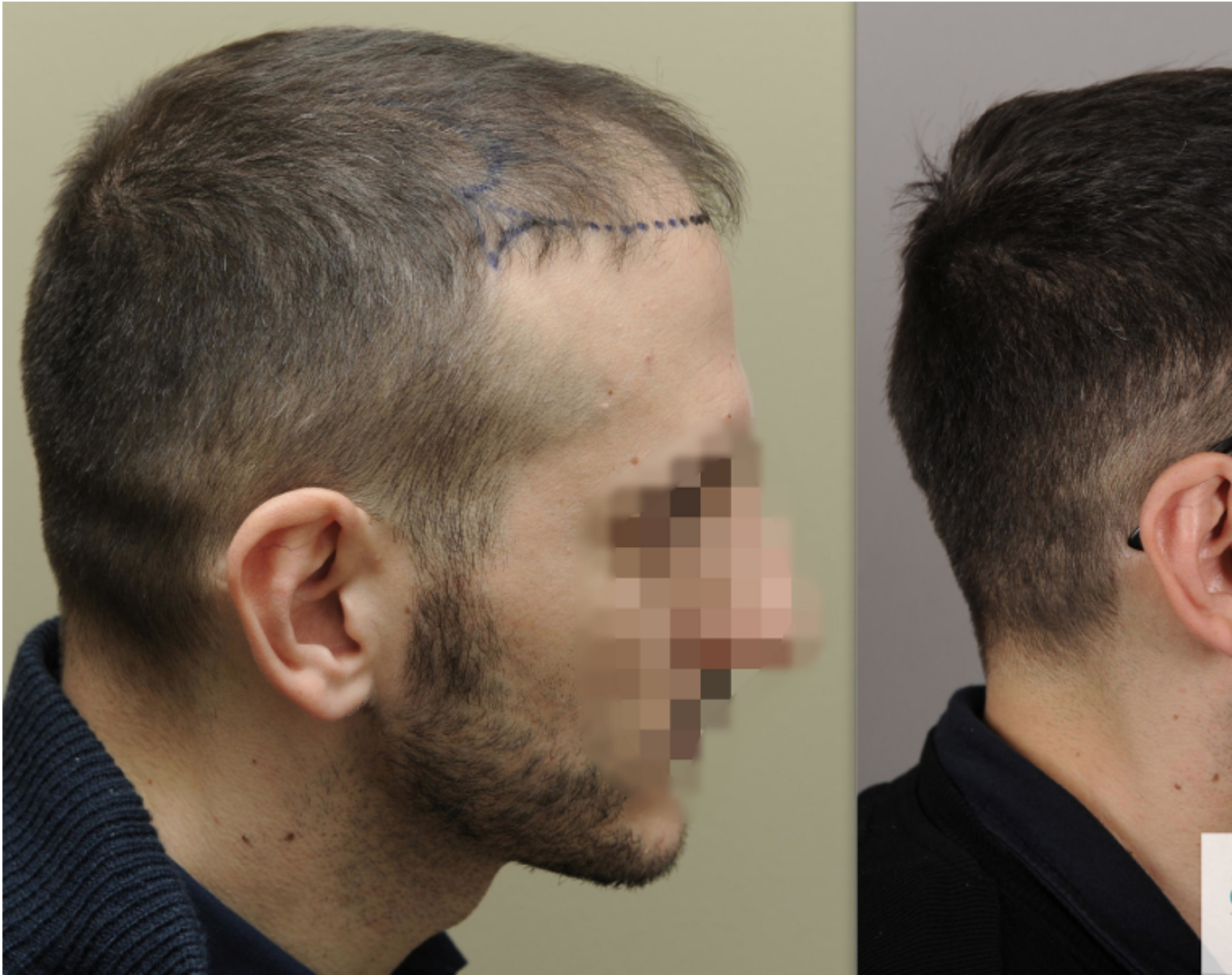

Subject: Aw: Dr. Demirsoy 3100 FUE Grafts + Finasterid
Posted by [Clemens \(Der HT Experte\)](#) on Mon, 06 Apr 2015 17:12:06 GMT
[View Forum Message](#) <> [Reply to Message](#)

File Attachments

1) [7s.jpg](#), downloaded 1401 times



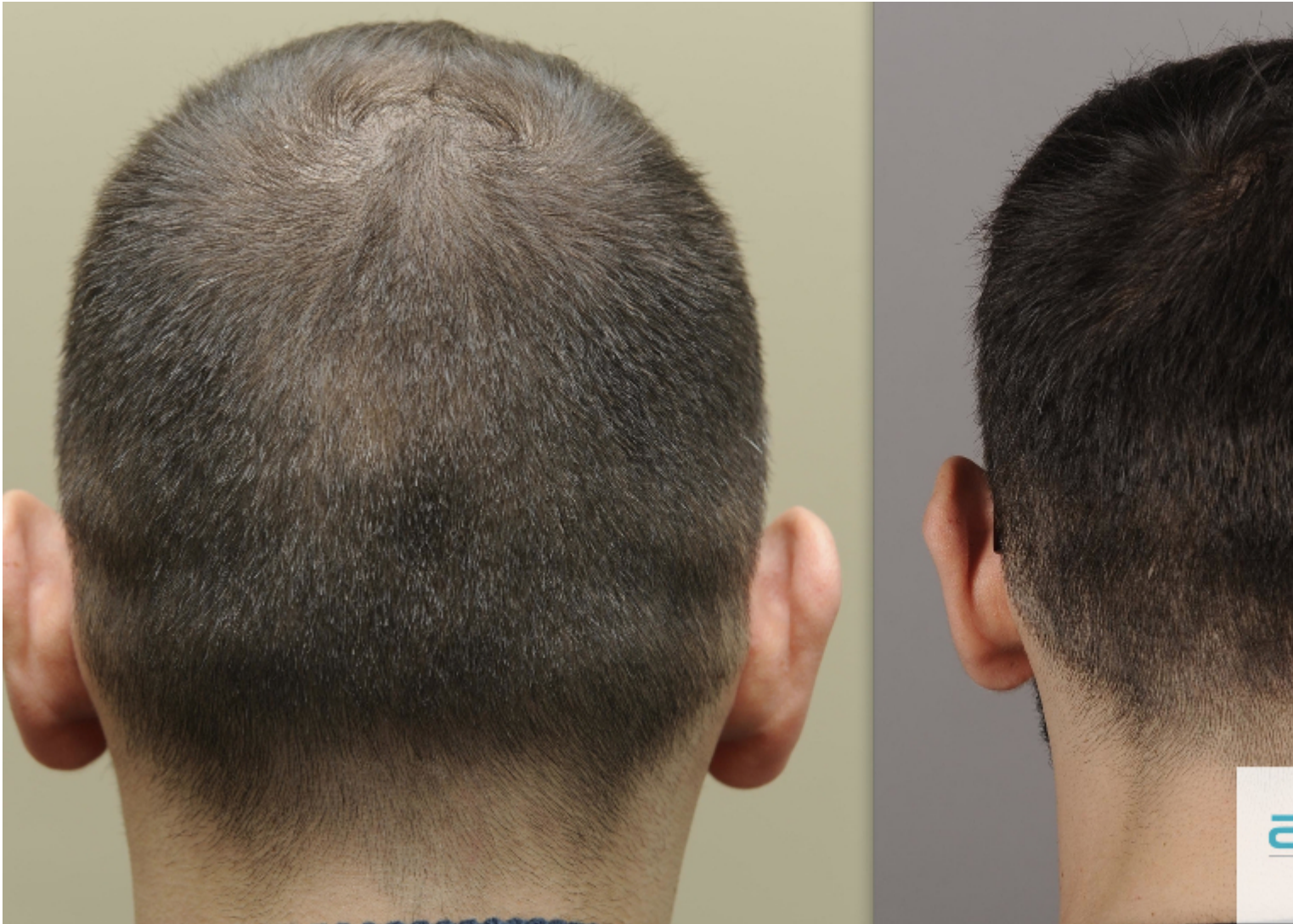

2) [8s.jpg](#), downloaded 1393 times



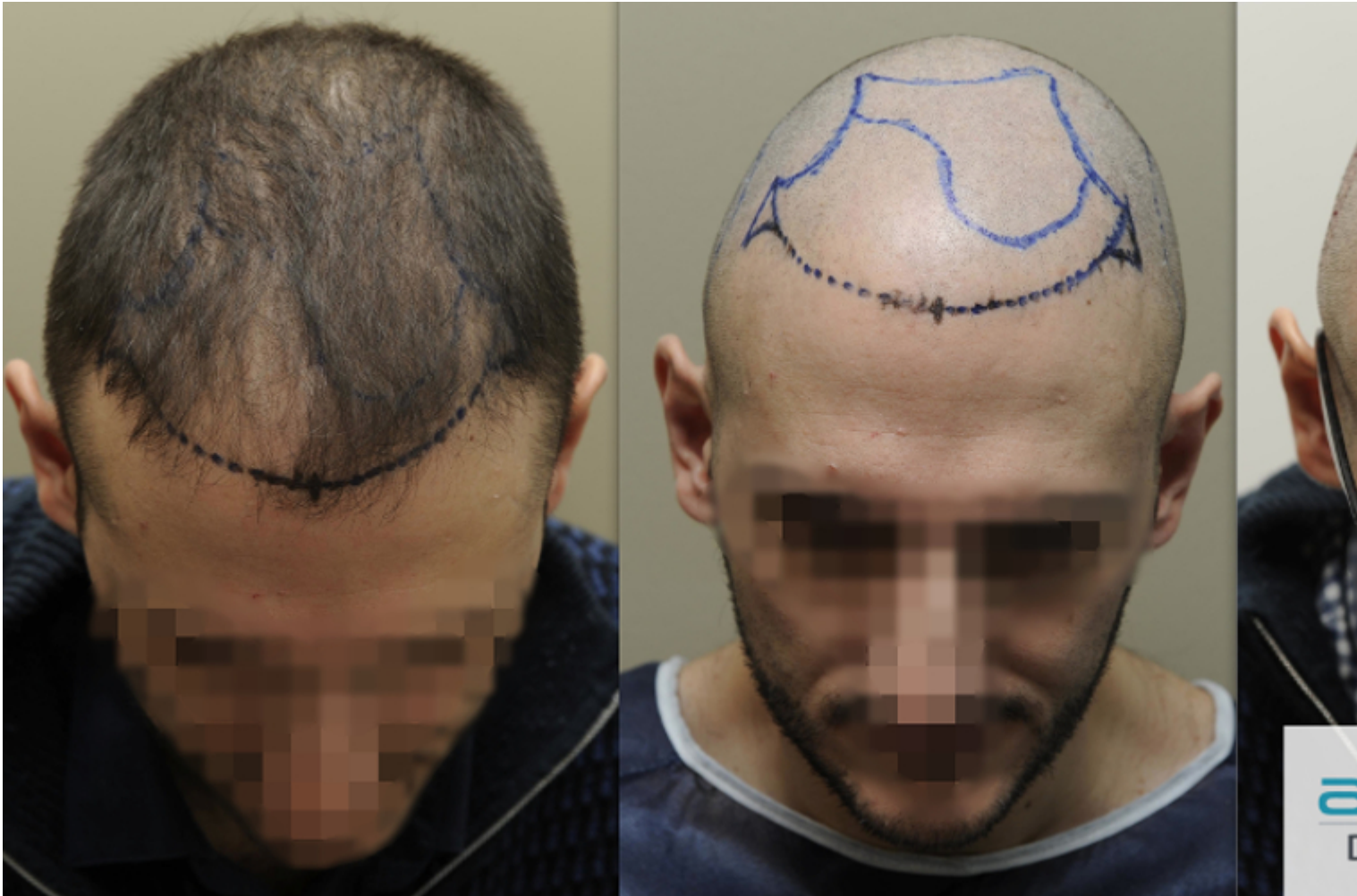

Subject: Aw: Dr. Demirsoy 3100 FUE Grafts + Finasterid

Posted by [Gast](#) on Wed, 15 Apr 2015 11:38:41 GMT

[View Forum Message](#) <> [Reply to Message](#)

Gefällt mir gut!

Wissen Sie, ob die nativen Haare durch das Einsetzen der neuen Haare gelitten haben? Es war ja schließlich noch einiges an Resthaar vorhanden, zwischen dem gesetzt wurde.

Grüße

Subject: Aw: Dr. Demirsoy 3100 FUE Grafts + Finasterid

Posted by [Clemens \(Der HT Experte\)](#) on Fri, 17 Apr 2015 11:50:02 GMT

[View Forum Message](#) <> [Reply to Message](#)

Bestehende, native Haare wurden nicht beschädigt.

Sonst wäre ein solches Ergebnis nach 6 Monaten unmöglich.

Vg

Subject: Aw: Dr. Demirsoy 3100 FUE Grafts + Finasterid

Posted by [night](#) on Fri, 17 Apr 2015 11:57:21 GMT

[View Forum Message](#) <> [Reply to Message](#)

Clemens Weber schrieb am Fri, 17 April 2015 13:50Bestehende, native Haare wurden nicht beschädigt.

Sonst wäre ein solches Ergebnis nach 6 Monaten unmöglich.

Vg

Dieser Patient nimmt jetzt nachher zusätzlich zu der HT auch Finasterid oder Minoxidil? Denn es sieht auf den nachher Bildern auch seine Tonsur wieder viel dichter aus obwohl dort ja keine Grafts verpflanzt worden sind.

PS. Oh Frage hat sich erledigt wurde schon im Eingangsbeitrag auf die Einnahme von Fin. eingegangen.
