

---

Subject: Ergebnis nach 12 Monaten (1018 Grafts)

Posted by [DHI Global-Christine](#) on Mon, 19 May 2014 06:48:34 GMT

[View Forum Message](#) <> [Reply to Message](#)

---

Hallo,

diese Sitzung wurde vor 12 Monaten in unserer Klinik in London durchgeführt.

Der Patient ist 33 Jahre alt. Es wurden 1.018 Grafts (2.040 Haare) in einer eintägigen Sitzung verpflanzt.

---

### File Attachments

1) [12-Month-Result.jpg](#), downloaded 2601 times



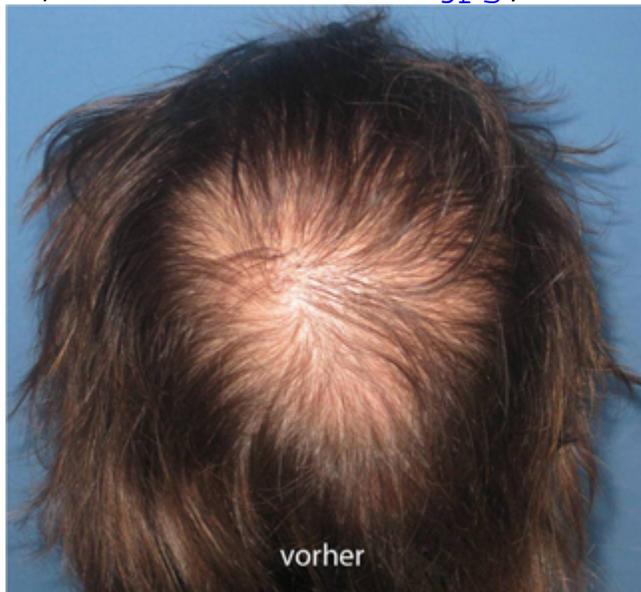

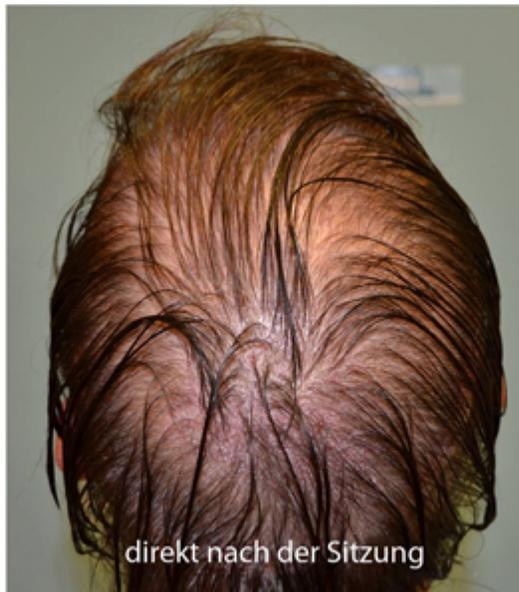

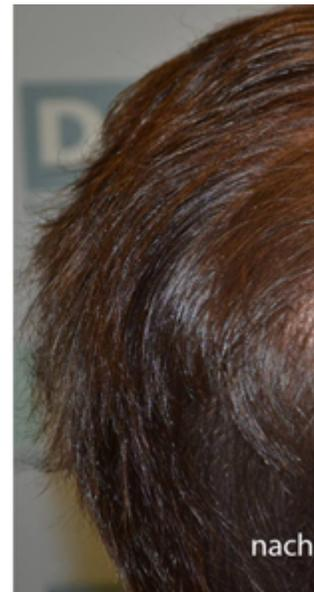

---

Subject: Aw: Ergebnis nach 12 Monaten (1018 Grafts)

Posted by [Lipohair](#) on Mon, 19 May 2014 08:50:07 GMT

[View Forum Message](#) <> [Reply to Message](#)

---

Wieso hat der Patient "direkt nach der Sitzung" keine Narben und wo wurden die Grafts eingepflanzt? Gibt es da jetzt eine neue telepathische Methode?

---

Subject: Aw: Ergebnis nach 12 Monaten (1018 Grafts)

Posted by [DHI Global-Christine](#) on Mon, 19 May 2014 10:40:37 GMT

[View Forum Message](#) <> [Reply to Message](#)

---

Eine telepathische Methode waere doch mal was!!!

Bei der Direct In Methode wird die Kopfhaut minimal verletzt. Nun ist es natürlich ein sehr kleines Photo (ich hänge mal eine Nahaufnahme dran) und die langen Haare tragen dazu bei, dass der Empfaengerbereich kaum zu erkennen ist.

Weitere Photos, die direkt nach der Prozedur bei anderen Patienten gemacht wurden koennen Sie aber auch auf unserer Webseite sehen.

### File Attachments

1) [Hair-Implantation.jpg](#), downloaded 2386 times



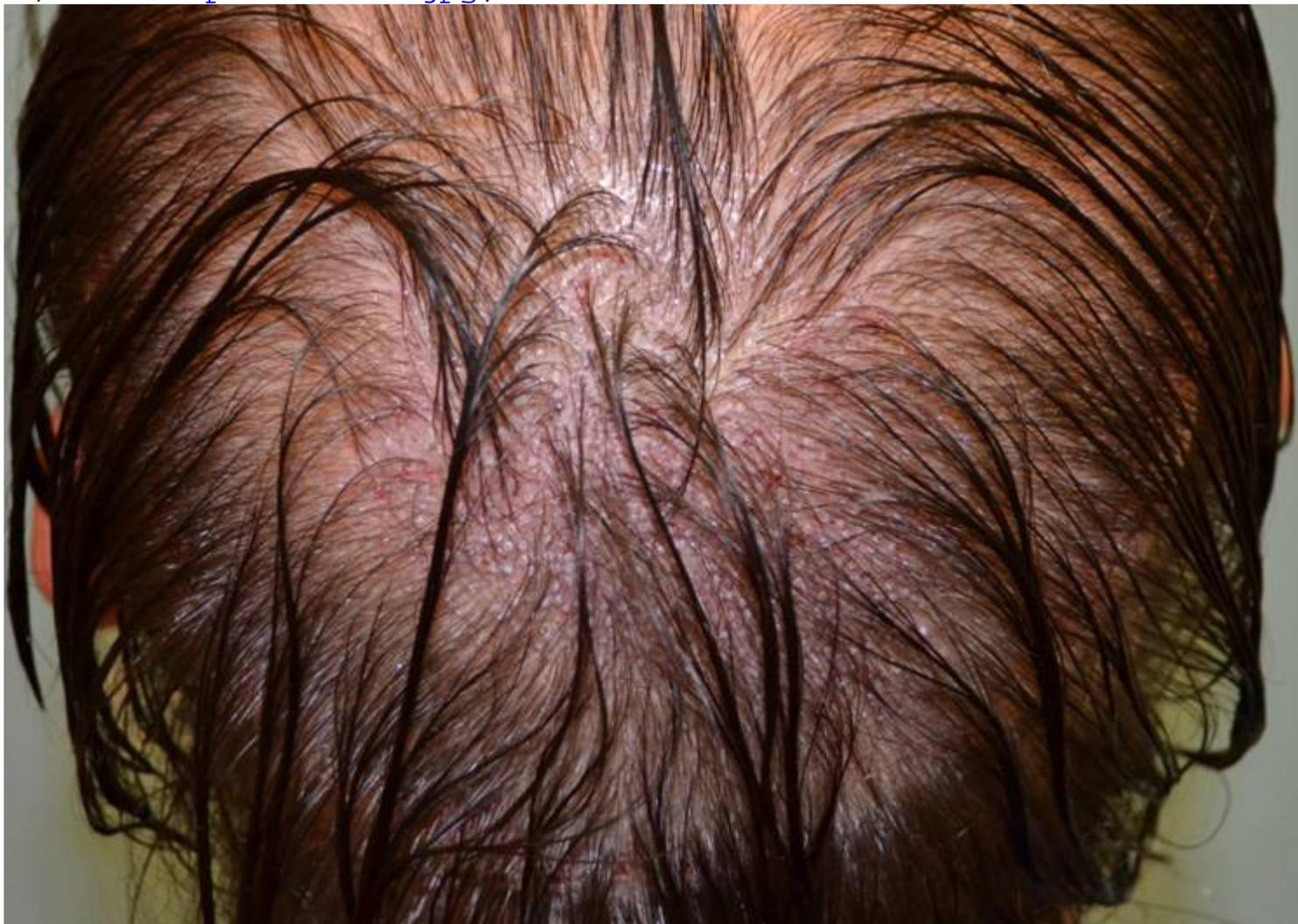

---

Subject: Aw: Ergebnis nach 12 Monaten (1018 Grafts)  
Posted by [hairline](#) on Tue, 20 May 2014 20:41:10 GMT  
[View Forum Message](#) <> [Reply to Message](#)

Interessant!

---

Subject: Aw: Ergebnis nach 12 Monaten (1018 Grafts)  
Posted by [opfer](#) on Wed, 21 May 2014 11:12:51 GMT  
[View Forum Message](#) <> [Reply to Message](#)

---

ich seh nix, ausser kleine narbige Punkte

gibt es denn kein Pic mit Verkrustung und zB. nach 6 Monaten?

opfer

---

---

Subject: Aw: Ergebnis nach 12 Monaten (1018 Grafts)  
Posted by [DHI Global-Christine](#) on Mon, 02 Jun 2014 08:24:01 GMT  
[View Forum Message](#) <> [Reply to Message](#)

---

Erstmal: Entschuldigung fuer die spaete Antwort!

Ja richtig! Es ist bei diesem Patienten kaum etwas zu sehen. Was natuerlich der Idealfall ist.  
Allgemein gilt bei unserer Technik:  
Bei der DHI Direct Technik werden Instrumente mit einem kleinen Durchmesser verwendet.  
Deshalb auch deutlich reduzierte Verletzungen/Blutungen.  
Direkte Implantation der Transplantate ohne „Empfangslöcher“, führt zu geringerer  
Verletzung der Haut und geringerer Schädigung der lokalen Blutversorgung.  
Es entstehen also auch keine Narben.

Anbei noch ein Photo nah 6 Monaten.

Ich hoffe, dass ich ein wenig weiterhelfen konnte.

### File Attachments

1) [6-Monate.jpg](#), downloaded 1586 times

---



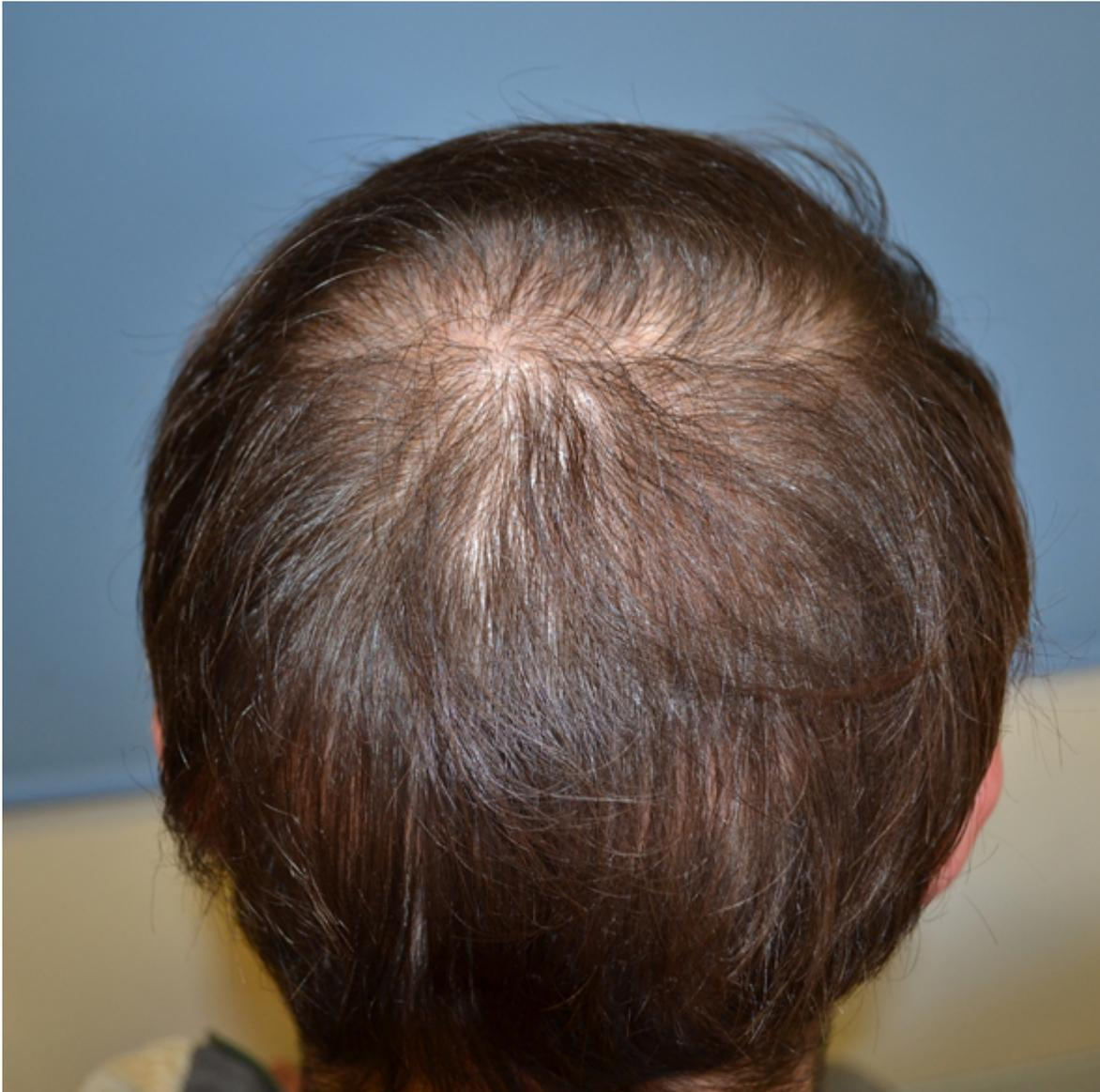

---

Subject: Aw: Ergebnis nach 12 Monaten (1018 Grafts)

Posted by [opfer](#) on Mon, 02 Jun 2014 18:29:33 GMT

[View Forum Message](#) <> [Reply to Message](#)

---

ööhm.....das heisst, ich verlasse die Klinik wieder mit 5.000 € weniger in der Däsch und ihr sagt mir dann, dass ich der optimale Fall bin, weil von der OP ist nix zu sehen???

hm....ich bau mir grad ne Tüte, vielleicht versteh ichs dann

Und wenn ihr schon etwas Werbung hier machen wollt, dann bitte auch aufklären/zeigen (Fotos), mit welchen "dünnen" Instrumenten ihr uns löchern wollt.

opfer

---

---

Subject: Aw: Ergebnis nach 12 Monaten (1018 Grafts)

Posted by [opfer](#) on Mon, 02 Jun 2014 18:44:45 GMT

[View Forum Message](#) <> [Reply to Message](#)

---

was ist denn mit dem unteren Donor passiert?

Bitte Pics zeigen, was da verdeckt wird

opfer

---