
Subject: Hier ist Banjo, 25 (inkl. Bilder)

Posted by [banjo](#) on Mon, 16 Dec 2013 19:24:36 GMT

[View Forum Message](#) <> [Reply to Message](#)

Hallo,

ich bin banjo und mehr oder weniger stiller Mitleser seit einigen Jahren.. jetzt eher intensiver.

Ich bin 25, und leide seit ca. 16 an Haarausfall, .. Hatte kurze Zeit fin genommen, hatte aber div. Berichte wg. Langzeitschäden gelesen (Gynäkomastie und verringerte Spermienqualität bzw. Impotenz) waren die hauptursachen. Wäre bereit nochmal anzufangen. Werde (unabhängig von den Haaren) leider oftmals als älter eingeschätzt, als ich eig. bin (30 und so)

Mittlerweile bin ich NW 3 (fast 4) diffus, wobei ich sehr welliges Haar hab (Crown und Mitte sieht man eigentlich fast nichts wenns länger ist) und ich durch toppik den Haarstatus fast auf ein Level kaschieren kann, wo's nicht ausfällt.. Da die Haare in der front allerdings schon so wenig sind, musste ich mir ein System erarbeiten: Die Haare hinter der Front lass ich meist etwas länger, um sie so quer über die Haarlinie zu legen. Dann das ganze mit Toppik vermischen und die Sache passt halbwegs. Durch das viele Haarspray sehen die nach vorne gezogenen haare leider meist etwas krausig, fast schon schamhaarmäßig aus.

Eine HT würde in dieser Sache extremst helfen, da ich dann Haare in der front hätte und somit die Haare dahinter nicht mehr nutzen muss, um eine Grundlage für Toppik zu haben. Crown will ich nicht anfassen, da's mich weniger stört und ich durch toppik alles hinbekomme. Bei längeren Haaren brauch ich toppik dort eig. auch nicht.

Zur Familiengeschichte: Mütterlicherseits viel HA: Ihre beiden Brüder (49 bzw. 36) nw5-6, Opa hatte mit 69 guten NW 3 status. (leider vor 2 jahren verstorben)

Väterlicherseits: Vater ist adoptiert, kennt seine Eltern selber nicht. Er selbst ist mit 52 NW 3.

Dinge die bei mir für HT sprechen:

- Welliges Haar, bräuchte also hinter der Haarlinie nicht soo viele Grafts

Leider gibts mehr dinge, die dagegen sprechen:

- Selbsteinschätzung: Nicht die beste donor density
- Habe am hinterkopf oft pickel (ne art folliculitis), die ich aber mit richtigem Shampoo gut im Griff habe. Leider würden die verpflanzten Follicel an der front auch das risiko haben, sich zu entzünden.
- Habe nen relativ großen Kopf..

warum gerade jetzt?

Ich habe in den letzten wochen gemerkt, das ich 25 geworden bin und die besten Jahre meines Lebens verschwendet habe. Natürlich geht das Leben mit 25 erst in die entscheidende Phase, aber ich will noch das bisschen was mir an den 20ern bleibt nutzen. Mir würden wie gesagt Haarstatus halten und ne schönes Haarlinie reichen, da ich durch toppik den rest sicherlich noch einige Jahre kaschieren kann. Hatte vor kurzen mal echt ne gute Frisur hinbekommen (allerdings nur im dunkeln würd ich sagen^^) und hatte Erfolg mit nem Mädchen. Das kommt bei mir

eigentlich eher nicht vor.

Hatte mich auch mit dem Gedanken eines Haarteils an der Front gespielt, allerdings wäre ich sowas von paranoid dass das Teil runterfällt und würde mich dann auch seltener trauen Frauen anzusprechen.

Was ich im Sinn hatte: Keser oder Hairline Clinic.. ca 2500 grafts würd ich sagen. Klingt zwar blöd, aber ich will (wenn ichs durchziehe (unbedingt noch diesen Winter machen...))

File Attachments

1) [nass_links.jpg](#), downloaded 2484 times



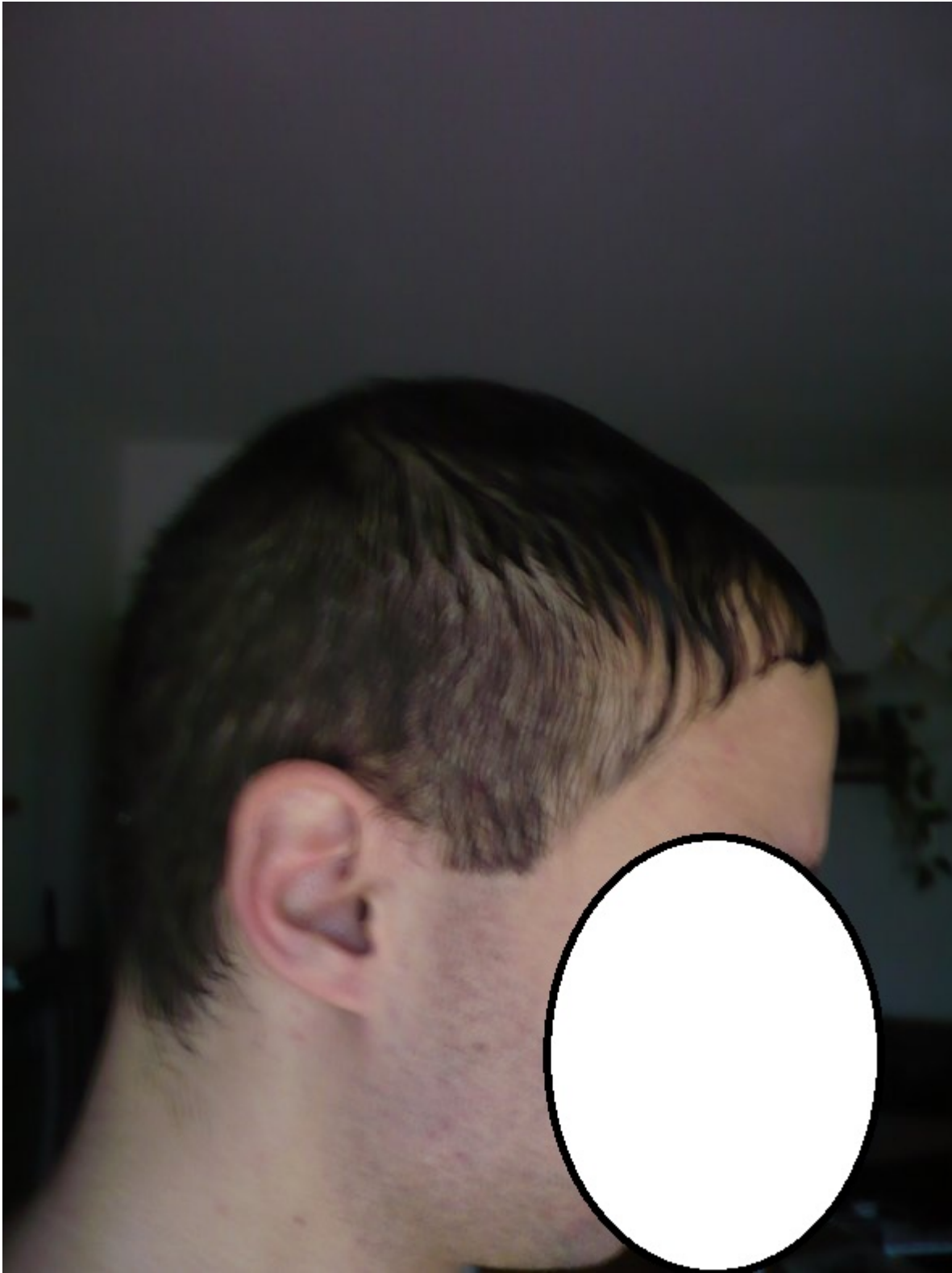

2) [nass_oben.jpg](#), downloaded 2609 times



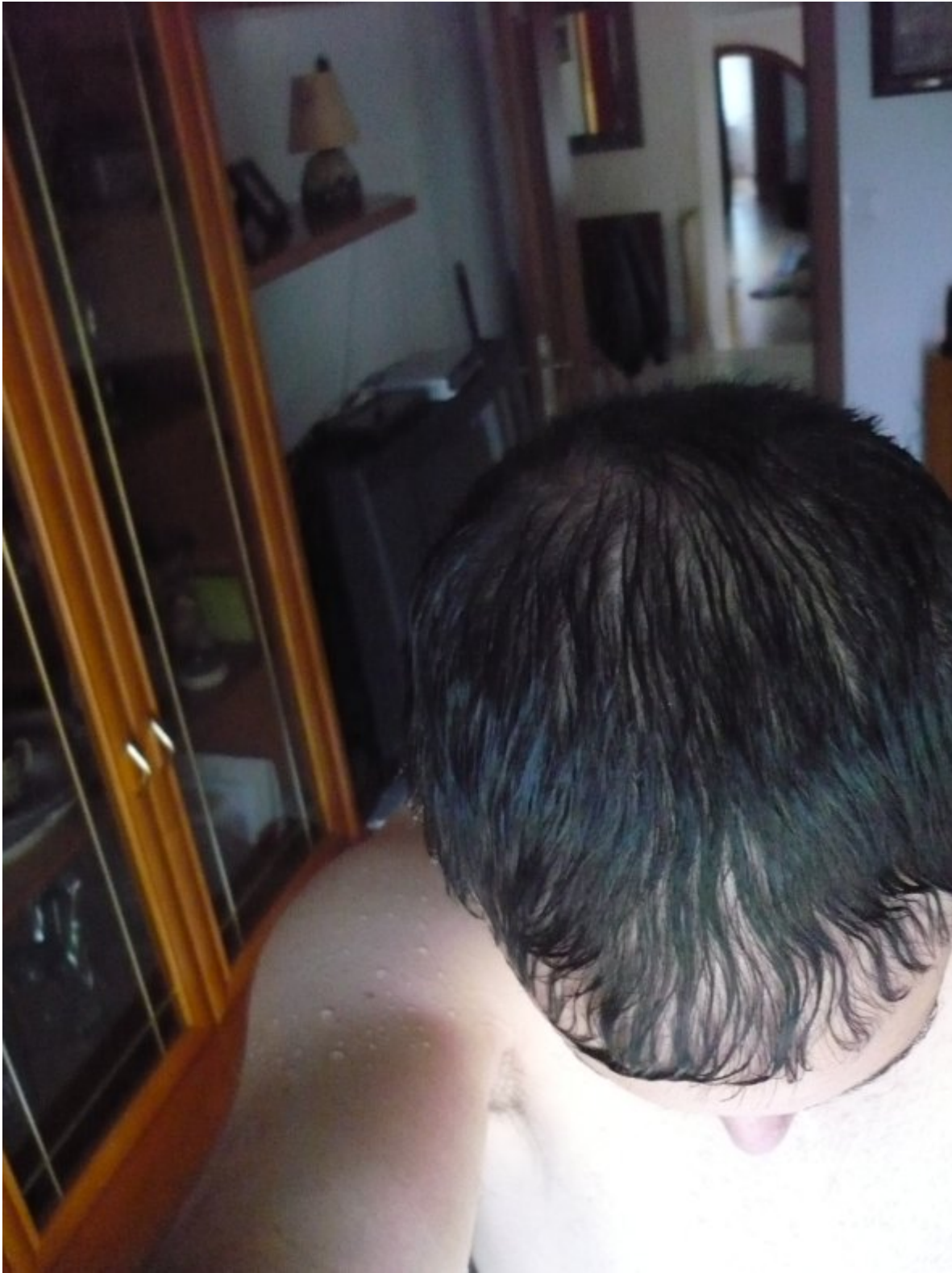

3) [nass_rechts.jpg](#), downloaded 2552 times



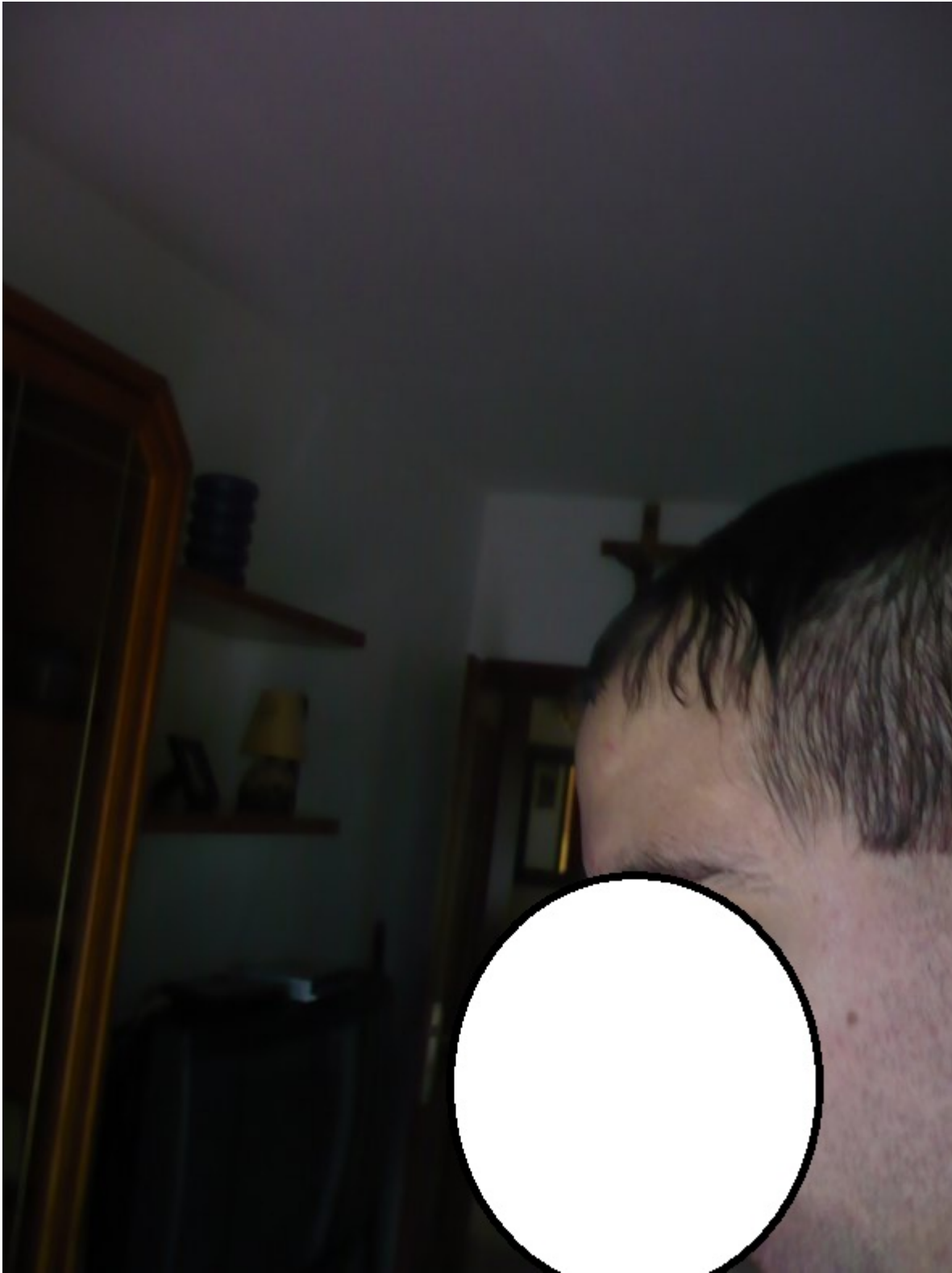

Subject: Aw: Hier ist Banjo, 25 (inkl. Bilder)
Posted by [banjo](#) on Mon, 16 Dec 2013 19:26:33 GMT
[View Forum Message](#) <> [Reply to Message](#)

Hier jetzt DONOR-bilder.

File Attachments

1) [kurz_donor.jpg](#), downloaded 2520 times



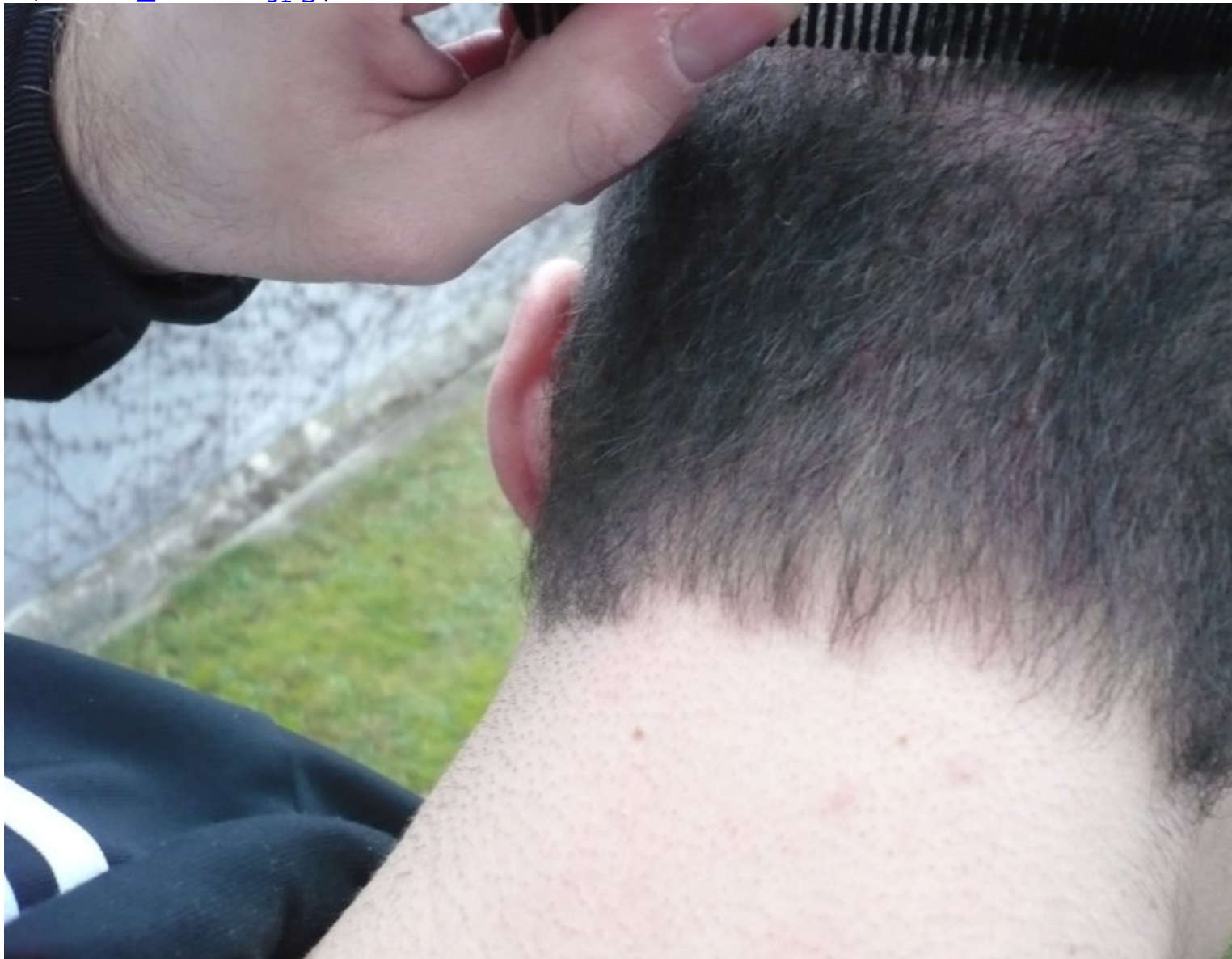

2) [kurz_donor2.jpg](#), downloaded 2496 times



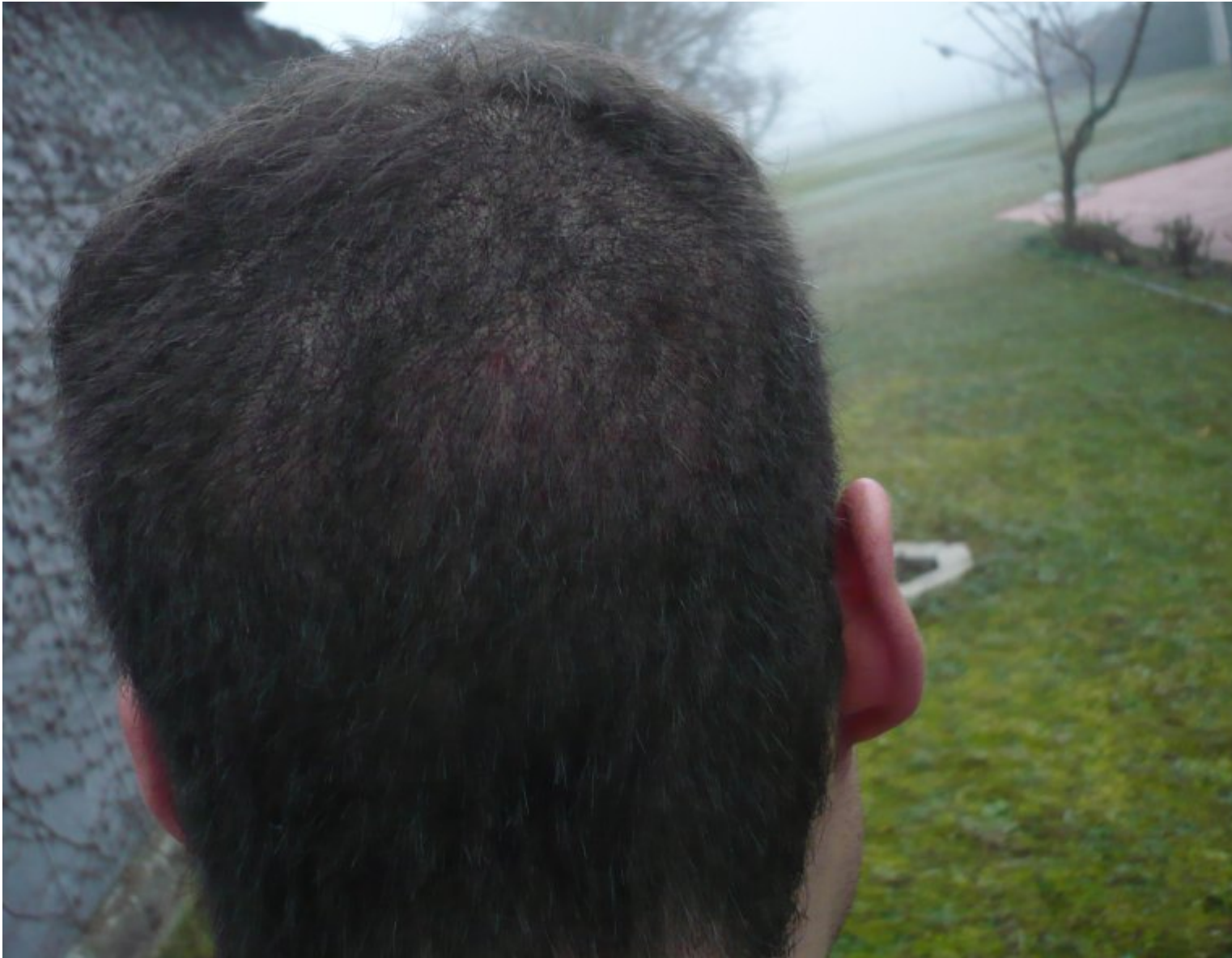

3) [nassen_hinten.jpg](#), downloaded 2559 times



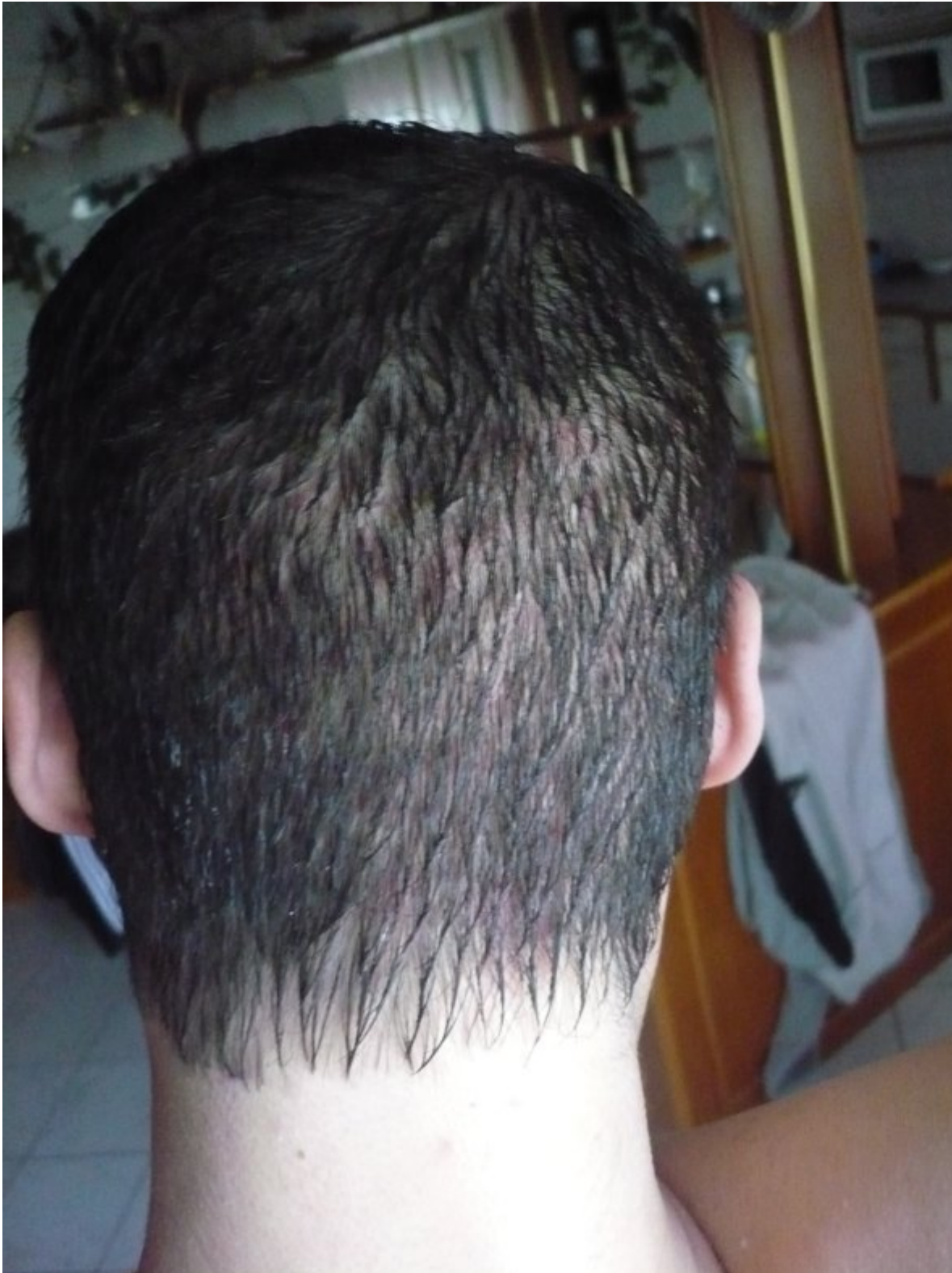

Subject: Aw: Hier ist Banjo, 25 (inkl. Bilder)
Posted by [banjo](#) on Mon, 16 Dec 2013 19:27:28 GMT
[View Forum Message](#) <> [Reply to Message](#)

Trocken:

File Attachments

1) [kurz_front_hl.jpg](#), downloaded 2483 times



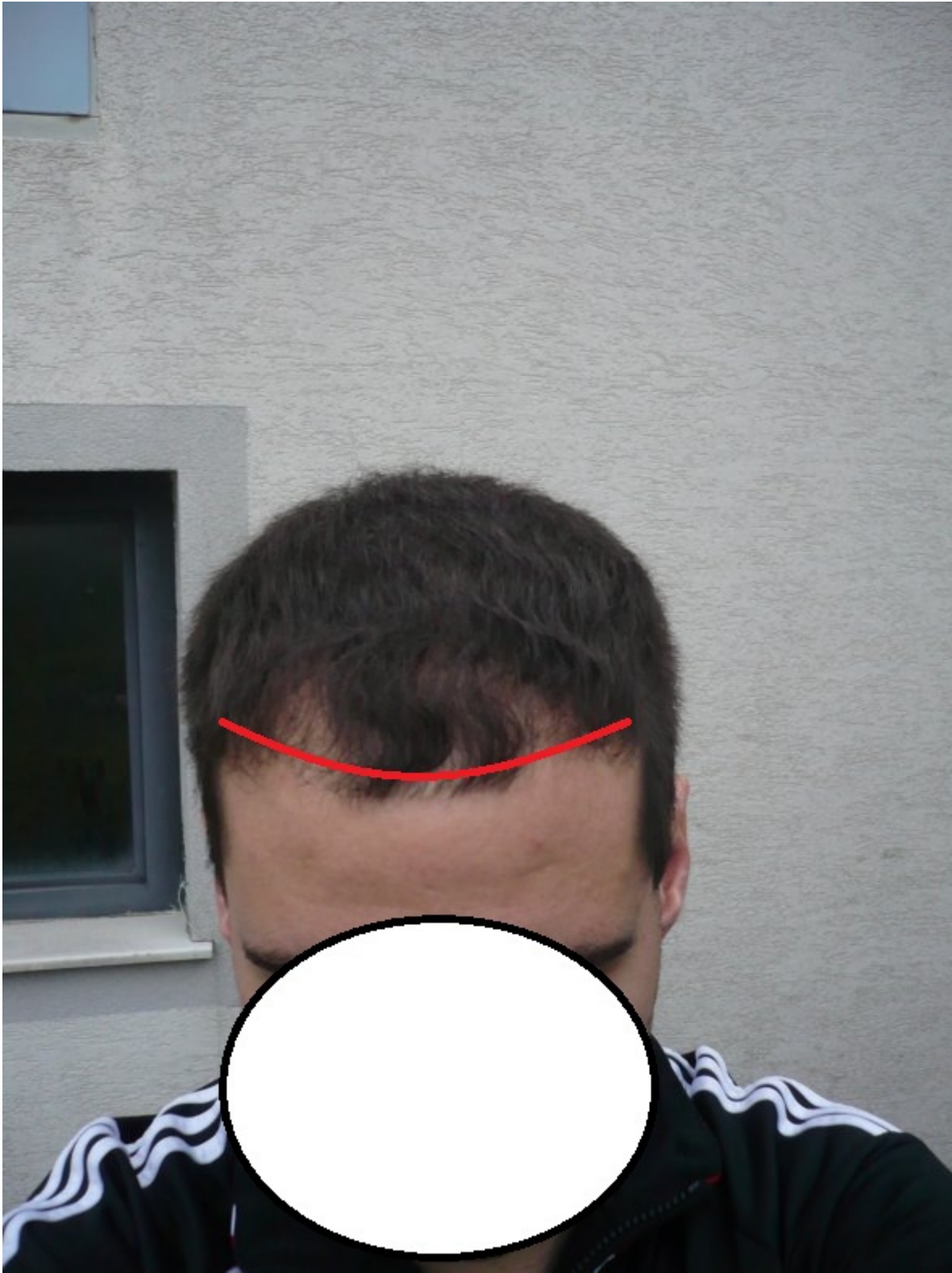

2) [kurz_links.jpg](#), downloaded 2434 times



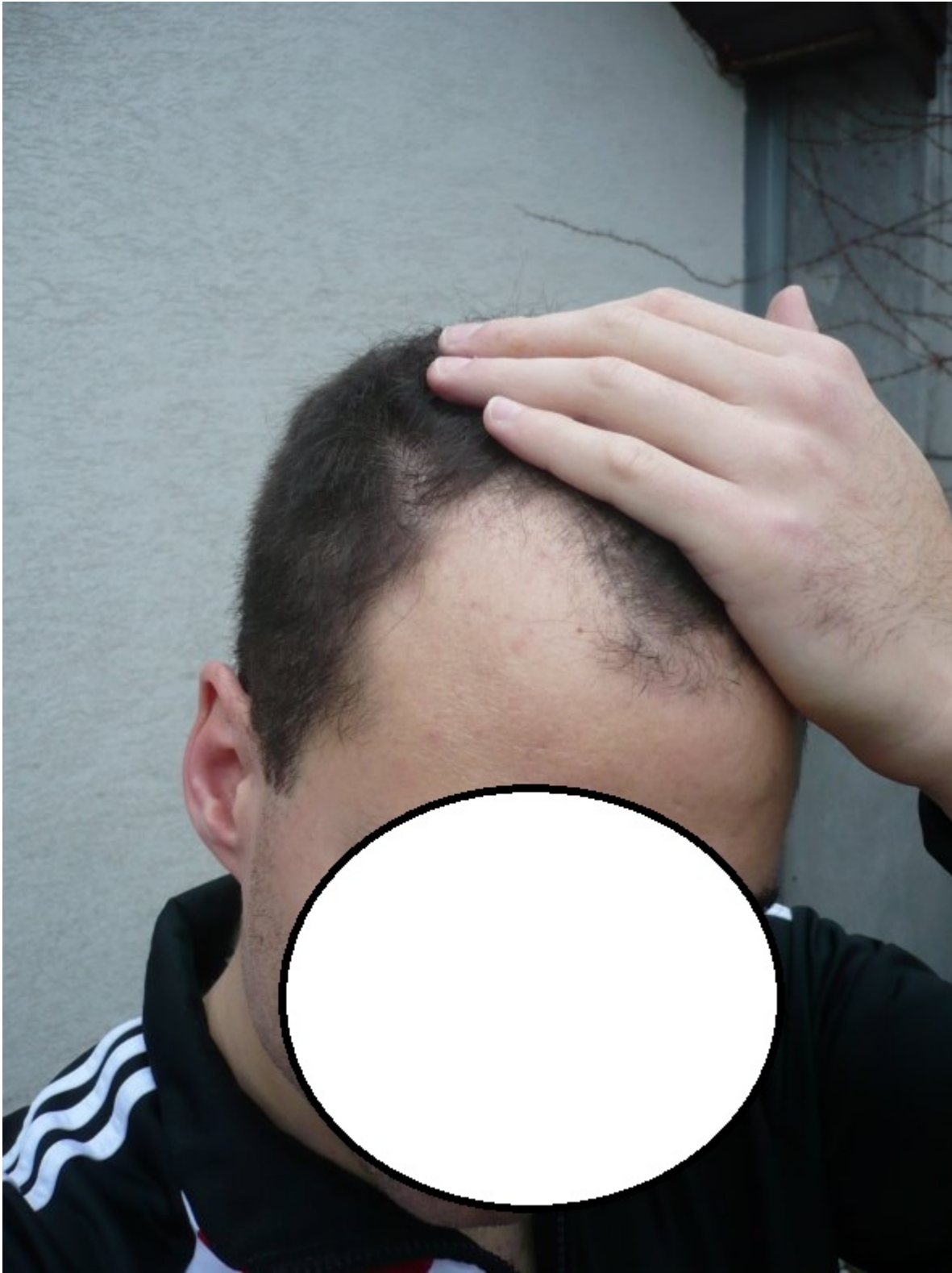

3) [kurz_rechts.jpg](#), downloaded 2480 times



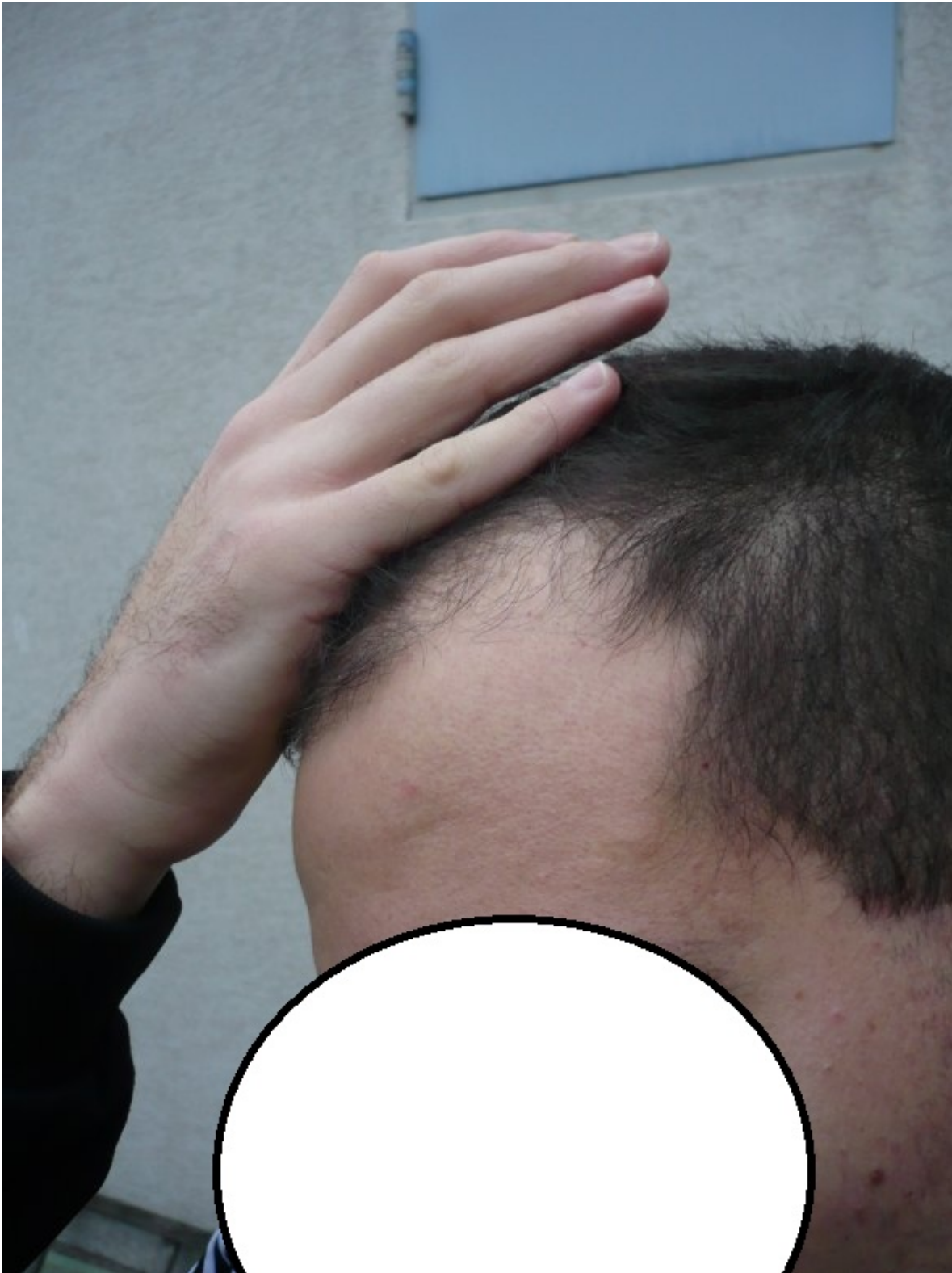

Subject: Aw: Hier ist Banjo, 25 (inkl. Bilder)
Posted by [banjo](#) on Mon, 16 Dec 2013 19:29:52 GMT
[View Forum Message](#) <> [Reply to Message](#)

Hier jetzt noch donor bei längeren Haaren (damit ihr die welligen Haare sieht, die super Dichte schaffen... mir wäre eine hohe dichte also nur in den ersten paar Reihen der Haarlinie wichtig)

zudem 2 Bilder von heute NACH stylen + toppik

File Attachments

1) [lang_donor.jpg](#), downloaded 2437 times



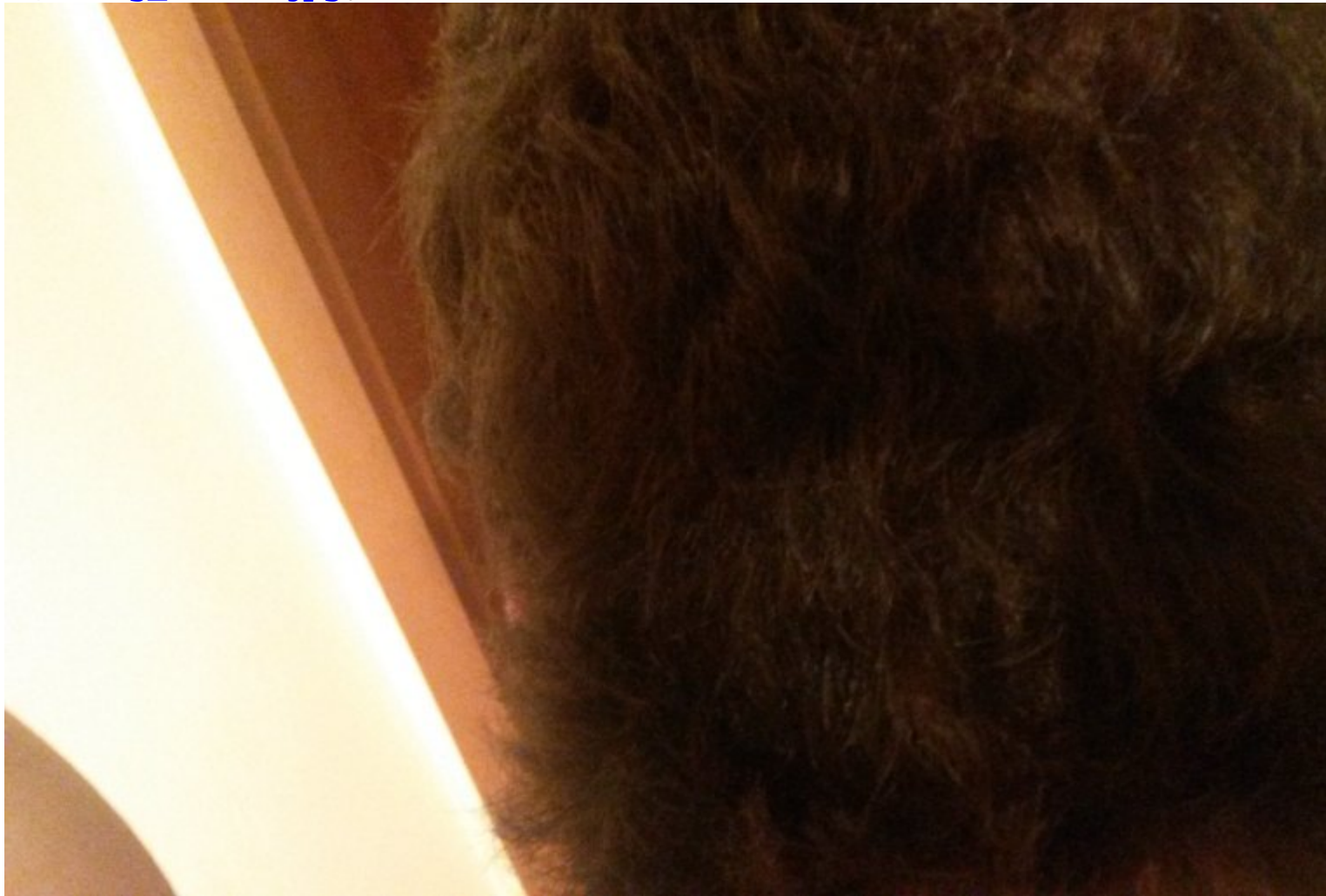

2) [toppik1.jpg](#), downloaded 2393 times



3) [toppik2.jpg](#), downloaded 2412 times



Subject: Aw: Hier ist Banjo, 25 (inkl. Bilder)
Posted by [night](#) on Mon, 16 Dec 2013 23:54:56 GMT
[View Forum Message](#) <> [Reply to Message](#)

Dein Donor sieht aus meiner Sicht trotz deines jungen Alter schon ziemlich ausgedünnt aus, aus meiner Sicht bist du nicht wirklich geeignet für eine HT, bevor du in Richtung HT denkst solltest du auf jeden Fall einen Haarexperten deinen Donor beurteilen lassen, lass dich von Andreas Krämer beraten der kann dir besser sagen ob du mit diesem Donor überhaupt sinnvoll was machen kannst oder nicht.

Subject: Aw: Hier ist Banjo, 25 (inkl. Bilder)
Posted by [banjo](#) on Tue, 17 Dec 2013 07:34:07 GMT
[View Forum Message](#) <> [Reply to Message](#)

night schrieb am Tue, 17 December 2013 00:54: Dein Donor sieht aus meiner Sicht trotz deines jungen Alter schon ziemlich ausgedünnt aus, aus meiner Sicht bist du nicht wirklich geeignet für eine HT, bevor du in Richtung HT denkst solltest du auf jeden Fall einen Haarexperten deinen Donor beurteilen lassen, lass dich von Andreas Krämer beraten der kann dir besser sagen ob du mit diesem Donor überhaupt sinnvoll was machen kannst oder nicht.

Sieht wirklich dünn aus, nicht wahr? =(

Denke aber nicht dass das durch die AGA bedingt ist, sondern das ganze durch mein Folliculitis (die Pickel am Hinterkopf) bedingt ist.

Überlege derzeit wg. Haarteil an der Front... Aber das ständige Angst haben vorm runterfallen =/

Ist Andreas Krämer irgendwann mal in Wien?

Subject: Aw: Hier ist Banjo, 25 (inkl. Bilder)
Posted by [Zone1](#) on Tue, 17 Dec 2013 14:28:40 GMT
[View Forum Message](#) <> [Reply to Message](#)

Haar Berater ist auf jeden Fall das Richtige in diesem Fall, warst schon bei einem Hautarzt? Sieht recht ausgedünnt aus!

Fut wäre wenn HT in diesem Fall m.m.n die bessere Methode!

Subject: Aw: Hier ist Banjo, 25 (inkl. Bilder)
Posted by [night](#) on Tue, 17 Dec 2013 14:42:52 GMT
[View Forum Message](#) <> [Reply to Message](#)

Mit diesem Donor Fut? Das würde ich nicht riskieren an seiner Stelle, so leicht wie sein Donor jetzt schon ist müsste er hinten die Haare schon ziemlich lange lassen damit die Narbe nicht zu sehen ist (sicher mindestens 2cm) und falls die Narbe sich dann eventuell auch noch eher schlecht entwickeln sollte hat er ein echtes Problem, noch schlimmer wenn der Donor über die Jahre noch dünner wird.

Subject: Aw: Hier ist Banjo, 25 (inkl. Bilder)
Posted by [Zone1](#) on Tue, 17 Dec 2013 15:17:09 GMT

[View Forum Message](#) <> [Reply to Message](#)

Wie gesagt Haar Berater ist hier am sichersten, die FUT Narbe würde man mit sicherheit unter 2 cm sehen, eine Große FUE Sitzung würde aber noch mehr ausdünnen!

Subject: Aw: Hier ist Banjo, 25 (inkl. Bilder)
Posted by [Intoleranz1](#) on Tue, 17 Dec 2013 16:18:21 GMT

[View Forum Message](#) <> [Reply to Message](#)

Leute aber wenn das da hinten auch so ausdünn ist das doch nicht AGA typisch? Auch die Pickel dort, das hat doch bestimmt andere Ursachen?
Juckt das hinten am Kopf auch bei dir?

Subject: Aw: Hier ist Banjo, 25 (inkl. Bilder)
Posted by [fineliner](#) on Tue, 17 Dec 2013 18:41:27 GMT

[View Forum Message](#) <> [Reply to Message](#)

night schrieb am Tue, 17 December 2013 15:42Mit diesem Donor Fut? Das würde ich nicht riskieren an seiner Stelle, so licht wie sein Donor jetzt schon ist müsste er hinten die Haare schon ziemlich lange lassen damit die Narbe nicht zu sehen ist(sicher mindestens 2cm) und falls die Narbe sich dann eventuell auch noch eher schlecht entwickeln sollte hat er ein echte Problem, noch schlimmer wenn der Donor über die Jahre noch dünner wird.

So sehe ich das auch !

Gruss fineliner

Subject: Aw: Hier ist Banjo, 25 (inkl. Bilder)
Posted by [banjo](#) on Wed, 18 Dec 2013 07:42:07 GMT

[View Forum Message](#) <> [Reply to Message](#)

Danke erstmal für eure Antworten!

Intoleranz1 schrieb am Tue, 17 December 2013 17:18Leute aber wenn das da hinten auch so ausdünn ist das doch nicht AGA typisch? Auch die Pickel dort, das hat doch bestimmt andere

Ursachen?

Juckt das hinten am Kopf auch bei dir?

Bin mir ziemlich sicher, dass die Pickel (jucken auch) in Zusammenhang mit der Folliculitis stehen. An den Seiten sieht der donor um einiges besser aus, dort hab ich das Pickel-Problem nicht... Derzeit ists wieder etwas schlimmer, wenn die Pickel weg sind ist der donor auch um einiges dichter. (wirklich)

Donor wäre mir ja wurscht, da ab 2-3 cm die haare wellig sind und dann nicht so auffallen würde..

Ich muss aber wohl davon ausgehen, dass wenn ich die "problematischen" Follikel an die Stirn verpflanze, sich dort auch pickel bilden. Hat da jemand schonmal was ähnliches gesehen?

Nochmal die Frage: Ist andreas krämer irgendwann mal in Wien?

Subject: Aw: Hier ist Banjo, 25 (inkl. Bilder)
Posted by [Lipohair](#) on Wed, 18 Dec 2013 14:50:47 GMT
[View Forum Message](#) <> [Reply to Message](#)

Sorry Banjo, aber ich kann in den Kanon der Reaktionen hier nicht einstimmen. Ehrlich gesagt sehe ich nicht, wo Dein Donor gravierende Ausdünnungen vorweist. Du hast außerdem sehr wahrscheinlich eine dicke Haarstruktur, die einer HT entgegenkommt. Da gibt es ganz andere Donorareale, die ich gesehen habe. Angesichts der sichtbaren Wellung könnten Deine Grafts ggf. tiefer sitzen, so dass Du auf die Größe der Punchedel achtgeben solltest. Das ist aber nur eine Vermutung!

Du benötigst im Grunde erst einmal nur eine neue Hairline, bevor sie Dir wegbricht. Der Rest sieht doch noch einigermaßen in Ordnung aus. Wie kommt man nur darauf, in so einem Fall FUT anzubieten? FUT ist nicht wegen des Donors unsinnig, sondern wegen der benötigten Anzahl an Grafts.

Problematisch sind bei Dir folgende Faktoren:

1. Du bist erst 25. Es ist nicht absehbar, wie sich Deine Haarsituation entwickelt. Daher solltest Du eher abwarten! Das ist umso bedeutender als bei Dir gegenwärtig nur Bedarf in der Front besteht. Du willst am Ende keine Inseln am Kopf ertragen, wenn du einmal 35 oder 40 bist, oder?
 2. Die Hautirritationen sollten vor einer HT diagnostiziert und behoben werden.
-

Subject: Aw: Hier ist Banjo, 25 (inkl. Bilder)
Posted by [Zone1](#) on Wed, 18 Dec 2013 15:10:26 GMT
[View Forum Message](#) <> [Reply to Message](#)

Naja, ob der Donor in diesem Fall nach der Entnahme von 2500+ Grafts per FUE oder FUT

Variante besser aussieht möchte ich erst beurteilen wenn ich ein vergleich hätte!

Subject: Aw: Hier ist Banjo, 25 (inkl. Bilder)
Posted by [Intoleranz1](#) on Wed, 18 Dec 2013 15:54:22 GMT
[View Forum Message](#) <> [Reply to Message](#)

Was macht man gegen so ein Hautproblem? Ich tippe ja darauf das der Darm schuld ist.
