

Hallo Leute,

bisher war ich hier im Forum eher als passiver User unterwegs und hab Infos und Erfahrungen in Vorbereitung auf meine eigene HT gesammelt. Da ich hier so viele hilfreiche Informationen sammeln konnte, möchte ich jetzt auch einen Beitrag leisten und meine Erharungen teilen. Ich bin 25 Jahre und mein Haarausfall konzentriert sich auf die Front. Meine GHE´s waren mir fast egal, da sie nicht wirklich was an meinem Aussehen verschlechtert haben. Als dann aber auch die Front in der Mitte anfing immer mehr zurückzuweichen war ich jedoch mehr und mehr zuzufrieden mit meinem Haarstatus. An eine Frisur o.a. war nicht mehr zu denken. Es ging nur noch ums kaschieren und es sah eher bescheiden und weiß Gott nicht meinem Alter entsprechend aus.

Dementsprechend hab ich mich natürlich auch gefühlt. Von daher hab ich mich intensiv mit dem Thema HT befasst und mich vor allem hier informiert.

Mir persönlich war eine dichte Haarlinie besonders wichtig, sodass ich mich für Dr. Keser entschieden habe, da ich aus den Erfahrungsberichten hier im Forum ersehen konnte, dass er in diesem Bereich wahrscheinlich gute Ergebnisse erzielen würde.

Anfang Januar 2013 war es dann soweit und ich flog zu Dr. Keser nach Ankara, sodass der Eingriff jetzt Anfang Oktober 9 Monate her sein wird. Es wurden 2000 Grafts transplantiert zum Preis von 3,5 € pro Graft. Der Ablauf hat sich von dem was andere User hier berichtet haben nicht groß unterschieden. Von daher muss ich dazu wohl nicht mehr schreiben.

Ich hab den Verlauf meines Haarstatus nach der HT ausführlich dokumentiert und werd jetzt mal ein Paar Fotos von den Zwischenergebnissen posten. Bei der Aufnahme der Fotos war ich, wie es von vielen hier gewünscht wird, darauf bedacht natürliche Lichtverhältnisse zu gewährleisten, damit man anhand der Fotos ein realitätsnahen Eindruck der Ergebnisse machen kann. Das hat meistens geklappt, manchmal nicht

Bei nicht ganz so guten Lichtverhältnissen sieht das Ergenis auf den Fotos natürlich immer besser aus. Da auch andere User bei ihren Fotos nicht immer gute Lichtverhältnisse hatten, werde ich mal Bilder von verschiedenen natürlichen

Lichtverhältnissen posten, damit auch eine gewisse Vergleichbarkeit der Ergebnisse zu Usern mit ähnlichem post op Haarstatus und änlicher Anzhal transplantiertes Grafts möglich ist. Das resultiert zum kleinen Teil auch daraus, wie ich gestehen muss, dass ich nicht immer gute Verhältnisse hatte.

Alos, los geht's, hoffe auf Kommentare, Meinungen und Reaktionen zu den Ergebnissen.

File Attachments

1) [pre op frontal 2.JPG](#), downloaded 577 times



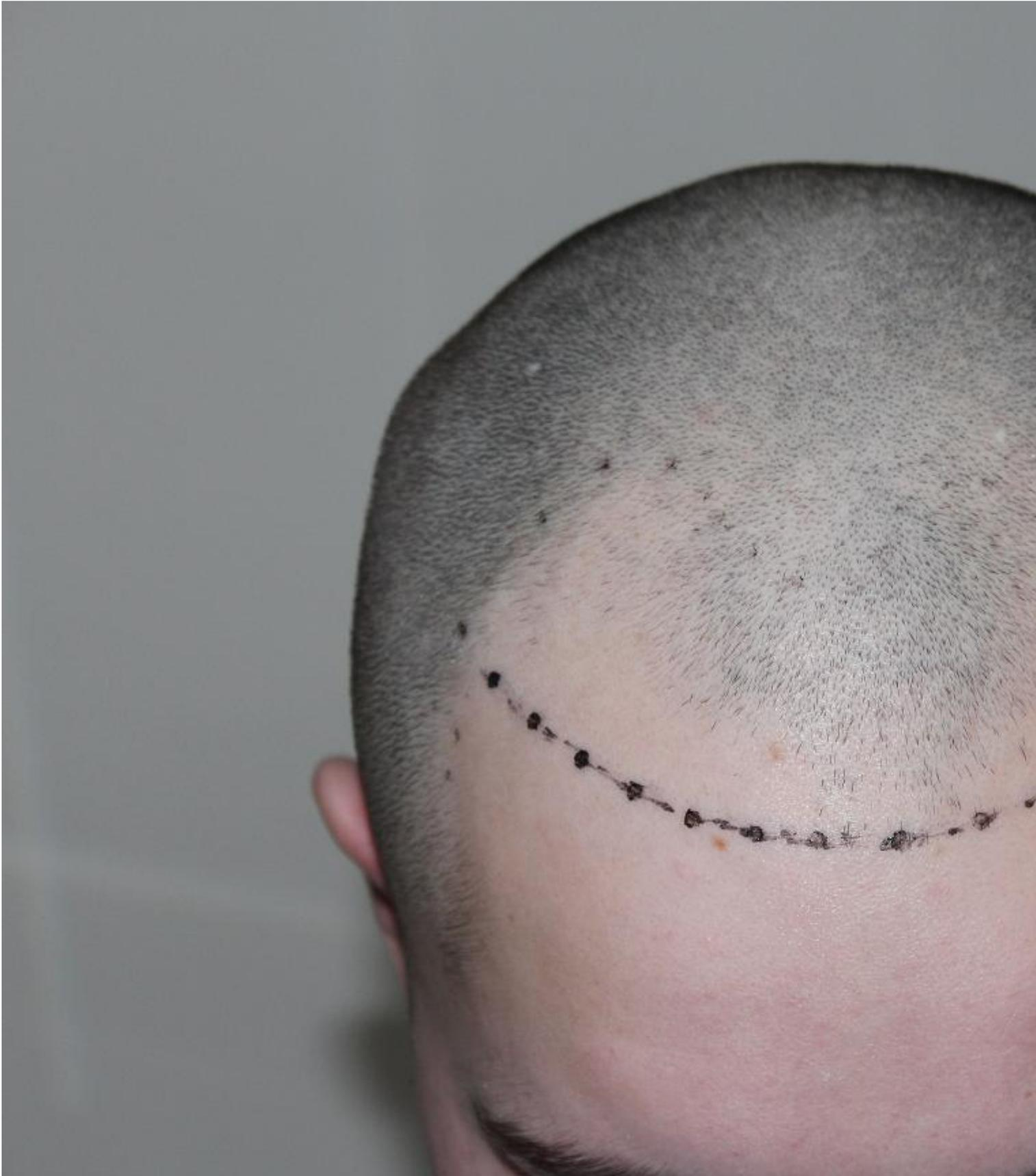

2) [pre op frontal 3.JPG](#), downloaded 382 times



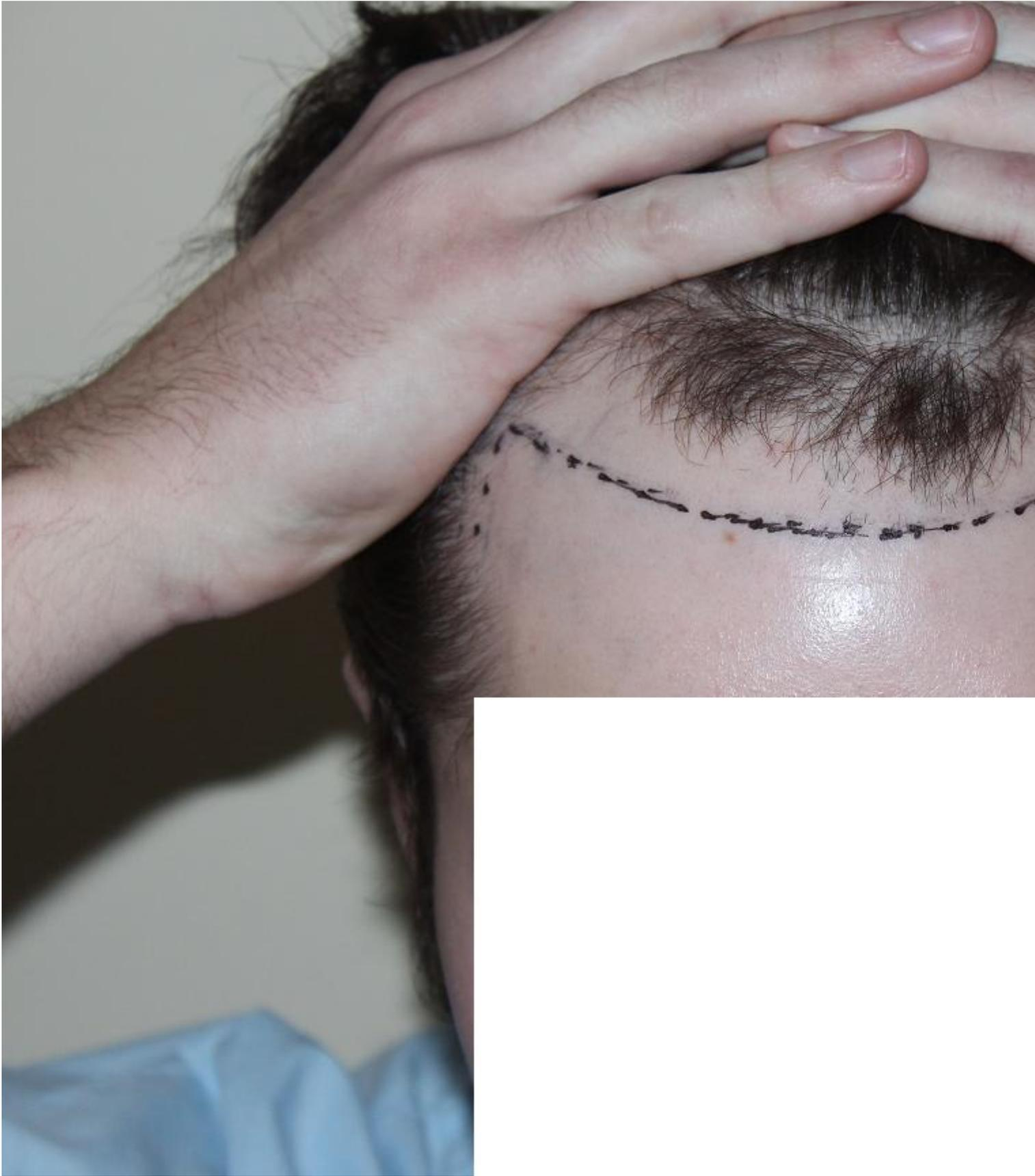

3) [donor pre op.JPG](#), downloaded 289 times



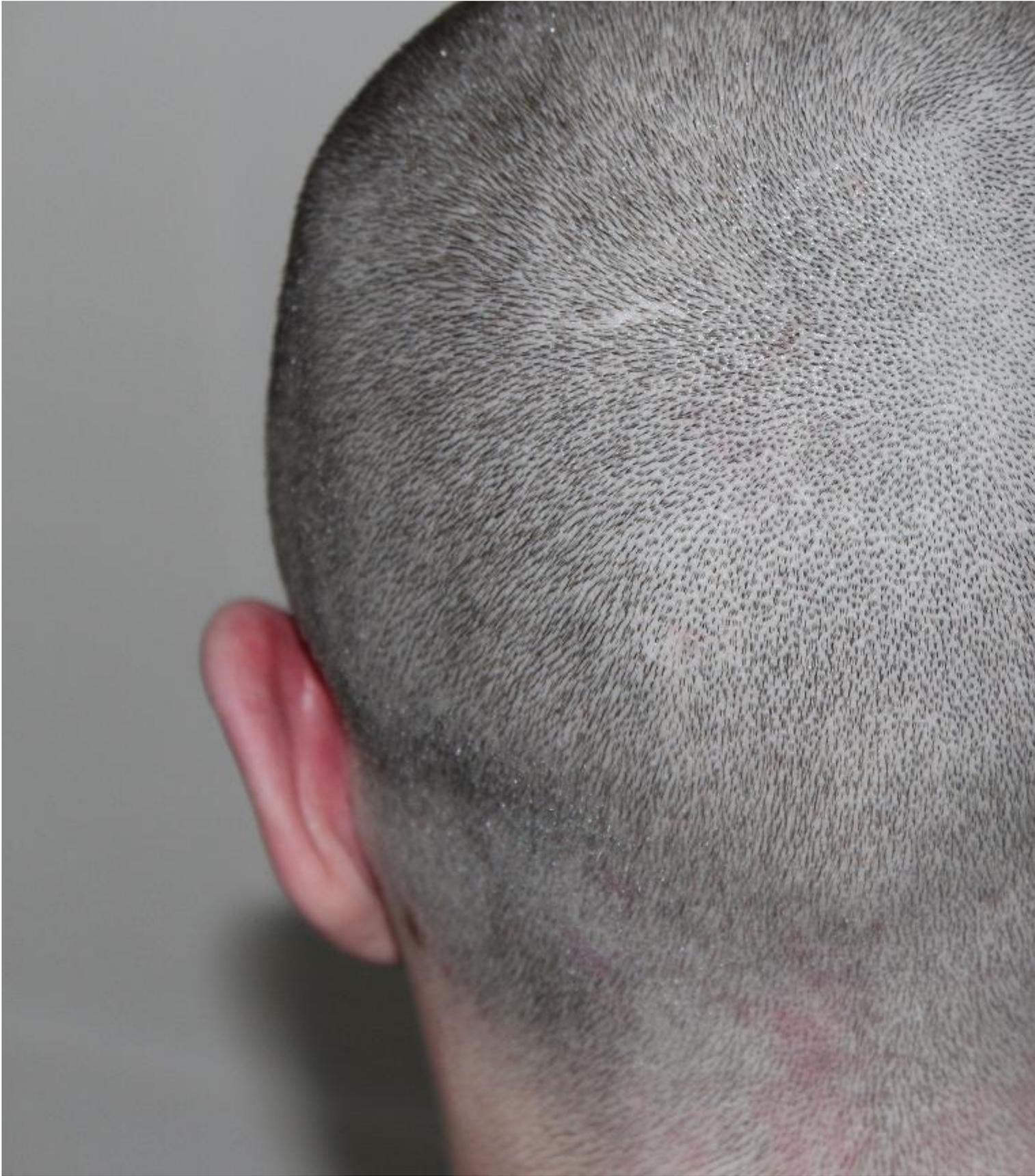

4) [post op von oben.JPG](#), downloaded 345 times



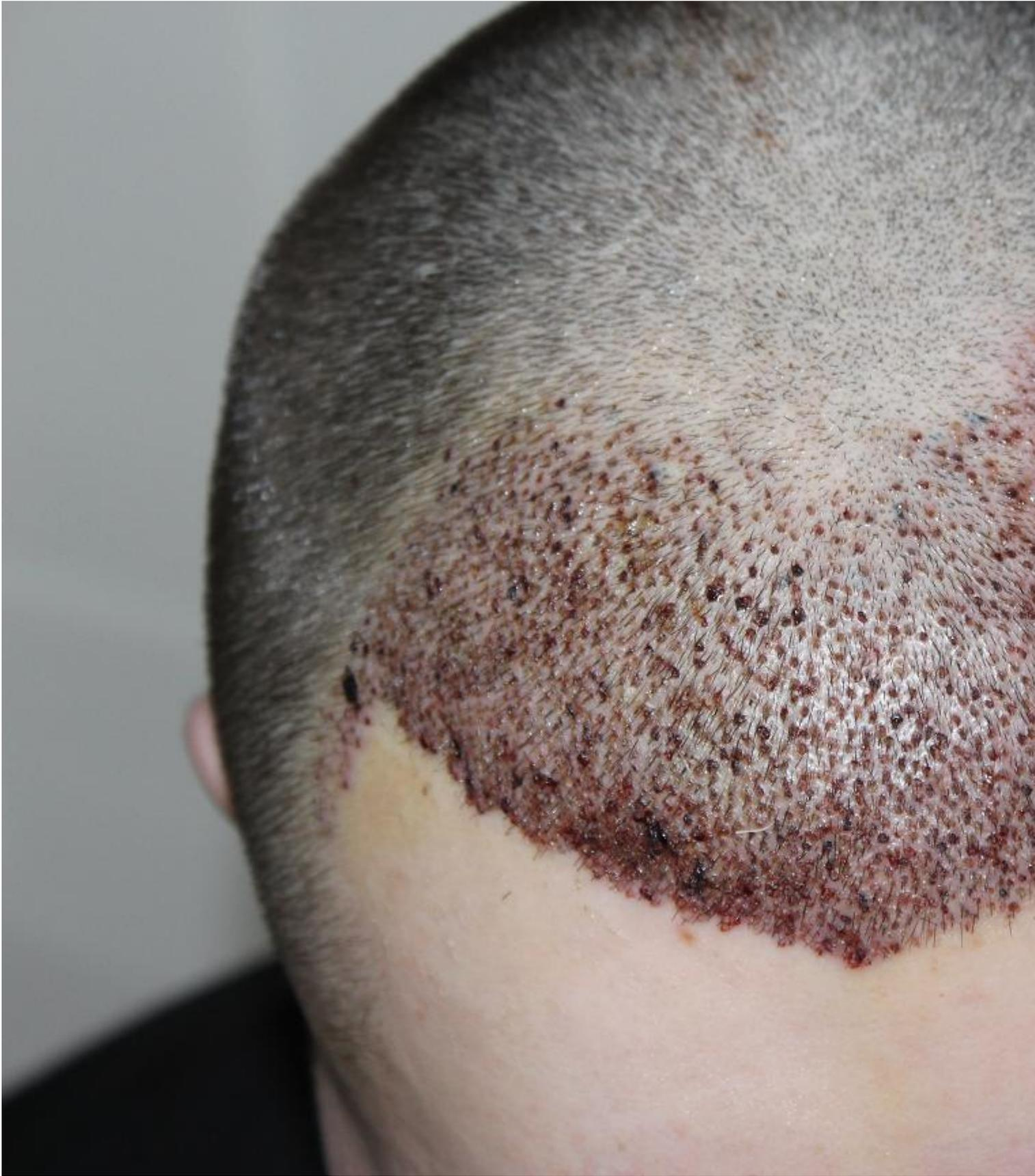

5) [pre op frontal.JPG](#), downloaded 284 times



Subject: Aw: HT Dr. Keser 2000 Grafts Januar 2012
Posted by [proto](#) on Sat, 26 Oct 2013 16:47:50 GMT
[View Forum Message](#) <> [Reply to Message](#)

weitere Fotos

File Attachments

1) [1. Monat post op oben.JPG](#), downloaded 438 times



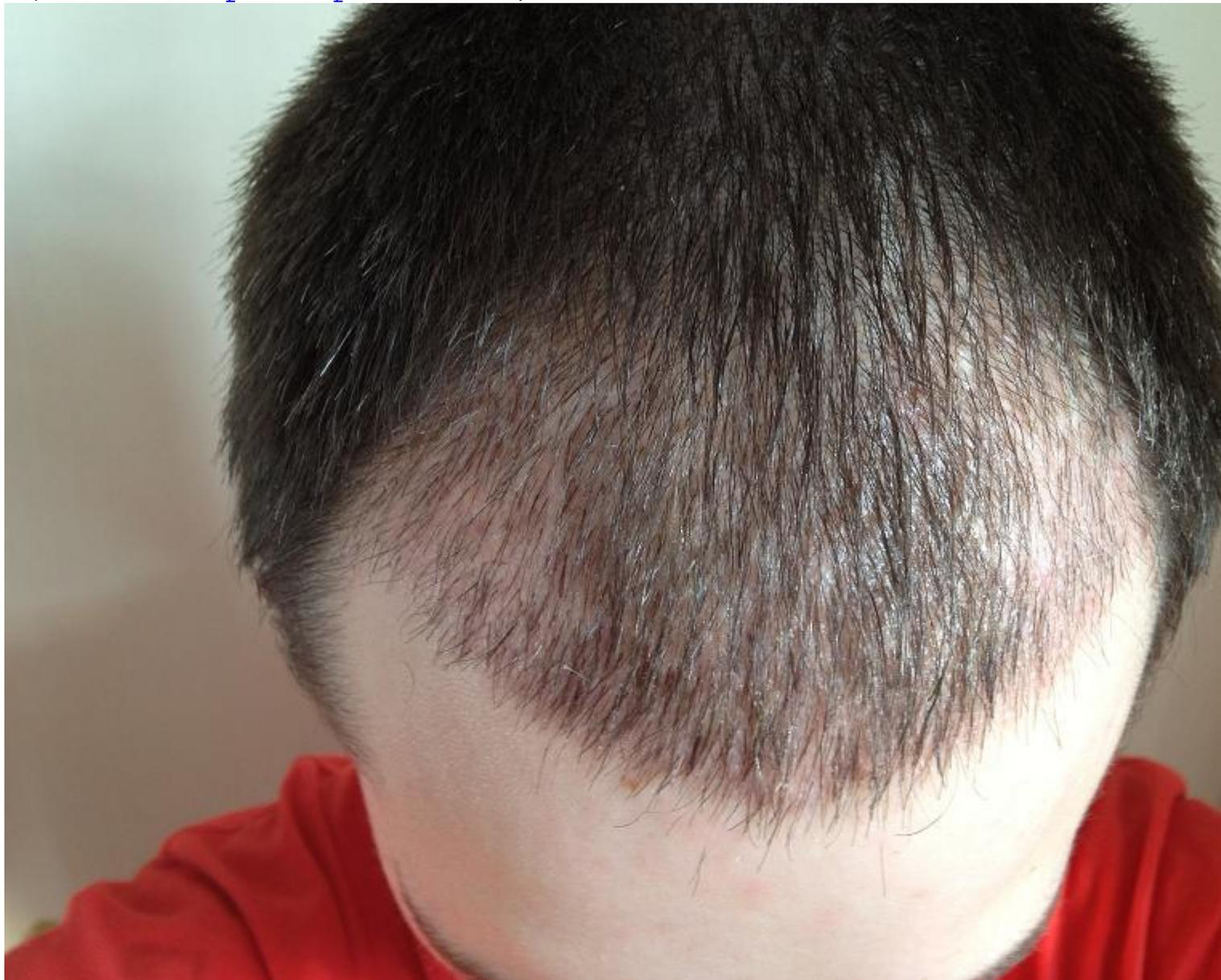

2) [14 tage post op frontal oben.JPG](#), downloaded 308 times



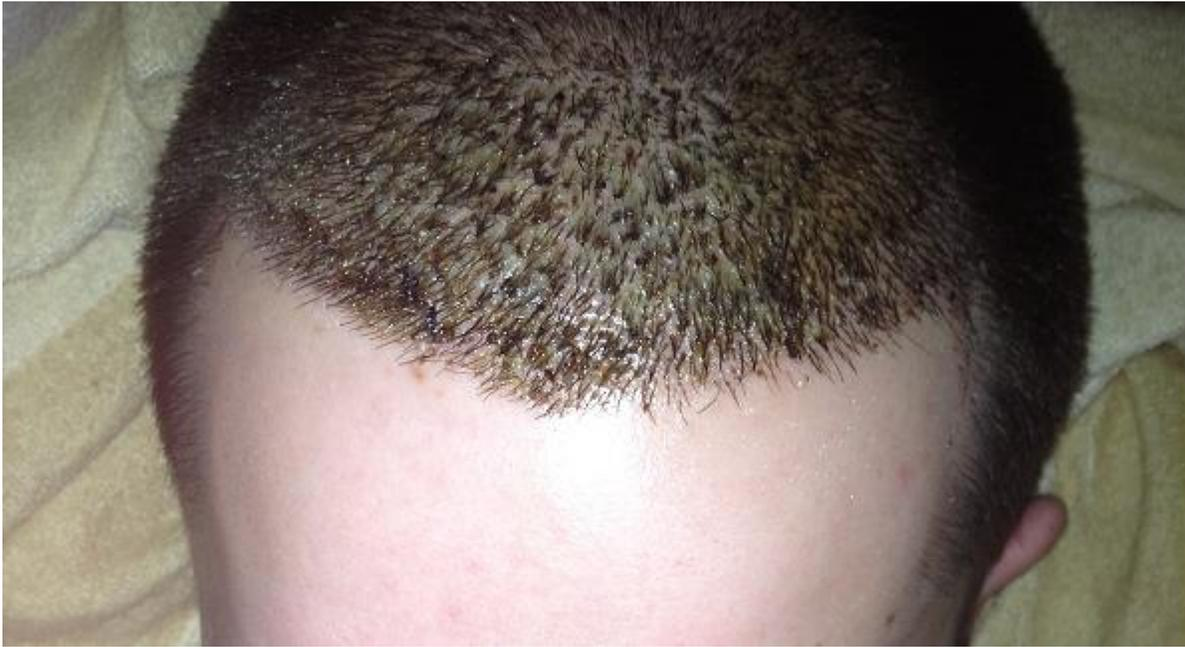

3) [1. Monat post op rechts.JPG](#), downloaded 254 times



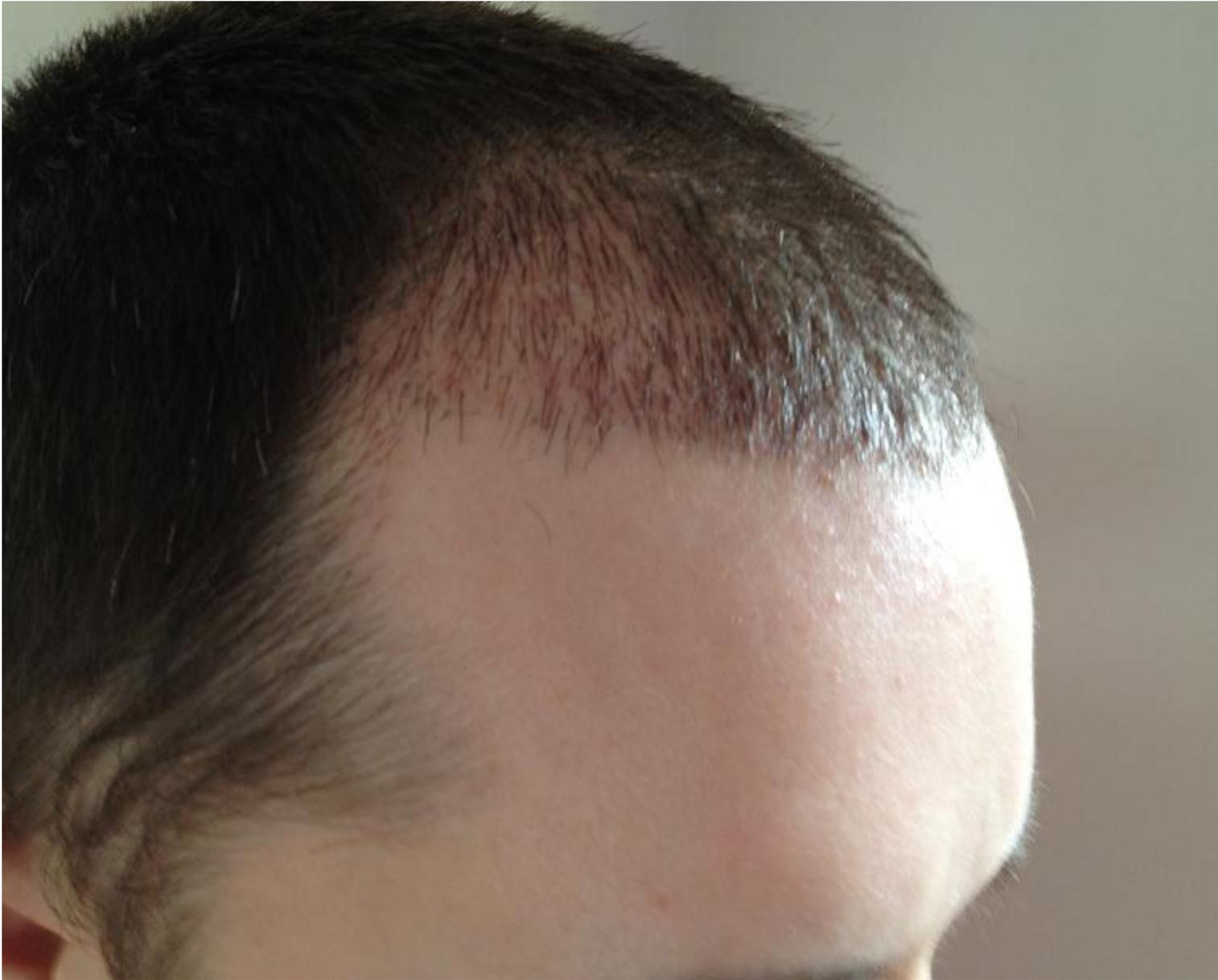

Subject: Aw: HT Dr. Keser 2000 Grafts Januar 2013
Posted by [proto](#) on Sat, 26 Oct 2013 16:54:44 GMT
[View Forum Message](#) <> [Reply to Message](#)

ich seh grad ich hab oben im ersten Beitrag noch Anfang Oktober stehen. Die OP ist jetzt bald also 10 Monate her. Ich hab den Textbeitrag anfang Oktober geschrieben und bin erst heute dazu gekommen die Fotos zu bearbeiten und alles zu posten

und hier weitere Fotos

File Attachments

1) [2. Monat post op frontal oben.JPG](#), downloaded 369 times



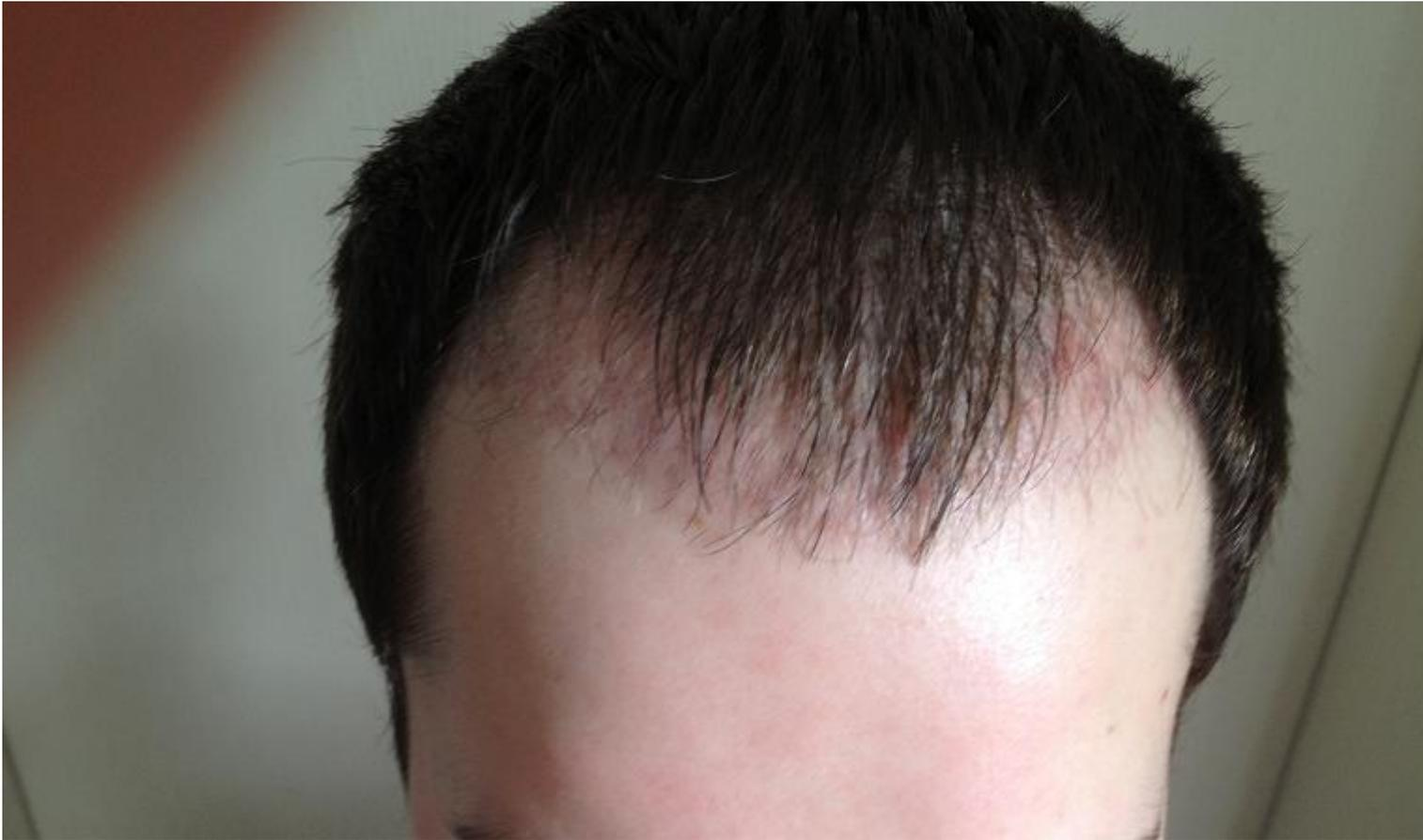

2) [3. Monat post op frontal.JPG](#), downloaded 254 times



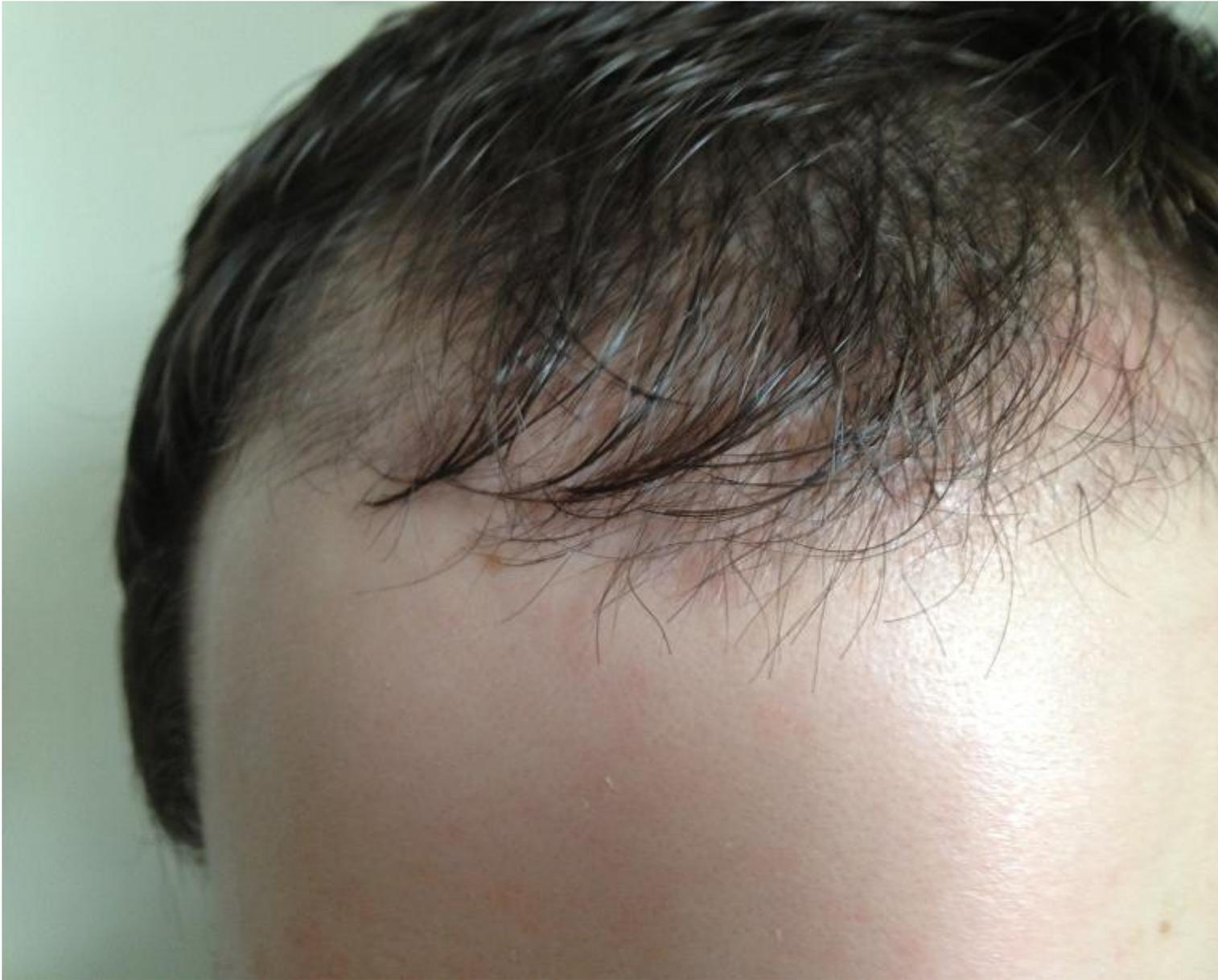

3) [3. Monat post op links.JPG](#), downloaded 222 times



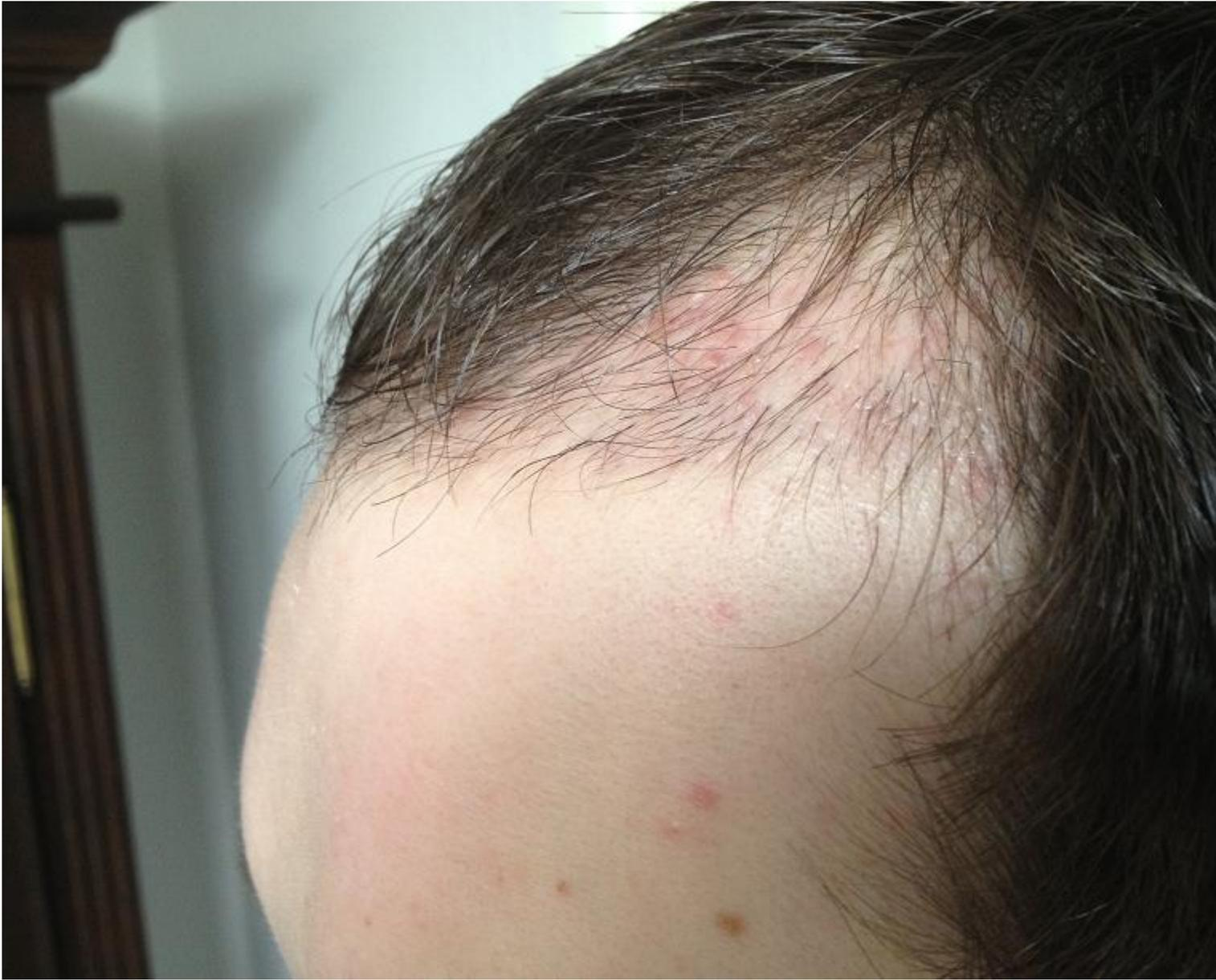

4) [3. Monat post op oben links.JPG](#), downloaded 195 times



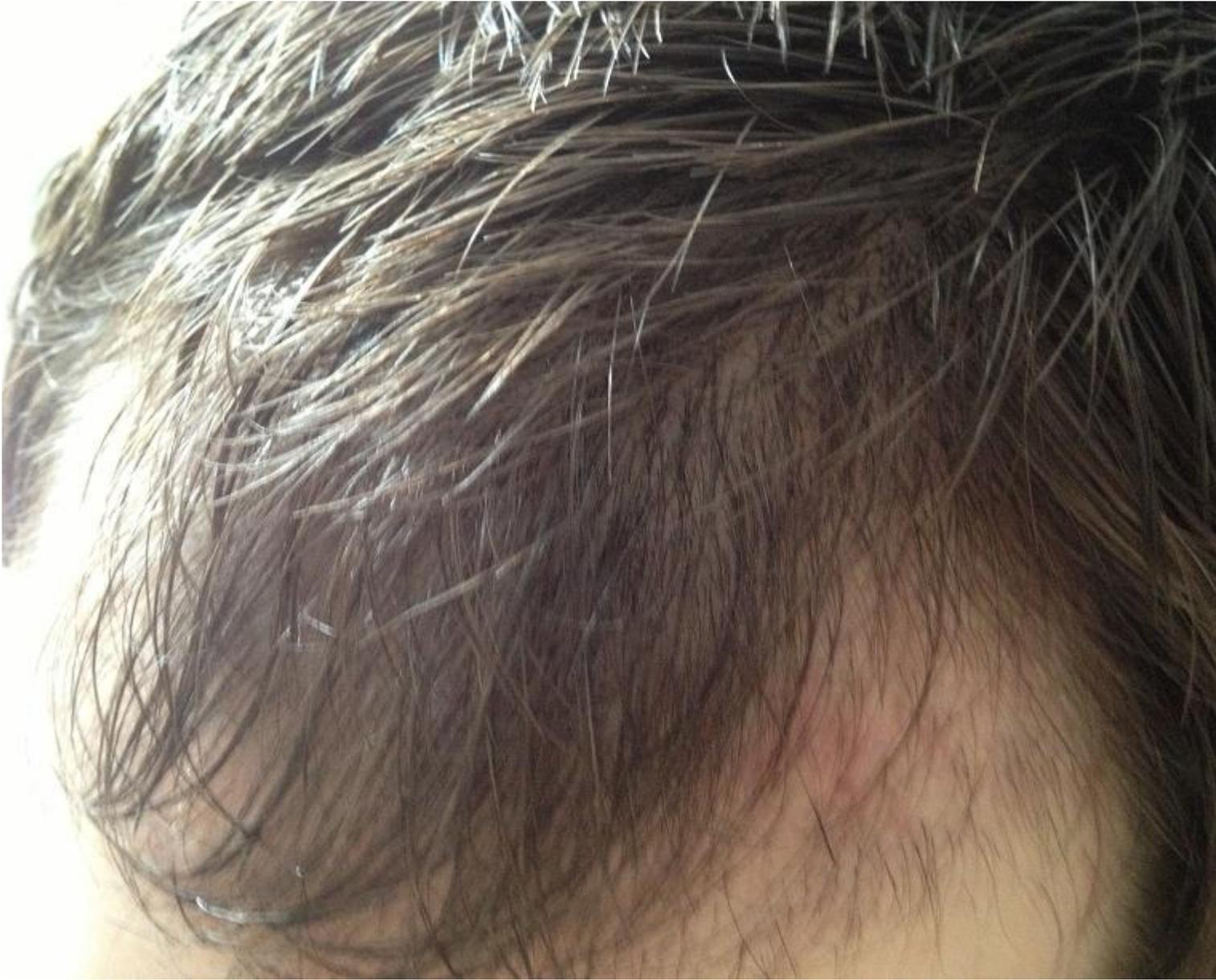

5) [3. Monat post op oben rechts.JPG](#), downloaded 203 times



Subject: Aw: HT Dr. Keser 2000 Grafts Januar 2013
Posted by [proto](#) on Sat, 26 Oct 2013 16:56:24 GMT
[View Forum Message](#) <> [Reply to Message](#)

weiteres Foto 3. Monat post op

File Attachments

1) [3. Monat post op rechts.JPG](#), downloaded 300 times



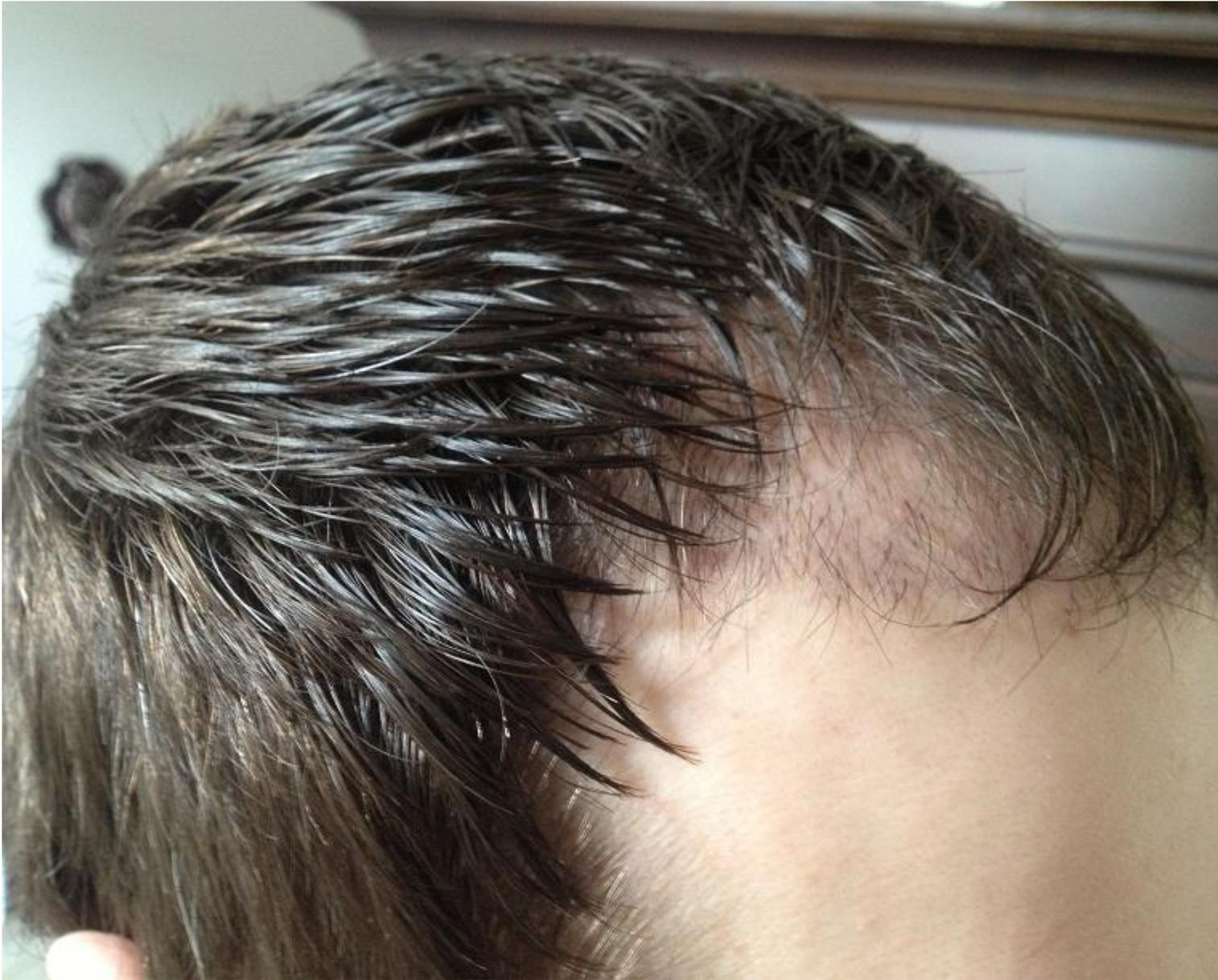

Subject: Aw: HT Dr. Keser 2000 Grafts Januar 2013
Posted by [proto](#) on Sat, 26 Oct 2013 16:59:45 GMT
[View Forum Message](#) <> [Reply to Message](#)

die Fotos sind jetzt 6,5 Monate post op

File Attachments

1) [6,5 Monate post op frontal.JPG](#), downloaded 466 times



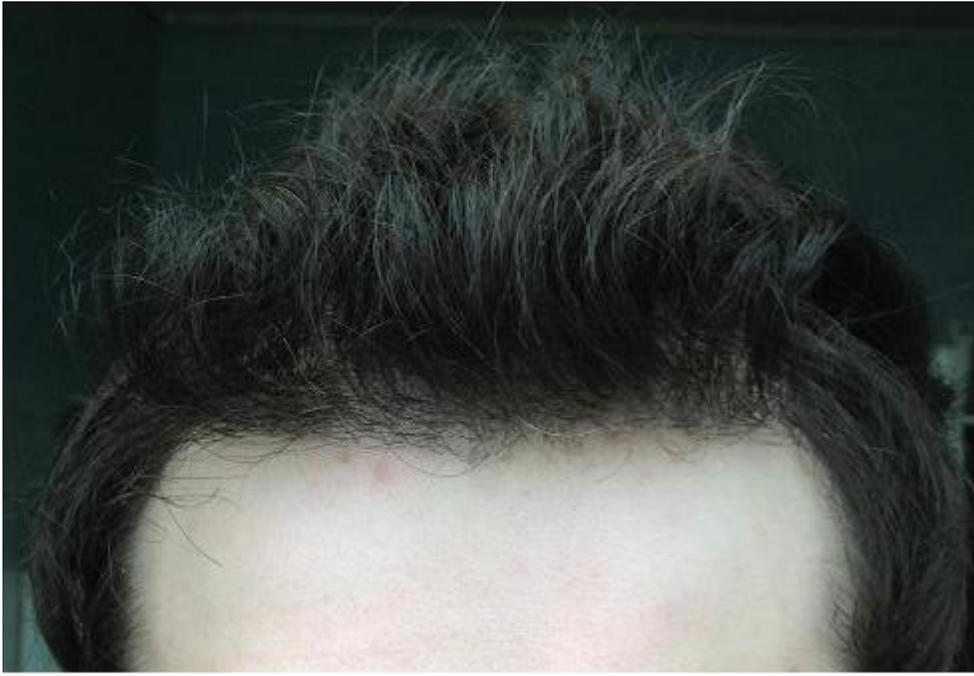

2) [6,5 Monate post op Haarlinie 1.JPG](#), downloaded 358 times



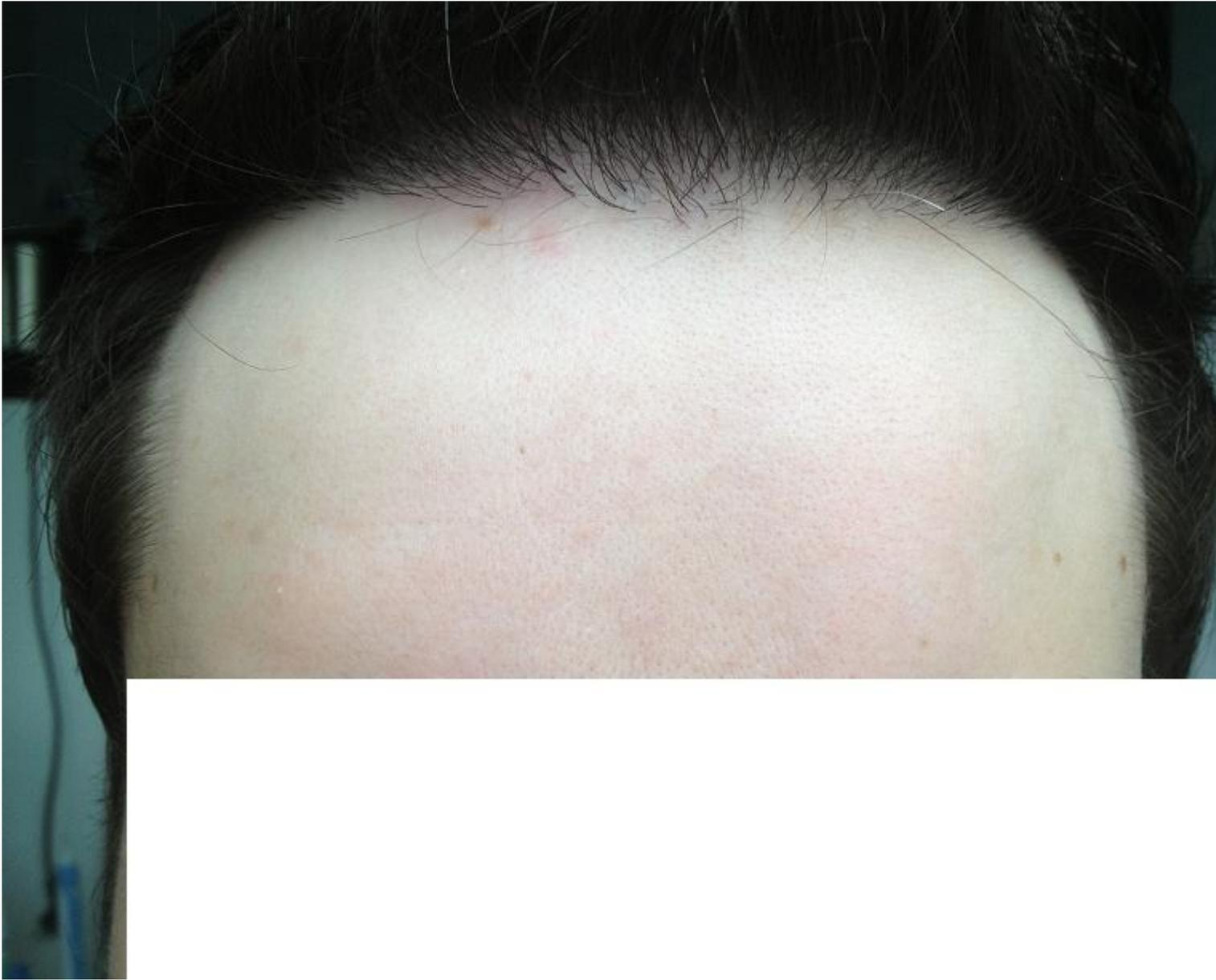

3) [6,5 Monate post op Haarlinie 2.JPG](#), downloaded 306 times



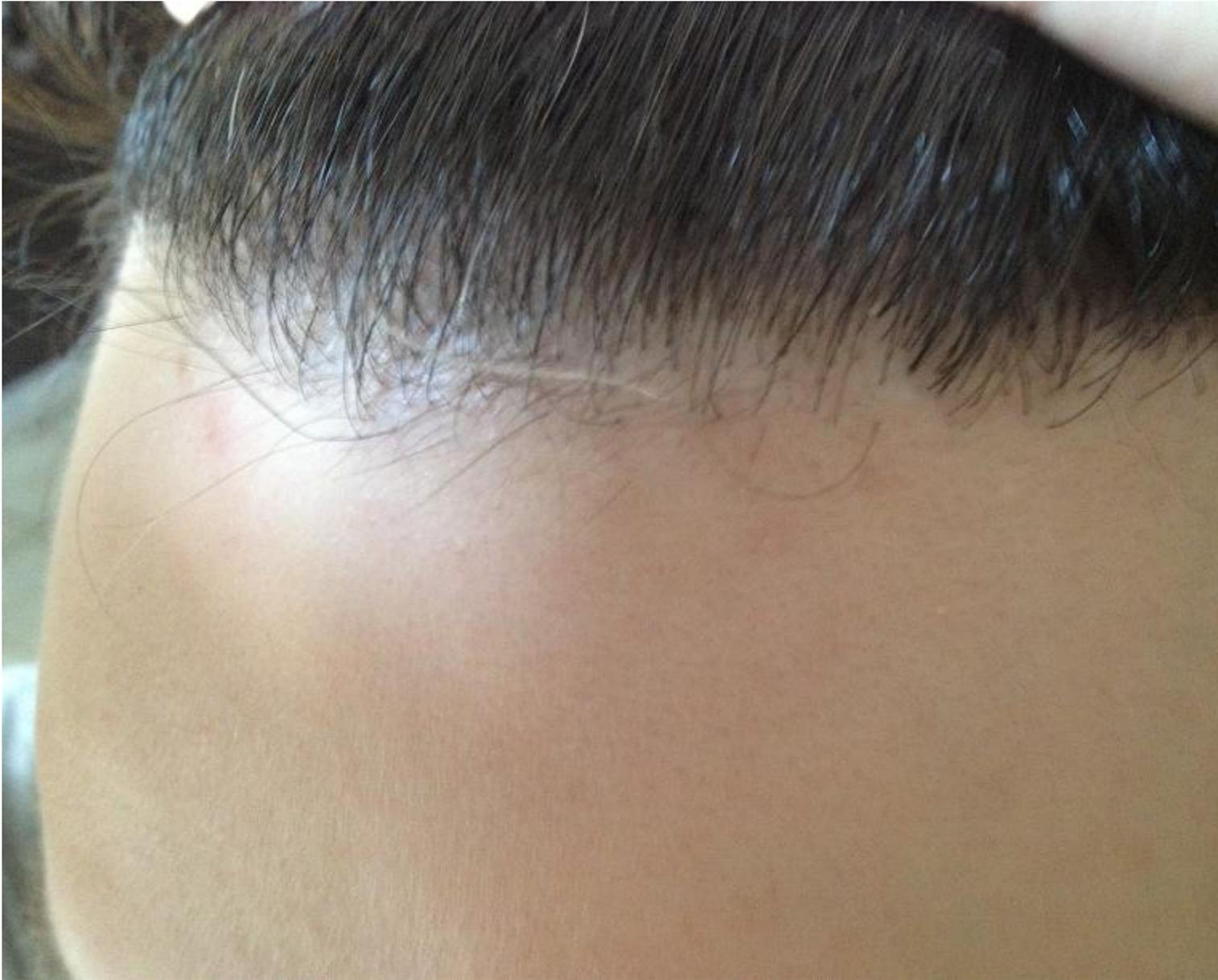

4) [6,5 Monate post op Haarlinie 3.JPG](#), downloaded 294 times



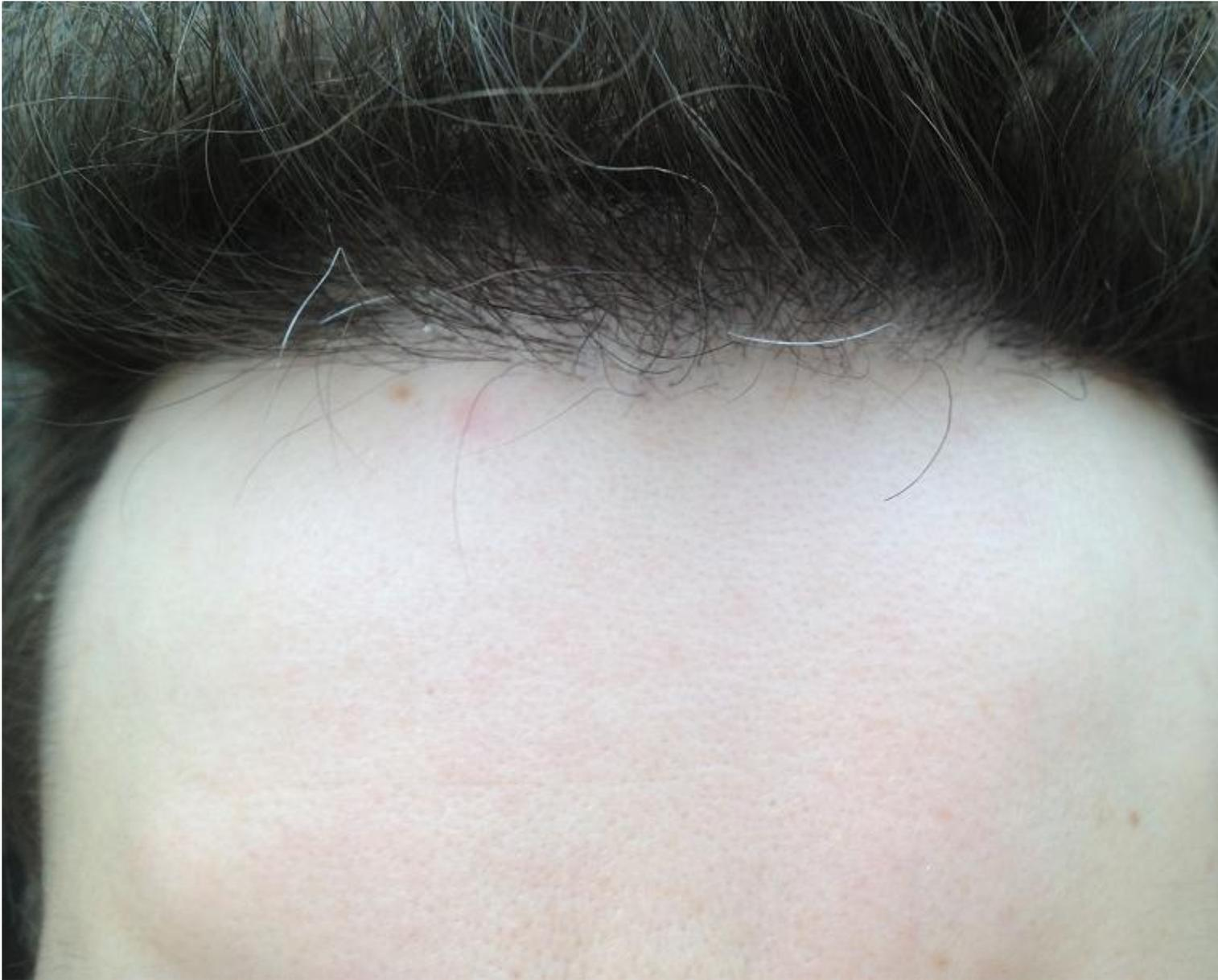

5) [6,5 Monate post op Haarlinie von rechts.JPG](#), downloaded 302 times



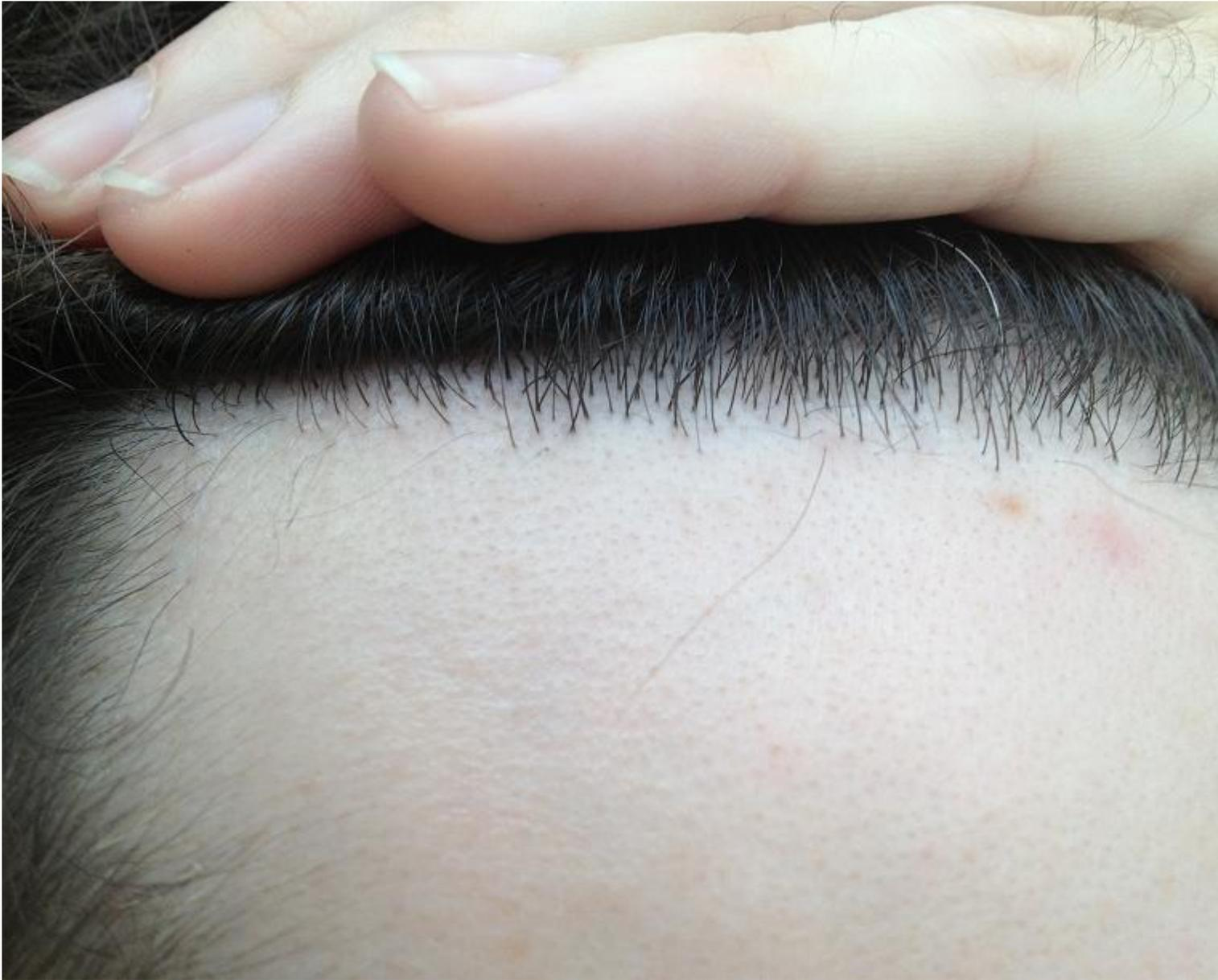

Subject: Aw: HT Dr. Keser 2000 Grafts Januar 2013
Posted by [proto](#) on Sat, 26 Oct 2013 17:01:08 GMT
[View Forum Message](#) <> [Reply to Message](#)

weitere Fotos

File Attachments

1) [6,5 Monate post op Haarlinie von rechts 2.JPG](#), downloaded 384 times



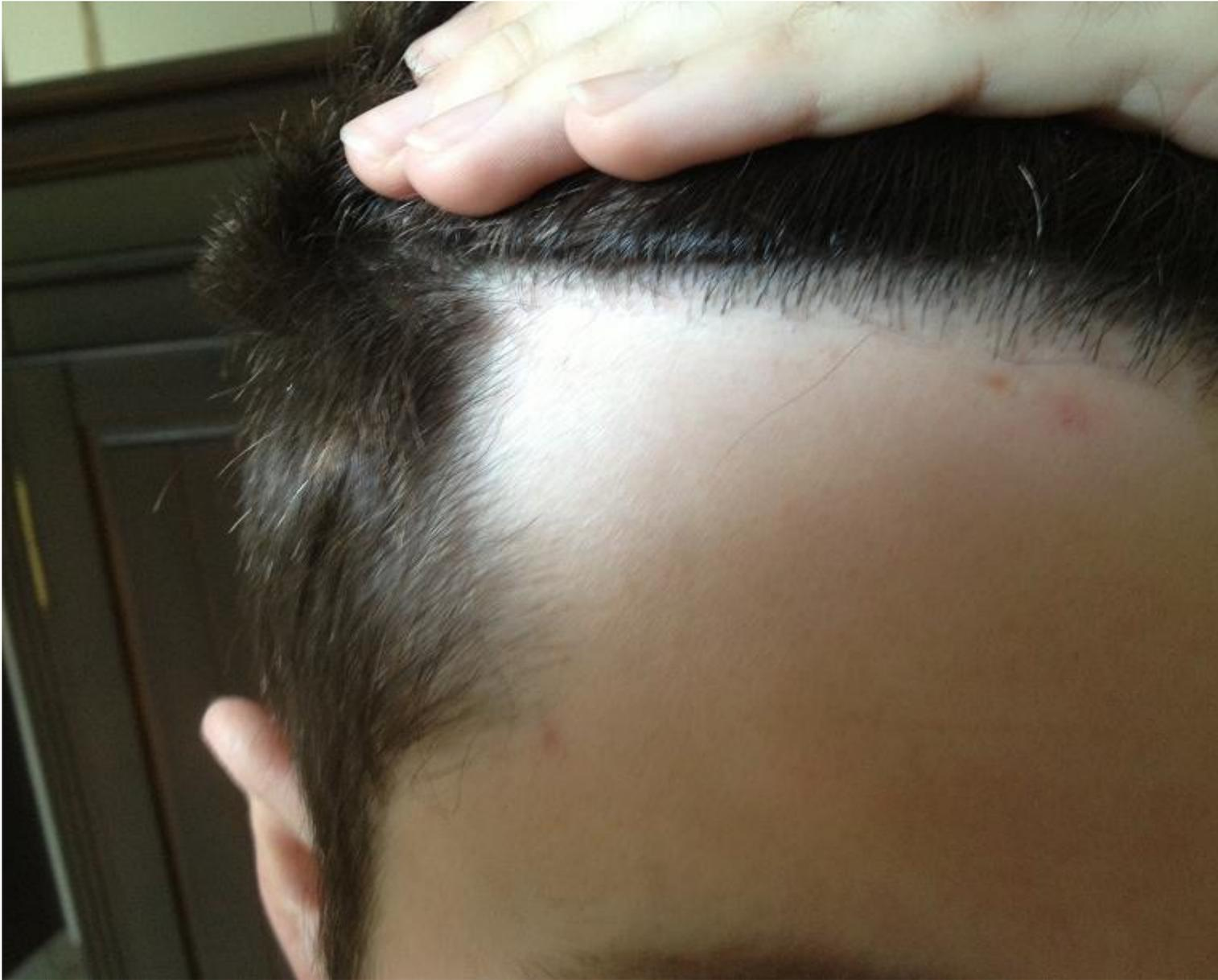

2) [6,5 Monate post op rechts.JPG](#), downloaded 308 times



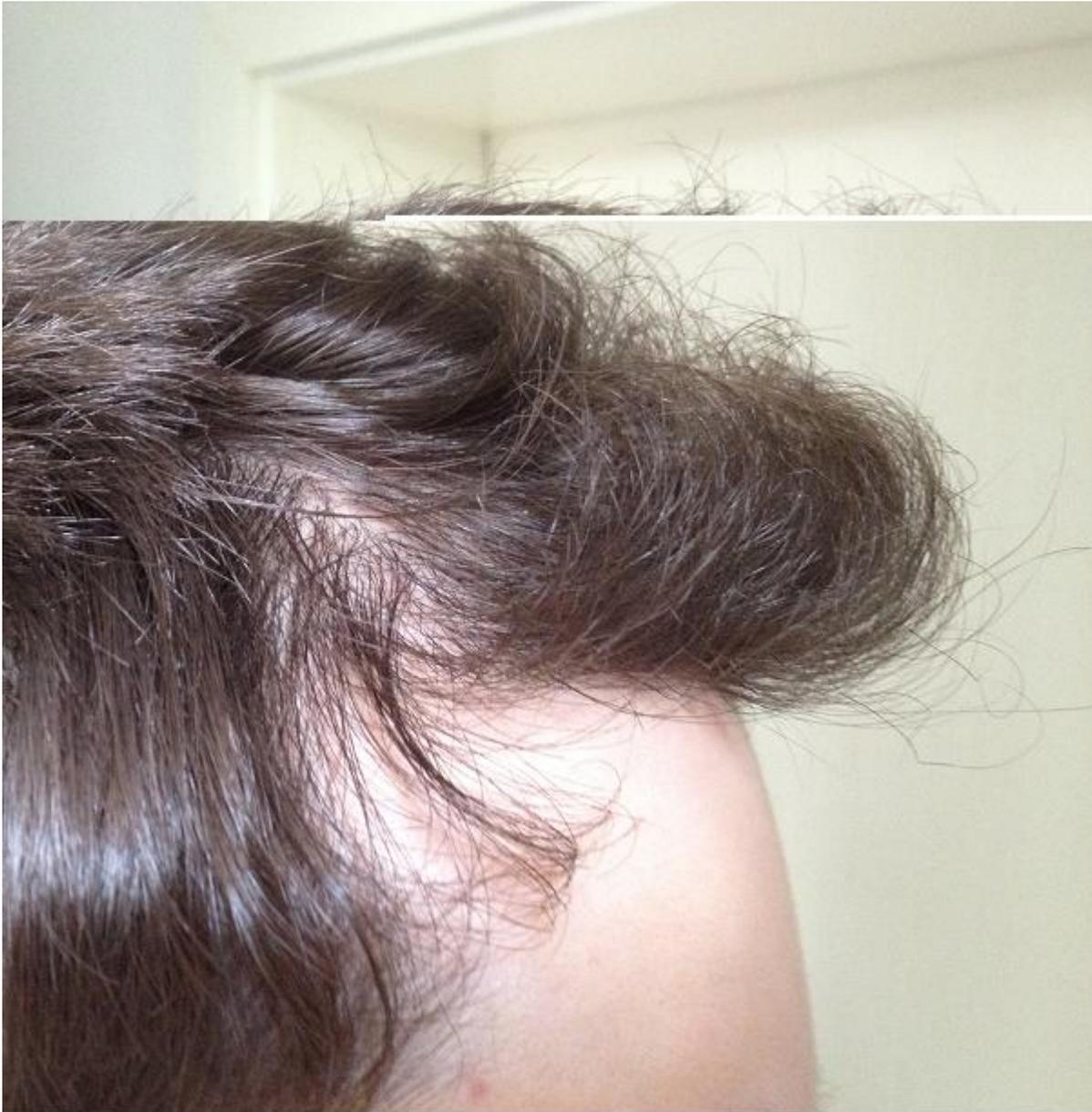

Subject: Aw: HT Dr. Keser 2000 Grafts Januar 2013
Posted by [proto](#) on Sat, 26 Oct 2013 17:02:19 GMT

[View Forum Message](#) <> [Reply to Message](#)

so warte jetzt erstmal auf eure Kommentare. Weitere Fotos werd ich dann demnächst hochladen.

Subject: Aw: HT Dr. Keser 2000 Grafts Januar 2013
Posted by [Khaindar](#) on Sat, 26 Oct 2013 18:36:07 GMT

[View Forum Message](#) <> [Reply to Message](#)

Vielen Dank erstmal für deinen Bericht.

Aber....entweder die Datierungen zu den Bildern stimmen nicht oder du hast den schnellsten Haarwuchs den man jemals beim Menschen beobachtet hat

Subject: Aw: HT Dr. Keser 2000 Grafts Januar 2013
Posted by [proto](#) on Sat, 26 Oct 2013 19:46:01 GMT
[View Forum Message](#) <> [Reply to Message](#)

ich hab die Bilder die letzten 10 Monate gesammelt und alle heute hochgeladen.
hoffe das klärt die Verwirrung mit der Datierung.

OP war Anfang Januar 2013 . Also sind die 1 Monat Post OP Bilder von Anfang Feb 2013 usw.

Subject: Aw: HT Dr. Keser 2000 Grafts Januar 2013
Posted by [Blackster](#) on Sat, 26 Oct 2013 21:25:18 GMT
[View Forum Message](#) <> [Reply to Message](#)

Dann zeig doch bitte mal das Endresultat jetzt nach 22 Monaten.

Subject: Aw: HT Dr. Keser 2000 Grafts Januar 2013
Posted by [Khaindar](#) on Sat, 26 Oct 2013 21:45:50 GMT
[View Forum Message](#) <> [Reply to Message](#)

Mit der Datierung meinte ich eigentlich weniger das Datum der Aufnahme, sondern ferner wie lange Post-OP die Bilder aufgenommen wurden. Wenn ich mir anschaue:

2 Monate Post-OP

Ich würde mal schätzen dass die Haare in der Mitte gute 8 cm lang sind. Das entspricht einem Haarwachstum von 4 cm pro Monat.

Oder 3 Monate-Post-OP

So einen Wuschelkopf 3 Monate nach einer Kahlrasur? Das kann ich mir irgendwie nicht vorstellen. Ich bin nun 6 Wochen Post-OP und habe immer noch nur 1,5 cm lange Stoppeln auf dem Kopf.

File Attachments

1) [2.+Monat+post+op+frontal+oben.JPG](#), downloaded 2046 times



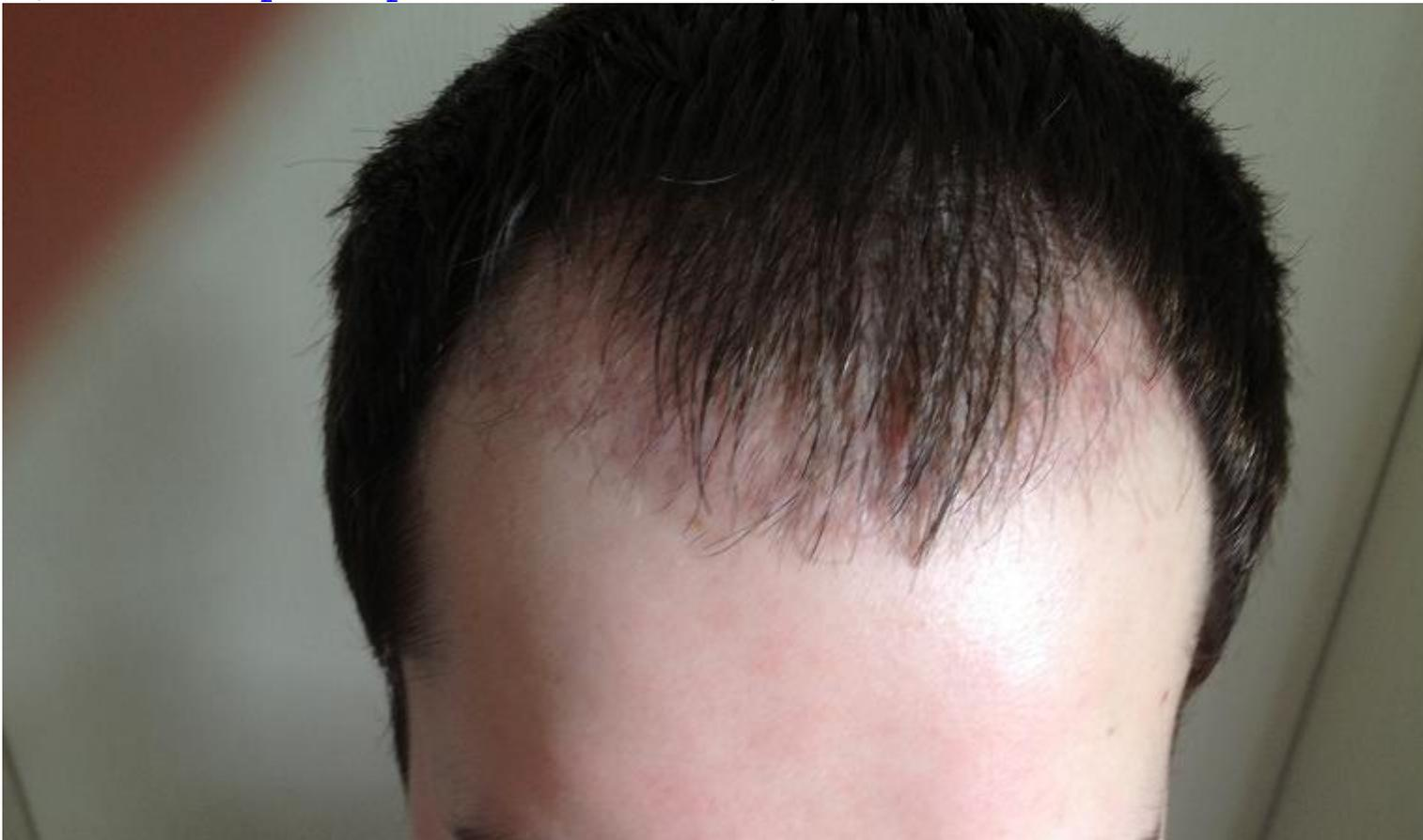

2) [3.+Monat+post+op+oben+links.JPG](#), downloaded 2129 times



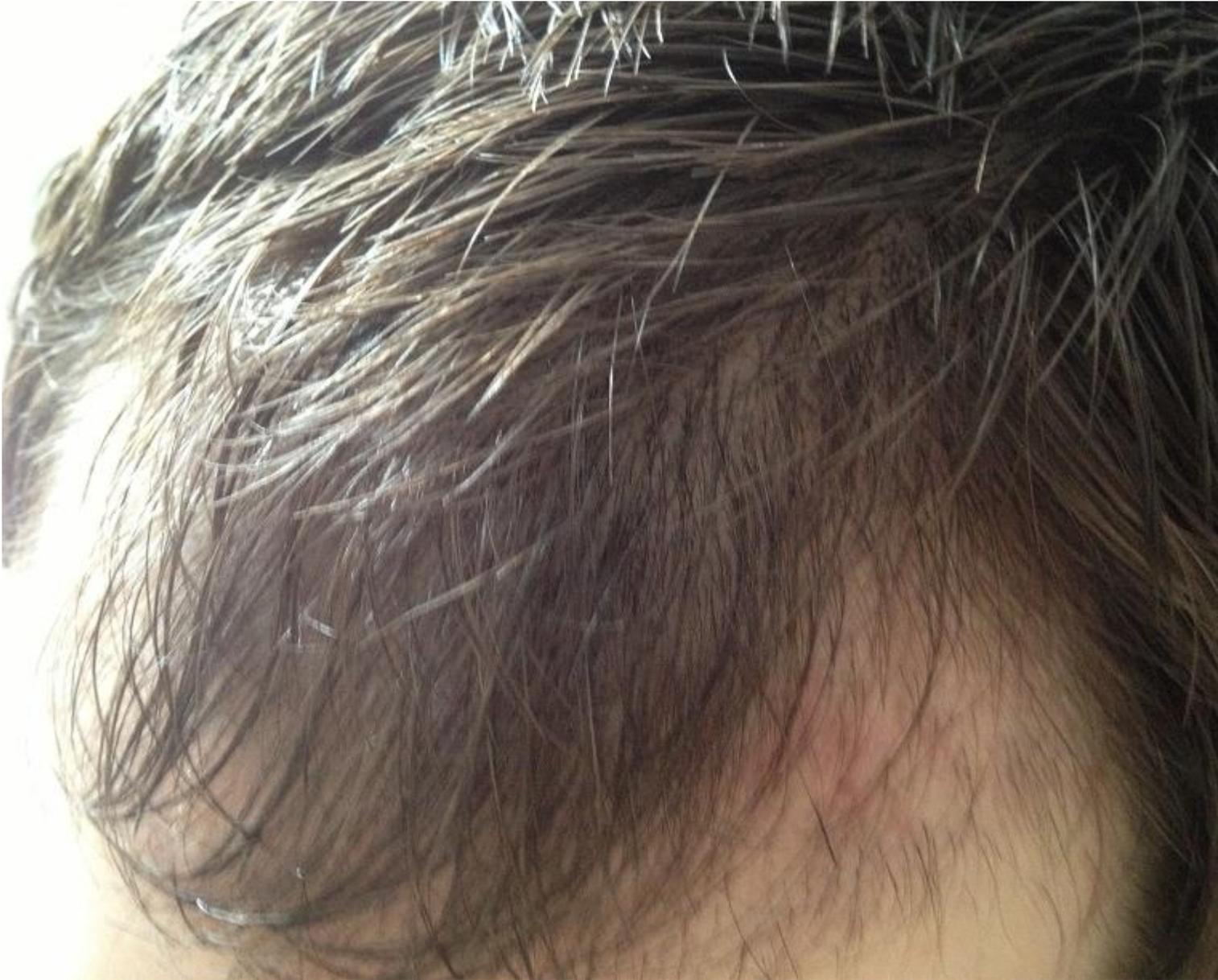

Subject: Aw: HT Dr. Keser 2000 Grafts Januar 2013
Posted by [Mona](#) on Sun, 27 Oct 2013 21:27:21 GMT
[View Forum Message](#) <> [Reply to Message](#)

Es hatte ein kleines Missgeschick durch Verwechslung der Jahreszahl gegeben. Nun steht alles auf 2013 und die Verwirrung müsste beseitigt sein.

Gruß, Mona

Subject: Aw: HT Dr. Keser 2000 Grafts Januar 2013
Posted by [Hero11](#) on Sat, 02 Nov 2013 19:36:25 GMT
[View Forum Message](#) <> [Reply to Message](#)

proto schrieb am Sat, 26 October 2013 21:46: ich hab die Bilder die letzten 10 Monate gesammelt und alle heute hochgeladen.
hoffe das klärt die Verwirrung mit der Datierung.

OP war Anfang Januar 2013 . Also sind die 1 Monat Post OP Bilder von Anfang Feb 2013 usw.

Hello
Update please!
