
Subject: FAST 4 Monate Post HT

Posted by [MMchen](#) on Wed, 17 Apr 2013 07:34:13 GMT

[View Forum Message](#) <> [Reply to Message](#)

Guten Morgen lieber User,

ich hatte vor FAST 4 Monaten eine HT (FUE) in Dortmund und wollte euch nach 4 Monaten aktuelle Bilder senden.

Sind im Anhang

File Attachments

1) [Foto_2.JPG](#), downloaded 916 times



Subject: Aw: FAST 4 Monate Post HT
Posted by [MMchen](#) on Wed, 17 Apr 2013 07:41:32 GMT
[View Forum Message](#) <> [Reply to Message](#)

Andere Fotos folgen sofort.. muss die noch komprimieren.

Subject: Aw: FAST 4 Monate Post HT
Posted by [MMchen](#) on Wed, 17 Apr 2013 07:48:12 GMT
[View Forum Message](#) <> [Reply to Message](#)

Noch mehr!!!

Falls die quali nicht gut genug ist, sagt bescheid und ich werde versuchen bessre zu machen

File Attachments

1) [Rechts.JPG](#), downloaded 670 times



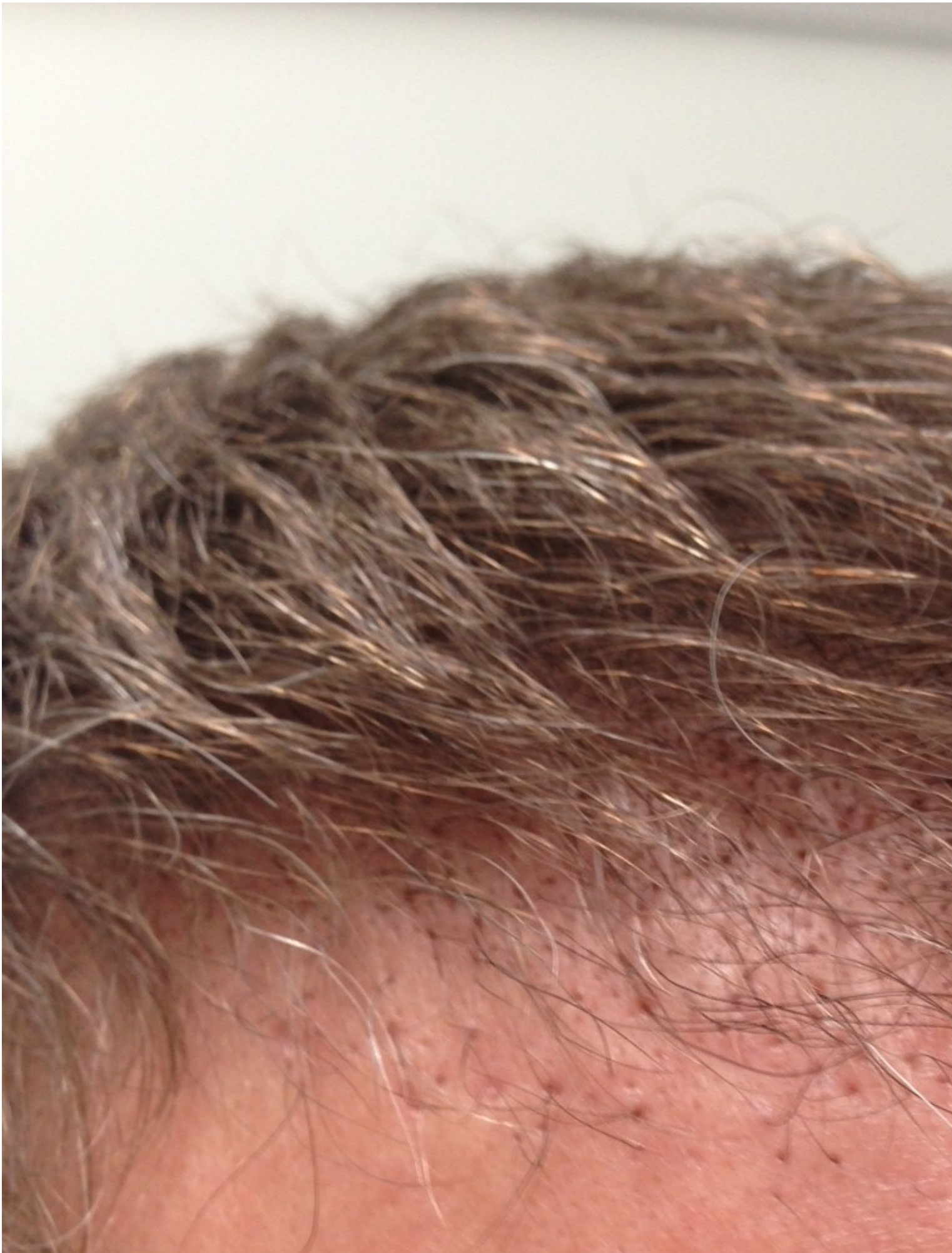

2) [LINKS.JPG](#), downloaded 435 times



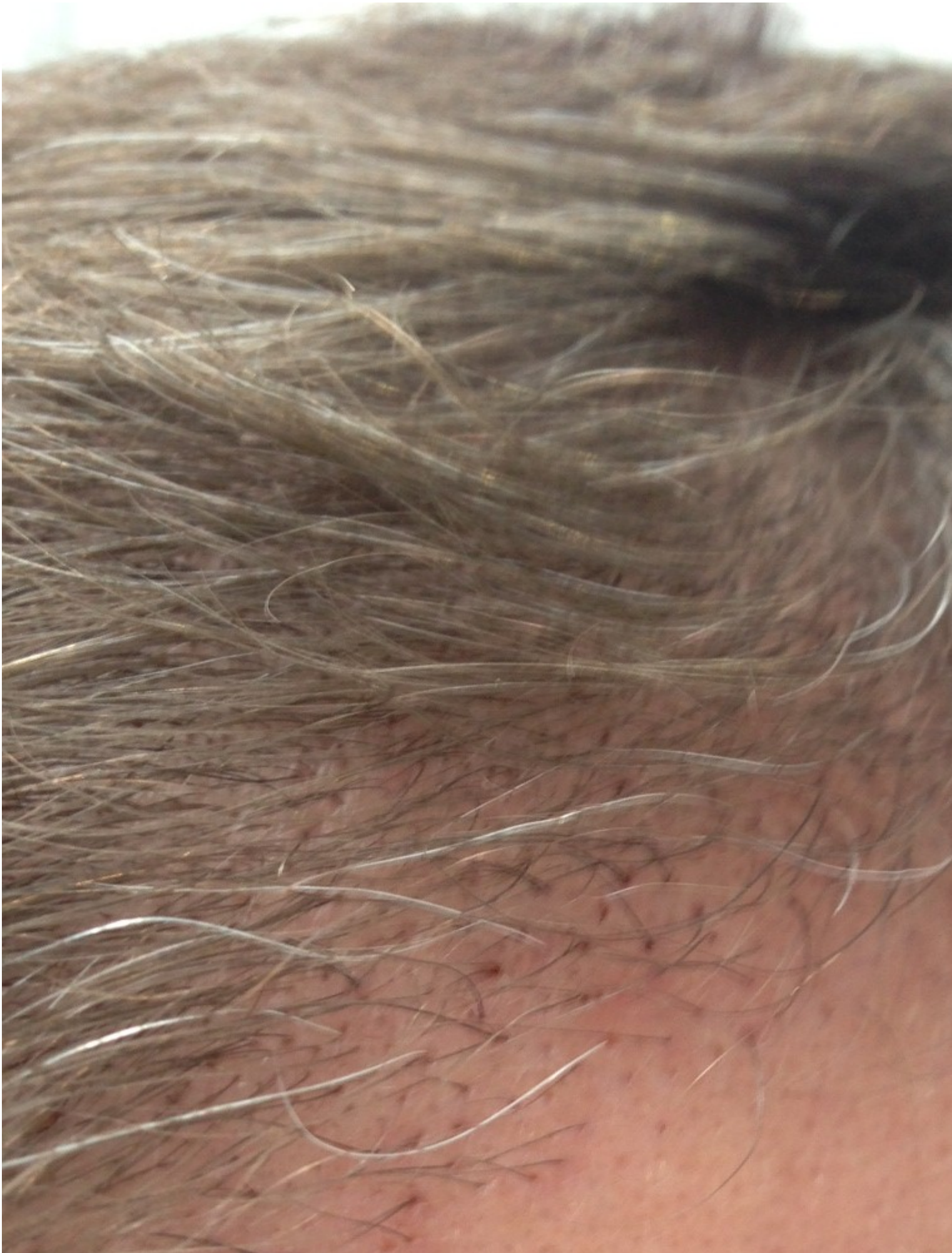

3) [LINKS2.JPG](#), downloaded 388 times



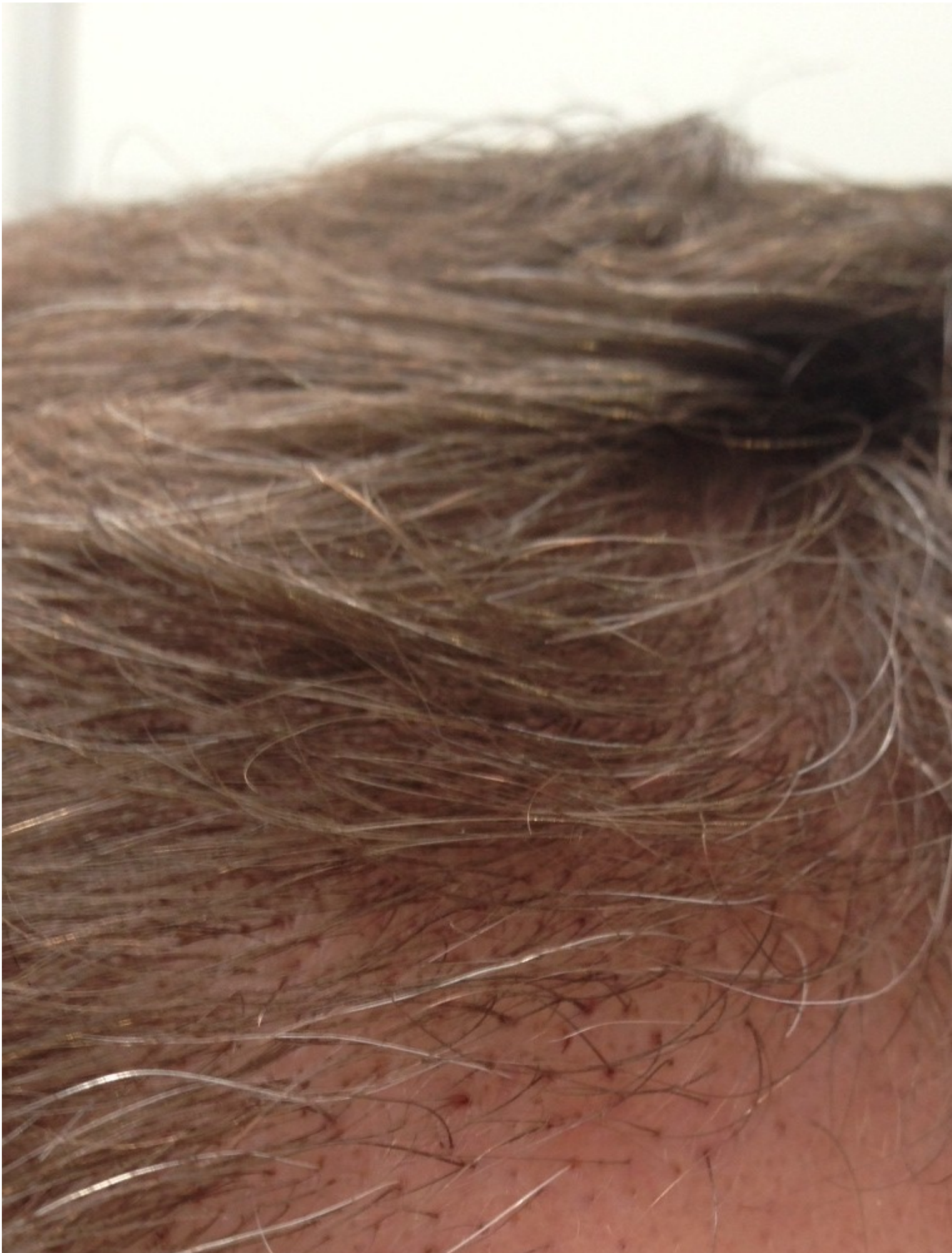

Subject: Aw: FAST 4 Monate Post HT
Posted by [capelli123](#) on Wed, 17 Apr 2013 08:17:56 GMT
[View Forum Message](#) <> [Reply to Message](#)

Wieviele Grafts hattest Du? Ist schon etwas gewachsen... Ist das normal, das man den Slit-Kanal so gut sieht?

Subject: Aw: FAST 4 Monate Post HT
Posted by [blubbersche](#) on Wed, 17 Apr 2013 08:26:10 GMT
[View Forum Message](#) <> [Reply to Message](#)

Hast du auch vorher Bilder hier drin?

Subject: Aw: FAST 4 Monate Post HT
Posted by [MMchen](#) on Wed, 17 Apr 2013 08:34:21 GMT
[View Forum Message](#) <> [Reply to Message](#)

capelli123 schrieb am Wed, 17 April 2013 10:17: Wieviele Grafts hattest Du? Ist schon etwas gewachsen... Ist das normal, das man den Slit-Kanal so gut sieht?

Also bisher ist bei mir alles "normal" ich habe mich informiert:) vor 3 wochen hat man noch mehr davon gesehen

Ehm ich hatte 1500 Grafts.

Vorher Bilder habe ich nicht hier drin nein. Kann ich aber machen. Wobei ich denke das die noch keinen Sinn haben

Subject: Aw: FAST 4 Monate Post HT
Posted by [MaxPower35](#) on Wed, 17 Apr 2013 11:10:03 GMT
[View Forum Message](#) <> [Reply to Message](#)

Hi,
das sieht doch schon gut aus. Ich selbst bin in etwa auch so weit.

Was mir allerdings sofort ins Auge stach, sind die sehr sichtbaren Bepflanzungstellen/Slits - die fallen schon sehr auf. Vielleicht hats mit der Haarfarbe/Kontrast zu tun...?

Happy Growing weiterhin!

Subject: Aw: FAST 4 Monate Post HT

Hi MMchen,

toll, dass du deine Bilder hier postest! Vier Monate post op darf man natürlich noch keine Wunder erwarten, aber zumeist findet der Großteil des Neuwachstums ab dem 3. Monat statt und dauert bis in den 6. Monat hinein. Danach ergibt sich der ästhetische Effekt hauptsächlich durch Strukturveränderungen in den bereits gesprossenen Haaren sowie durch deren Wachstum.

Bei dir sehe ich allerdings kein Neuwachstum (Stoppeln, schwarze Punkte), sondern nur bereits lange gewachsene transplantierte Haare. Diese sind so lang, dass davon auszugehen ist, dass sie nicht traumatisiert wurden und in der Anagenphase extrahiert wurden, also einfach weitergewachsen sind. Das ist ja erstmal nicht schlecht, nur wo bleibt der Rest? Darüber hinaus muss ich dir leider sagen, dass es NICHT normal ist, dass die Slitkanäle vier Monate post op so groß und offensichtlich sind. Ich habe hunderte post op Bilder gesehen, aber solch deutlich sichtbare Slits noch nie. Wurde mit Blades oder Nadeln gestochen?

Was mir ebenfalls ein wenig Sorge bereitet, ist die Dichte: Man sieht jedes noch zu erwartende Graft deutlich, und selbst, wenn alle Haare noch wachsen werden, weiß ich nicht, ob du mit der Abdeckung zufrieden sein wirst. Wie hoch soll denn die Dichte sein? Bei grob geschätzter 1 cm² Fläche komme ich auf eine Dichte, die nicht höher ist als vlt. 30 grafts/cm². Deshalb wäre es hilfreich, unmittelbare post-op Bilder zu sehen.

- Hier ist ein Patient 4 Monate post op:

<http://www.hairtransplantnetwork.com/blog/journal.asp?CopyID=5230&WebID=1467>

- Und noch einer:

<http://www.hairtransplantnetwork.com/blog/journal.asp?CopyID=4932&WebID=1306>

- Und noch einer: http://www.hairsite.com/hair-loss/board_entry-id-36296.html

- Und noch einer: http://www.hairtransplantdiary.co.uk/?page_id=225

- Hier sieht man schon nach 4 Monaten, dass es kein Monsterresultat wird:

<http://www.hairtransplantnetwork.com/blog/journal.asp?CopyID=5434&WebID=1518>

- Hier noch ein klassischer Verlauf, gibt leider nur 3 Monate und dann wieder 5,5 Monate; den 4-Monatsstatus musst du dir also vorstellen

<http://www.hairtransplantnetwork.com/blog/journal.asp?CopyID=4020&WebID=1364>

Bitte keine Panik jetzt, vier Monate sind in der Tat noch sehr früh, und jeder hat unterschiedliche Zyklen. Kann auch sein, dass du ein slowgrower bist. Du hast außerdem noch mindestens 2 Monate fröhlichen Neuwachstums vor dir! Außerdem sind so gute close-ups, wie du sie zeigst, wirklich selten, und es kann gut sein, dass meine Einschätzung völlig anders ausgefallen wäre, hättest, du Bilder von weiter weg gepostet. Hast du so eines?

Trotzdem würden mich wie gesagt immediate post-op Bilder interessieren, um die zu erwartende Dichte einschätzen zu können.

Subject: Aw: FAST 4 Monate Post HT

Posted by [ichunddiwelt](#) on Wed, 17 Apr 2013 15:24:06 GMT

[View Forum Message](#) <> [Reply to Message](#)

ich moechte hier nicht den panikmacher spielen aber diese riesen loecher sehen gar nicht gut aus. da ist was gruendlich nicht in ordnung. wie hiess die klinik bzw. der doc.

Subject: Aw: FAST 4 Monate Post HT

Posted by [MMchen](#) on Wed, 17 Apr 2013 15:53:36 GMT

[View Forum Message](#) <> [Reply to Message](#)

Hi Leute,
und zunächsteinmal vielen Dank für eure Antworten und "ratschläge"

Also das mit den rieeesen Löchern ist natürlich schlecht. Aber das mit dem miesen Wachstum ... naja.

Aus:

<http://www.hairforlife.info/was-ist-nach-der-haartransplantation-zu-erwarten-und-wann-wachsen-die-neuen-Haare.0.-104.html>

Festzuhalten gilt hier, dass es auch immer Einzel-Fälle gibt. Also Menschen, bei denen bereits nach 3-5 Monaten eine schöne optische Verbesserung entstanden ist, jedoch auch Menschen, bei denen es einfach länger dauert, sogenannte "Spätstarter". Gar gab es schon Fälle, bei denen das Hauptwachstum erst zwischen 8 - 10 Monaten begann. Beides sind natürlich Ausreißer, jedoch möglich und immer wieder gesehen.

Also das gegenüberstellen von besonders guten Fällen ist für mich jetzt kein Grund Angst zu bekommen oder so.

Zu klären habe ich aber wieso diese Löcher und wie weg bekommen (wenn möglich) etc... möglicherweise hat das ja Folgen die sich negativ auswirken... I don't know!

Subject: Aw: FAST 4 Monate Post HT

Posted by [Zone1](#) on Wed, 17 Apr 2013 16:01:30 GMT

[View Forum Message](#) <> [Reply to Message](#)

Hast du Bilder direkt nach der OP?

Subject: Aw: FAST 4 Monate Post HT

Posted by [69pony](#) on Wed, 17 Apr 2013 16:59:54 GMT

[View Forum Message](#) <> [Reply to Message](#)

MMchen schrieb am Wed, 17 April 2013 17:53

Zu klären habe ich aber wieso diese Löcher und wie weg bekommen (wenn möglich) etc...

Meines Wissens entstehen die Krater wenn die Grafts etwas tiefer eingesetzt werden. Müsste sich aber in laufe der Zeit normalisieren da die Haut sich ständig erneuert.....

Gruß Pony

Subject: Aw: FAST 4 Monate Post HT
Posted by [Haareweg](#) on Wed, 17 Apr 2013 17:01:35 GMT
[View Forum Message](#) <> [Reply to Message](#)

was ist denn das für eine dichte, ein graft pro cm²?

Subject: Aw: FAST 4 Monate Post HT
Posted by [MMchen](#) on Thu, 18 Apr 2013 09:02:16 GMT
[View Forum Message](#) <> [Reply to Message](#)

Haareweg schrieb am Wed, 17 April 2013 19:01 was ist denn das für eine dichte, ein graft pro cm²?

Also es handelt sich hier um den Status nach 4 Monaten. ...

Subject: Aw: FAST 4 Monate Post HT
Posted by [Haareweg](#) on Thu, 18 Apr 2013 15:37:42 GMT
[View Forum Message](#) <> [Reply to Message](#)

hä? was hast das mit den monaten zu tun? es ist sehr gering gesetzt worden, leider.

Subject: Aw: FAST 4 Monate Post HT
Posted by [MMchen](#) on Mon, 22 Apr 2013 10:01:15 GMT
[View Forum Message](#) <> [Reply to Message](#)

Gut das du das an den Fotos siehst. Vielen dank aber für deinen Beitrag!

Subject: Aw: FAST 4 Monate Post HT
Posted by [Zone1](#) on Mon, 22 Apr 2013 12:36:19 GMT
[View Forum Message](#) <> [Reply to Message](#)

Es sieht in der tat gering gesetzt aus, deshalb fragte ich nach fotos direkt nach der versplanzung.

hast du welche?

Subject: Aw: FAST 4 Monate Post HT
Posted by [MMchen](#) on Wed, 24 Apr 2013 06:45:12 GMT
[View Forum Message](#) <> [Reply to Message](#)

Ehm... die muss ich noch komprimieren dann stell ich die online okay!?

Subject: Aw: FAST 4 Monate Post HT
Posted by [Zone1](#) on Wed, 24 Apr 2013 16:41:02 GMT
[View Forum Message](#) <> [Reply to Message](#)

Ok, ich fände es interessant!

Subject: Aw: FAST 4 Monate Post HT
Posted by [MMchen](#) on Mon, 29 Apr 2013 07:02:24 GMT
[View Forum Message](#) <> [Reply to Message](#)

Guten Morgen Leute,

anbei habe ich nun mal die Bilder, die ich direkt nach der HT (1.Tag) geschossen habe, angefügt.

Ich würde mich freuen, wenn ihr diese konstruktiv bewertet. Also bezüglich der Dichte etc...
Danke im Voraus

File Attachments

1) [Bild nach HT_1.JPG](#), downloaded 422 times



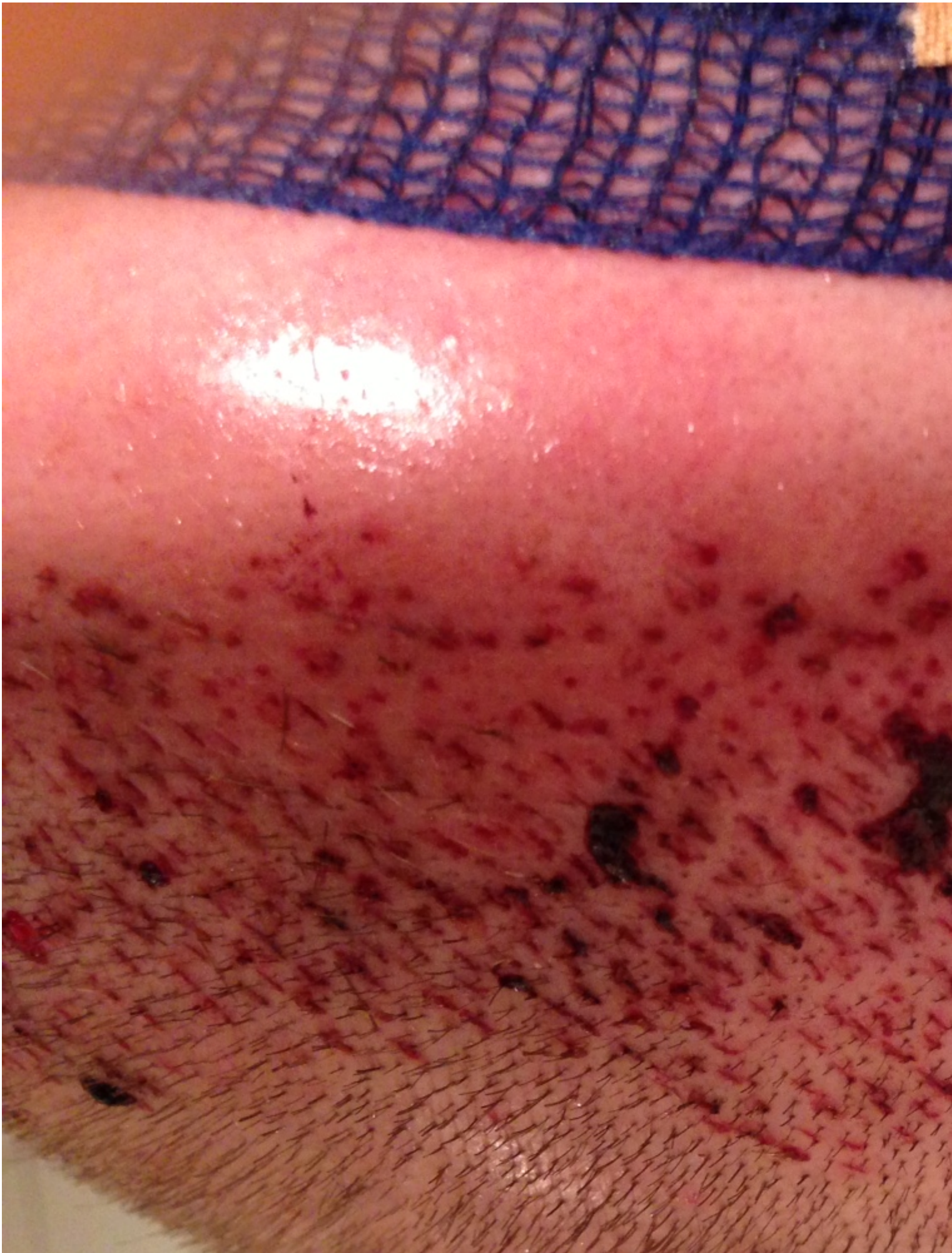

2) [Bild nach HT_2.JPG](#), downloaded 321 times



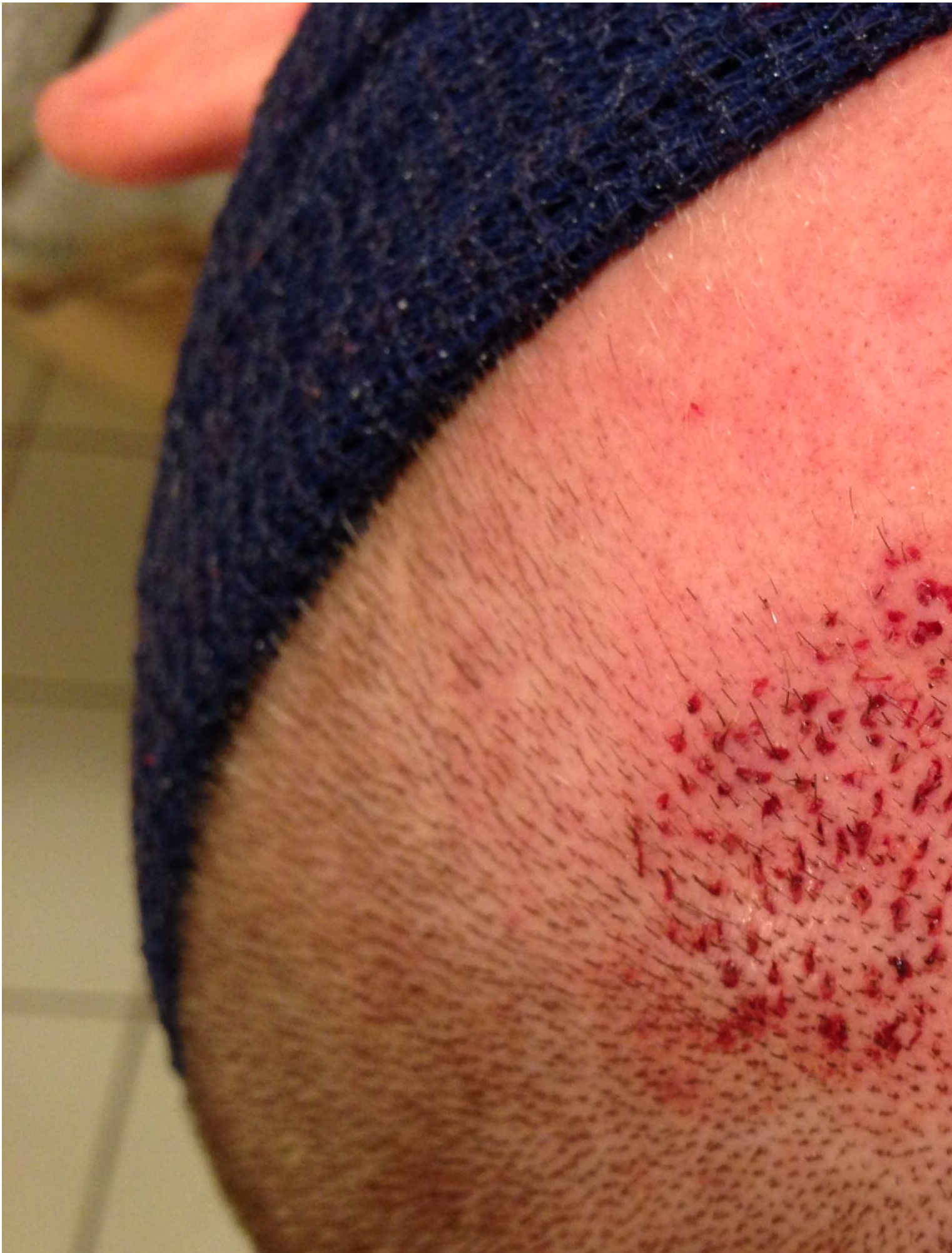

Subject: Aw: FAST 4 Monate Post HT
Posted by [maspelo](#) on Mon, 29 Apr 2013 09:17:41 GMT
[View Forum Message](#) <> [Reply to Message](#)

Wurde in bewachsenes Gebiet eingesetzt?
Insgesamt erscheint mir die Dichte recht gering. Wenn wirklich alles anwächst, könnte das Ergebnis zufriedenstellend sein. Da muss man einfach abwarten. Ansonsten wirst du wohl nochmal nachverdichten müssen...

Subject: Aw: FAST 4 Monate Post HT
Posted by [AbsoluterBeginner](#) on Mon, 29 Apr 2013 09:34:18 GMT
[View Forum Message](#) <> [Reply to Message](#)

Sorry, aber du warst bei Amateuren. Wie undicht gerade in der Haarlinie gesetzt wurde, ist schlicht ein schlechter Witz. Entweder du hast zu wenig Donor, aber dann setzt man lieber gar nicht auf unbewachsenes Gebiet. Oder du hast ausreichend Donor für die Fläche, dann sollte auch eine vernünftige Dichte gesetzt werden. Bei dir sind es ja teilweise gerade mal 3-4 Grafts/cm², das ist meiner Meinung nach fast schon ein grober Kunstfehler. Wenigstens stimmt die Anwuchsrate, auch wenn die Slits bedenklich groß sind. Dann ist es auch keine Kunst, die Anwuchsrate zu erreichen.. Mit wieviel mm wurde denn gepunzt? Hast du die Slits mit Nadeln oder Blades bekommen? Insgesamt eine der schlechtesten Arbeiten, die ich je gesehen habe, es tut mir leid für dich. Ich würde zur Verdichtung keinen Fuß mehr in diese Klinik setzen, höchstens noch, um mir mein Geld zurückzuholen und ein paar Leute ordentlich zusammenscheißen.

Subject: Aw: FAST 4 Monate Post HT
Posted by [MMchen](#) on Mon, 29 Apr 2013 10:31:05 GMT
[View Forum Message](#) <> [Reply to Message](#)

Toll...

und was nu?

Subject: Aw: FAST 4 Monate Post HT
Posted by [AbsoluterBeginner](#) on Mon, 29 Apr 2013 11:00:50 GMT
[View Forum Message](#) <> [Reply to Message](#)

Zu dem, was ich dir schon per PM geschrieben habe: Zumindest laut Azar sind das Kunstfehler: Viel zu geringe Dichte schon beim Setzen, komplettes Versenken der Grafts resultierend im bei dir zu sehenden "Locheffekt".
<http://play.kendincos.com/163387/Wvzhlptjnfjpl-phl-fue-haartransplantation-azar-kunstfehler-in-haartransp.html>

Abzugrenzen von Kunstfehlern sind die Behandlungsfehler:
<http://aerztehaftung.de/Arzthaftung-Behandlungsfehler-und-aerztlicher-Kunstfehler.html>

Aber, wie gesagt: Ruhig Blut, sprich erstmal in aller Ruhe mit der Klinik.

Subject: Aw: FAST 4 Monate Post HT
Posted by [Zone1](#) on Mon, 29 Apr 2013 19:10:54 GMT
[View Forum Message](#) <> [Reply to Message](#)

Danke für die Bilder, so lässt es sich besser beurteilen.
Es sieht weniger dicht gesetzt aus als üblich zu sehen ist!
Hoffe du bekommst trotzdem ein Befriedigendes Ergebnis!

Wie viele Grafts hast du eigentlich bekommen?

Subject: Aw: FAST 4 Monate Post HT
Posted by [MMchen](#) on Thu, 21 Nov 2013 09:35:20 GMT
[View Forum Message](#) <> [Reply to Message](#)

Hi Leute,

mitlerweile ist fast ein Jahr vergangen und ich möchte euch meinen aktuellen Status veranschaulichen.

Es hat sich ergeben, dass ich am 21.12 nocheinmal 1000Grafts bekomme um die Dichte zu erhöhen und um die Katastrophe an der rechten GHE auszugleichen.

File Attachments

1) [Foto 1.JPG](#), downloaded 318 times



2) [Foto 2.JPG](#), downloaded 279 times



3) [Foto 3.JPG](#), downloaded 248 times



Subject: mmchen
Posted by [danko](#) on Thu, 21 Nov 2013 10:18:15 GMT
[View Forum Message](#) <> [Reply to Message](#)

hast du die die klinik mal in bezug auf all die fehler gefragt, die sie machen?
und da willst nochmal hin?

Subject: Aw: mmchen
Posted by [danko](#) on Thu, 21 Nov 2013 10:27:30 GMT
[View Forum Message](#) <> [Reply to Message](#)

soviel grafts
wie bei dir wachsen
sind wahrscheinlich auch durch die großen slits geschreddert worden
die art der slitsetzung und gröÙe ist nicht standard

Subject: Aw: mmchen
Posted by [Blackster](#) on Thu, 21 Nov 2013 19:28:54 GMT
[View Forum Message](#) <> [Reply to Message](#)

Rechts ist ja fast gar nichts passiert.
Also von den 1500 Grafts sind vllt die Hälfte angewachsen, was bei der gesetzten Dichte aber
auch kein Problem ist.
Hast du noch Bilder vor der OP ?

Also an deiner Stelle würde ich die 2te HT absagen.
Bedenke, dass du nur begrenzte Reserven im Donor hast.

Subject: Aw: FAST 4 Monate Post HT
Posted by [epson](#) on Thu, 21 Nov 2013 23:32:25 GMT
[View Forum Message](#) <> [Reply to Message](#)

die hälfte wage ich auch zu bezweifeln.

kannst du vielleicht mal ein foto reinstellen, in dem man deine haarlinie sehen kann?
