
Subject: Dr. Demirsoy FUE 3300 Grafts

Posted by [Clemens \(Der HT Experte\)](#) on Tue, 14 Aug 2012 11:21:52 GMT

[View Forum Message](#) <> [Reply to Message](#)

Auf Wunsch poste ich ein aktuelles Ergebnis von Dr. Demirsoy.

Einige Details:

Die Haarentnahme wurde mit der motorisierten Hohlneedle (Mikromotor) durchgeführt. Der Innendurchmesser beträgt 0,8mm.

Der Fokus lag in der Verdichtung der Geheimratsecken, des Oberkopfes und der Tonsur.

Die Bilder wurden nach 12 Monaten gemacht.

Weitere Infos über Dr. Demirsoy

File Attachments

1) [front.jpg](#), downloaded 8481 times



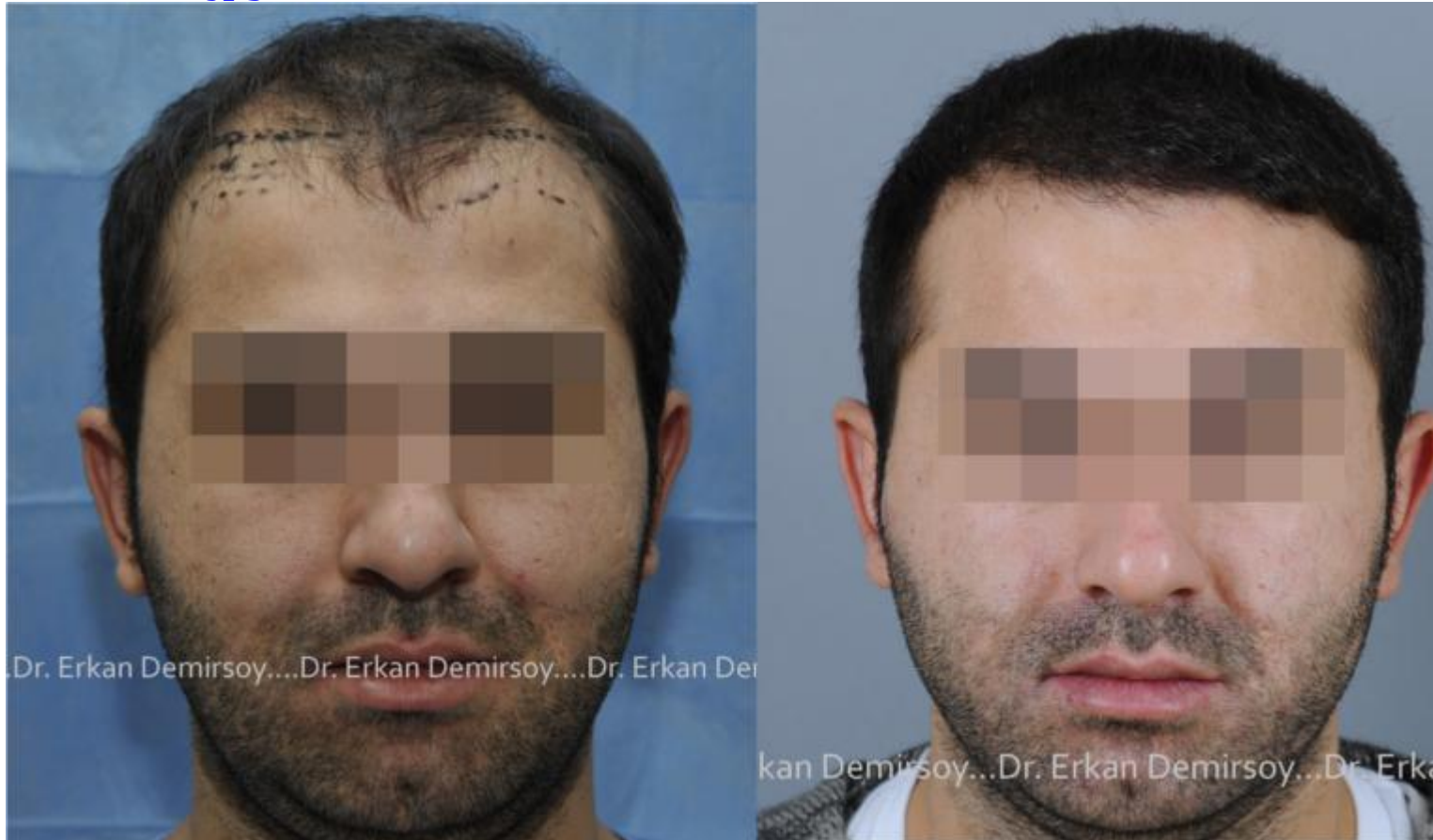

Subject: Aw: Dr. Demirsoy FUE 3300 Grafts

Posted by [Clemens \(Der HT Experte\)](#) on Tue, 14 Aug 2012 11:23:20 GMT

[View Forum Message](#) <> [Reply to Message](#)

Vergleichsbilder der rechten Seite...

File Attachments

1) [right1.jpeg](#), downloaded 8193 times



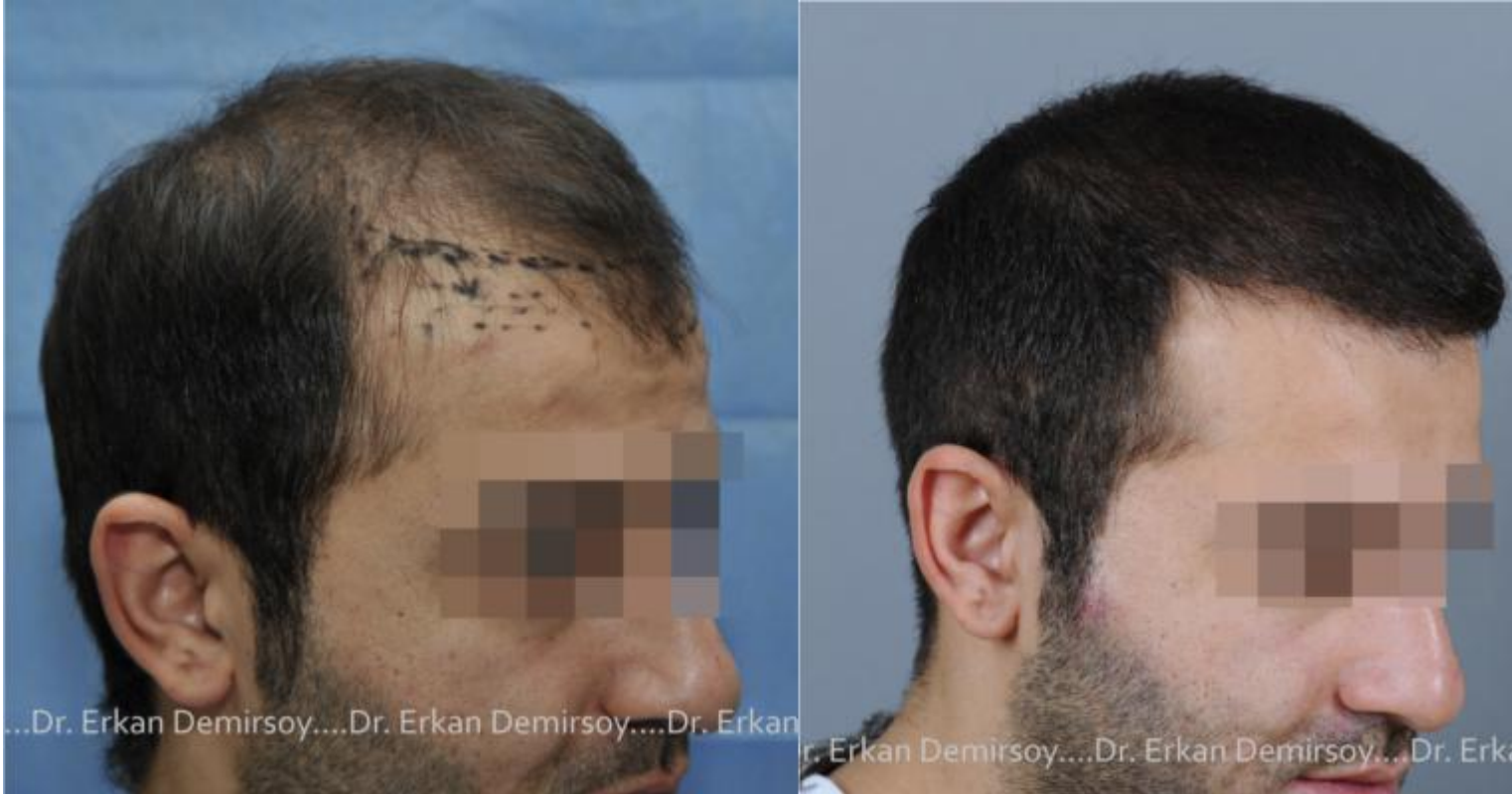

Subject: Aw: Dr. Demirsoy FUE 3300 Grafts
Posted by [Clemens \(Der HT Experte\)](#) on Tue, 14 Aug 2012 11:24:37 GMT
[View Forum Message](#) <> [Reply to Message](#)

Vergleichsbilder der rechten Seite...

File Attachments

1) [right2.jpeg](#), downloaded 8258 times



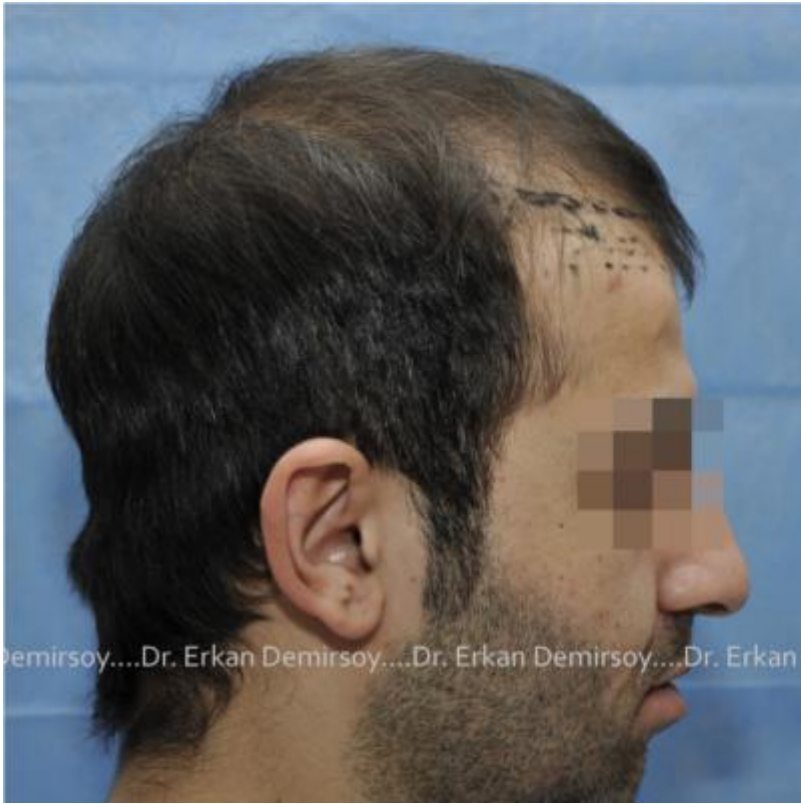

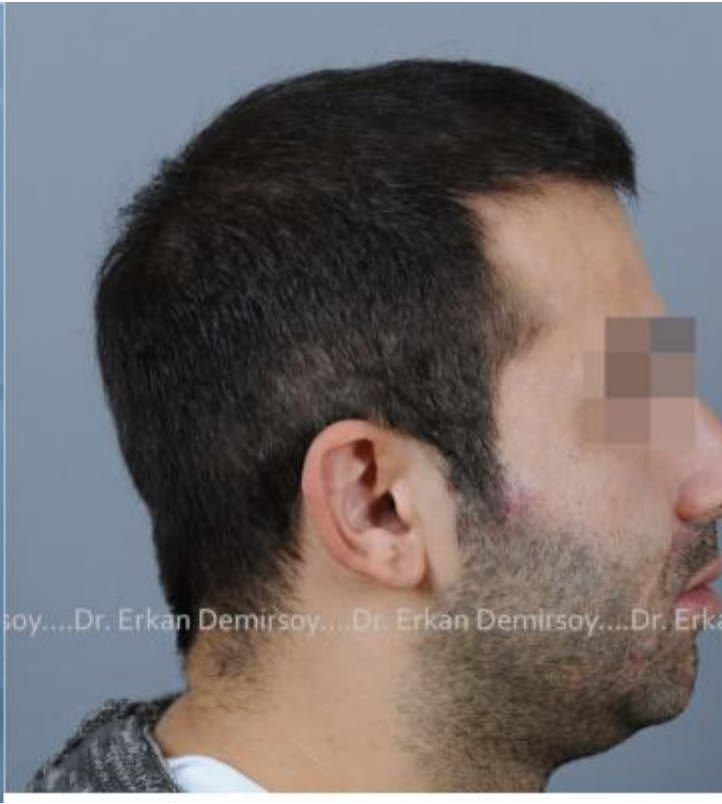

Subject: Aw: Dr. Demirsoy FUE 3300 Grafts
Posted by [Clemens \(Der HT Experte\)](#) on Tue, 14 Aug 2012 11:25:43 GMT
[View Forum Message](#) <> [Reply to Message](#)

Vergleichsbilder der linken Seite...

File Attachments

1) [left1.jpeg](#), downloaded 7935 times



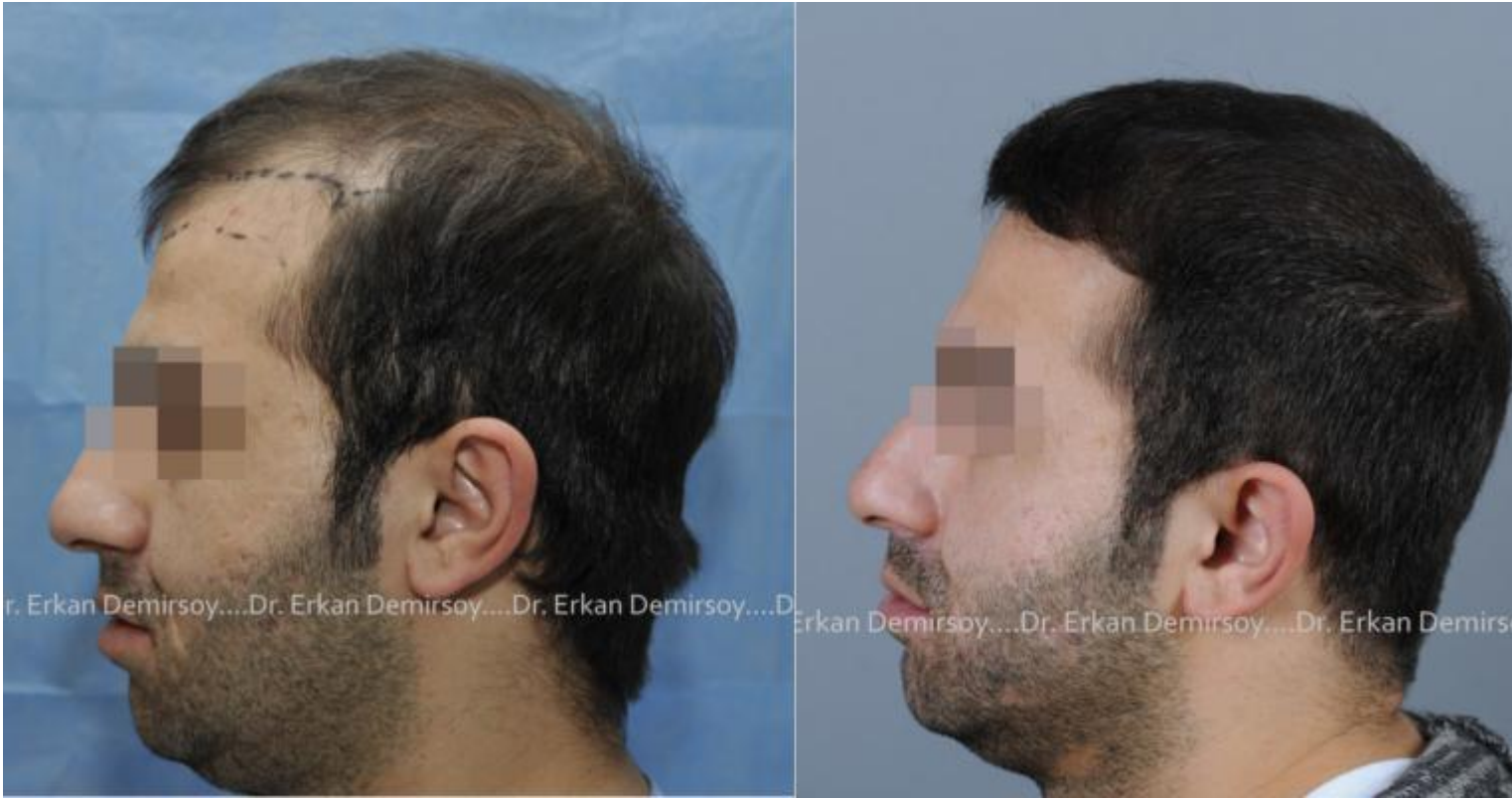

Subject: Aw: Dr. Demirsoy FUE 3300 Grafts
Posted by [Clemens \(Der HT Experte\)](#) on Tue, 14 Aug 2012 11:27:53 GMT
[View Forum Message](#) <> [Reply to Message](#)

Vergleichsbilder der linken Seite...

File Attachments

1) [left2.jpeg](#), downloaded 8064 times



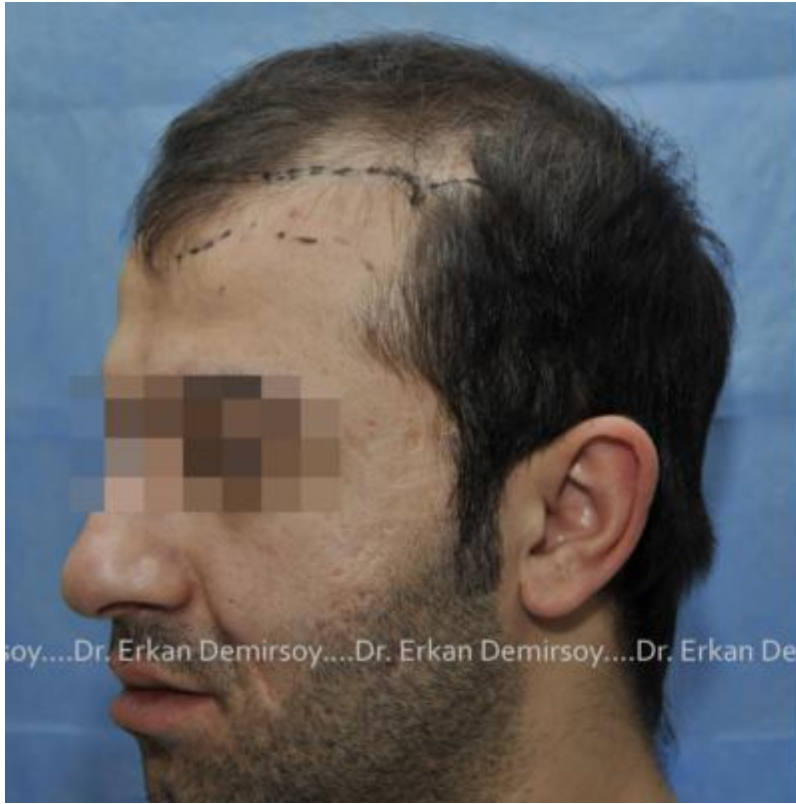

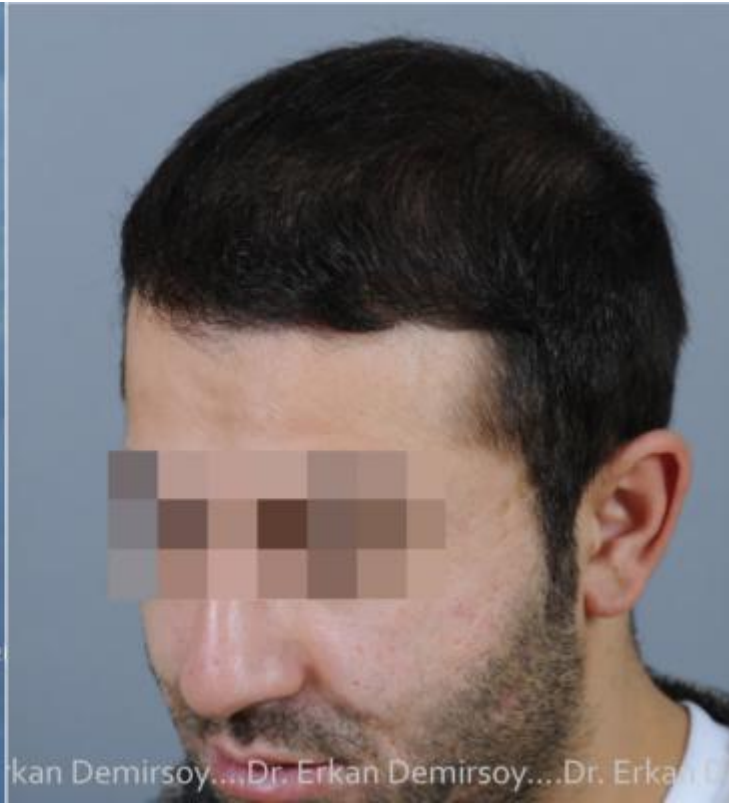

Subject: Aw: Dr. Demirsoy FUE 3300 Grafts
Posted by [Clemens \(Der HT Experte\)](#) on Tue, 14 Aug 2012 11:29:33 GMT
[View Forum Message](#) <> [Reply to Message](#)

Vergleichsbilder vom Oberkopf...

File Attachments

1) [top.jpeg](#), downloaded 8124 times



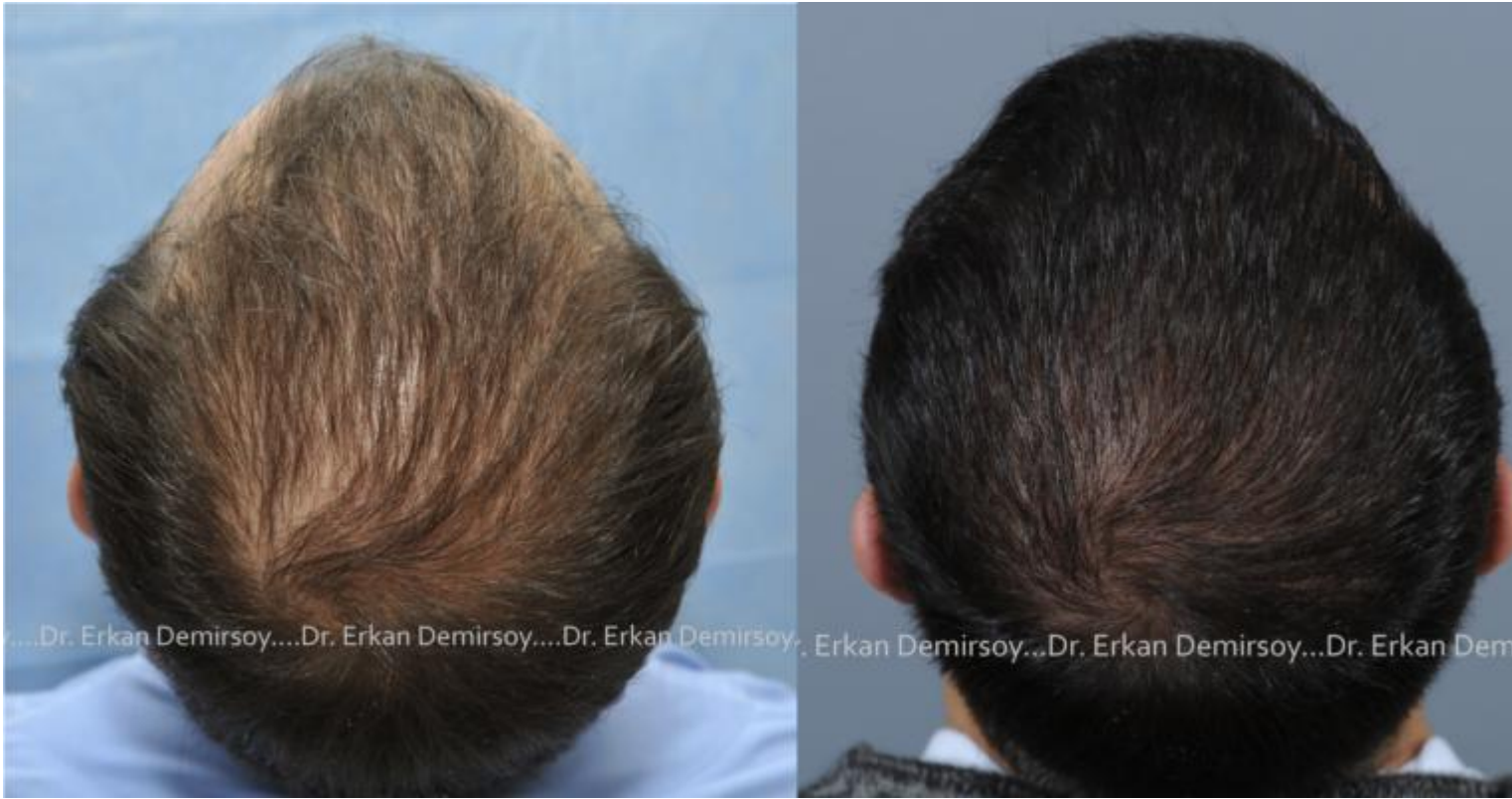

Subject: Aw: Dr. Demirsoy FUE 3300 Grafts
Posted by [Clemens \(Der HT Experte\)](#) on Tue, 14 Aug 2012 11:31:23 GMT
[View Forum Message](#) <> [Reply to Message](#)

Vergleichsbilder des Hinterkopfes/Tonsur...

File Attachments

1) [back.jpeg](#), downloaded 8725 times



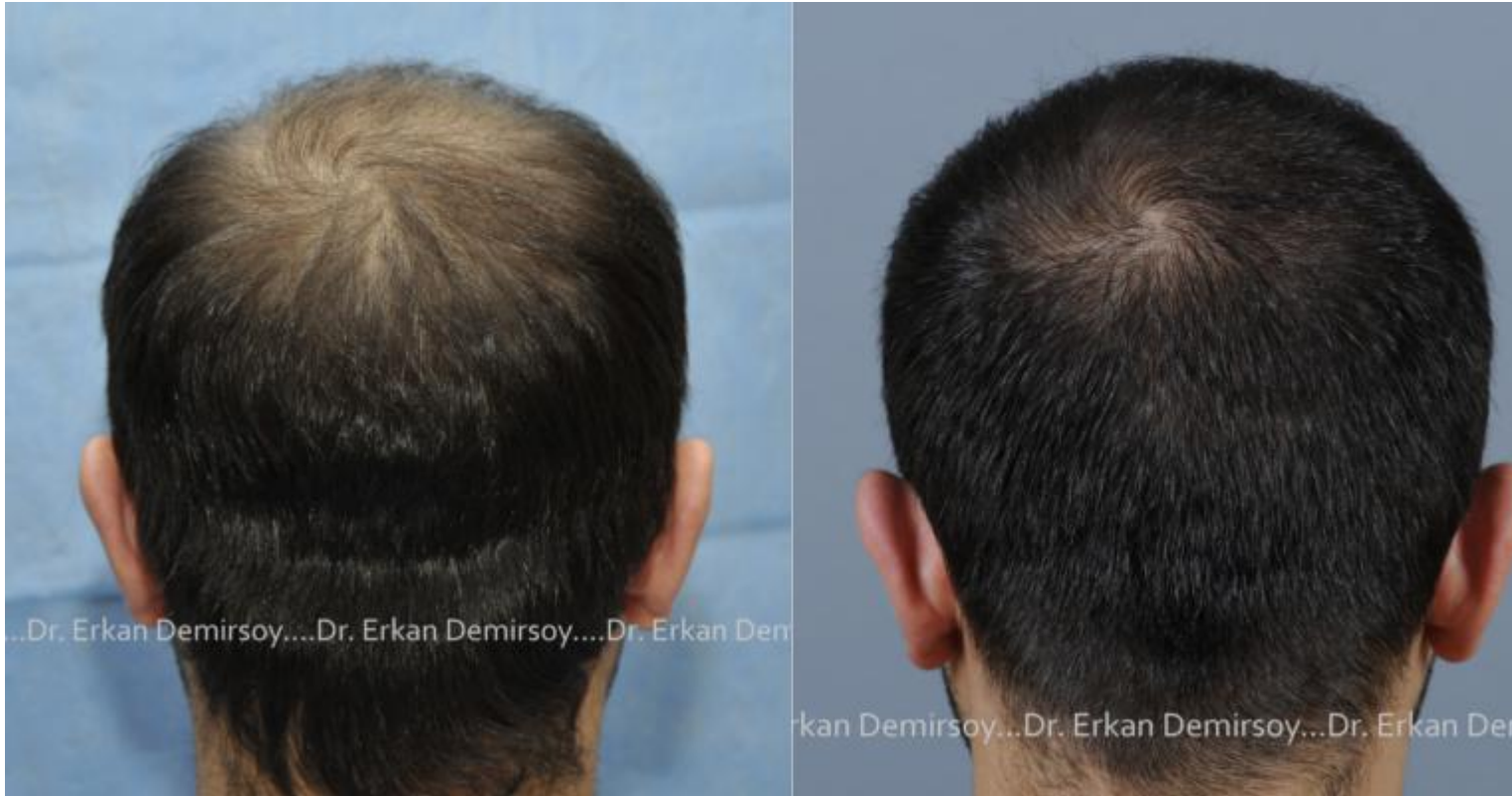

Subject: Aw: Dr. Demirsoy FUE 3300 Grafts
Posted by [Daywalker](#) on Tue, 14 Aug 2012 13:30:33 GMT
[View Forum Message](#) <> [Reply to Message](#)

Das Ergebnis sieht auf diesen Bildern gut aus.

- Transplantiert Herr Demirsoy alle Grafts an einem Tag oder auf mehrere Tage verteilt ?
- Entstehen nach der Micormotor Behandlung punktuelle Narben oder Pigmentflecke am Donor ?
- Was kostet die Behandlung ?

Danke und Gruß
Daywalker

Subject: Aw: Dr. Demirsoy FUE 3300 Grafts
Posted by [Desmond](#) on Tue, 14 Aug 2012 13:53:56 GMT
[View Forum Message](#) <> [Reply to Message](#)

Haare sind aktuell dunkler, hat der Patient postop mit Finasterid angefangen?

Ich brings mal auf den punkt: so eine große Fläche mit lediglich 3300 grafts abzudecken ist schlichtweg unmöglich, alleine für die Tonsurregion benötigt man 2000 grafts.

Kannst du uns unmittelbare postop Bilder von der Empfangsfläche+Donor zeigen, denn ohne diese hat deine Präsentation kaum Gewichtung.

Subject: Aw: Dr. Demirsoy FUE 3300 Grafts
Posted by [wert](#) on Tue, 14 Aug 2012 14:02:04 GMT
[View Forum Message](#) <> [Reply to Message](#)

Desmond schrieb am Tue, 14 August 2012 15:53Haare sind aktuell dunkler, hat der Patient postop mit Finasterid angefangen?

Ich brings mal auf den punkt: so eine große Fläche mit lediglich 3300 grafts abzudecken ist schlichtweg unmöglich, alleine für die Tonsurregion benötigt man 2000 grafts.

Kannst du uns unmittelbare postop Bilder von der Empfangsfläche+Donor zeigen, denn ohne diese hat deine Präsentation kaum Gewichtung.

Hier wurde schlichtweg mit Dermmatch, Toppik und Co. fürs perfekte Foto getunt.
Leider!

Subject: Aw: Dr. Demirsoy FUE 3300 Grafts
Posted by [Desmond](#) on Tue, 14 Aug 2012 16:05:07 GMT
[View Forum Message](#) <> [Reply to Message](#)

wert schrieb am Tue, 14 August 2012 16:02

Hier wurde schlichtweg mit Dermmatch, Toppik und Co. fürs perfekte Foto getunt.
Leider!

Wollte es bei meiner vorigen post nicht so direkt wie du niederschreiben , bin definitiv gleicher Meinung.

Alleine schon die Rekonstruierung des Wirbels im Tonsurbereich verschlingt unmenen an grafts, mal abgesehen davon das es weltweit nichtmal eine Handvoll Ärzte gibt die es hinbekommen.

Hätte er dieses Ergebnis mit 5000 grafts, durchgeführt in 2 HT vorgestellt, könnte man das glatt durchgehen lassen, aber 3300 grafts?

Subject: Aw: Dr. Demirsoy FUE 3300 Grafts
Posted by [Gala1983](#) on Wed, 15 Aug 2012 14:32:17 GMT
[View Forum Message](#) <> [Reply to Message](#)

Sehe ich genauso. Jeder Blinde sieht, dass auf den post-op Bildern was nicht stimmt!

Finde ich wirklich traurig, dass der User versucht uns hier zu verarschen!

Subject: Aw: Dr. Demirsoy FUE 3300 Grafts
Posted by [Tobin](#) on Wed, 15 Aug 2012 14:58:37 GMT
[View Forum Message](#) <> [Reply to Message](#)

Naja, ich bin mir da noch unsicher

Subject: Aw: Dr. Demirsoy FUE 3300 Grafts
Posted by [Clemens \(Der HT Experte\)](#) on Wed, 15 Aug 2012 18:28:57 GMT
[View Forum Message](#) <> [Reply to Message](#)

Hallo,

Ich habe gerade die Beiträge gelesen und finde es ziemlich schade, dass sofort sehr vorwurfsvolle, negative Äußerungen geschrieben werden. Ich denke es ist für alle einfacher, erstmal nachzufragen?! Ich bin gerne bereit auf Fragen einzugehen.

Daher möchte ich noch ein paar Anmerkungen zu dem Ergebnis bzw. den Fotos machen, um alle Unklarheiten aus der Welt zu schaffen!

Der Patient hat in den ersten 3 Monaten nach der OP unregelmäßig Minoxidil benutzt und es danach abgesetzt. Er hat keine Finasteride und kein Biotin eingenommen.
Anmerkung: Dr. Demirsoy empfiehlt seinen Patienten nach der Op mind. 6 Monate Minoxidil und Biotin.

Warum wirken die Haare bei den Vorher-Fotos etwas heller?

1. Die Haare waren undicht, sodass die Kopfhaut durchgeschienen ist.
2. Die Vorher-Fotos wurden damals noch im OP-Raum geschossen (hellblauer Hintergrund, etwas überlichtet), inzwischen hat Dr. Demirsoy ein kleines Fotostudio bei sich eingerichtet, was ganz gut an dem grauen Hintergrund zu erkennen ist.

Hier ein weiteres Beispiel dafür: <http://www.youtube.com/watch?v=7r92UcBgkYc>

Ist so ein Ergebnis unmöglich?

Der Patient hatte noch viele Resthaare. Daher wurde eine allgemeine Haarverdichtung durchgeführt. Es war nicht so, dass er gar keine Haare mehr auf dem Oberkopf oder in der Tonsur hatte. Im Gegenteil.

Bei einem anderen User hier im Forum, der von Korays-Team behandelt worden ist, konnte eine fast kahle Fläche (ca. NW5) mit 3200 Grafts ganz gut bedeckt werden.

Es ist also nicht unmöglich.

Wurde Toppik oder ähnliches verwendet?

Ich hänge nochmal 2 Fotos der Tonsur an. Diese kann man vergrößern bzw. "ranzoomen".

Dann ist gut erkennbar, dass nichts wie Toppik oder dergleichen in den Haaren ist.

Auch ist bei näherem Hinschauen gut erkennbar, dass die Kopfhaut teilweise noch durchschimmert; sei es in der Tonusur oder auf dem Oberkopf. Mit Toppik wäre dies nicht der Fall!

Freundliche Grüße

File Attachments

1) [6b_ADE42592.JPG](#), downloaded 1270 times



Subject: Aw: Dr. Demirsoy FUE 3300 Grafts
Posted by [Clemens \(Der HT Experte\)](#) on Wed, 15 Aug 2012 18:30:35 GMT
[View Forum Message](#) <> [Reply to Message](#)

Das zweite Foto...

File Attachments

1) [7b_ADE42582.JPG](#), downloaded 1519 times



Subject: Aw: Dr. Demirsoy FUE 3300 Grafts
Posted by [Desmond](#) on Wed, 15 Aug 2012 18:42:21 GMT
[View Forum Message](#) <> [Reply to Message](#)

Wo bleiben die Bilder kurz nach der HT?

Bilder vom Donor wo die Extraktion ersichtlich wird und die frisch eingesetzten grafts auf der Empfangsfläche ?

Solche Bilder sind Grundvoraussetzung, wie soll man denn sonst nachvollziehen können das es sich überhaupt um eine HT handelt.

<http://www.youtube.com/watch?v=nLxQ-pIYxtM>

<http://www.youtube.com/watch?v=sEYnLQF3-NY&feature=related>

Subject: Aw: Dr. Demirsoy FUE 3300 Grafts
Posted by [Clemens \(Der HT Experte\)](#) on Wed, 15 Aug 2012 18:55:40 GMT
[View Forum Message](#) <> [Reply to Message](#)

Daywalker schrieb am Tue, 14 August 2012 16:30Das Ergebnis sieht auf diesen Bildern gut aus.

- Transplantiert Herr Demirsoy alle Grafts an einem Tag oder auf mehrere Tage verteilt ?
- Entstehen nach der Micormotor Behandlung punktuelle Narben oder Pigmentflecke am Donor ?
- Was kostet die Behandlung ?

Danke und Gruß
Daywalker

Hallo Daywalker,

Dr. Demirsoy führt die OP je nach Graftanzahl an 1 oder 2 Tagen durch.
Bei der FUE Technik bleiben immer kleine Punktnarben zurück, die mit dem bloßen Augen hinterher fast nicht mehr zu sehen sind. Unabhängig davon, ob Mikromotor oder manuell.
Die Preise kann man hier finden:
<http://www.haartransplantation-tuerkei.com/haartransplantation-preise/preise-haartransplantation>

Freundliche Grüße

Subject: Aw: Dr. Demirsoy FUE 3300 Grafts
Posted by [Clemens \(Der HT Experte\)](#) on Wed, 15 Aug 2012 19:06:52 GMT

Desmond schrieb am Wed, 15 August 2012 21:42Wo bleiben die Bilder kurz nach der HT?

Bilder vom Donor wo die Extraktion ersichtlich wird und die frisch eingesetzten grafts auf der Empfangsfläche ?

Solche Bilder sind Grundvoraussetzung, wie soll man denn sonst nachvollziehen können das es sich überhaupt um eine HT handelt.

<http://www.youtube.com/watch?v=nLxQ-pIYxtM>

<http://www.youtube.com/watch?v=sEYnLQF3-NY&feature=related>

Hallo Desmond,

Bevor Dr. Demirsoy sein Fotostudio in seinen Räumlichkeiten eingerichtet hat, hat er nur selten direkte Post-OP gemacht.

Daher stehen von diesem Patienten keine zur Verfügung.

Sollte ich mich jedoch entschließen nochmal ein Ergebnis hier zu veröffentlichen, dann mit den Fotos des "Planing" und alle direkte post-op Fotos.

Kann es sein, dass du Türke bist? Dann kann ich mal fragen ob der Patient bereit wär, dass du ihn anrufst und fragst ob er überhaupt eine OP gemacht hat...

Freundliche Grüße

Subject: Aw: Dr. Demirsoy FUE 3300 Grafts
Posted by [Desmond](#) on Wed, 15 Aug 2012 19:21:03 GMT
[View Forum Message](#) <> [Reply to Message](#)

Clemens Weber schrieb am Wed, 15 August 2012 21:06

Bevor Dr. Demirsoy sein Fotostudio in seinen Räumlichkeiten eingerichtet hat, hat er nur selten direkte Post-OP gemacht.

Daher stehen von diesem Patienten keine zur Verfügung.

Sie haben sich hier spätestens mit diesen tread sehr unglaubwürdig gemacht.

Subject: Aw: Dr. Demirsoy FUE 3300 Grafts

Posted by [Clemens \(Der HT Experte\)](#) on Wed, 15 Aug 2012 19:48:06 GMT

[View Forum Message](#) <> [Reply to Message](#)

Desmond schrieb am Wed, 15 August 2012 22:21Clemens Weber schrieb am Wed, 15 August 2012 21:06

Bevor Dr. Demirsoy sein Fotostudio in seinen Räumlichkeiten eingerichtet hat, hat er nur selten direkte Post-OP gemacht.

Daher stehen von diesem Patienten keine zur Verfügung.

Sie haben sich hier spätestens mit diesen tread sehr unglaublich gemacht.

Okay, ich werde diese Meinung respektieren!

Subject: Aw: Dr. Demirsoy FUE 3300 Grafts

Posted by [69pony](#) on Wed, 15 Aug 2012 21:33:46 GMT

[View Forum Message](#) <> [Reply to Message](#)

Hallo,

möche mir gerne dieses PreOP Bild (original) ansehen:

<http://www.alopezie.de/foren/transplant/index.php/fa/13902/>

in ähnlicher Auflösung wie dieses:

<http://www.alopezie.de/foren/transplant/index.php/fa/13965/>

Wäre das möglich ? Bitte die Exif nicht rauslöschen !

Gruß Pony

Subject: Aw: Dr. Demirsoy FUE 3300 Grafts

Posted by [dasern](#) on Thu, 16 Aug 2012 12:14:45 GMT

[View Forum Message](#) <> [Reply to Message](#)

sieht gut aus

saubere arbeit

Subject: Aw: Dr. Demirsoy FUE 3300 Grafts

Posted by [Desmond](#) on Thu, 16 Aug 2012 22:03:34 GMT

[View Forum Message](#) <> [Reply to Message](#)

Clemens Weber schrieb am Wed, 15 August 2012 21:48
Desmond schrieb am Wed, 15 August 2012 22:21
Clemens Weber schrieb am Wed, 15 August 2012 21:06

Bevor Dr. Demirsoy sein Fotostudio in seinen Räumlichkeiten eingerichtet hat, hat er nur selten direkte Post-OP gemacht.
Daher stehen von diesem Patienten keine zur Verfügung.

Sie haben sich hier spätestens mit diesen tread sehr unglaublich gemacht.

Okay, ich werde diese Meinung respektieren!

Den Respekt sollten sie vielmehr den usern hier zukommen lassen indem sie ihnen solche Dokumentationen ohne Bilder wo nicht ersichtlich wird das eine HT durchgeführt wurde ersparen(!)

Sind das etwa Rückstände von dermatch, Topik etc. auf der Kopfhaut?

File Attachments

1) [7b_ADE42582.JPG](#), downloaded 1016 times



Subject: Aw: Dr. Demirsoy FUE 3300 Grafts
Posted by [Clemens \(Der HT Experte\)](#) on Sat, 18 Aug 2012 10:39:49 GMT
[View Forum Message](#) <> [Reply to Message](#)

69pony schrieb am Thu, 16 August 2012 00:33Halo,
möche mir gerne dieses PreOP Bild (original) ansehen:
<http://www.alopezie.de/foren/transplant/index.php/fa/13902/>

in ähnlicher Auflösung wie dieses:
<http://www.alopezie.de/foren/transplant/index.php/fa/13965/>

Wäre das möglich ? Bitte die Exif nicht rauslöschen !
Gruß Pony

@pony

File Attachments

1) [7a_DSC9731_.JPG](#), downloaded 1026 times



Subject: Aw: Dr. Demirsoy FUE 3300 Grafts
Posted by [Clemens \(Der HT Experte\)](#) on Mon, 10 Sep 2012 17:57:17 GMT
[View Forum Message](#) <> [Reply to Message](#)

Hallo,

Hier noch einige Worte von Dr. Demirsoy zu dem obigen Resultat auf türkisch und in deutscher Übersetzung.

stüdyoda çekiyorum. 1 adet arka gri fon, 2 adet Hensel marka compact flash ve softbox ile

beni hem üzdü hemde mutlu etti. Çünkü gerçek olamayacak kadar güzel olarak

Dr. Erkan Demirsoy

Subject: Aw: Dr. Demirsoy FUE 3300 Grafts
Posted by [Clemens \(Der HT Experte\)](#) on Mon, 10 Sep 2012 17:58:23 GMT
[View Forum Message](#) <> [Reply to Message](#)

...und die deutsche Übersetzung.

Sehr geehrte Forenmitglieder,

Wir haben hier das Ergebnis einer FUE - Haartransplantation mit 3300 Grafts, welche vor ca. 20 Monaten durchgeführt worden ist, präsentiert. Unser Patient war noch relativ jung und hatte auf dem gesamten Oberkopf Haarausfall. Daher wurde die OP so geplant, dass die entnommenen Grafts gleichmäßig in die undichten Bereiche transplantiert wurden.

Die Pre-OP Fotos wurden im OP-Raum gemacht, in welchem es verschiedene Lichtquellen gibt. Zum einen „gelbliches“ Licht von der Decke (Tungsten Glühbirne) und zum anderen „weißes“ Licht (Leuchtstofflampe). Des Weiteren wurde ein Blitzaufsatz auf der Fotokamera benutzt (Bounce Flash). Aufgrund dieser unterschiedlichen Lichtquellen kann es passieren, dass der automatische Weißabgleich (white balance) der Fotokamera falsche Resultate/Fotos liefert. Die, die sich in diesem Forum mit Fotografie auskennen, werden mich besser verstehen können. Da die Pre-OP Fotos unter den eben genannten Lichtbedingungen gemacht worden sind, hat die Haarfarbe des Patienten einen gelblichen Ton. Die Ausdünnung und die Pigmentabnahme der Haare des Patienten haben das eben beschriebene helle bzw. gelbliche Aussehen der Haare noch verstärkt.

Im Oktober 2011 habe ich in meiner Klinik ein Fotostudio eingerichtet. Inzwischen mache ich alle meine Fotos dort. Für meine Aufnahmen benutzte ich einen grauen Hintergrund und 2 Kompakblitzgeräte der Marke Hensel und eine Softbox. Für die Weißabgleich-Einstellungen benutze ich ein Gerät (Zubehör), welches „Expodisc Professional White Balance Neutral“ heißt. Dadurch kann die Haar- und Hautfarbe meiner Patienten in einem „echteren“ Farbton dargestellt werden.

In dieser Übergangsphase (OP-Raum - Fotostudio) ist es leider so, dass die Farbtöne unterschiedlich auf den Fotos sein können.

Einige geschätzte und erfahrene Forenmitglieder haben aufgrund der angesprochenen Farbtonunterschiede am Ergebnis der Haartransplantation gezweifelt und uns nicht geglaubt. Es wurde angenommen, dass Toppik oder Dermmatch verwendet worden sei.

Obwohl das Ergebnis des Patienten keine perfekte Dichte hat, konnten einige nicht glauben, dass dieses Ergebnis echt ist und haben behauptet, dass „Verdichtungsmittel“ benutzt worden seien. Diese Sichtweise hat mich einerseits traurig, jedoch andererseits glücklich gemacht, da das Ergebnis demnach so gut sein muss, dass es für einige unglaublich ist.

Wir sind eine offene und transparente Klinik.

Wenn es etwas zu verbergen gegeben hätte, hätten wir diese hoch auflösenden und qualitativen Fotos nicht veröffentlicht.

Sollten wir weitere Ergebnisse (mit direkten Post OP-Fotos) veröffentlichen, können aufgrund der oben angesprochenen Gründe auch dort unterschiedliche Farbtöne vorhanden sein.

Mit freundlichen Grüßen

Dr. Erkan Demirsoy

Subject: Aw: Dr. Demirsoy FUE 3300 Grafts
Posted by [corleone](#) on Tue, 11 Sep 2012 10:14:10 GMT
[View Forum Message](#) <> [Reply to Message](#)

Meiner Meinung nach ist Dr. Demirsoy eine Top-FUE-Arzt und eine gute alternative zu den anderen türkischen FUE-Ärzten. Wie viele hier warte ich auf die Endergebnisse der User-Erfahrungsberichte.

Subject: Aw: Dr. Demirsoy FUE 3300 Grafts
Posted by [Daywalker](#) on Tue, 11 Sep 2012 14:57:39 GMT
[View Forum Message](#) <> [Reply to Message](#)

Alles schön und gut, aber ich möchte auch mal die direkten Post-OP Bilder sehen, sowohl von dem Entnahmbereich als auch Empfängerbereich.

Noch haben wir diese bei Demirsoys Arbeiten nicht gesehen...

Subject: Aw: Dr. Demirsoy FUE 3300 Grafts
Posted by [Clemens \(Der HT Experte\)](#) on Tue, 11 Sep 2012 18:03:53 GMT

Hallo,

Wie auch in anderen Beiträgen geschrieben, werden wir das nächste Ergebnis mit direkten Post-OP Bilder veröffentlichen.

Bei anderen Ex-Patienten von Dr. Demirsoy, die Ihre Berichte hier geschrieben haben gibt es viele Bilder vom Empfangs- und Entnahmebereich.

Hier z.B.

<http://www.alopezie.de/foren/transplant/index.php/t/5407/>

<http://www.alopezie.de/foren/transplant/index.php/t/5488/>
