
Subject: 1200 grafts + finasteride voher nacher bilder
Posted by [Prohairclinic](#) on Wed, 04 Apr 2012 20:04:40 GMT
[View Forum Message](#) <> [Reply to Message](#)

Ziel : verbesserung der tonsur

Es gab noch ziemlich viele feinere haren im tonsurbereich. Daher wurde der patienten beraten finasteride zu starten. Gleich nach der behandlung hat er damit angefangen.

Eine behandlung von 1200 grafts wurde vorgenommen.

Bilder : Endergebniss

Vorher

File Attachments

1) [Mario kruin voor \(2\).JPG](#), downloaded 682 times



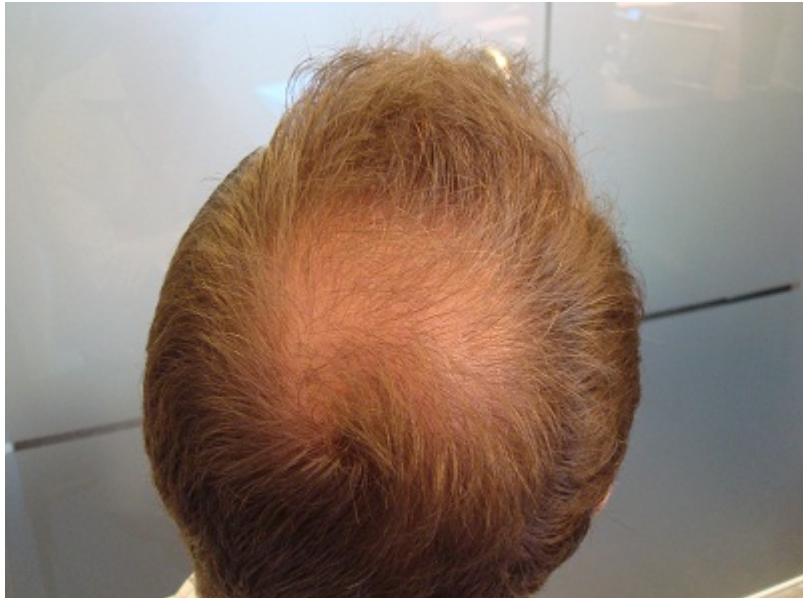

Subject: Aw: 1200 grafts + finasteride voher nacher bilder
Posted by [Prohairclinic](#) on Wed, 04 Apr 2012 20:05:32 GMT
[View Forum Message](#) <> [Reply to Message](#)

Nacher

Subject: Aw: 1200 grafts + finasteride voher nacher bilder

Posted by [Brosec](#) on Sat, 07 Apr 2012 18:57:48 GMT

[View Forum Message](#) <> [Reply to Message](#)

Hammer ergebnis man weiss allerdings nicht wieviel das von Fin abgehangen hat und wieviel die Grafts ausmachen....
