
Subject: FUE bei Dr. Bisanga

Posted by [BP123](#) on Mon, 18 Jan 2010 12:53:01 GMT

[View Forum Message](#) <> [Reply to Message](#)

Zu meiner Geschichte:

Ich bin 44 Jahre und hatte in den 90igern u. Anfang 2000 einige HT's machen lassen, die ich aus heutiger Sicht lieber nicht gemacht hätte.(Spendermaterial weggeschossen).

Dank des Forums habe ich gute Informationen sammeln können und u.a. auch Moses (Halil Senguel) kennengelernt.

Er hat mich gut beraten, ist aus meiner Sicht seriös und setzt einen nicht unter Druck. Ich habe mich bei meiner Arztauswahl und für meine Situation für Dr. Bisanga entschieden. Habe FUE mit 1760 Grafts im Frontbereich zur Verdichtung bekommen. Vielen Dank nochmal an Dr. Bisanga und Team.

Hier Bilder vor/ nach der OP. Weitere Bilder folgen. Hoffe auf ein gutes Ergebnis.

File Attachments

1) [tn_P1100445.JPG](#), downloaded 1132 times



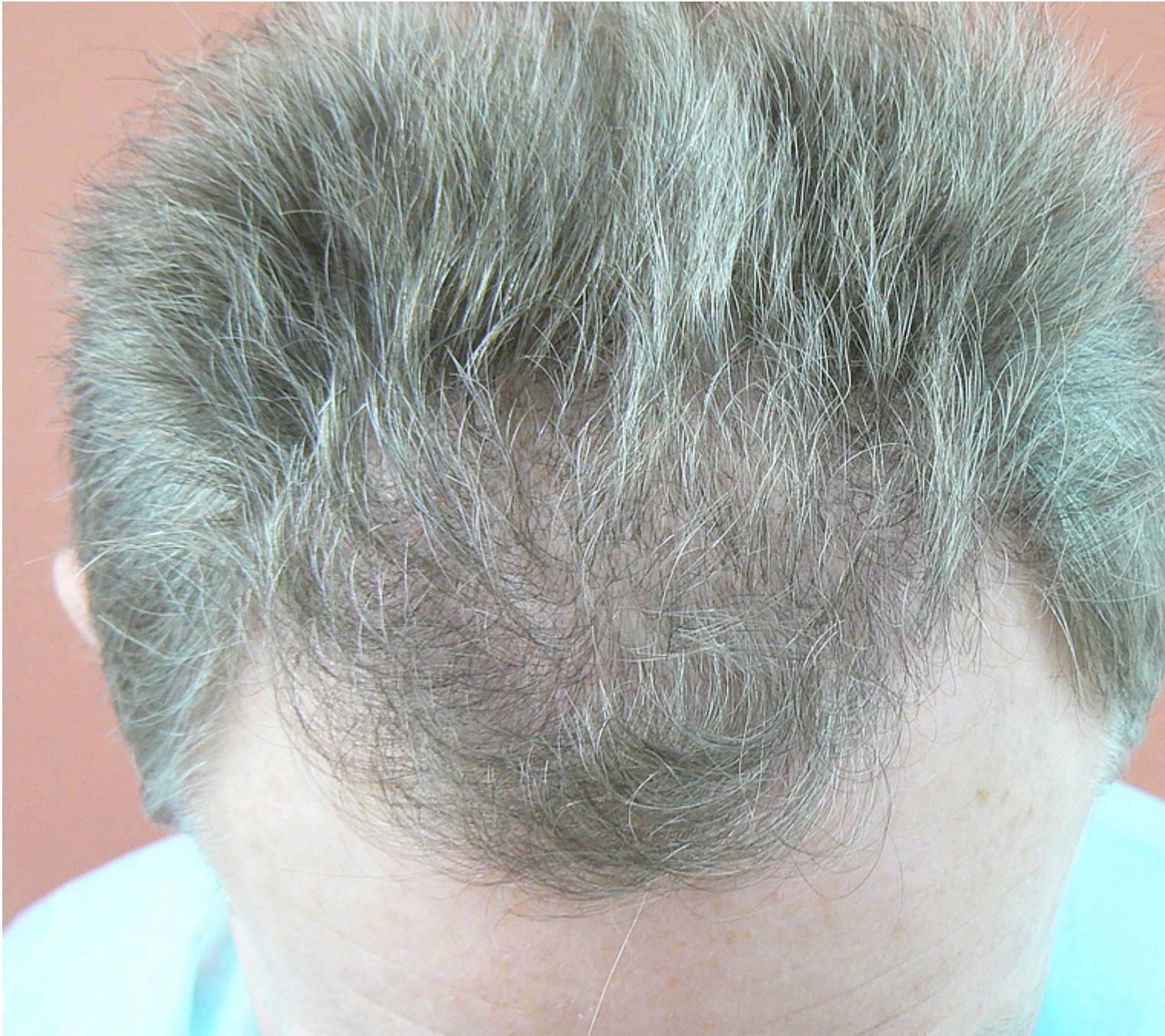

2) [tn_P1100475.JPG](#), downloaded 1144 times



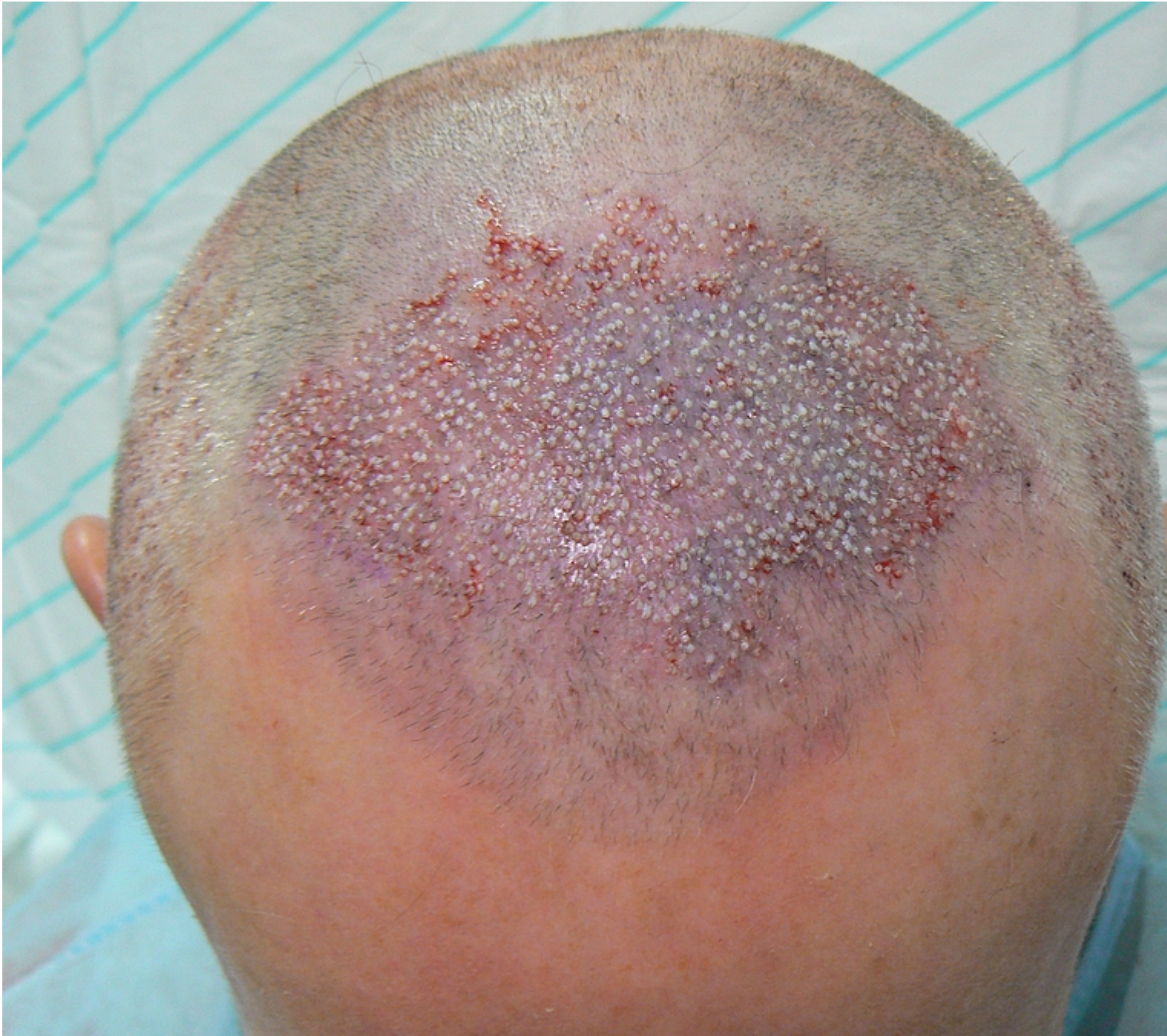

Subject: Re: FUE bei Dr. Bisanga
Posted by [piet100](#) on Mon, 18 Jan 2010 15:20:47 GMT
[View Forum Message](#) <> [Reply to Message](#)

deine ausgangslage sieht doch gar nicht schlecht aus - wird bestimmt gut, zumal du dich für einen Arzt entschieden hast, mit dem ich auch liebäugle - wie waren denn deine Erfahrungen mit dr. bisanga?

Subject: Re: FUE bei Dr. Bisanga
Posted by [Blue-Think](#) on Mon, 18 Jan 2010 18:26:43 GMT
[View Forum Message](#) <> [Reply to Message](#)

Hallo,

ich verschiebe dein Thread unter der Rubrik Erfahrungen...

Ich gehe davon aus, dass du Anfang 2000 eine Strip OP gemacht hast...Hast du auch Bilder vom Donor, wo wir auch deine Narben sehen können??

LG

Subject: Re: FUE bei Dr. Bisanga
Posted by [BP123](#) on Tue, 19 Jan 2010 13:28:11 GMT
[View Forum Message](#) <> [Reply to Message](#)

Keine Beanstandung - der doc. und sein Team sind in Ordnung.

Subject: Re: FUE bei Dr. Bisanga
Posted by [BP123](#) on Tue, 19 Jan 2010 19:06:34 GMT
[View Forum Message](#) <> [Reply to Message](#)

Hier die Bilder der Strip-OP's.

File Attachments

1) [tn_P1100452.JPG](#), downloaded 590 times



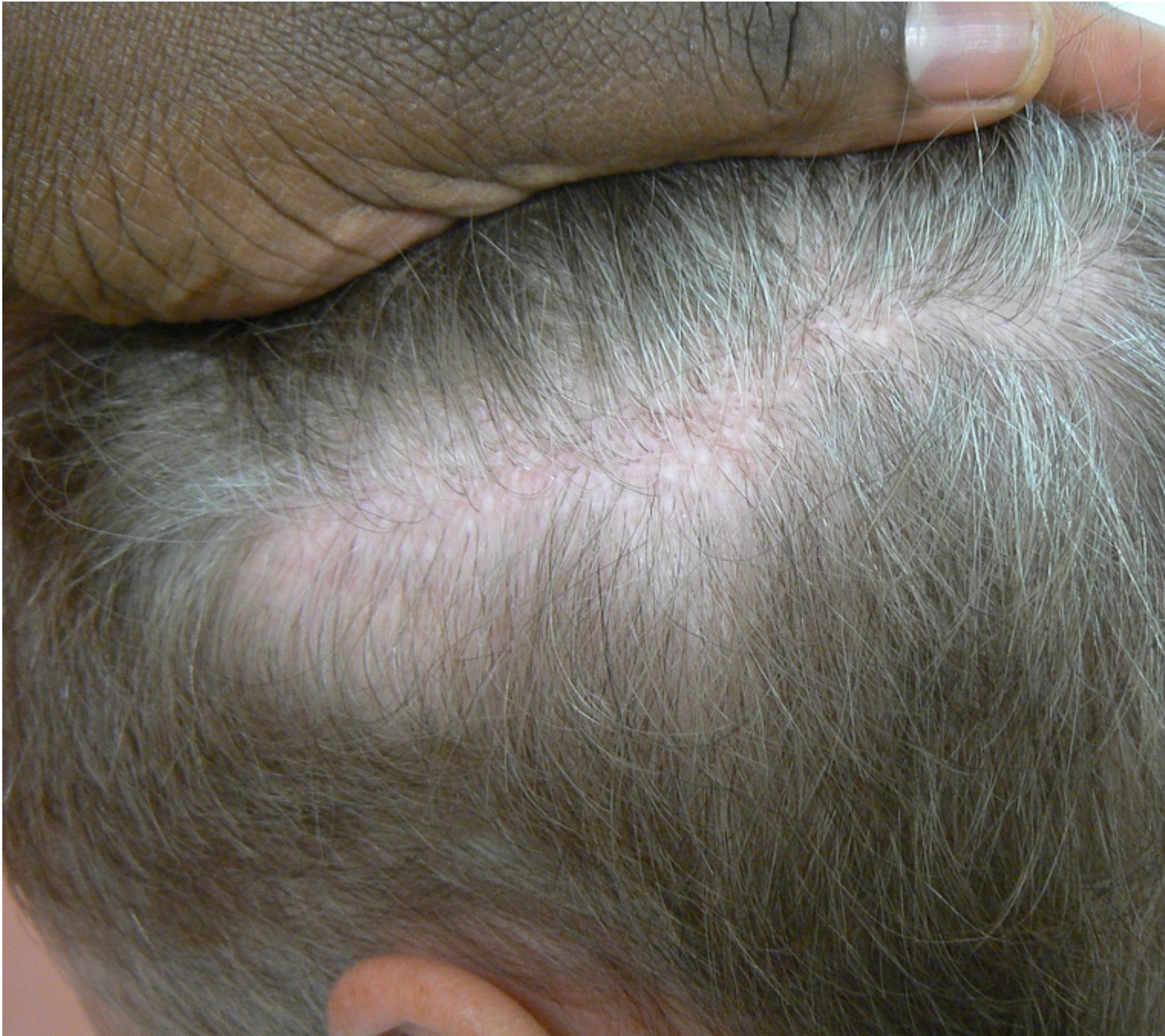

2) [tn_P1100454.JPG](#), downloaded 626 times



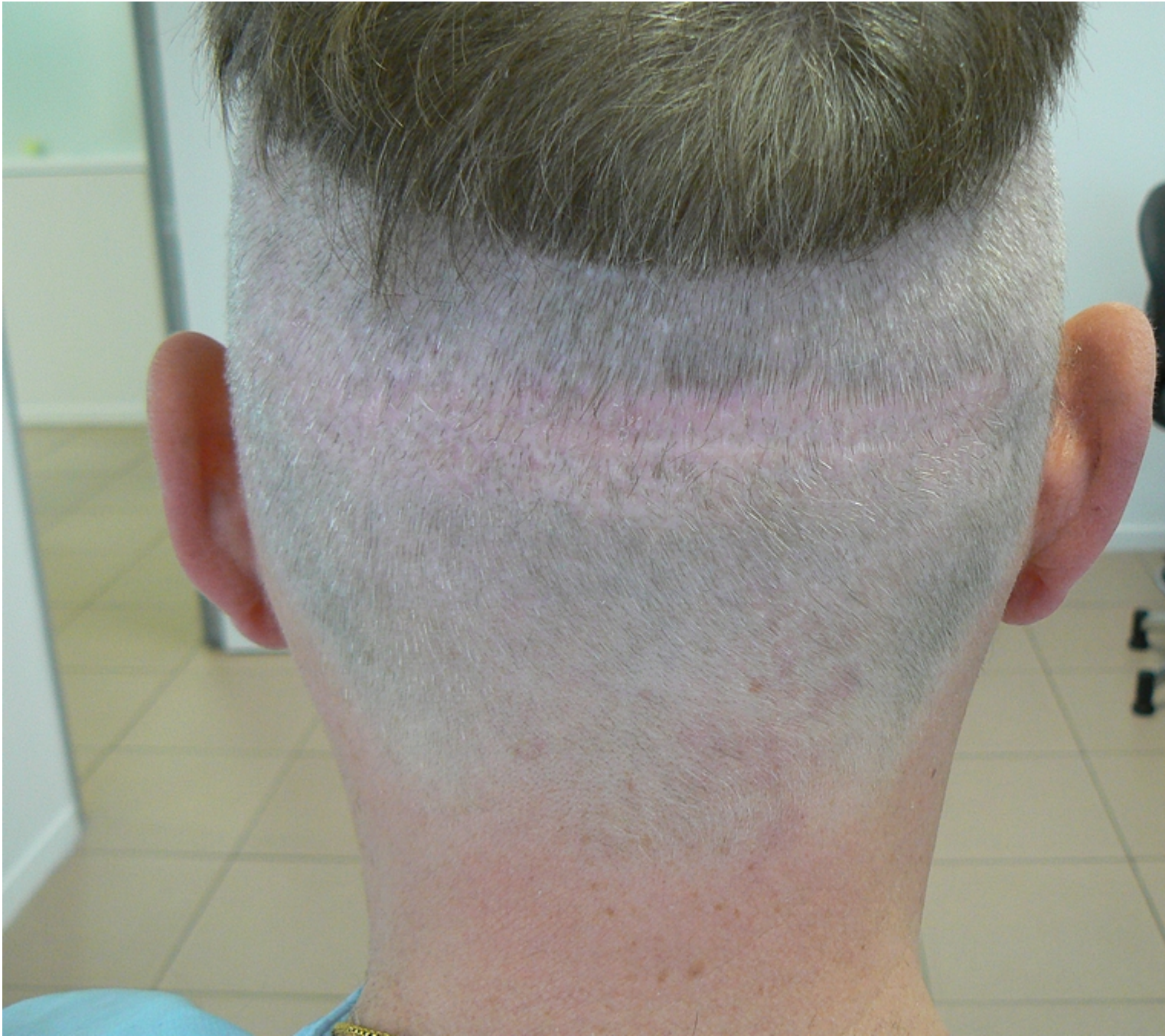

Subject: Re: FUE bei Dr. Bisanga
Posted by [Blue-Think](#) on Thu, 21 Jan 2010 07:37:57 GMT
[View Forum Message](#) <> [Reply to Message](#)

Danke für die Bilder. Die Narbe sieht doch gut aus....Wie viele Grafts wurden dir damals in den 90er bzw. Anfang 2000 gesetzt?

Die Bilder passen sehr gut in den Narben-Thread...

LG

Subject: Re: FUE bei Dr. Bisanga
Posted by [Treglig](#) on Thu, 21 Jan 2010 08:49:11 GMT
[View Forum Message](#) <> [Reply to Message](#)

Das ist ein interessanter Verdichtungsfall. Sieht sauber gearbeitet aus! Was hat Dr. Bisanga/Moses zum Schockloss-Risiko gesagt? Nimmst du Medikamente, ist der Status schon länger so?

-Ich weiß Fragen über Fragen. Ob du einen Diesel oder Benziner fährst, frag ich nicht-

Die Graftzahl wird dir dort eine ordentliche Dichte bringen...

Kann das seine das Narben bei grauen Haaren weniger auffallen? Ich sehe zum ersten mal graue rasierte Haare mit Narbe. Der Kontrast ist dann sehr gering, oder täusch ich mich da?

Das wäre auch eine positive Sache für alle Narbenträger im Alter.
Stichwort-Donorausdünnung.

Subject: Re: FUE bei Dr. Bisanga
Posted by [BP123](#) on Thu, 21 Jan 2010 16:19:41 GMT
[View Forum Message](#) <> [Reply to Message](#)

Kurzum 1992/93 jeweils 1 OP mit 300 und 400 (Streifenentnahme & Micrografts) im Frontbereich gesetzt - 2001 erneut 800 (Streifenentnahme & MG) vorne. Die OP's habe ich in Deutschland (Düsseldorf) durchgeführt. (Spendermaterial fast abgeschossen).
2004 das ganze durch Dr. Armani reparieren lassen. Neue Haarlinie u. Verdichtung - Strip mit 1900 Grafts. (Gutes Ergebnis) 2006 FUE bei Dr. Jones zur nochmaligen Verdichtung - 1000 Grafts vorne - 500
grafts im Tonsurbereich - 500 Grafts f. Narbenkorrektur. 1 mm Punchgröße. Ergebnis hier - na ja...

Subject: Re: FUE bei Dr. Bisanga
Posted by [BP123](#) on Thu, 21 Jan 2010 16:25:59 GMT
[View Forum Message](#) <> [Reply to Message](#)

Lt. Auskunft von Moses u. Dr. Bisanga werde ich mit dem Schockloss Risiko kein Problem haben. Nehme Finasterid seit 2001. Die Haare im Front- u. Tonsurbereich haben sich etwas gelichtet. Zu der hinteren Narbe kann ich nur sagen, dass ich eine Kurzhaarfrisur nicht tragen kann, da man sonst die Narbe sehen würde.
