

---

Subject: bild2

Posted by [ocerg](#) on Wed, 01 Jul 2009 06:44:36 GMT

[View Forum Message](#) <> [Reply to Message](#)

---

## File Attachments

---

1) [Top1.jpg](#), downloaded 1087 times



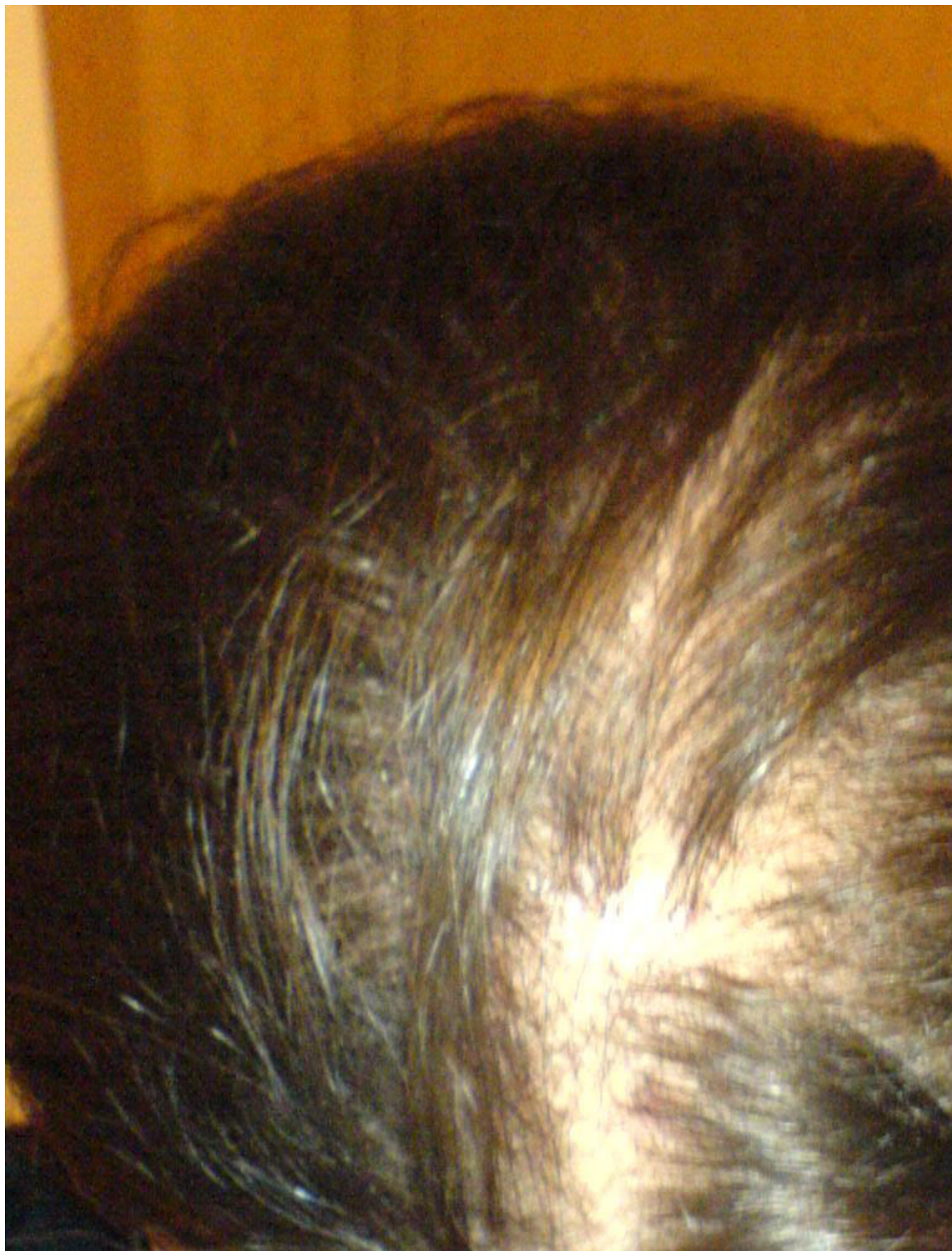

Subject: Re: bild2

Posted by [peng](#) on Mon, 06 Jul 2009 20:40:01 GMT

[View Forum Message](#) <> [Reply to Message](#)

---

1. bitte packe deine Bilder in einen Thread und mache nicht für jedes Bild einen neuen Thread auf
  2. Die Bilder sind zu groß
  3. Die Bilder haben eine zu schlechte Qualität und
  4. was willst du uns damit eigentlich sagen
- 

Subject: Re: bild2

Posted by [ocerg](#) on Tue, 07 Jul 2009 06:14:39 GMT

[View Forum Message](#) <> [Reply to Message](#)

---

hallo peng!

sorry, aber beim uploaden der bilder habe ich übersehen, dass ich jedes mal einen neuen thread angelegt habe. erst mein neuerlichen einstieg ins forum ist es mir aufgefallen.

ja, die bilder sind in der tat schlecht - ich hatte diese mit meinem handy geschossen, ca. 1 1/2 jahre nach meiner zweiten op mit 600 grafts. eigentlich wollte ich die erfahrenen forenmitglieder befragen, wie sie den status beurteilen bzw. ob der eine oder andere im forum vielleicht einen tipp oder hinweis hat welche weitere behandlung zielführend wäre. mittlerweile habe ich andreas krämer kontaktiert und versuche über ihn einen geeigneten arzt zu finden, der mir bei meiner wunschdicke weiterhelfen kann. durch die schlechte bildqualität lässt sich das wahre ausmaß schwer erkennen, aber mein generelles problem ist die durchgehend geringe haardichte am oberkopf. bei lichter tonsur oder ghe ist ja eine HAT rasch zufriedenstellend, jedoch bei diffusem haar scheint dies problematischer zu sein, da die gefahr besteht, den bestand zu zerstören.

---