
Subject: Löcher im Entnahmebereich - Wann Klarheit?
Posted by [Lurchi85](#) on Sat, 03 Jun 2023 19:44:07 GMT
[View Forum Message](#) <> [Reply to Message](#)

Hallo zusammen,

ich hatte vor ca. 3 Monaten eine FUE Haartransplantation mit 2.000 Grafts bei einer auch hier vertretenen deutschen Klinik.

Zum eigentlichen Resultat lässt sich noch nichts sagen, ein Neuwachstum hat noch nicht stattgefunden (geht ausschließlich um GHE).

Jedoch werde ich bzgl. meines Entnahmebereich langsam etwas nervös. Bereits nach der ersten Begutachtung ist mir negativ aufgefallen, dass dieser ziemlich asymmetrisch und konzentriert abgearbeitet worden ist, vor allem bei der niedrigen Anzahl Grafts. Ich hab vor Ort auch bestätigt bekommen, dass ich einen super dichten Spenderbereich hätte. Was für mich nun noch problematischer ist, dass ich bei längeren Haaren mehrere Löcher habe.

Frage: Was meint ihr, ist hier nach 3 Monaten noch eine Verbesserung möglich, oder ist das nun das Endresultat?

P.S. Ein Foto vom Donor-Bereich direkt nach der OP existiert leider nicht, in der Klinik wurde anscheinend keins gemacht (auf Nachfrage habe ich bereits die OP Bilder erhalten). Ich kann jedoch noch mal eins nach der Verbandabnahme (ca. 3 Tage) raussuchen.

Grüße und Danke vorab

File Attachments

1) [Screenshot_20230603_213959_Gallery.jpg](#), downloaded 345 times



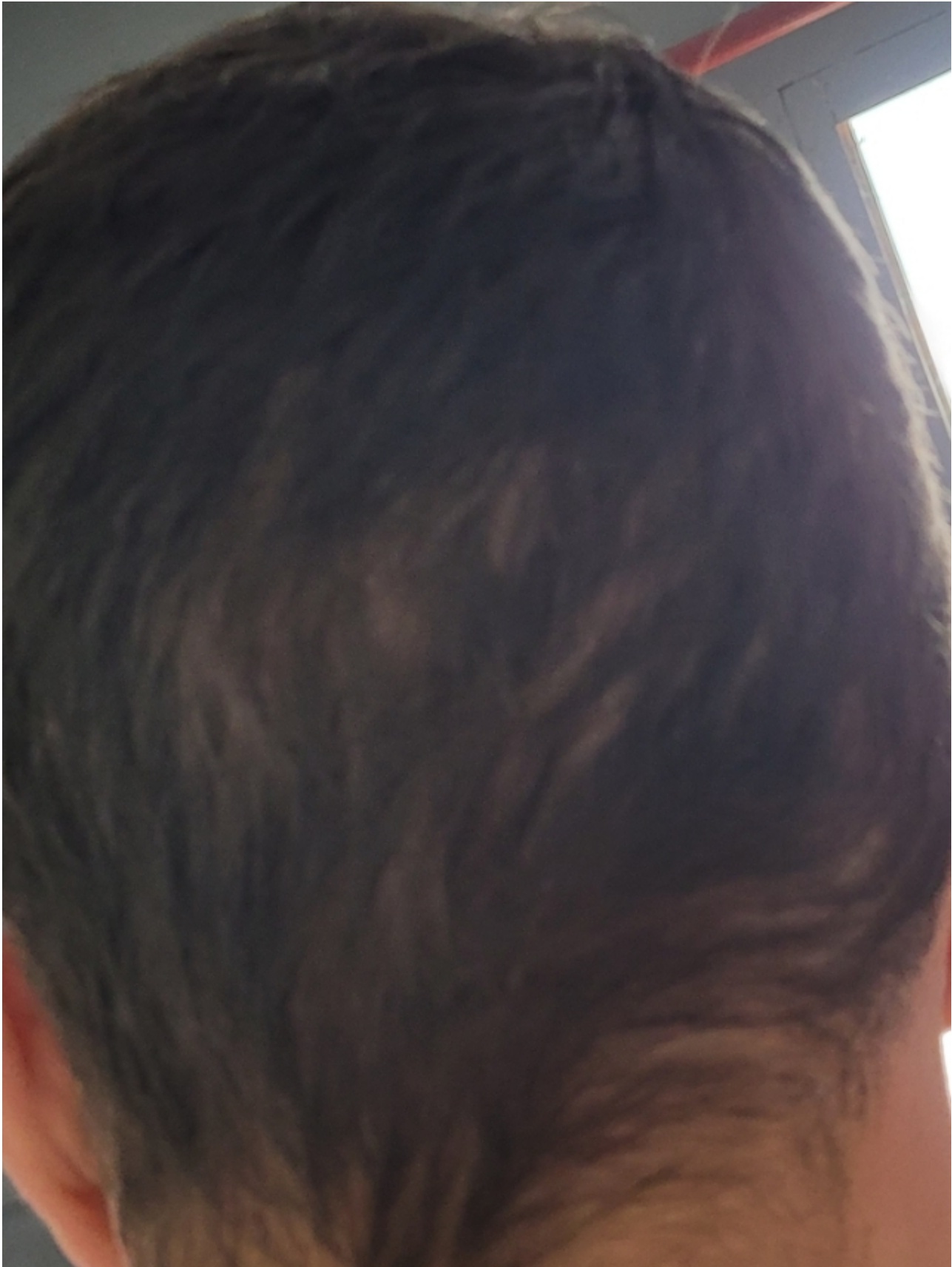

Subject: Aw: Löcher im Entnahmebereich - Wann Klarheit?
Posted by [RicardoHairloss](#) on Sat, 03 Jun 2023 20:51:07 GMT
[View Forum Message](#) <> [Reply to Message](#)

sorry to hear. yepp. warst bei der selbsternannten besten Klinik deutschlands? gibt nicht viele

Bushido feat. Cassandra Steen - Hoffnung stirbt zuletzt
<https://www.youtube.com/watch?v=ySTm8Fm1PHM>

Subject: Aw: Löcher im Entnahmebereich - Wann Klarheit?
Posted by [Lurchi85](#) on Sat, 03 Jun 2023 21:05:13 GMT
[View Forum Message](#) <> [Reply to Message](#)

Jajaja :)...gut, also, ist immernoch Hoffnung angebracht.
Anbei noch ein Pic 3 Tage nach der OP.

File Attachments

1) [23-06-03_22-49-43-653.jpg](#), downloaded 283 times



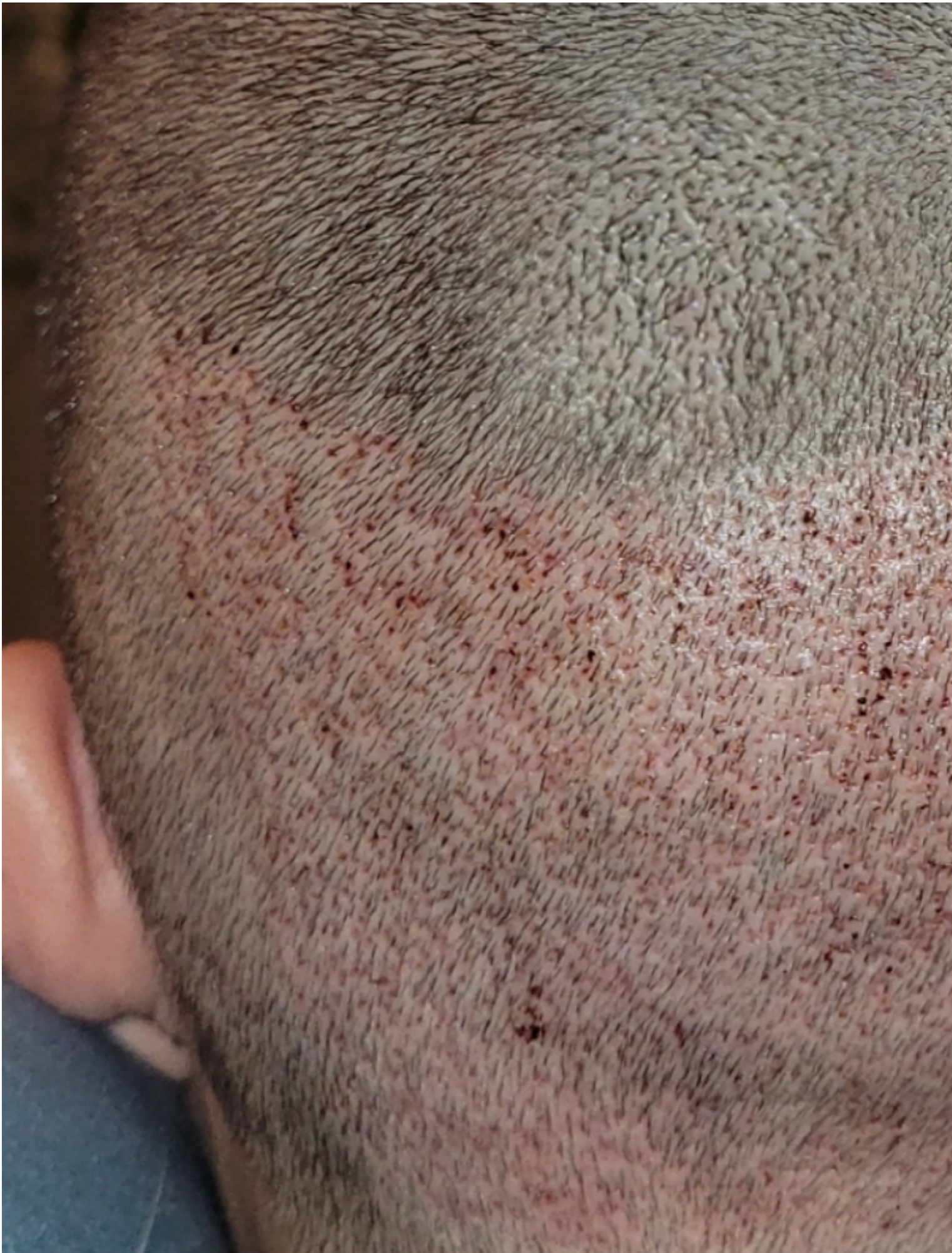

Subject: Aw: Löcher im Entnahmebereich - Wann Klarheit?

Posted by [Glatzfratz](#) on Sat, 03 Jun 2023 22:23:49 GMT

[View Forum Message](#) <> [Reply to Message](#)

Sag doch einfach wo du warst ... du stellst ja nur besorgte Fragen. Soweit ich weiss nicht verboten in diesem Land. ;)

Ansonsten kannst du gerade eh nichts an der Situation ändern, also mach dich nicht verrückt und mach nun zumindest im Nachhinein deine Due Diligence..

Subject: Aw: Löcher im Entnahmebereich - Wann Klarheit?

Posted by [Lurchi85](#) on Sun, 04 Jun 2023 07:19:53 GMT

[View Forum Message](#) <> [Reply to Message](#)

Ja gut, hatte mit meinem jajaja bereits die Vermutung von Ricardo bestätigt :), also ja, war in Dortmund.

Subject: Aw: Löcher im Entnahmebereich - Wann Klarheit?

Posted by [Clemens \(Der HT Experte\)](#) on Mon, 05 Jun 2023 08:02:42 GMT

[View Forum Message](#) <> [Reply to Message](#)

Anhand eines einzigen unscharfen und unterbelichteten Fotos (3 Monate post OP) eine präzise Aussage bzgl. der Qualität der Haarentnahme zu machen ist leider nicht möglich und auch der Klinik gegenüber nicht fair.

Es bedarf weiteren und besseren Fotos.

Subject: Aw: Löcher im Entnahmebereich - Wann Klarheit?

Posted by [Lurchi85](#) on Mon, 05 Jun 2023 09:56:52 GMT

[View Forum Message](#) <> [Reply to Message](#)

Ja gut, "fair" ist ein großes Wort...post OP Bilder vom Donor-Bereich wären z.b. auch fair :), nur da sieht man ja eigentlich die Entnahme-Qualität.

Ich mache nebenbei eine PRF Behandlung bei einem recht erfahrenen Arzt, der mich auf die Enthame angesprochen hat. Ich bin normalerweise keiner, der sich schnell verrückt machen lässt.

Wie gewünscht, noch mal 2 besser belichtete Bilder.

File Attachments

1) [Screenshot_20230605_114902_Gallery.jpg](#), downloaded 235 times



2) [Screenshot_20230605_114833_Gallery.jpg](#), downloaded 218 times



Subject: Aw: Löcher im Entnahmebereich - Wann Klarheit?
Posted by [Gasthörer](#) on Mon, 05 Jun 2023 19:12:54 GMT
[View Forum Message](#) <> [Reply to Message](#)

Erst mal Ruhe bewahren.

1. Aktuell kannst du nichts machen.
2. Der Donor wird eigentlich immer (!) besser nach einiger Zeit, da eben bei FUE die Grafts in der Ruhephase nicht entnommen werden - und die kommen langsam nach 2-4 Monaten raus.
3. Es kann immer noch Shockloss sein. Das kann 3-6 Monate dauern bis es sich bessert.

Zur besseren Beurteilung brauchen wir Fotos direkt vom Tag der OP.

Subject: Aw: Löcher im Entnahmebereich - Wann Klarheit?
Posted by [Lurchi85](#) on Mon, 05 Jun 2023 19:21:54 GMT
[View Forum Message](#) <> [Reply to Message](#)

Ok, alles klar.

Ja, die OP Fotos habe ich bereits, jedoch wurden keine Donor Bilder gemacht.

Subject: Aw: Löcher im Entnahmebereich - Wann Klarheit?
Posted by [RicardoHairloss](#) on Mon, 05 Jun 2023 23:48:06 GMT
[View Forum Message](#) <> [Reply to Message](#)

Clemens Weber "fair"[https://www.alopezie.de/foren/transplant/index.php?t=msg&goto=159197/phil247?Marson1988? update?](https://www.alopezie.de/foren/transplant/index.php?t=msg&goto=159197/phil247?Marson1988?update?)

Subject: Aw: Löcher im Entnahmebereich - Wann Klarheit?
Posted by [Lurchi85](#) on Wed, 07 Jun 2023 10:48:58 GMT
[View Forum Message](#) <> [Reply to Message](#)

Ich war gerade beim Friseur, der mich auf Probleme im Donor-Bereich angesprochen hat, jetzt mit 6 mm sieht man kahle Stellen und viele Pickel an einer Stelle.

Kann das normaler Entzündungsausfall sein? Mit was würdet ihr da rangehen, Aloe Vera, diese eher fettende Bepanthen Salbe oder was anderes?

File Attachments

1) [Screenshot_20230607_124049_Gallery.jpg](#), downloaded 202 times

