

---

Subject: Starke Rötungen im Spenderbereich 6 Wochen nach HT

Posted by [HT2022](#) on Fri, 18 Nov 2022 13:02:20 GMT

[View Forum Message](#) <> [Reply to Message](#)

---

Liebe Community,

hat jemand solche Rötungen im Spenderbereich schon mal gesehen und weiß jemand was das sein kann und was man dagegen tun kann?

Die Rötungen sind selbst knapp 6 Wochen nach HT noch stark vorhanden, siehe Bild. Danke!

### File Attachments

---

1) [IMG-20221116-WA0002~2.jpg](#), downloaded 340 times



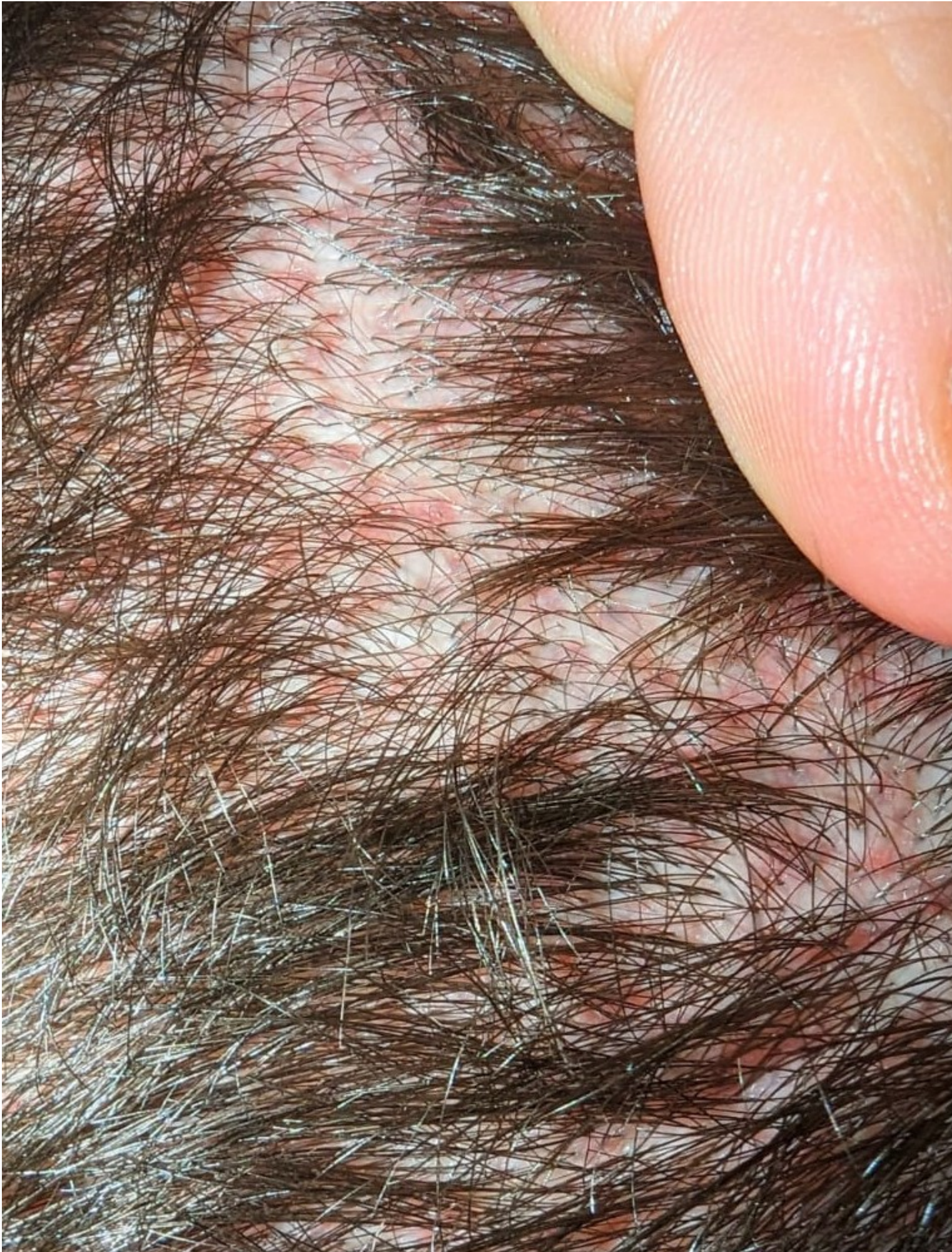

Subject: Aw: Starke Rötungen im Spenderbereich 6 Wochen nach HT

Posted by [Werwolf](#) on Fri, 18 Nov 2022 14:06:33 GMT

[View Forum Message](#) <> [Reply to Message](#)

---

Sind die Rötungen neu?

Mehr Fotos bitte für eine bessere Einschätzung.

Bei wem war die HT?

Usw.

---