

---

Subject: Nahezu perfektes Kronenergebnis - Prohairclinic  
Posted by [Prohairclinic](#) on Wed, 06 Oct 2021 15:50:45 GMT  
[View Forum Message](#) <> [Reply to Message](#)

---

Rekonstruktion des Kronenbereichs

Alter Patient: 41

Aufgeföhrt in : 2019

Verwendete Transplantate: 1650

Extraktion: Manuelle punch

Implantation: Pincette

Andere Behandlungen:

Er verwendet seit 2 Jahren topisches Finasterid+Minoxidil.

Das Nachher-Bild in diesem Vorher und Nachher wurde mit eingeschaltetem LED-Scheinwerfer aufgenommen: an

### File Attachments

1) [Maarten before and LED turned on.jpg](#), downloaded 750 times

prohairclinic



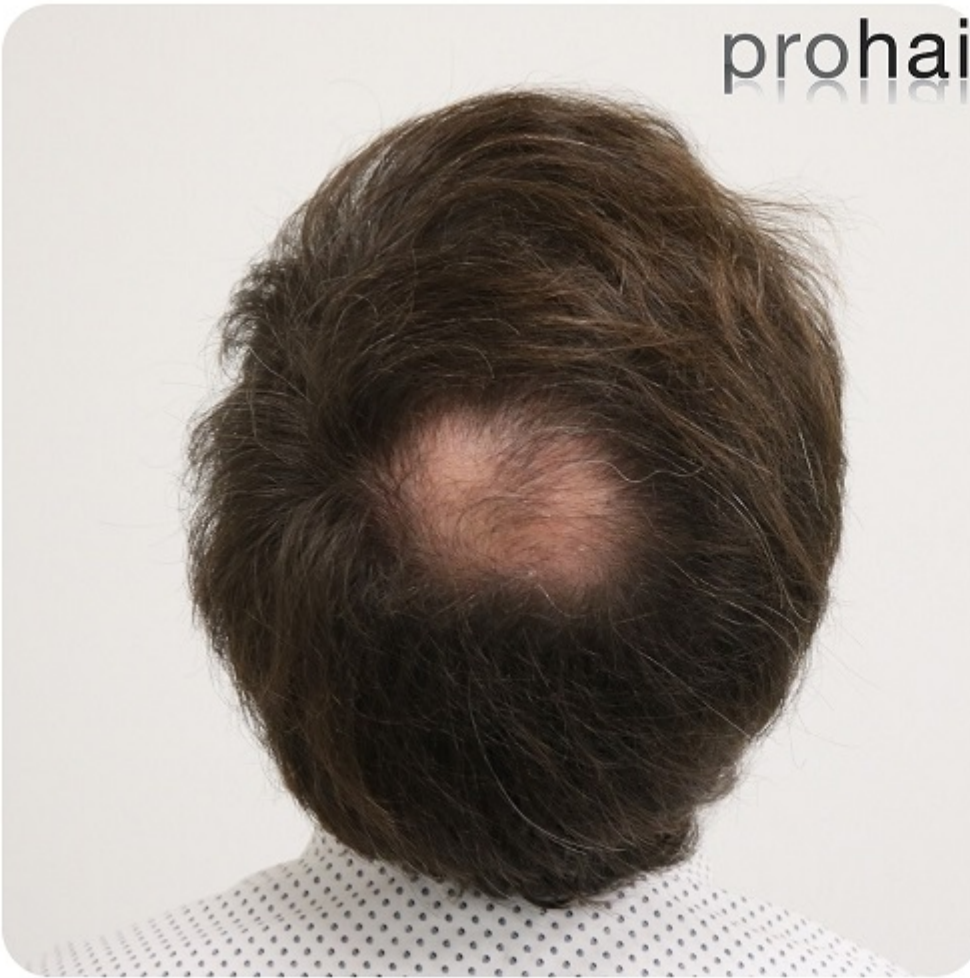

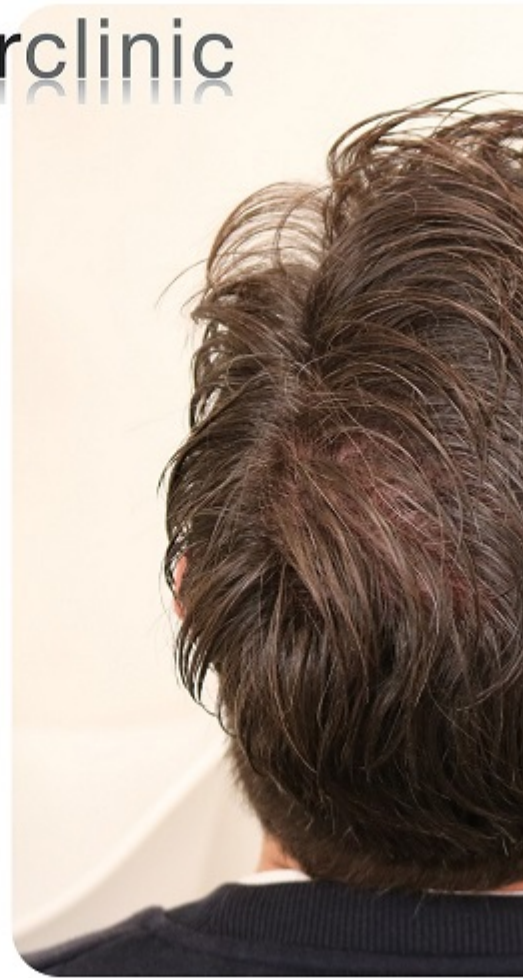

---

Subject: Aw: Nahezu perfektes Kronenergebnis - Prohairclinic  
Posted by [Prohairclinic](#) on Wed, 06 Oct 2021 15:51:40 GMT  
[View Forum Message](#) <> [Reply to Message](#)

Das Nachher-Bild in diesem Vorher und Nachher wurde mit ausgeschaltetem LED-Scheinwerfer aufgenommen:

#### File Attachments

1) [Maarten before and LED turned off.jpg](#), downloaded 665 times



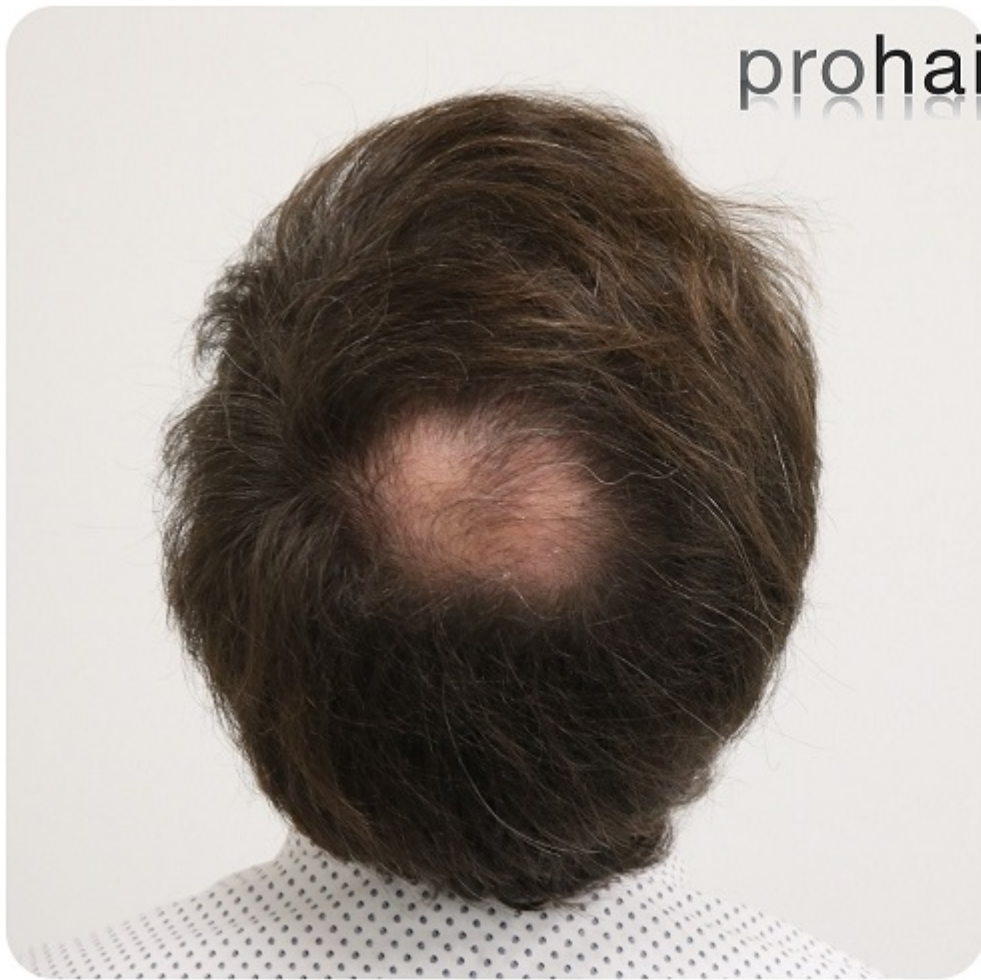

---

Subject: Aw: Nahezu perfektes Kronenergebnis - Prohairclinic

Posted by [yellowbull](#) on Sun, 10 Oct 2021 10:40:27 GMT

[View Forum Message](#) <> [Reply to Message](#)

Ich finde das Ergebniss super.

Andere Kliniken müssen sich an der Qualität der Arbeit, aber auch an den extrem guten Bildern (was in der Vergangenheit nicht immer der Fall war) ein Beispiel nehmen.

---

Subject: Aw: Nahezu perfektes Kronenergebnis - Prohairclinic

Posted by [Christian24](#) on Sun, 10 Oct 2021 17:20:38 GMT

[View Forum Message](#) <> [Reply to Message](#)

Darf ich fragen welche Dichte verpflanzt wurde?

Subject: Aw: Nahezu perfektes Kronenergebnis - Prohairclinic  
Posted by [Gasthörer](#) on Sun, 10 Oct 2021 17:50:11 GMT  
[View Forum Message](#) <> [Reply to Message](#)

---

Mir fehlen immer die Post OP-Bilder in diesen Berichten (Donor und Empfänger).

---