
Subject: Behandlungsplan für einen 24-Jährigen mit instabilem Haarausfall -
MIT BILDER

Posted by [Prohairclinic](#) on Sun, 22 Nov 2020 11:15:32 GMT

[View Forum Message](#) <> [Reply to Message](#)

Ein 24-Jähriger besuchte uns Anfang 2020 im Rahmen einer möglichen kurzfristigen Haartransplantation.

Bei der Beratung stellte sich hervor, dass er keine stabile Haarsituation hatte. Er Benutzt noch keine Haarverstärkende Mittel.. Haarausfall in der Familie vorhanden.

Haarsituation Anfang 2020:

Vorderseite: sehr starke Ausdünnung bis volle Glatze

Mittelstück : gute Qualität

Kronenbereich : deutliche Verdünnungszeichen

Plan:

PRP+PRF Behandlungen (3)

Inbetriebnahme mit Finasterid+Minoxidil Lotion

Neubewertung nach ca. 12 Monaten.

9 Monate später – Follow-up-Konsultation

Der Patient hat sich strikt an das Vorbereitungsprotokoll gehalten.

Front: gutes bis sehr gutes Nachwachsen in diesem Bereich

Mittelstück : unverändert gut

Kronenbereich : fast vollständiges Nachwachsen

Hinweis: Der Patient ist rothaarig und informiert, dass die Farbe nach 9 Monaten heller rot geworden ist.

Schlussfolgerung:

Sein Haarausfall ist seitdem vollständig stabilisiert.

Die Krone ist vollständig zurückgewonnen, eine Transplantation ist unnötig

Vorne: Die Haarsituation ist deutlich verbessert, eine Transplantation mit weit weniger Transplantaten als ursprünglich notwendig gewesen wäre.

Der Patient ist sehr zufrieden und wird im Laufe des Jahres 2021 eine Transplantation durchführen lassen.

In der Zwischenzeit ist noch mit weiteren Verbesserungen zu rechnen.

File Attachments

1) [Eli PRP na 9 maanden 800.jpg](#), downloaded 832 times

First signs of ha



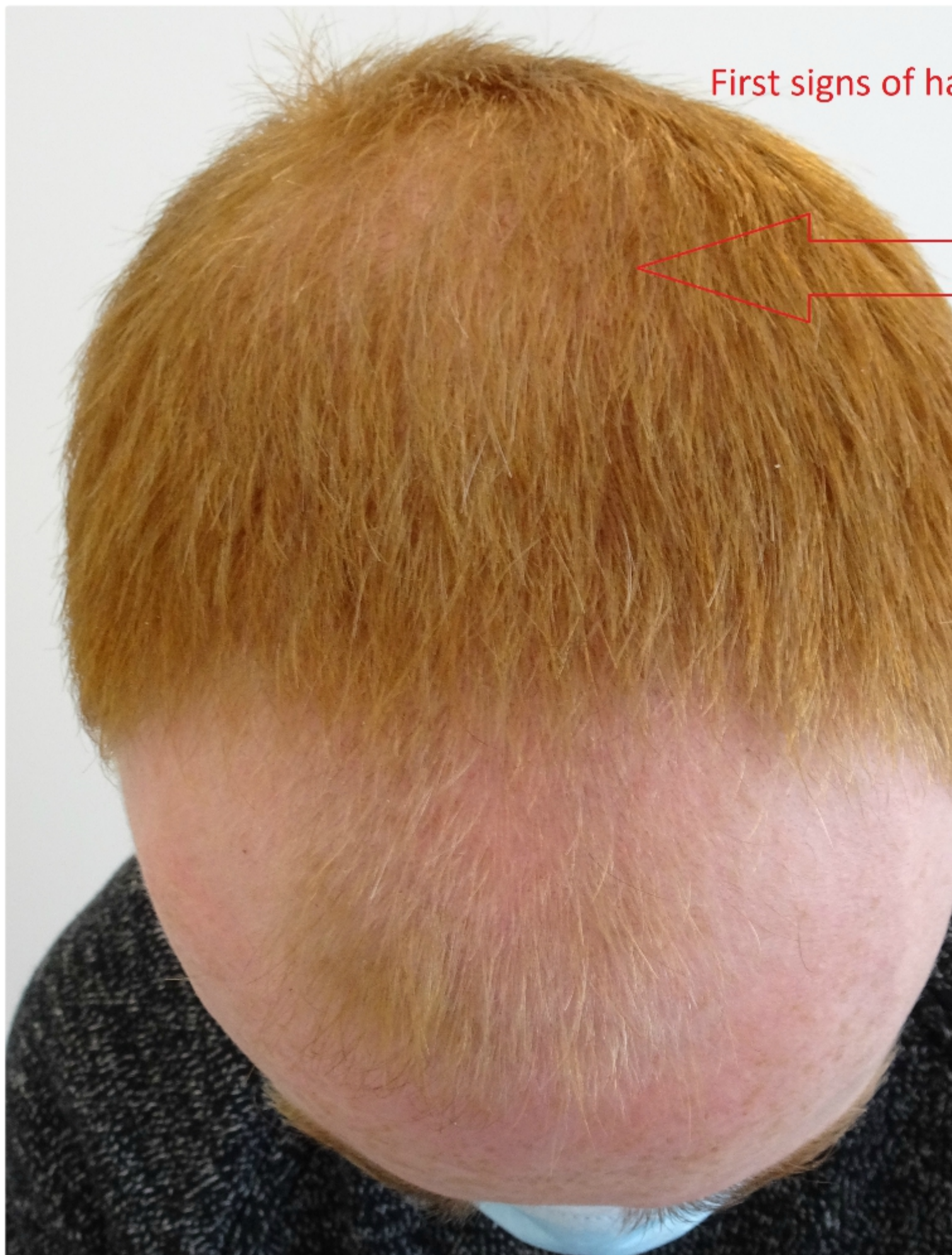

2) [Eli PRP na 9 maanden achteraan 800.jpg](#), downloaded 806 times

