

Heute stelle ich euch die Haartransplantation bei einem 33-jährigen Patienten vor, den Dr. Drvroye in der HTS Clinic in Brüssel behandelt hat. Der Patient war Norwood 3a und litt unter Haarausfall seit seinem 18. Lebensjahr. Dessen Vater war Norwood 5, der Onkel des Patienten Norwood 7.

Der Patient hatte Finasterid über 7-8 Jahre genommen, zwei Jahre vor der HT aber wegen Nebenwirkungen damit aufgehört. Zur gleichen Zeit begann der Patient Minoxidil 5% zu nehmen. Der Patient hat feines Haar,

## EMPFOHLENE BEHANDLUNG

Der Patient suchte vor allem eine Lösung für seine hohe Stirn.

Die Ausgangslage:

- 1) Der Patient wollte die maximale Anzahl von Grafts in einer einzigen Sitzung transplantiert bekommen.
- 2) Da der Patient nicht bereit war, Finasterid erneut einzunehmen, mussten wir in Bezug auf seinen Donor vorsichtig planen, zumal wegen des starken Haarausfalls in seiner Familie eine weitere Haartransplantation erforderlich sein könnte.

Wir haben uns daher für eine FUT entschieden, mit einem konservativen Haarlinien-Design - das wird auch in einigen Jahren noch zu seinem Typ passen, wenn er älter ist.

Der Patient erhielt schließlich 3202 Grafts: Damit konnten wir seinen Haaransatz wiederherstellen und die Dichte im vorderen Bereich und in der Mitte erhöhen.

Details

## File Attachments

---

1) [Dr.Devroye-HTS-Clinic-3202-FUT-NWIIIA-3.jpg](#), downloaded 640 times



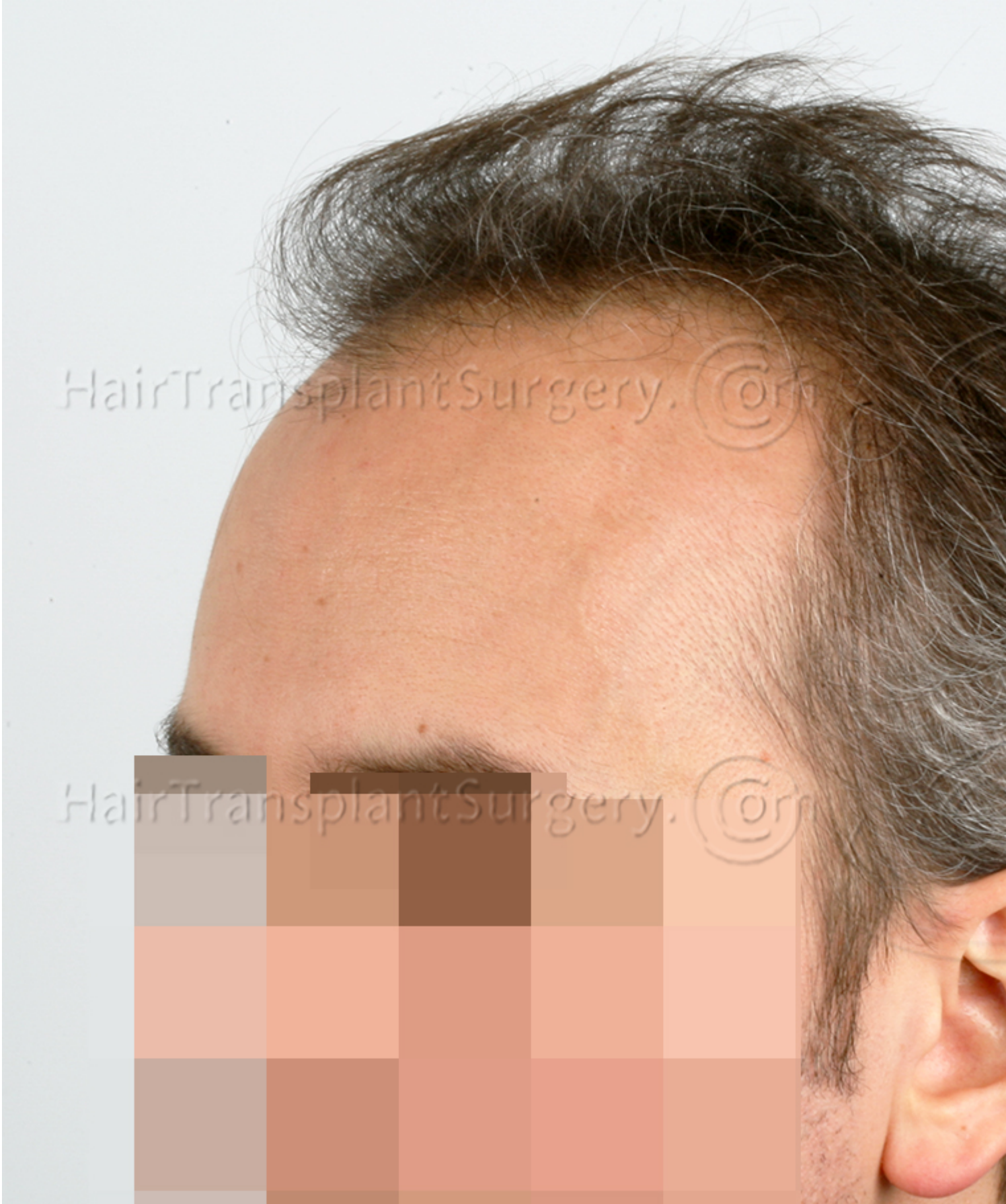

2) [Dr.Devroye-HTS-Clinic-3202-FUT-NWIIIA-2.jpg](#), downloaded 655 times



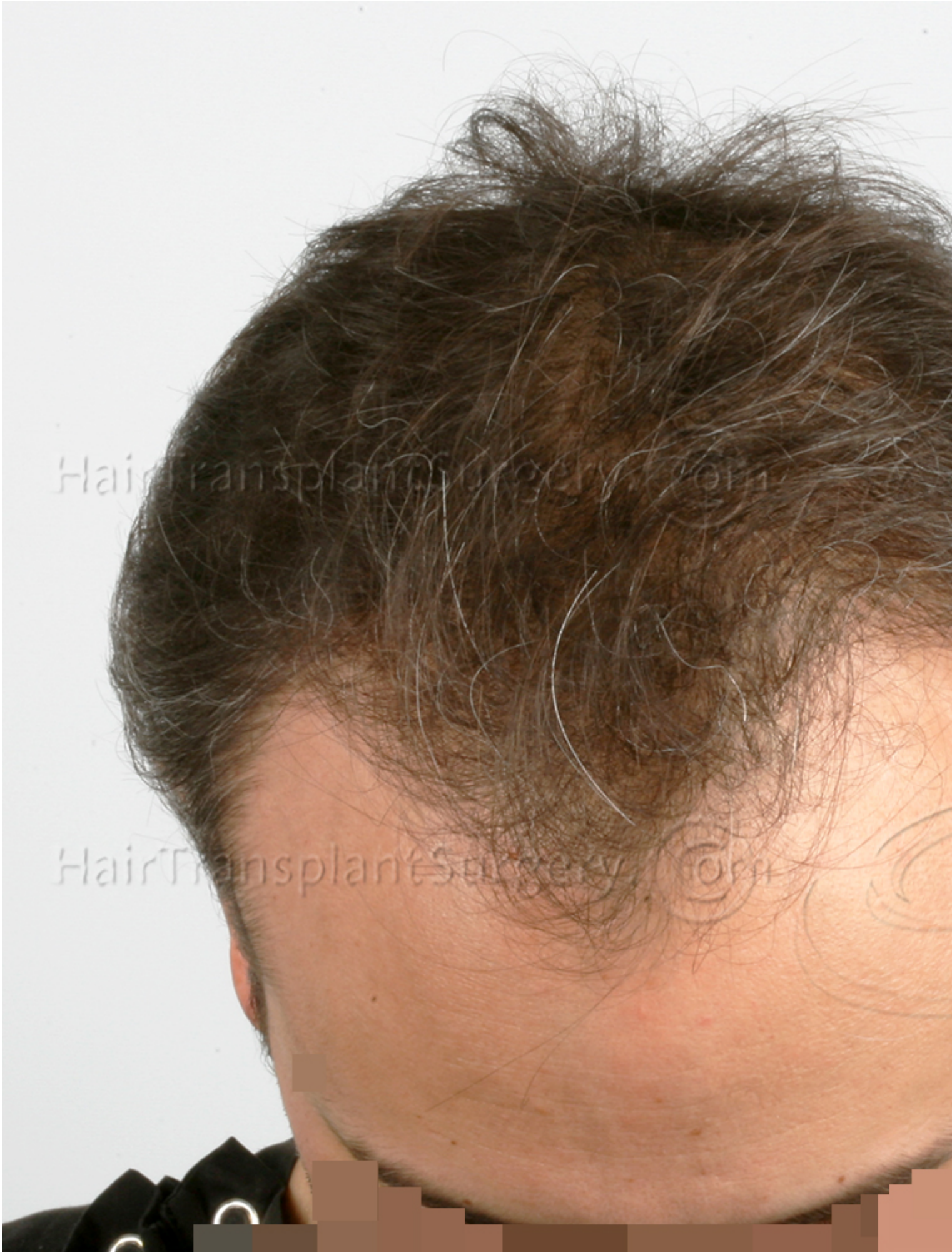

3) [Dr.Devroye-HTS-Clinic-3202-FUT-NWIIIA-1.jpg](#), downloaded 647 times



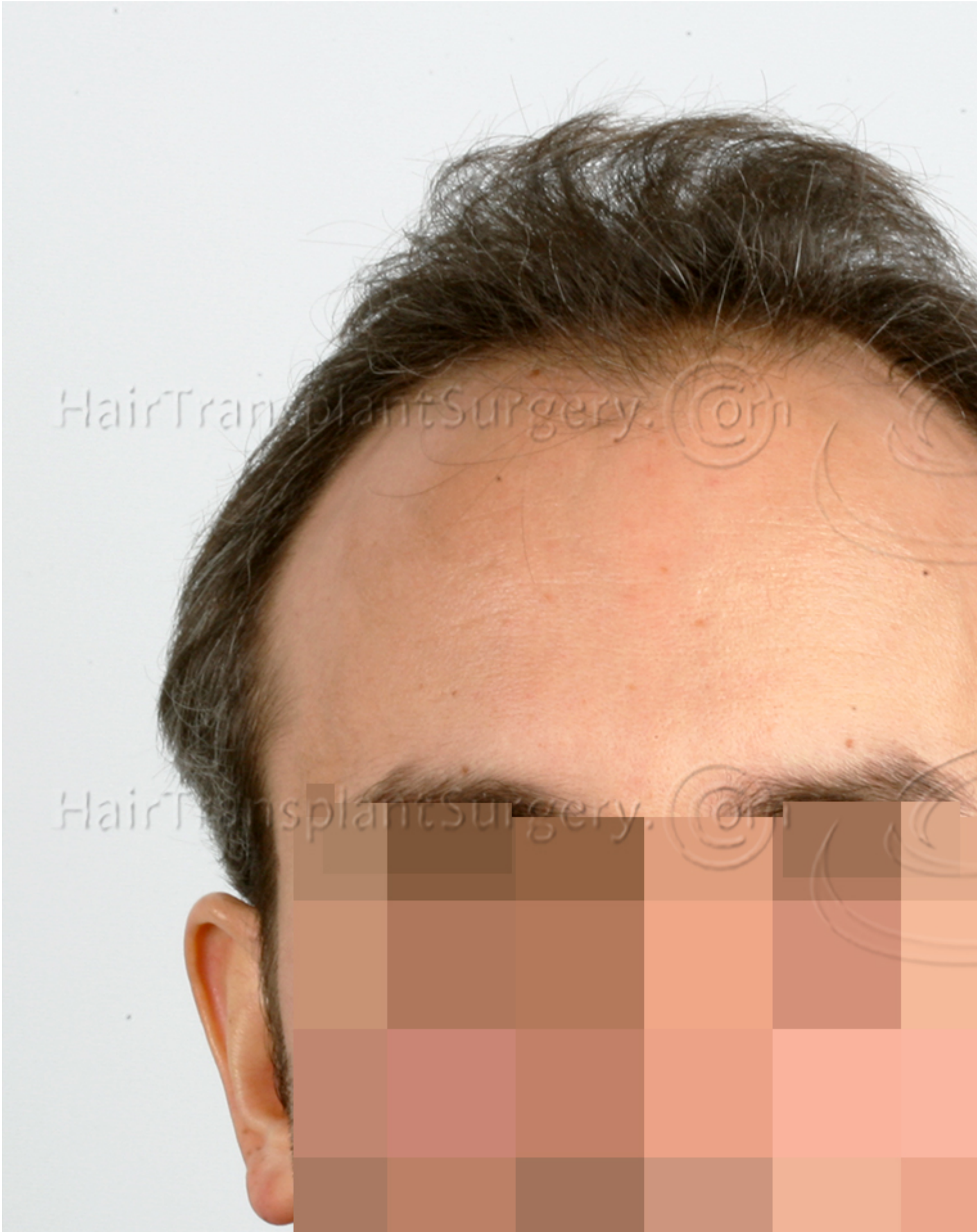

Subject: Aw: 3202 Grafts FUT Dr. Devroye HTS Clinic  
Posted by [HTS Clinic](#) on Tue, 22 May 2018 09:16:14 GMT  
[View Forum Message](#) <> [Reply to Message](#)

---

Die Bilder zeigen den Patienten Pre OP und Post OP

### File Attachments

1) [Dr.Devroye-HTS-Clinic-3202-FUT-NWIIIA-8.jpg](#), downloaded 615 times





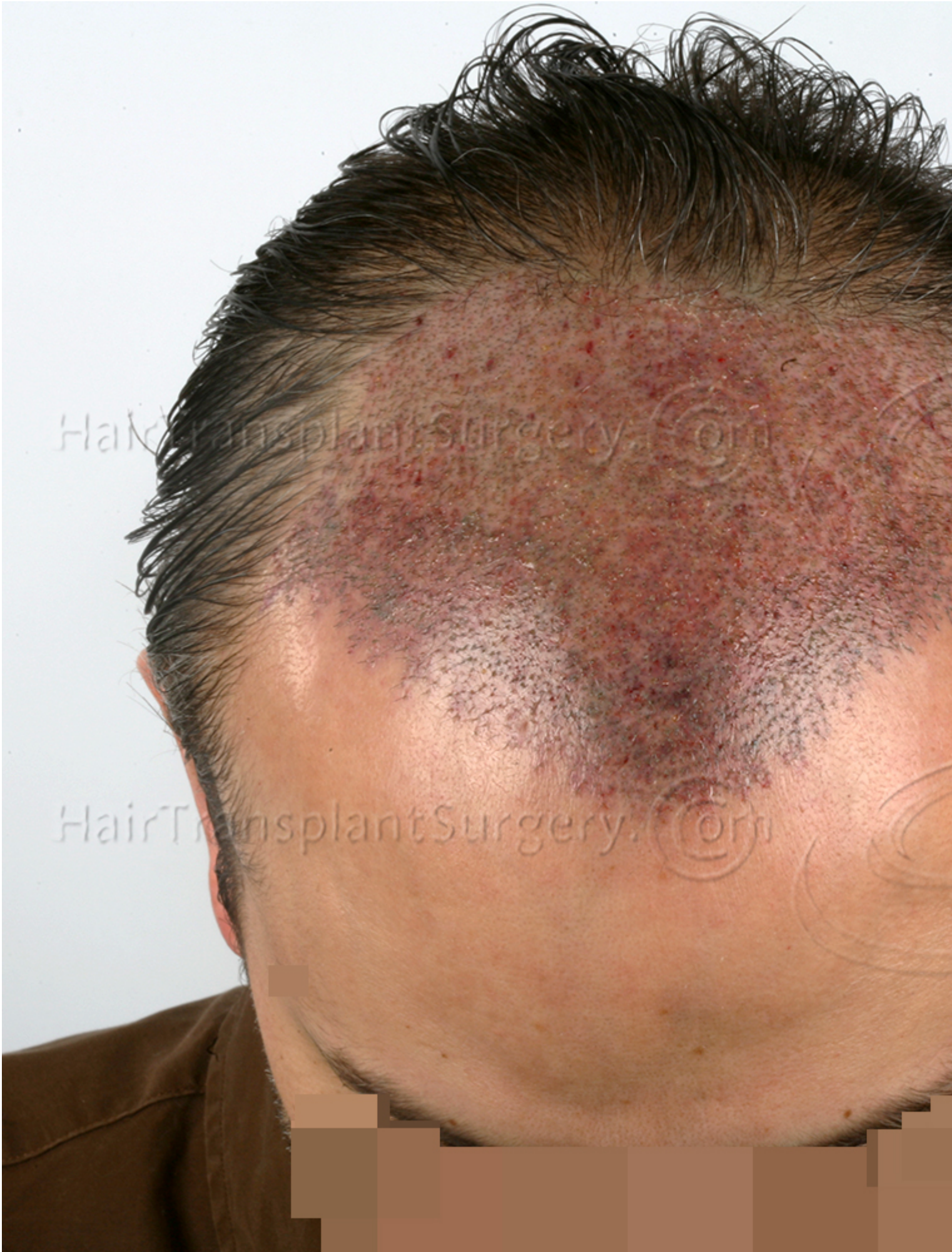

HairTransplantSurgery.com

HairTransplantSurgery.com

2) [Dr.Devroye-HTS-Clinic-3202-FUT-NWIIIA-7.jpg](#), downloaded 627 times



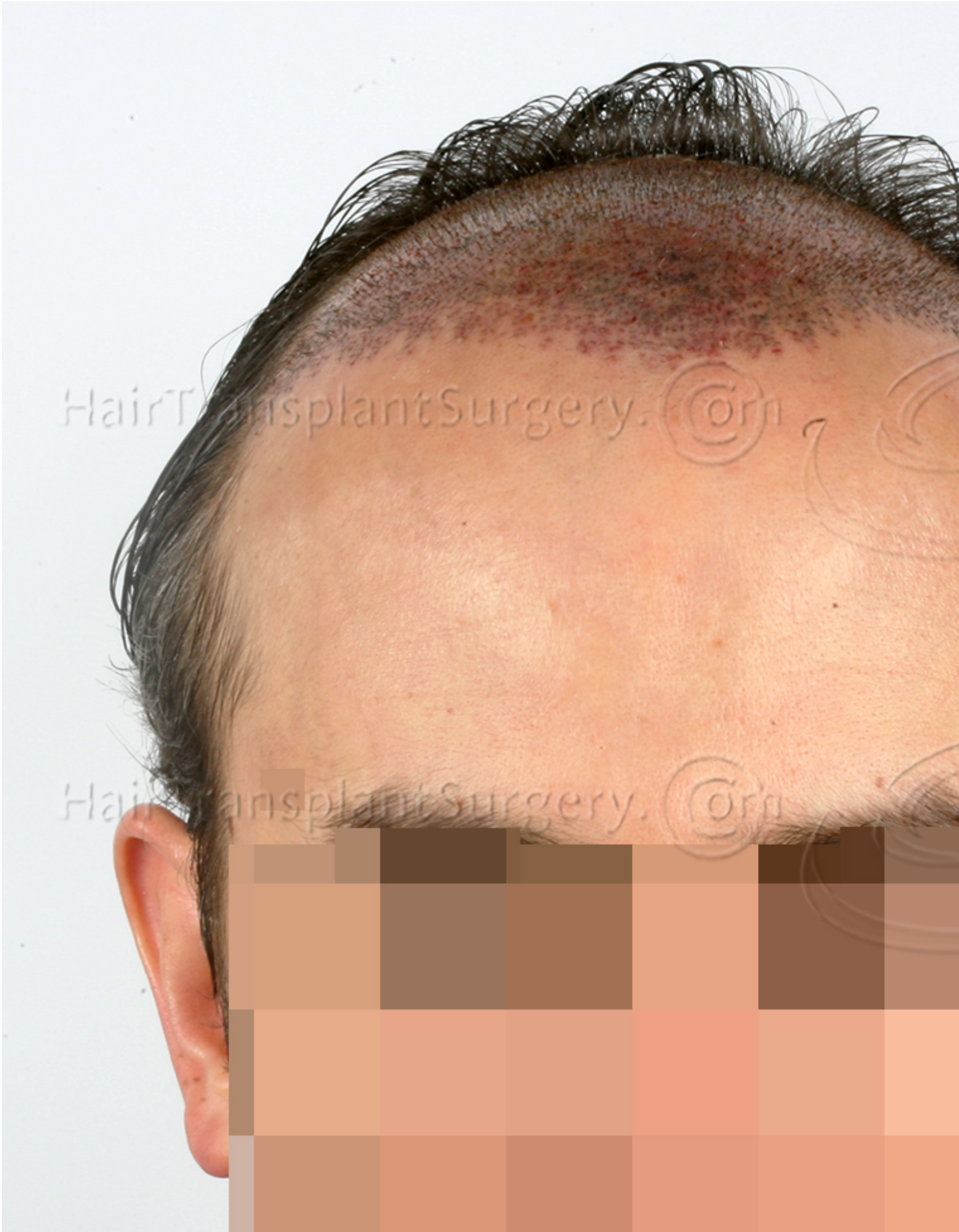

3) [Dr.Devroye-HTS-Clinic-3202-FUT-NWIIIA-6.jpg](#), downloaded 628 times



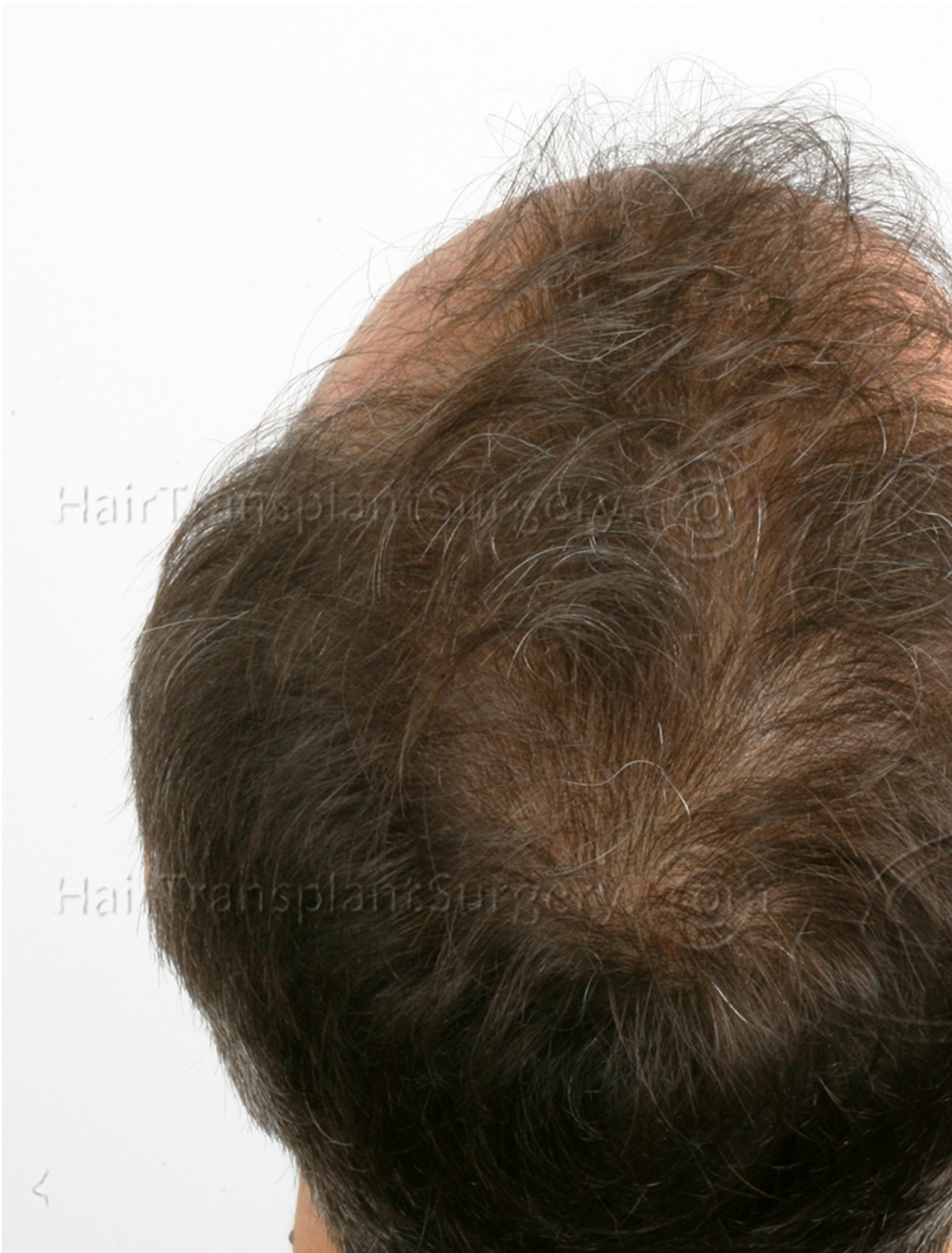

Hair Transplant Surgery Ltd

Hair Transplant Surgery Ltd

<

Subject: Aw: 3202 Grafts FUT Dr. Devroye HTS Clinic  
Posted by [HTS Clinic](#) on Tue, 22 May 2018 09:24:33 GMT  
[View Forum Message](#) <> [Reply to Message](#)

---

Die Bilder zeigen den Patienten 18 Monate Post OP.

### File Attachments

---

1) [Dr.Devroye-HTS-Clinic-3202-FUT-NWIIIA-13.jpg](#), downloaded 581 times



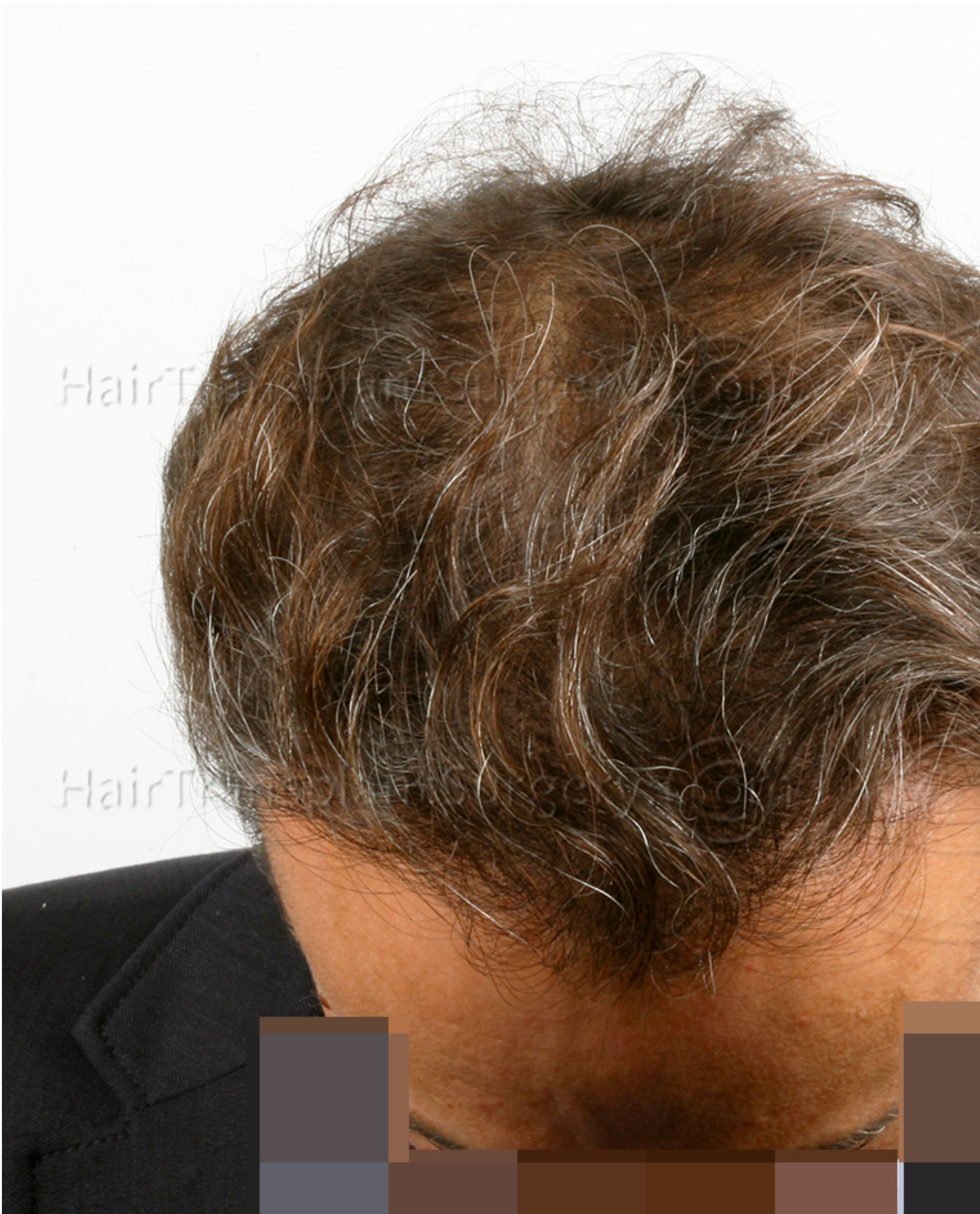

2) [Dr.Devroye-HTS-Clinic-3202-FUT-NWIIIA-12.jpg](#), downloaded 571 times





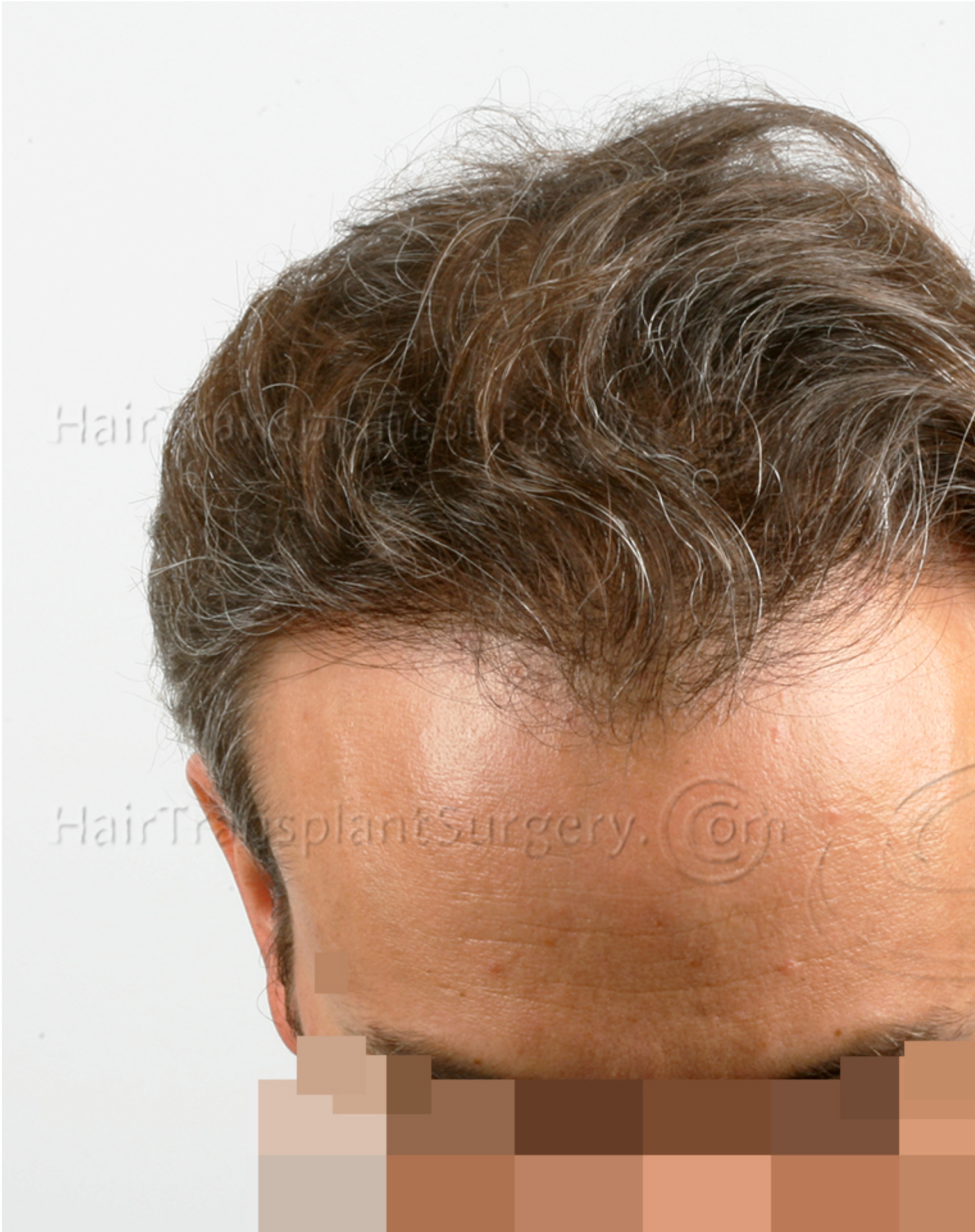

3) [Dr.Devroye-HTS-Clinic-3202-FUT-NWIIIA-11.jpg](#), downloaded 576 times



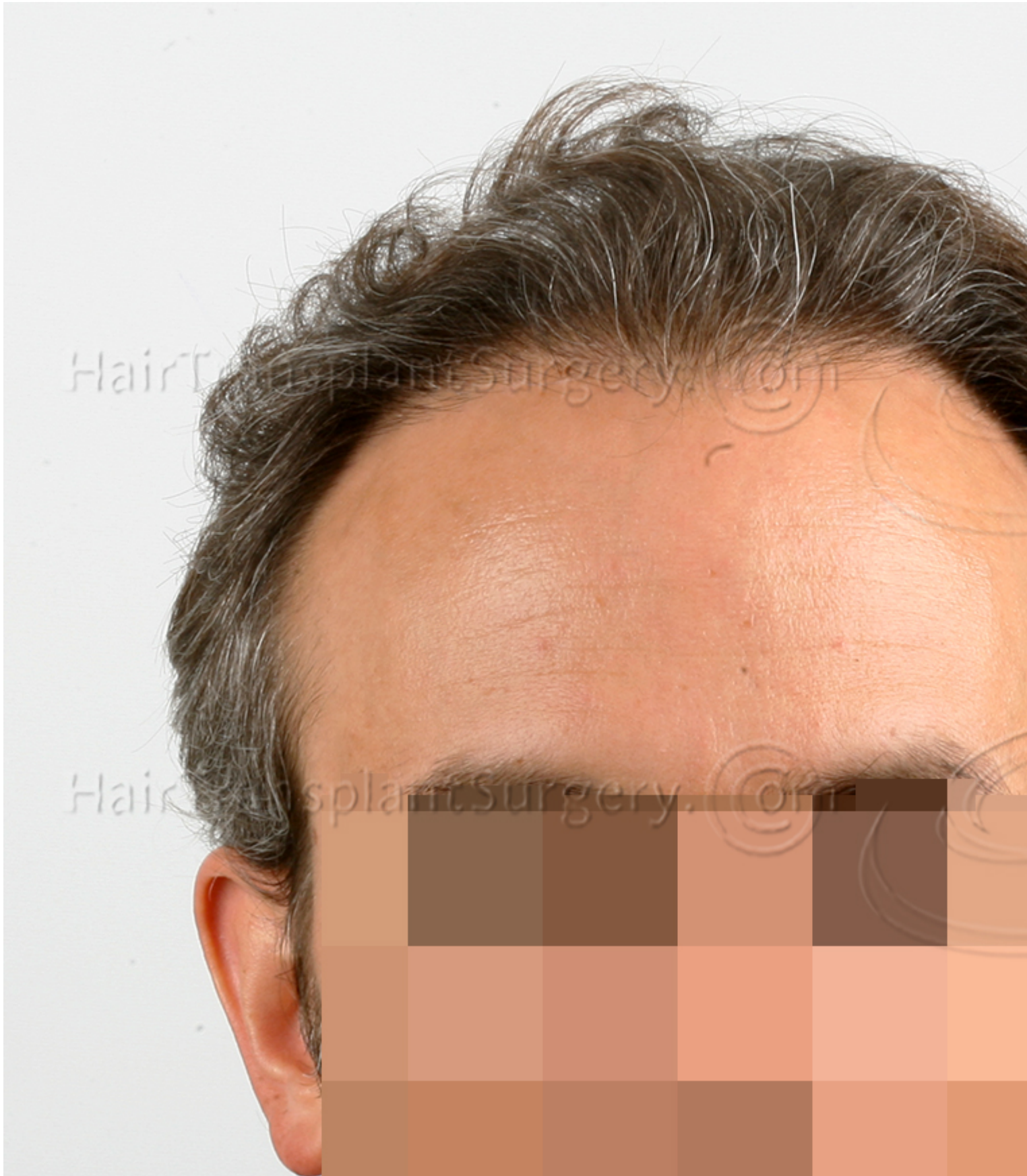

Subject: Aw: 3202 Grafts FUT Dr. Devroye HTS Clinic  
Posted by [HTS Clinic](#) on Tue, 22 May 2018 09:26:50 GMT  
[View Forum Message](#) <> [Reply to Message](#)

---

Weitere Bilder 18 Monate Post OP.

### File Attachments

---

1) [Dr.Devroye-HTS-Clinic-3202-FUT-NWIIIA-17.jpg](#), downloaded  
514 times



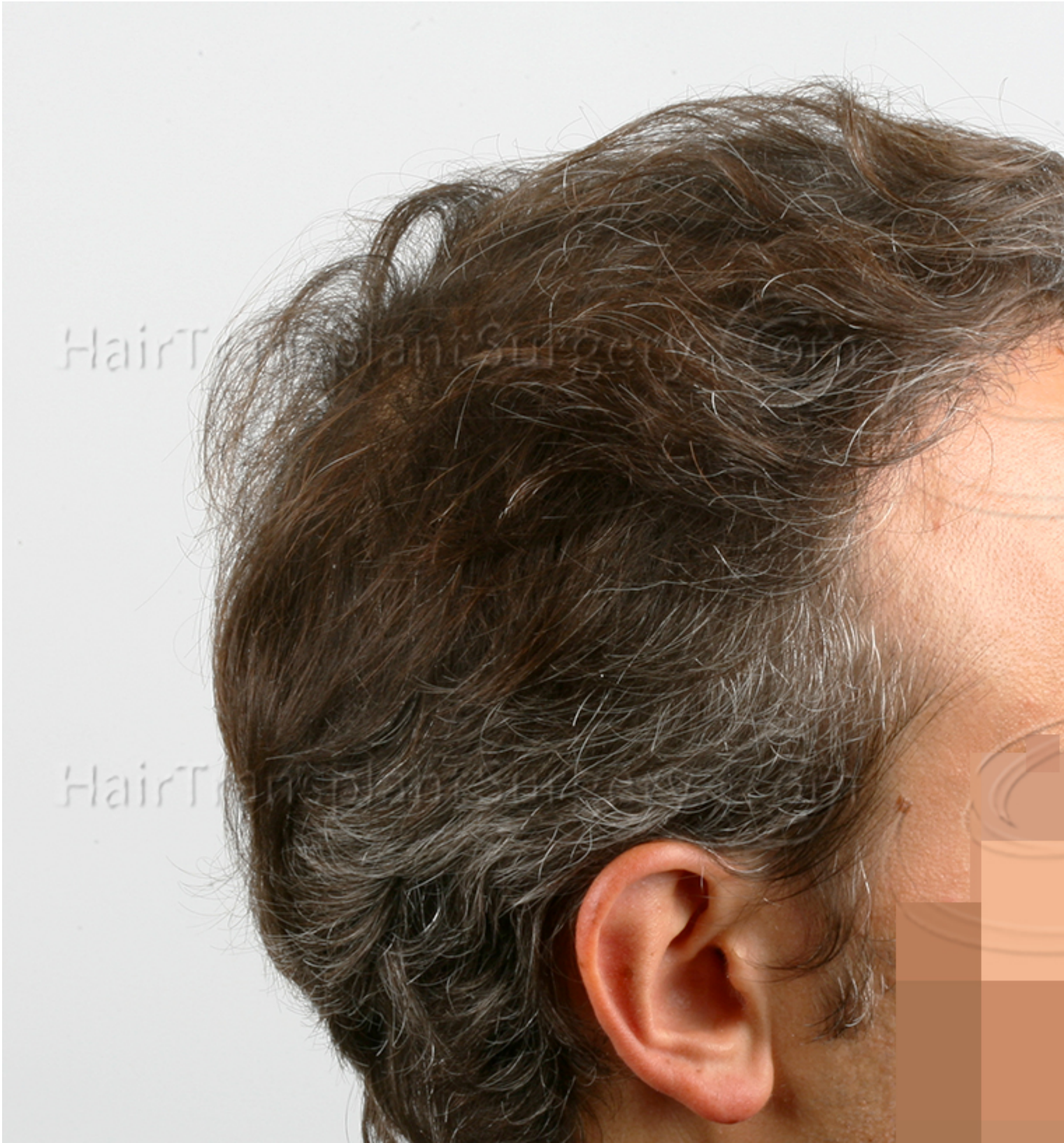

2) [Dr.Devroye-HTS-Clinic-3202-FUT-NWIIIA-16.jpg](#), downloaded 586 times



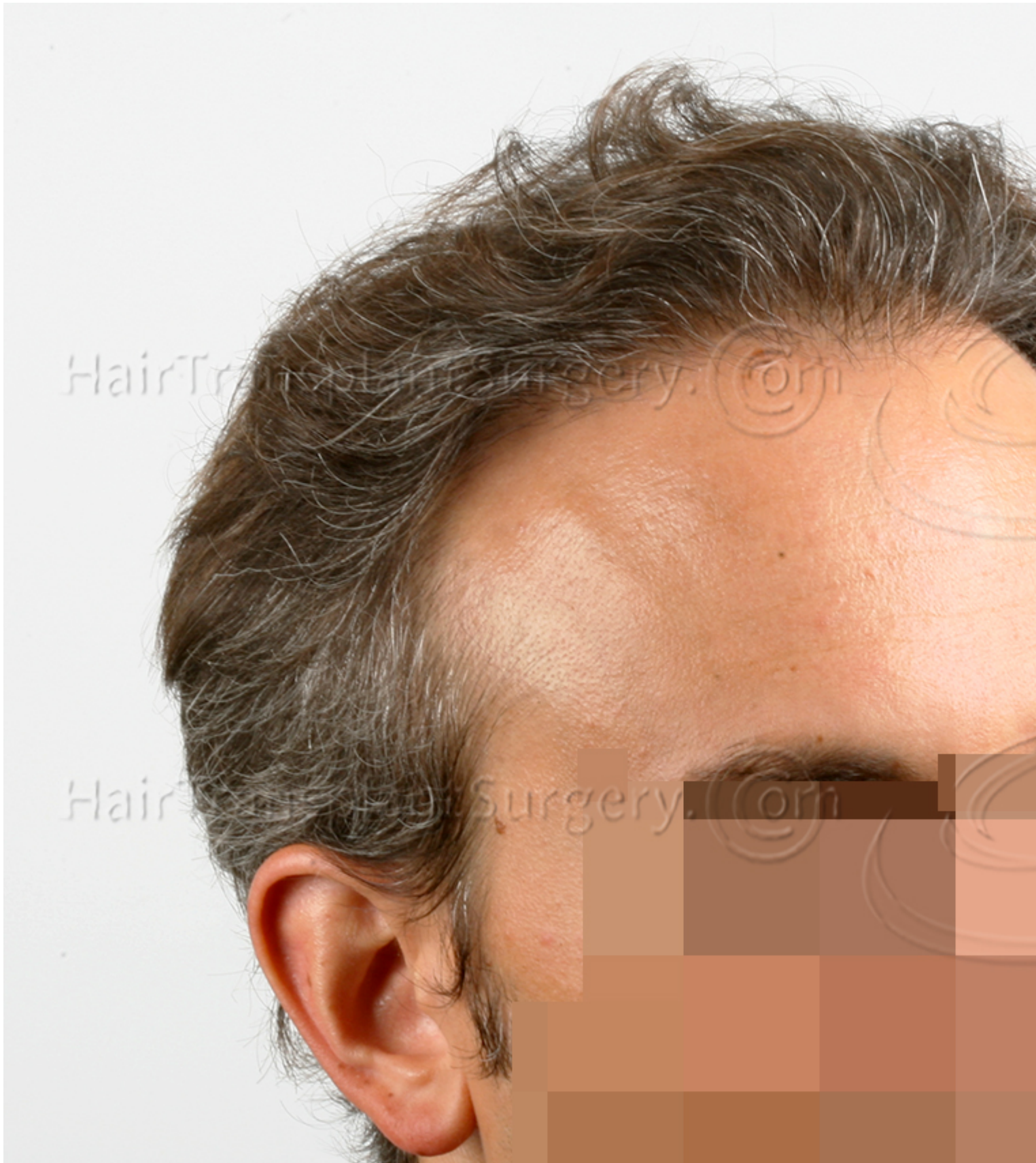

3) [Dr.Devroye-HTS-Clinic-3202-FUT-NWIIIA-14.jpg](#), downloaded 568 times



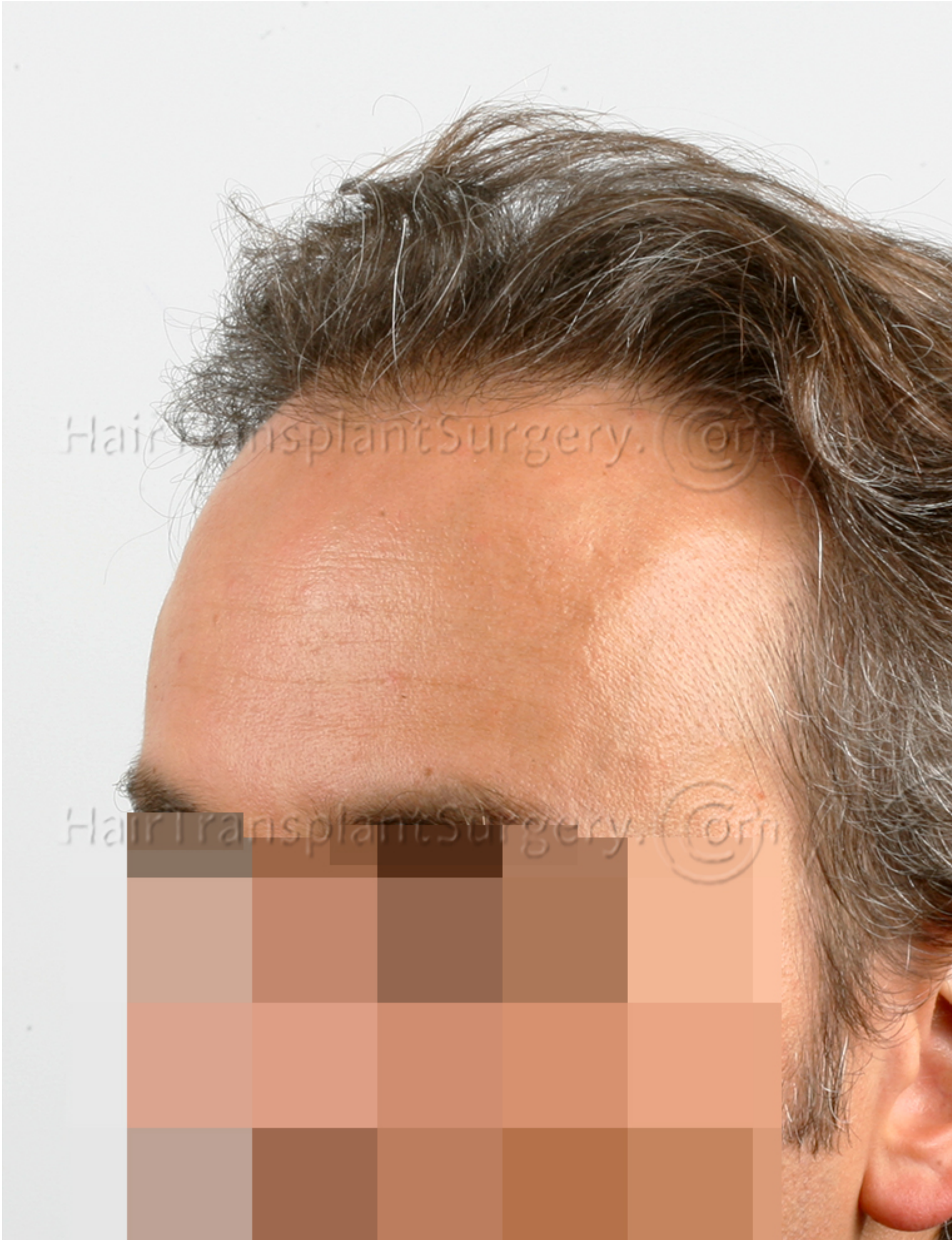

Subject: Aw: 3202 Grafts FUT Dr. Devroye HTS Clinic  
Posted by [HTS Clinic](#) on Tue, 22 May 2018 09:29:45 GMT  
[View Forum Message](#) <> [Reply to Message](#)

---

Weitere Fotos 1,5 Jahre nach der HT.

### File Attachments

---

1) [Dr.Devroye-HTS-Clinic-3202-FUT-NWIIIA-19.jpg](#), downloaded  
547 times



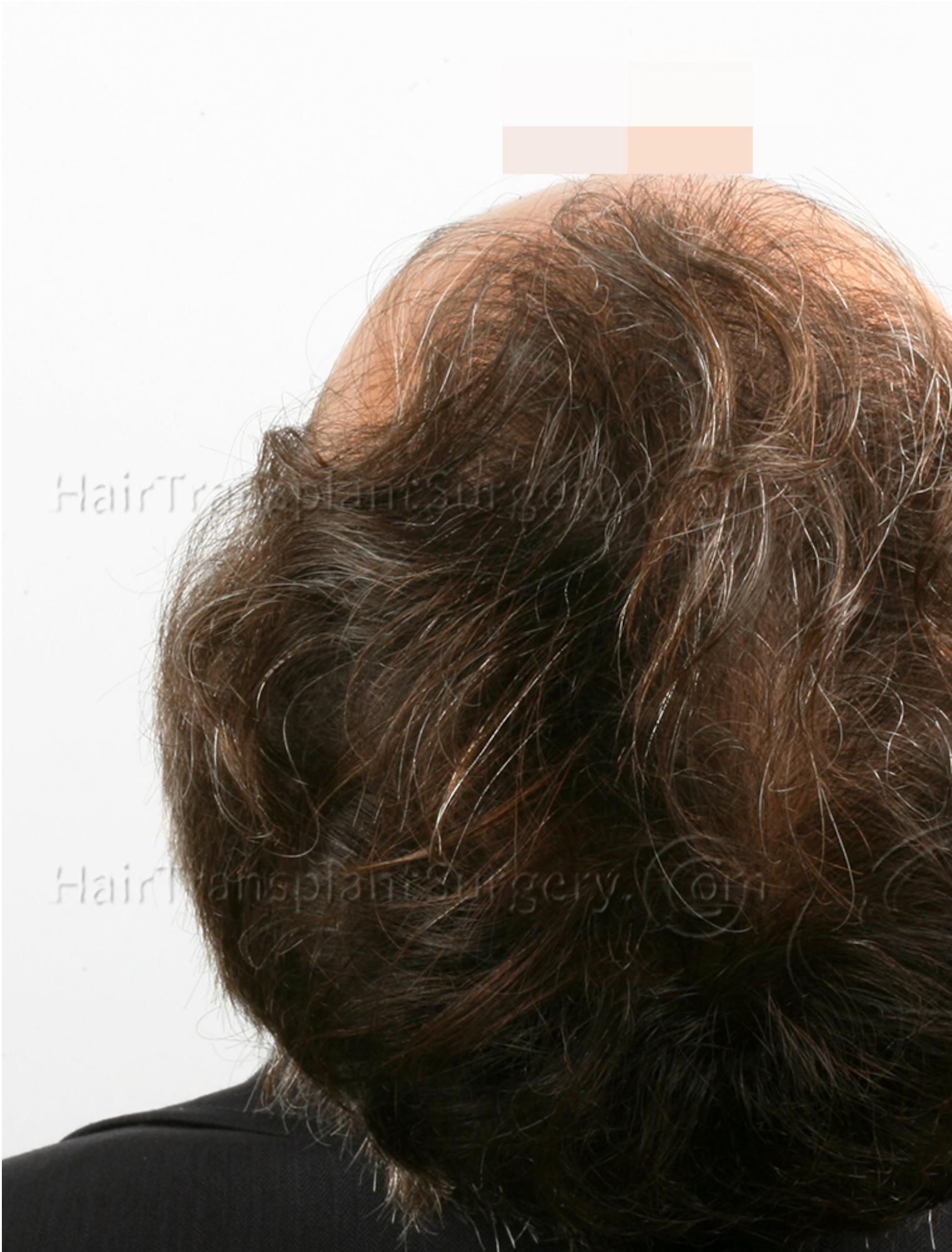

HairTransplantSurgery

HairTransplantSurgery.com



2) [Dr.Devroye-HTS-Clinic-3202-FUT-NWIIIA-18.jpg](#), downloaded 544 times

