
Subject: Hairmedic 4000 Grafts
Posted by [Hairmedic](#) on Mon, 23 Apr 2018 17:59:30 GMT
[View Forum Message](#) <> [Reply to Message](#)

Hallo zusammen, ein weiteres Ergebnis nach nur 6 Monaten. Beste GRüsse JW

File Attachments

1) [DSC00448.JPG](#), downloaded 1409 times



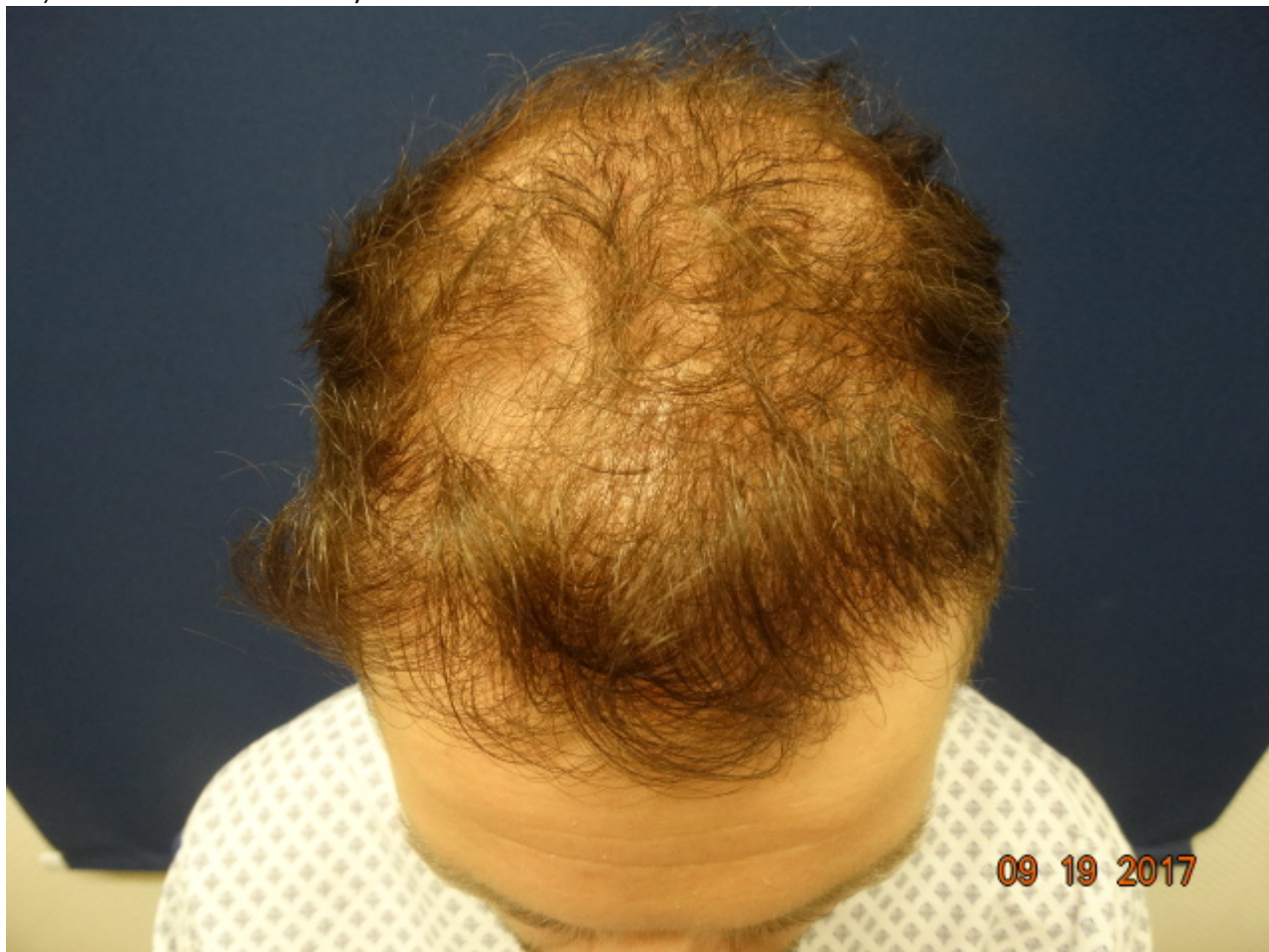

2) [IMG_2309.JPG](#), downloaded 1515 times



Subject: Aw: Hairmedic 4000 Grafts
Posted by [Frankman](#) on Mon, 23 Apr 2018 22:44:11 GMT
[View Forum Message](#) <> [Reply to Message](#)

Etwas ungewöhnliches Haaarausfallmuster.

Hatte der Patient bereits vorher schon mal eine HT ?

Gibt es noch weitere, aussagekräftigere Bilder ?

Subject: Aw: Hairmedic 4000 Grafts
Posted by [Hairmedic](#) on Tue, 24 Apr 2018 05:34:27 GMT
[View Forum Message](#) <> [Reply to Message](#)

Guten Morgen, ja, Sie haben recht.
Beste Grüße JW

File Attachments

1) [DSC00467.JPG](#), downloaded 1390 times



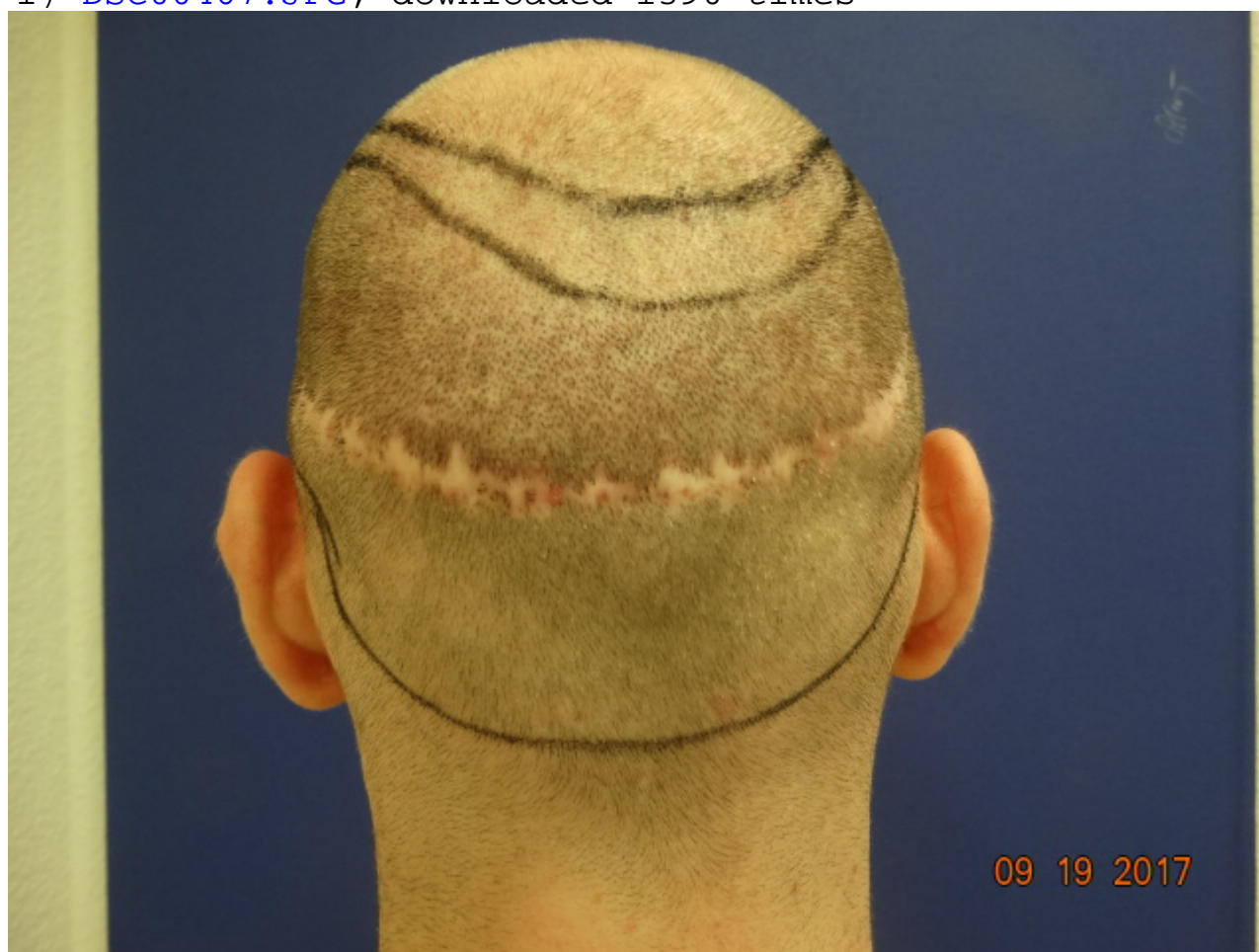

Subject: Aw: Hairmedic 4000 Grafts
Posted by [adaspolo](#) on Sat, 11 Aug 2018 10:36:26 GMT
[View Forum Message](#) <> [Reply to Message](#)

Hi,

wie alt ist der Patient?

Beste Grüße
