
Subject: ENDERGEBNIS 2800 Grafts NW 5-6 (teil 1) - Prohairclinic

Posted by [Prohairclinic](#) on Mon, 16 Apr 2018 14:45:50 GMT

[View Forum Message](#) <> [Reply to Message](#)

Dieser Patient besuchte uns vor fast genau einem Jahr für eine Behandlung.

Er hatte ein gutes Spendergebiet und wollte zuerst die Frontal- und die Topfläche wiederherstellen.

Wir verwendeten 2801 Transplantate mit einer Dichte von etwa 30 Transplantaten cm² (einsatzgebiet war knapp 100 cm²).

Er nimmt keine anti HT medicamenten.

Er kehrte heute zu seiner zweiten Behandlung zurück, 1700 Transplantate wurden im tonsur platziert.

Bilder vor Behandlung 1 und Endergebnis 12 monaten spater (tonsur wurde noch nicht behandelt).

File Attachments

1) [Mathias 1.jpg](#), downloaded 1028 times



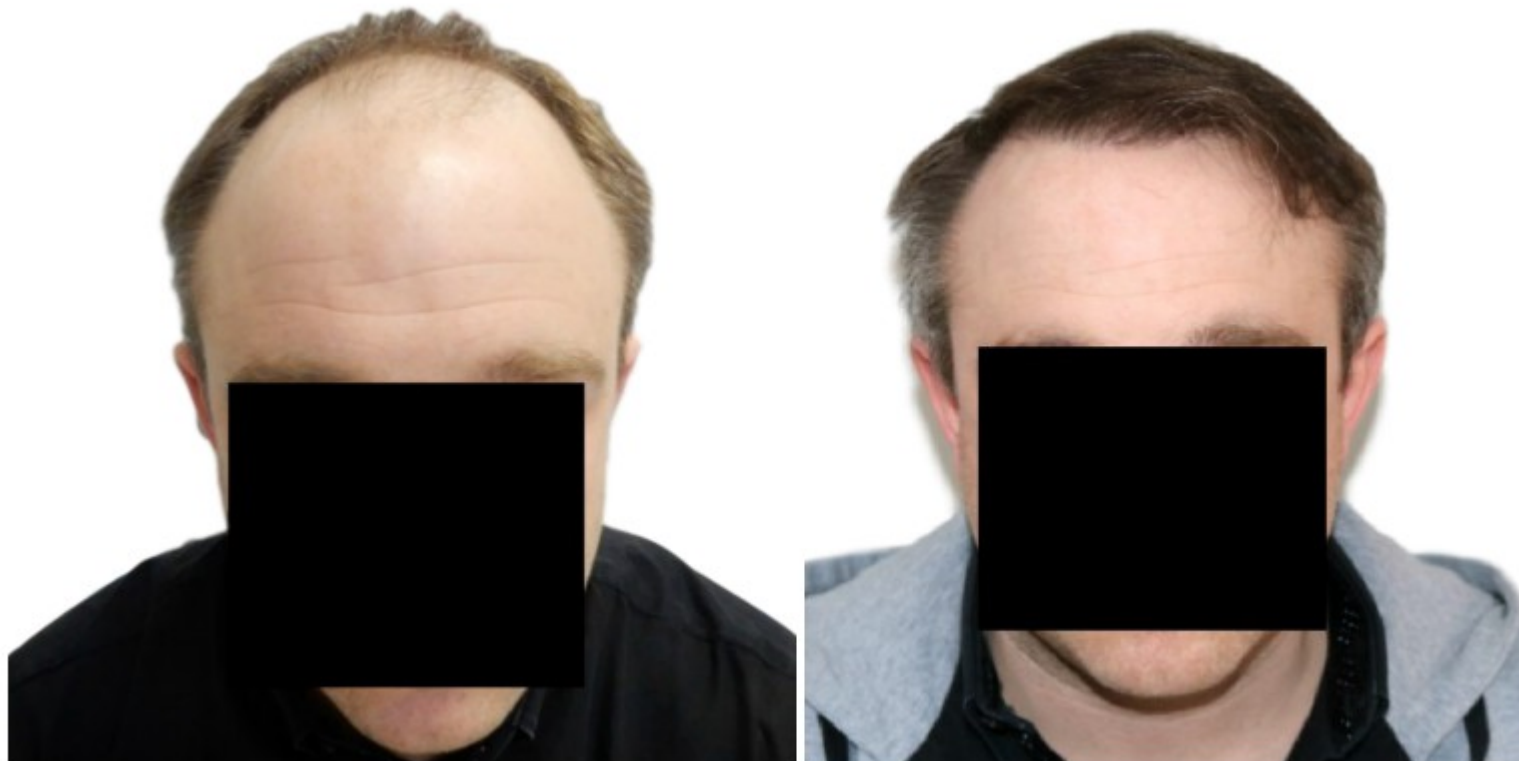

2) [Mathias 2.jpg](#), downloaded 1016 times



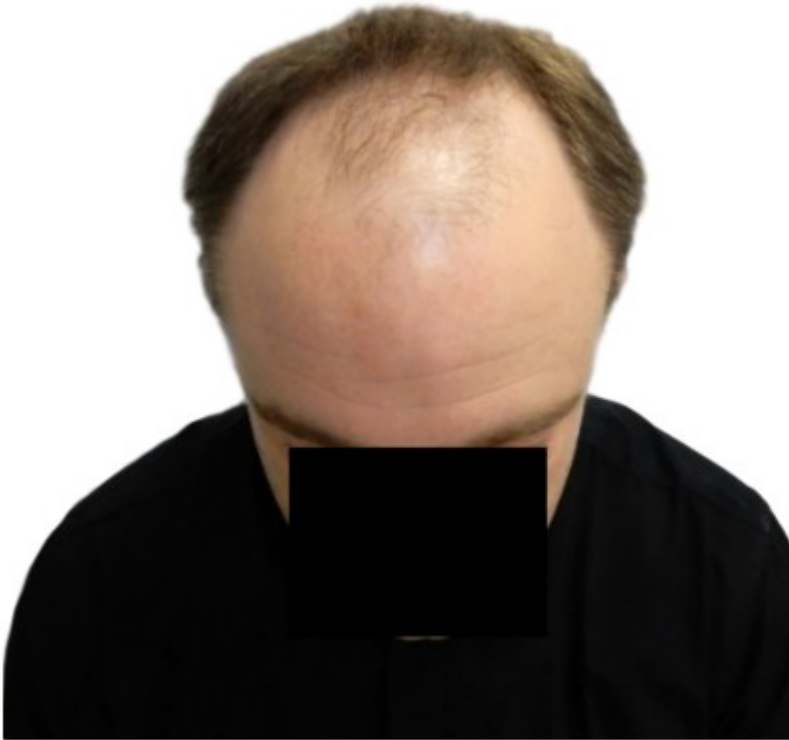

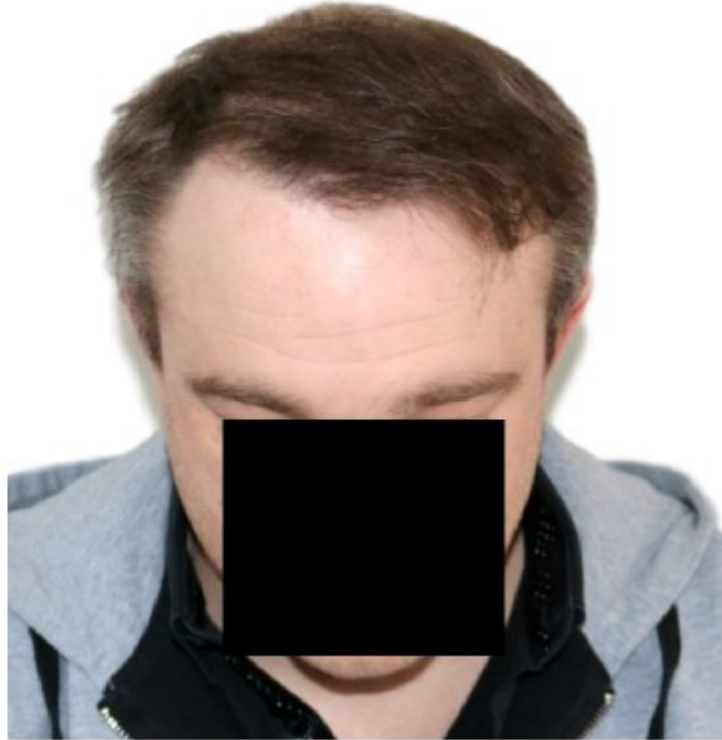

3) [Mathias 3.jpg](#), downloaded 1036 times



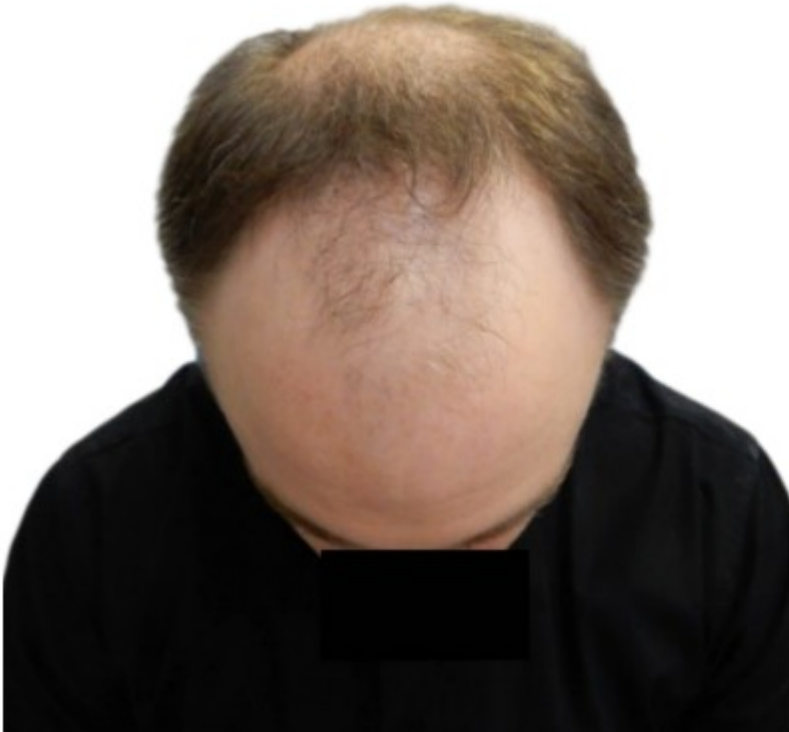

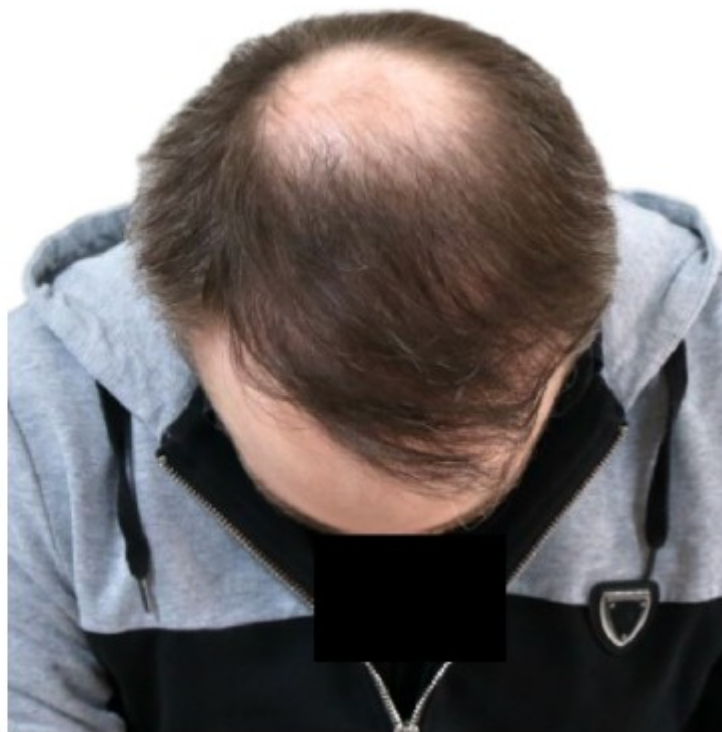

4) [Mathias 4.jpg](#), downloaded 944 times



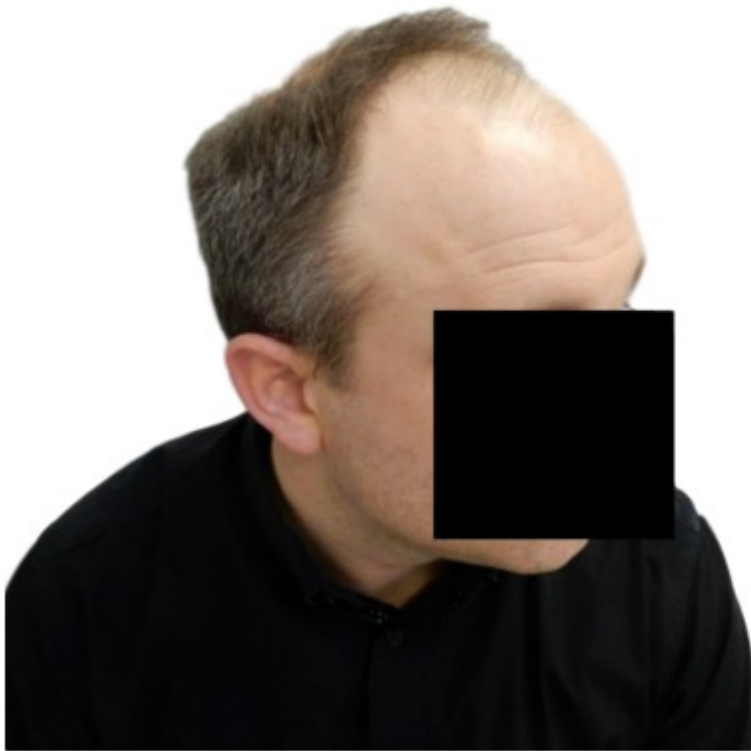

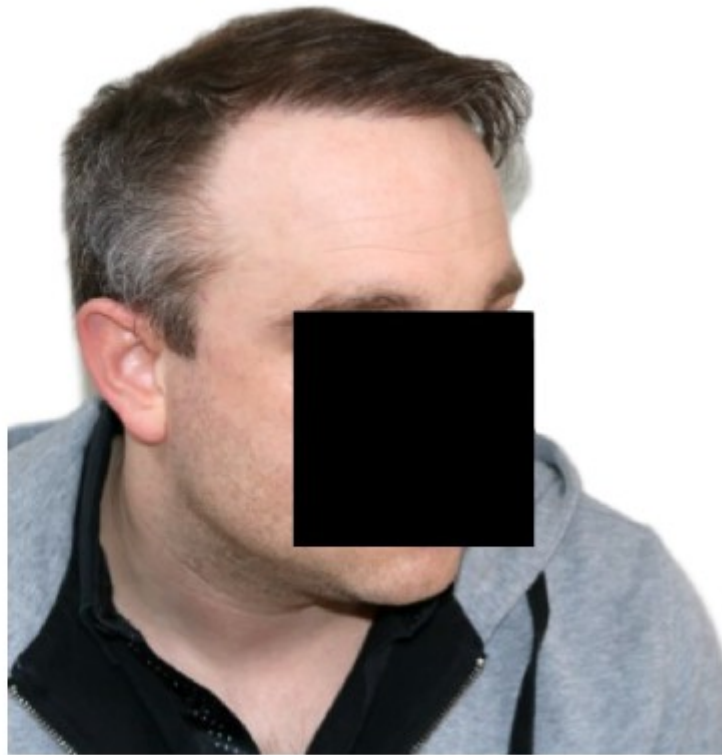

5) [Mathias 5.jpg](#), downloaded 1031 times



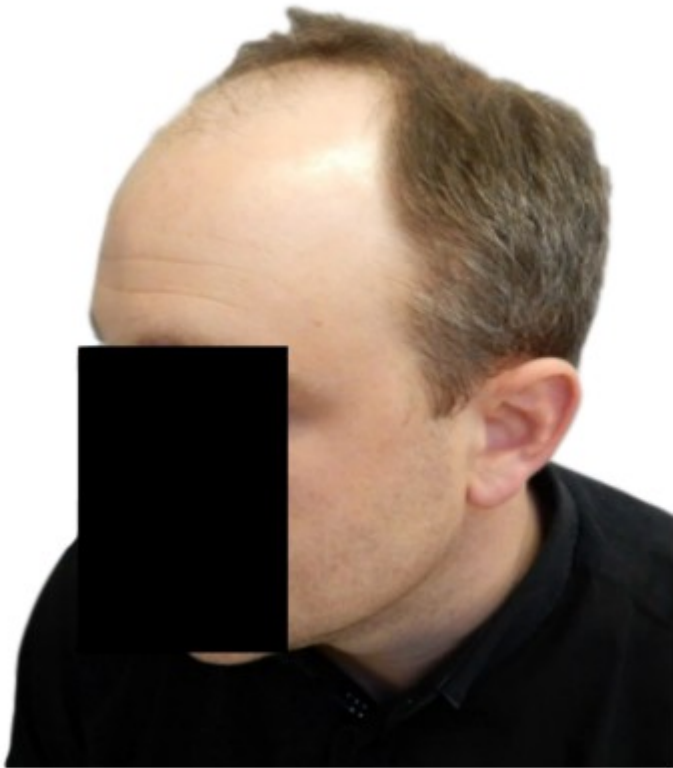

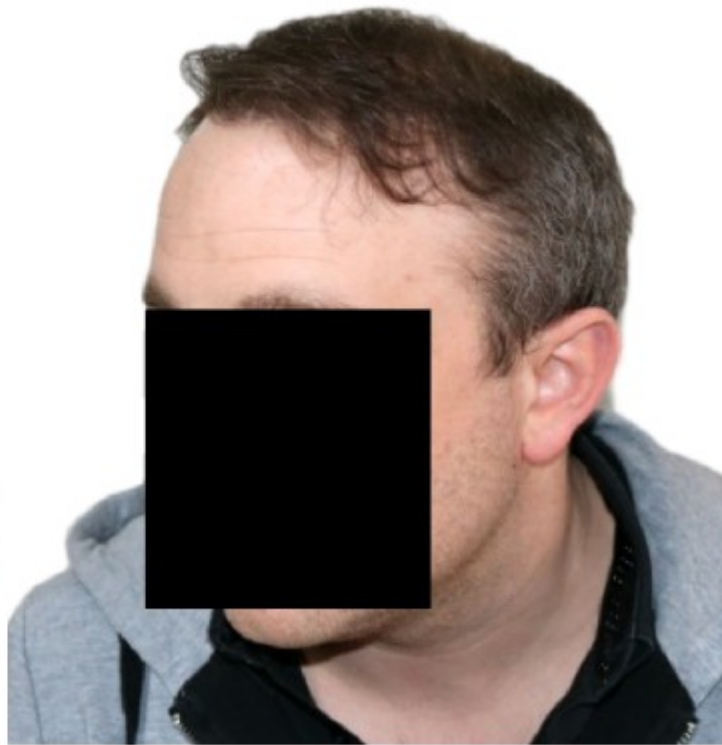

Subject: Aw: ENDERGERBNIS 2800 Grafts NW 5-6 (teil 1) - Prohairclinic
Posted by [daniel91](#) on Mon, 16 Apr 2018 17:05:36 GMT

[View Forum Message](#) <> [Reply to Message](#)

Ein sehr schönes und natürlich Ergebnis bei wenigen Grafts. Wieviel hat der Patient denn noch in seiner Donorbank nach der 2. Behandlung?

Subject: Aw: ENDERGERBNIS 2800 Grafts NW 5-6 (teil 1) - Prohairclinic
Posted by [Frankman](#) on Mon, 16 Apr 2018 23:20:58 GMT

[View Forum Message](#) <> [Reply to Message](#)

Welche Technik wurde angewendet, FUT oder FUE ?

Subject: Aw: ENDERGERBNIS 2800 Grafts NW 5-6 (teil 1) - Prohairclinic
Posted by [Prohairclinic](#) on Tue, 17 Apr 2018 14:49:49 GMT

[View Forum Message](#) <> [Reply to Message](#)

Frankman schrieb am Tue, 17 April 2018 01:20 Welche Technik wurde angewendet, FUT oder FUE ?

Hallo Frankman,
Wir benutzen ausschließlich und seit 2004 die FUE Technik.
Gruss!

Subject: Aw: ENDERGERBNIS 2800 Grafts NW 5-6 (teil 1) - Prohairclinic
Posted by [Prohairclinic](#) on Wed, 18 Apr 2018 11:04:01 GMT

[View Forum Message](#) <> [Reply to Message](#)

daniel91 schrieb am Mon, 16 April 2018 19:05 Ein sehr schönes und natürlich Ergebnis bei wenigen Grafts. Wieviel hat der Patient denn noch in seiner Donorbank nach der 2. Behandlung?

In total wurden jetzt 4500 grafts transplantiert.
Seinem donor war gut, jedoch nicht sehr gut.
Daher werden noch etwa 1000 grafts zur Verfügung stehen ohne dass der donor extrem dünn wirkt.

Subject: Aw: ENDERGERBNIS 2800 Grafts NW 5-6 (teil 1) - Prohairclinic
Posted by [Prohairclinic](#) on Sat, 28 Apr 2018 13:41:47 GMT

[View Forum Message](#) <> [Reply to Message](#)

Bild nach der 2. Behandlung.

tonsur 1700 grafts.

File Attachments

1) [IMG_4312.JPG](#), downloaded 700 times



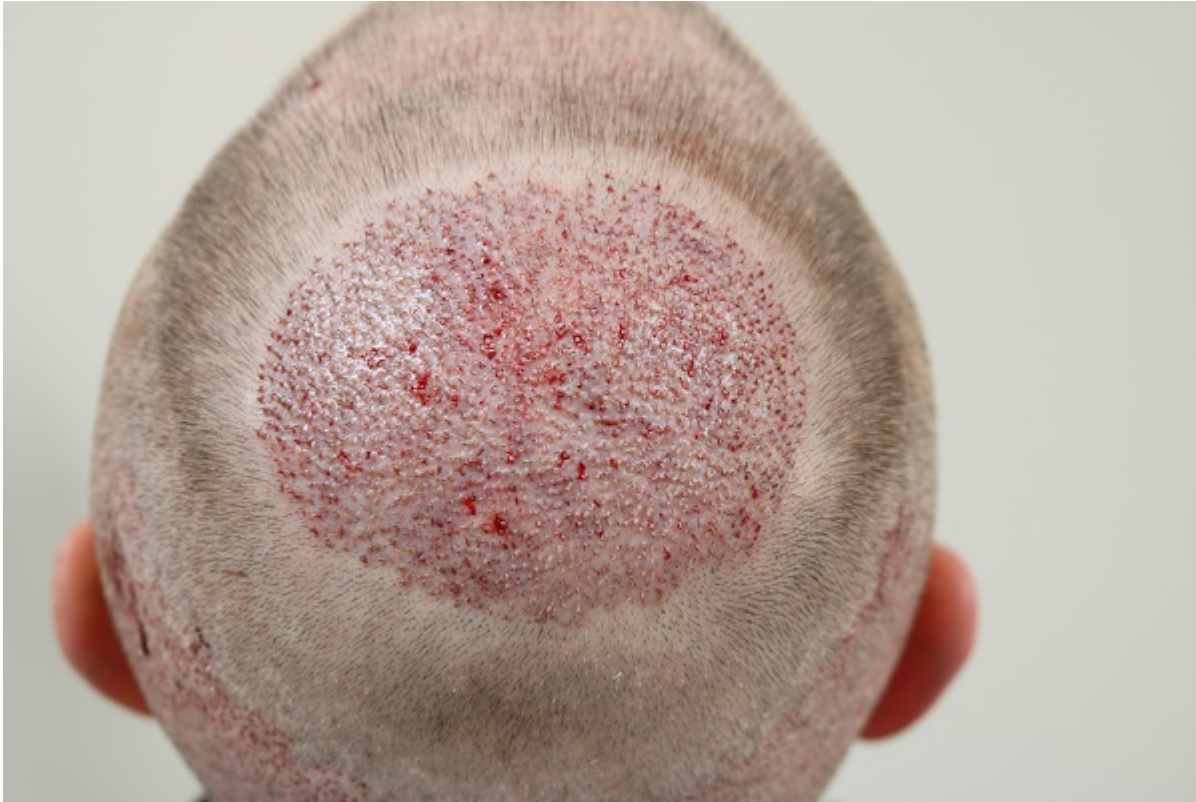

Subject: Aw: ENDERGERBNIS 2800 Grafts NW 5-6 (teil 1) - Prohairclinic
Posted by [Drews@](#) on Sun, 29 Apr 2018 13:11:19 GMT

[View Forum Message](#) <> [Reply to Message](#)

Fläche? Dichte? Danke!

Subject: Aw: ENDERGERBNIS 2800 Grafts NW 5-6 (teil 1) - Prohairclinic
Posted by [Prohairclinic](#) on Mon, 30 Apr 2018 09:09:40 GMT

[View Forum Message](#) <> [Reply to Message](#)

Flache : 58 cm²

Dichte : 29.31 grafts per cm²

Subject: Aw: ENDERGERBNIS 2800 Grafts NW 5-6 (teil 1) - Prohairclinic

Posted by [Drews@](#) on Tue, 01 May 2018 06:01:59 GMT

[View Forum Message](#) <> [Reply to Message](#)

Sollte alles wachsen wird es bestimmt schön. zwar noch a bissle licht, aber besser wie derzeit allemal...haltet uns User auf dem Laufenden! Thanks Prohairclinic...
