
Subject: 4225 FUE Dr. Devroye HTS Clinic
Posted by [HTS Clinic](#) on Mon, 16 Apr 2018 07:40:24 GMT
[View Forum Message](#) <> [Reply to Message](#)

Heute möchte ich euch einen FUE-Fall eines 31 Jahre alten Patienten zeige, den Dr. Devroye in Brüssel behandelt hat. Norwood V-VI, Haarausfall seit dem 16. Lebensjahr mit Haarausfall-Historie in seiner Familie (väterliche Seite).

Er hatte zuvor eine FUT in einer anderen Klinik. Die Zahl der Grafts ist ihm nicht bekannt. Von einer Verbesserung konnte man nach der ersten HT nicht sprechen.

Der Patient nahm keine Medikamente vor oder nach dem Eingriff in der HTS Klinik.

Der Patient hatte einen großen Haarverlust (NW V-VI) und wollte in einer Sitzung so viel Deckung wie möglich erreichen. Der Patient bevorzugte die FUE Technik.

Mit den verwendeten Grafts konnte der Haaransatz des Patienten wieder aufgebaut und sein Stirn-, Mittel- und Scheitelbereich mit einer sehr zufriedenstellenden Dichte transplantiert werden. Dr. Devroye nutzte die Gelegenheit, um die Narbe von seiner vorherigen FUT zu reparieren.

Details:

4225 Grafts

FUE

FUE-Scoring und Extraktionen, die mit meinem WAW-System durchgeführt wurden, das inzwischen im Bereich der FUE weit verbreitet ist. Es besteht aus einem sehr präzisen Pedal, das es ermöglicht, die Bewegung des Punchs zu steuern, den Dr. Devroye entworfen hat. Der Hauptvorteil des Systems besteht darin, die Anzahl der beschädigten und durchtrennten Haare wesentlich zu reduzieren und somit die Qualität der HT zu erhöhen. Das System wird mittlerweile weltweit eingesetzt und mehrere Dutzend Chirurgen oder Zentren verwenden es bereits.

Schnitte: 35-40 / cm²

Graftsaufschlüsselung:

Gesamtzahl der Haare: 9648

Durchschnitt Haar / Graft: 2.28

File Attachments

1) [Dr.Devroye-HTS-clinic-4225-FUE-NW-V_VI-1.jpg](#), downloaded 809 times



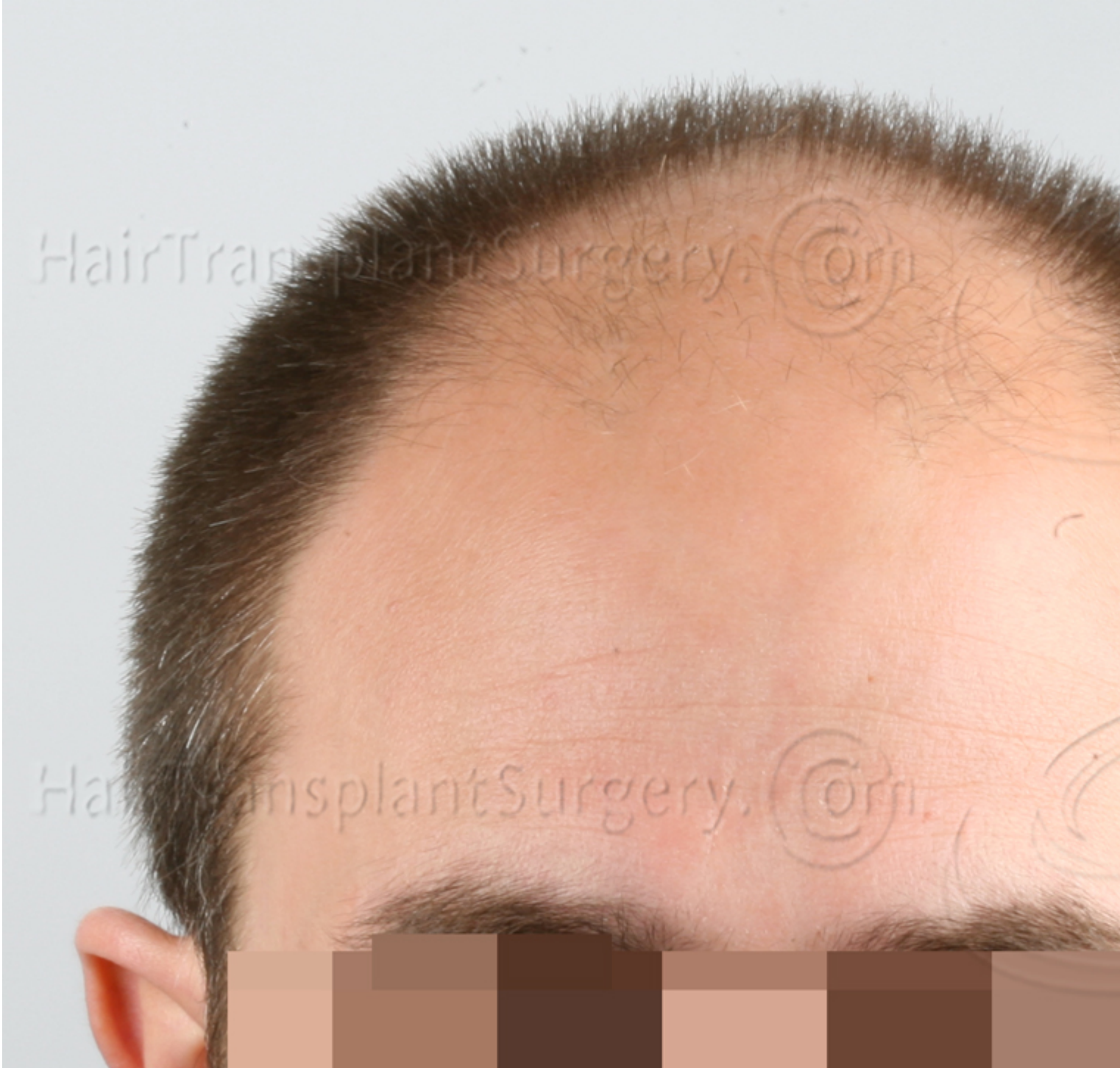

2) [Dr.Devroye-HTS-clinic-4225-FUE-NW-V_VI-2.jpg](#), downloaded

820 times



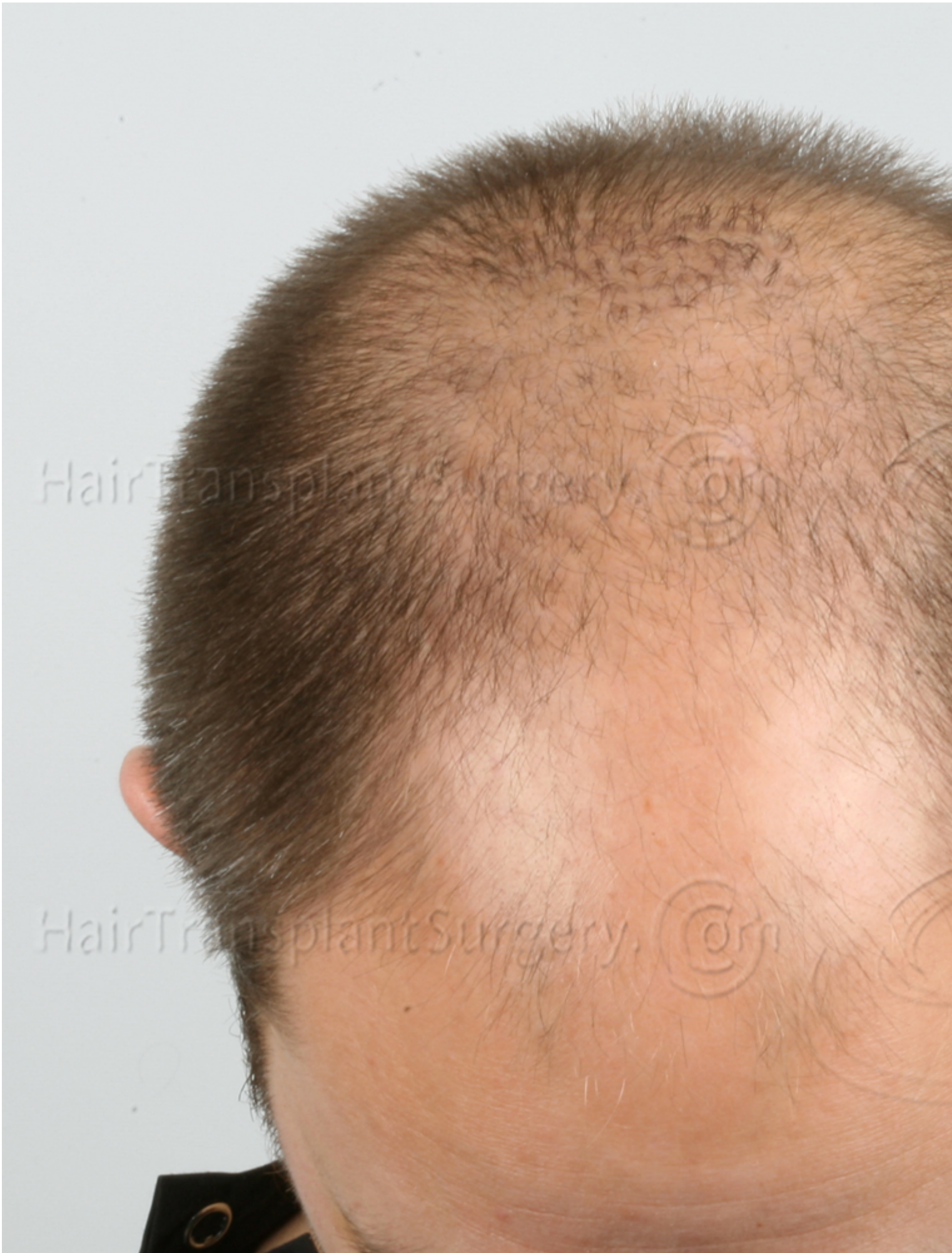

3) [Dr.Devroye-HTS-clinic-4225-FUE-NW-V_VI-3.jpg](#), downloaded 789 times



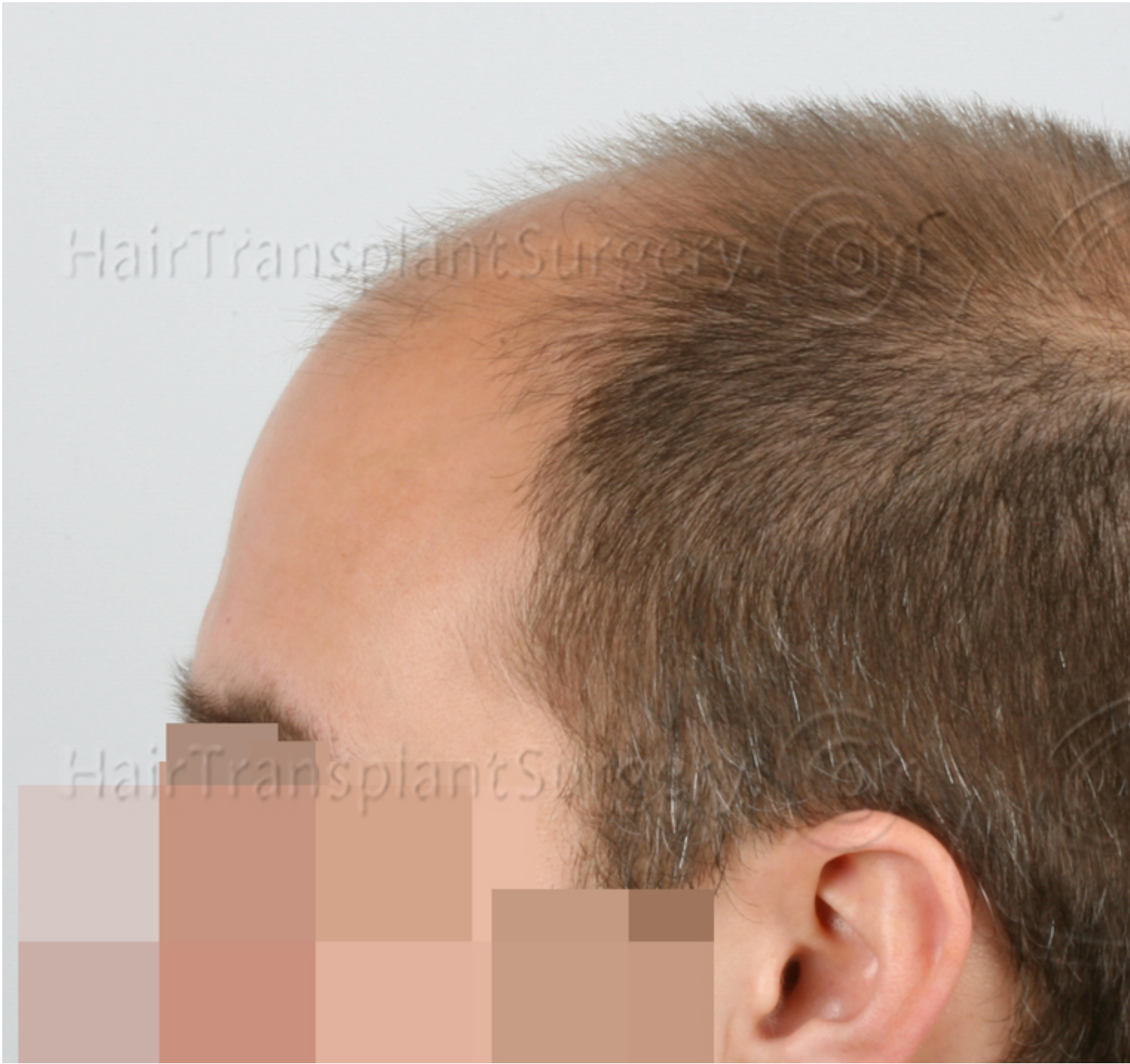

4) [Dr.Devroye-HTS-clinic-4225-FUE-NW-V_VI-7.jpg](#), downloaded 764 times



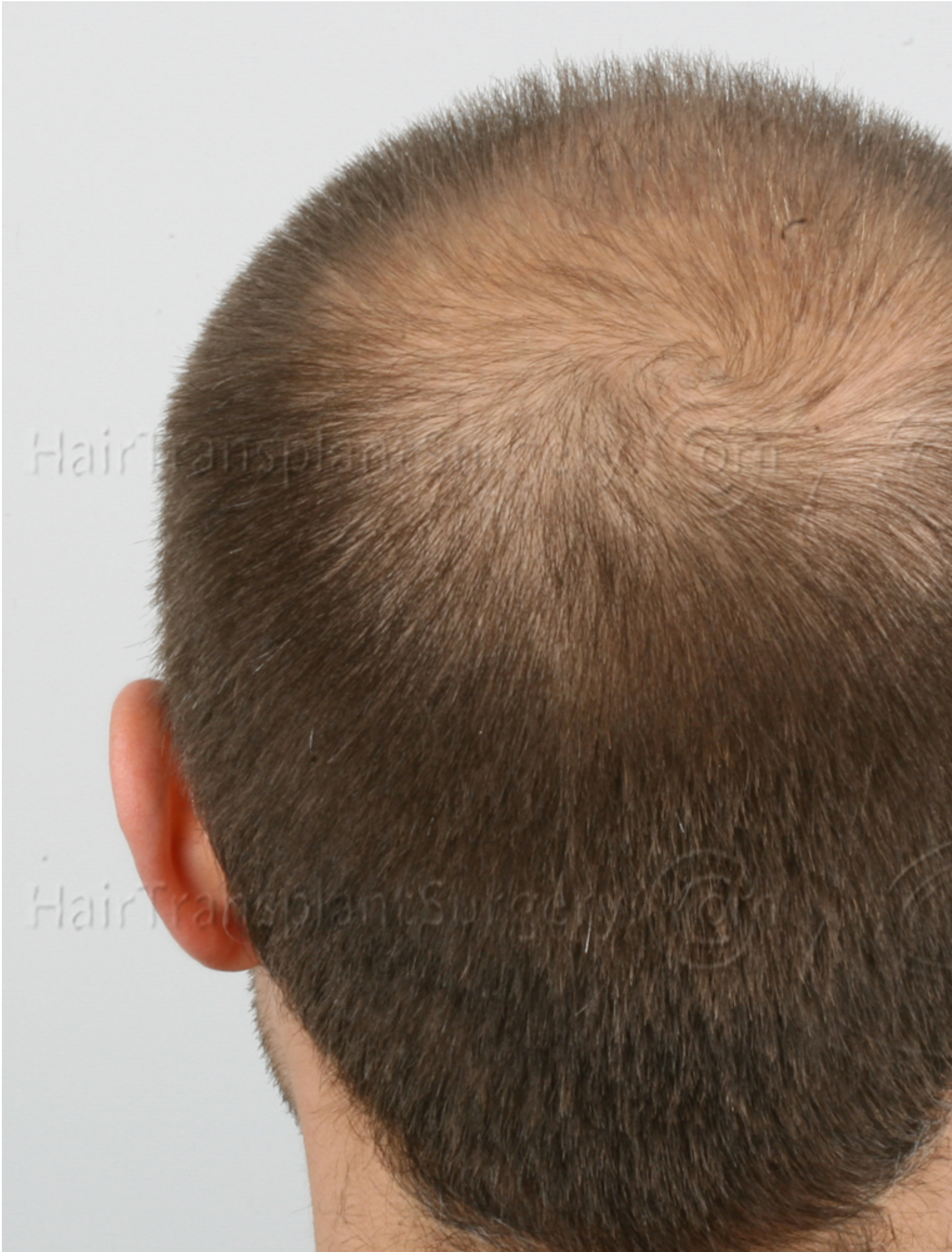

5) [Dr.Devroye-HTS-clinic-4225-FUE-NW-V_VI-9.jpg](#), downloaded 809 times



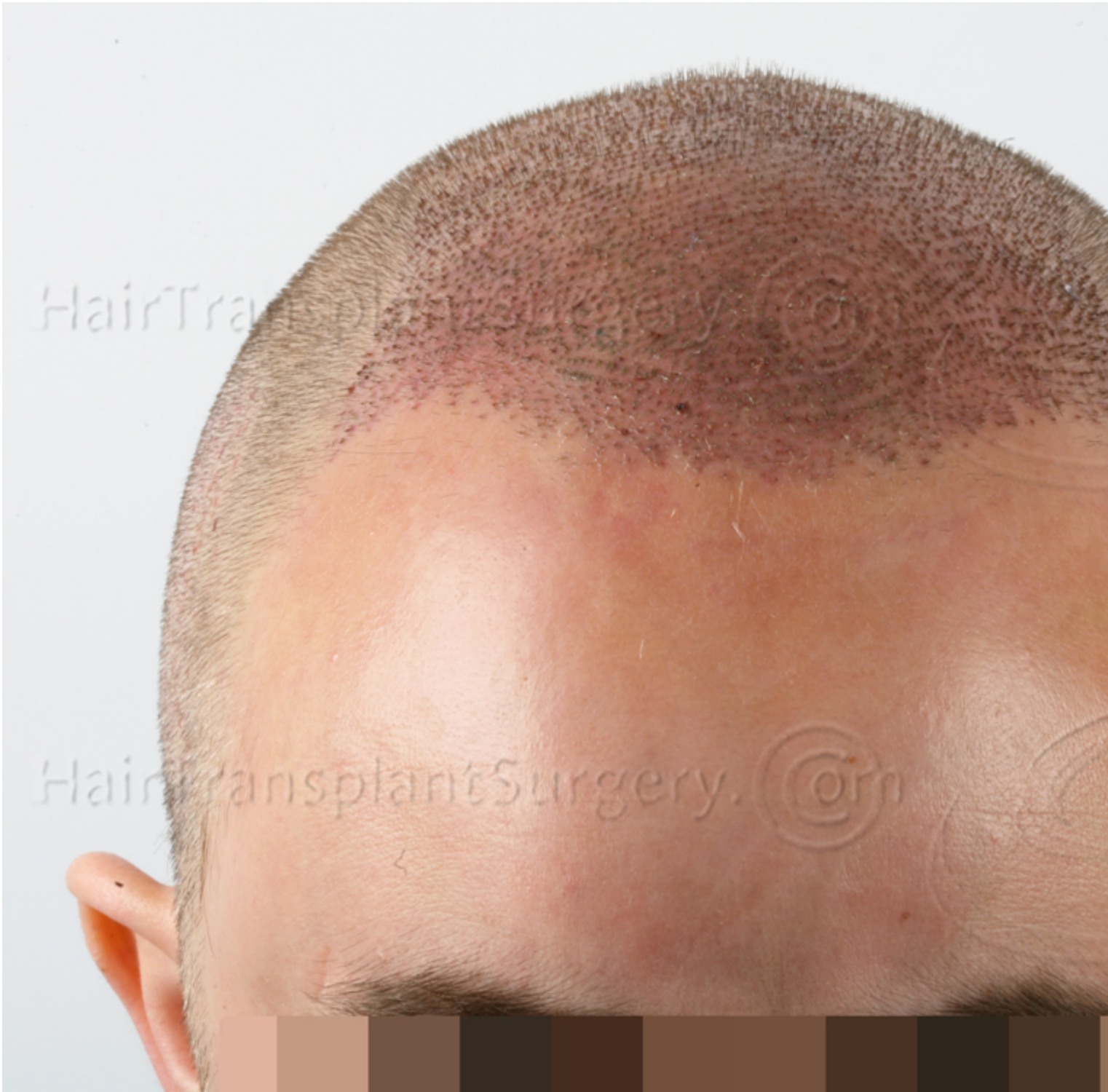

Subject: Aw: 4225 FUE Dr. Devroye HTS Clinic
Posted by [HTS Clinic](#) on Mon, 16 Apr 2018 07:49:41 GMT
[View Forum Message](#) <> [Reply to Message](#)

Die Bilder zeigen den Patienten Post OP

File Attachments

1) [Dr.Devroye-HTS-clinic-4225-FUE-NW-V_VI-10.jpg](#), downloaded 759 times



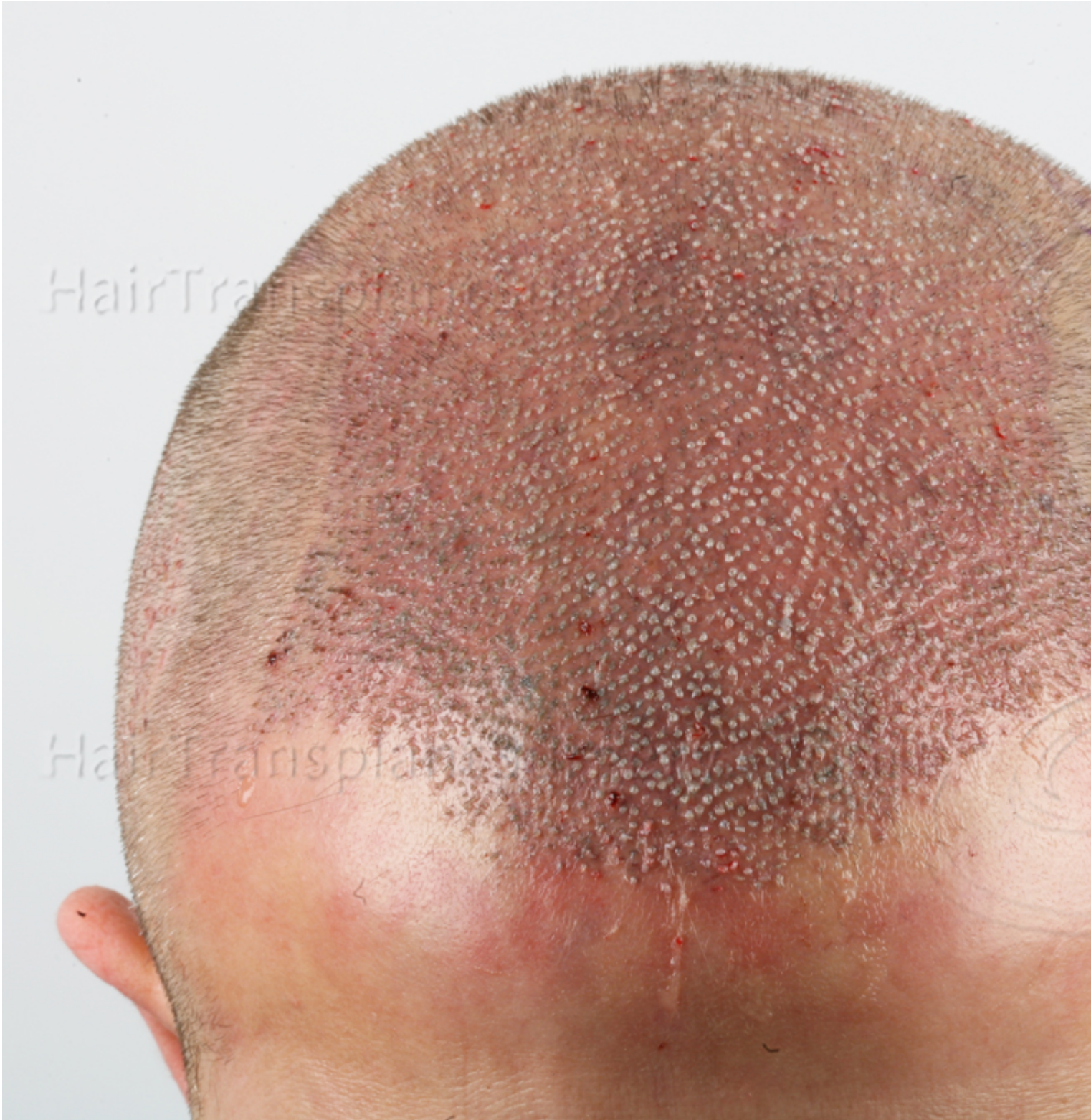

2) [Dr.Devroye-HTS-clinic-4225-FUE-NW-V_VI-11.jpg](#), downloaded 757 times

D1



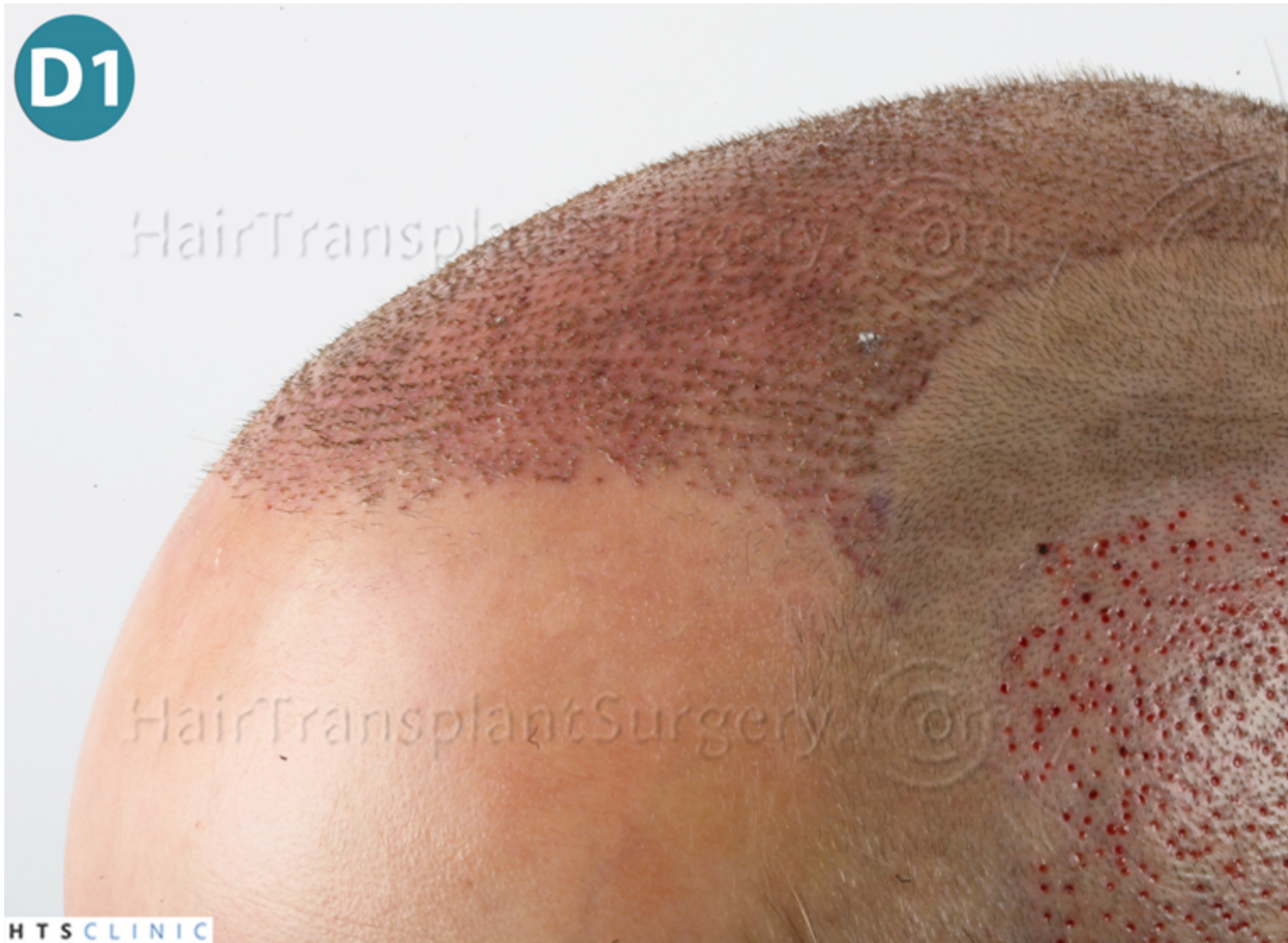

3) [Dr.Devroye-HTS-clinic-4225-FUE-NW-V_VI-9.jpg](#), downloaded 745 times



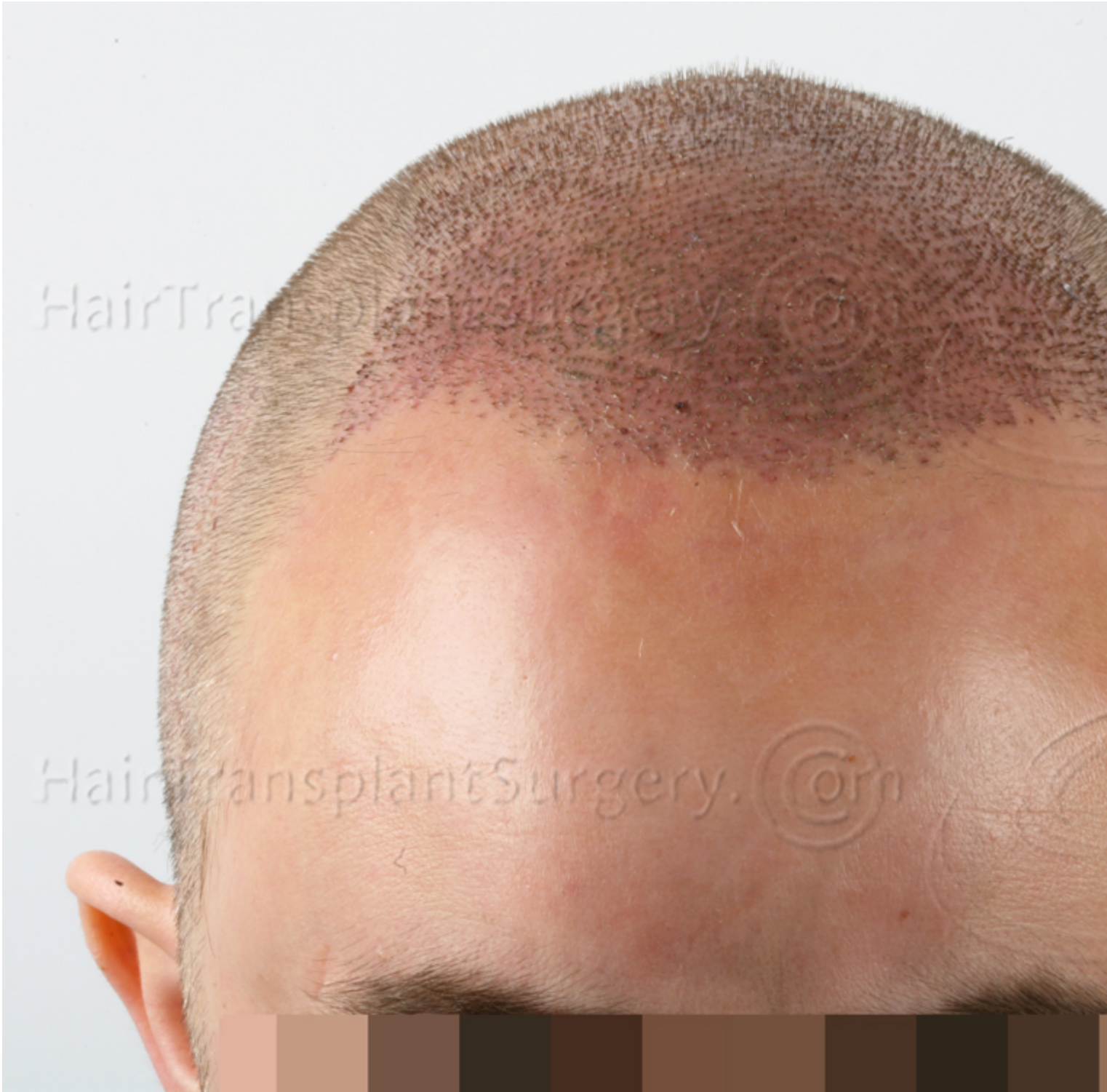

4) [Dr.Devroye-HTS-clinic-4225-FUE-NW-V_VI-15.jpg](#), downloaded 760 times



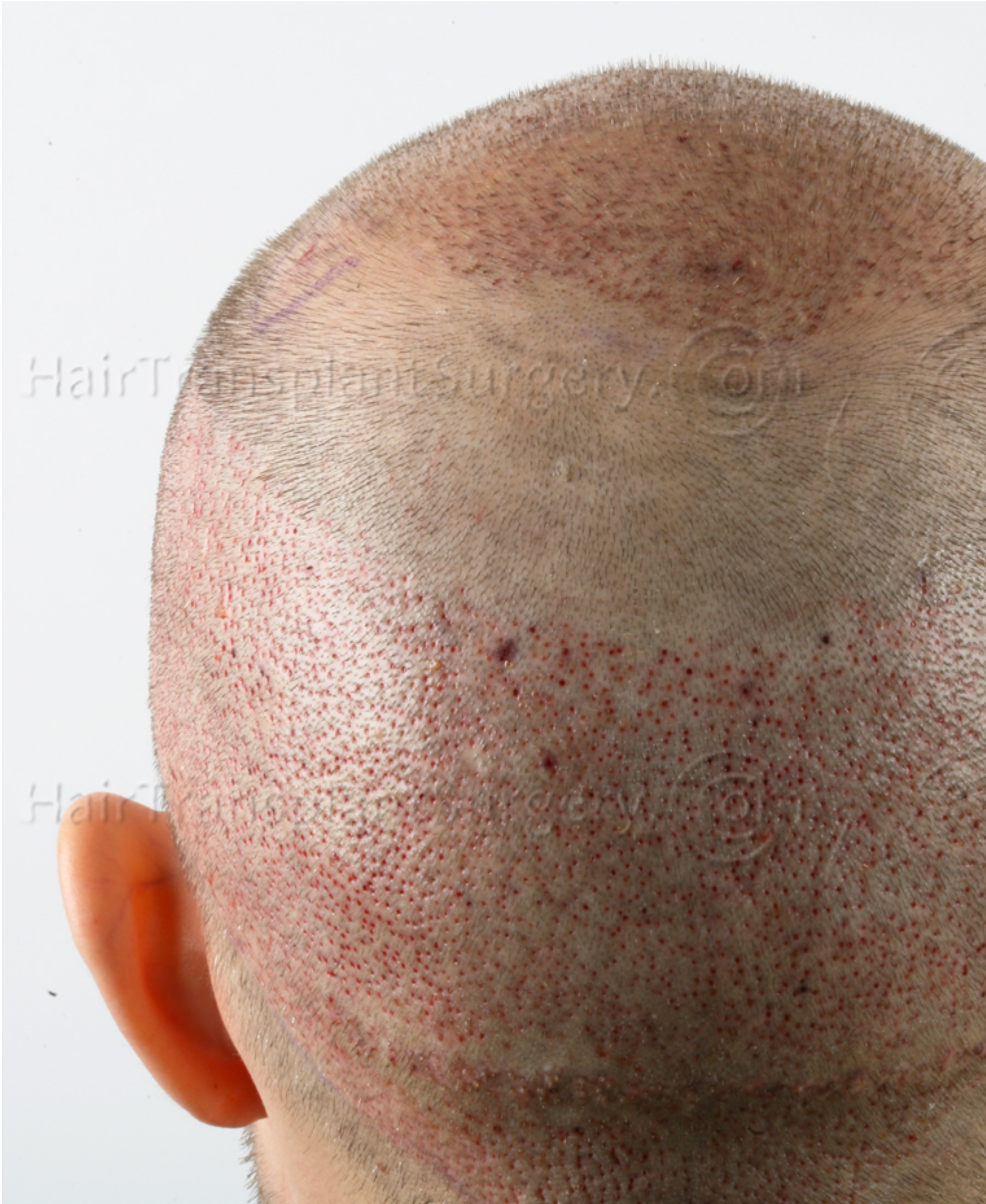

5) [Dr.Devroye-HTS-clinic-4225-FUE-NW-V_VI-16.jpg](#), downloaded 758 times



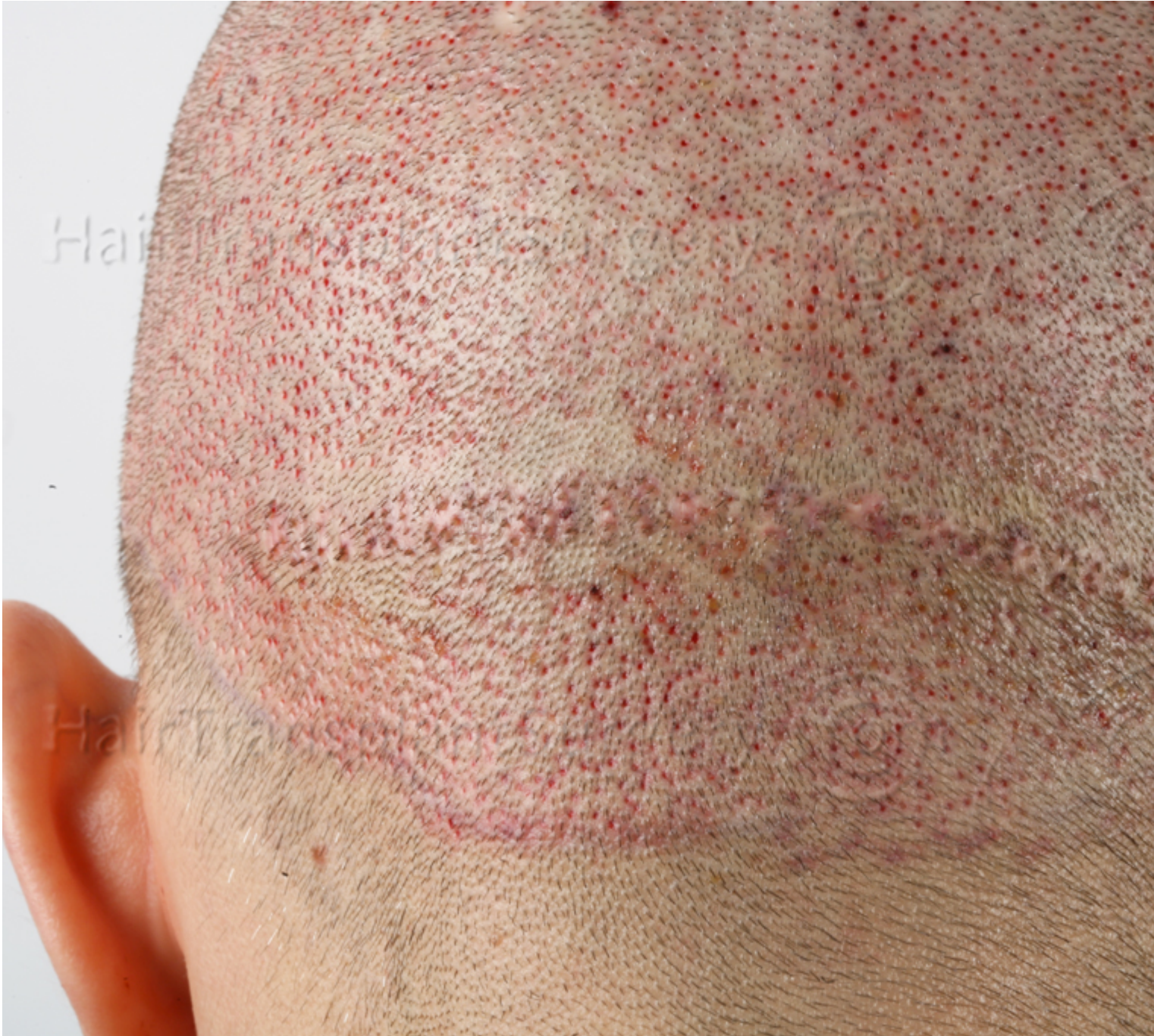

Subject: Aw: 4225 FUE Dr. Devroye HTS Clinic
Posted by [HTS Clinic](#) on Mon, 16 Apr 2018 07:55:10 GMT
[View Forum Message](#) <> [Reply to Message](#)

Die Fotos zeigen den Patienten Post OP nach drei, fünf bzw. sieben Monaten.

File Attachments

1) [Dr.Devroye-HTS-clinic-4225-FUE-NW-V_VI-19.jpg](#), downloaded 742 times



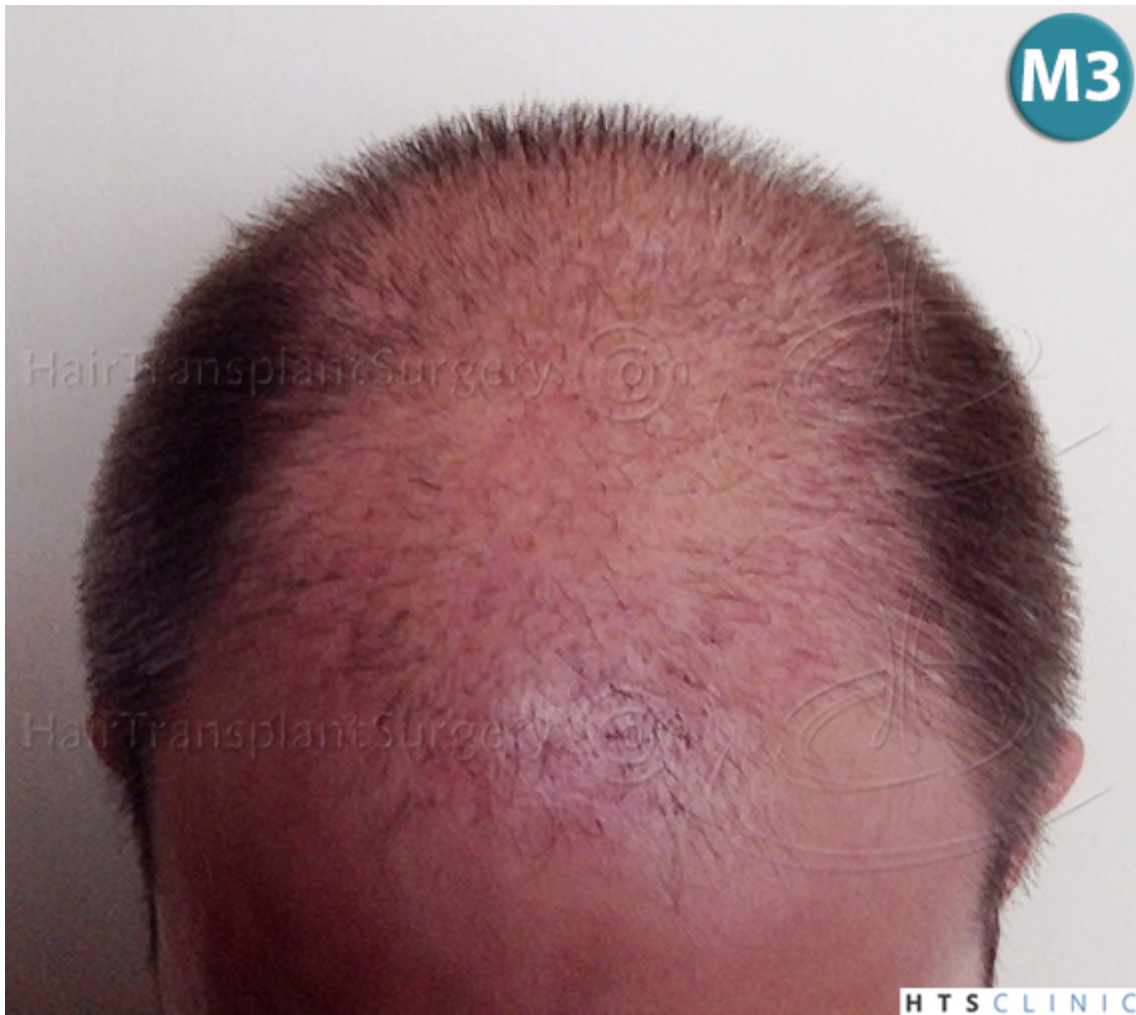

2) [Dr.Devroye-HTS-clinic-4225-FUE-NW-V_VI-21.jpg](#), downloaded 752 times



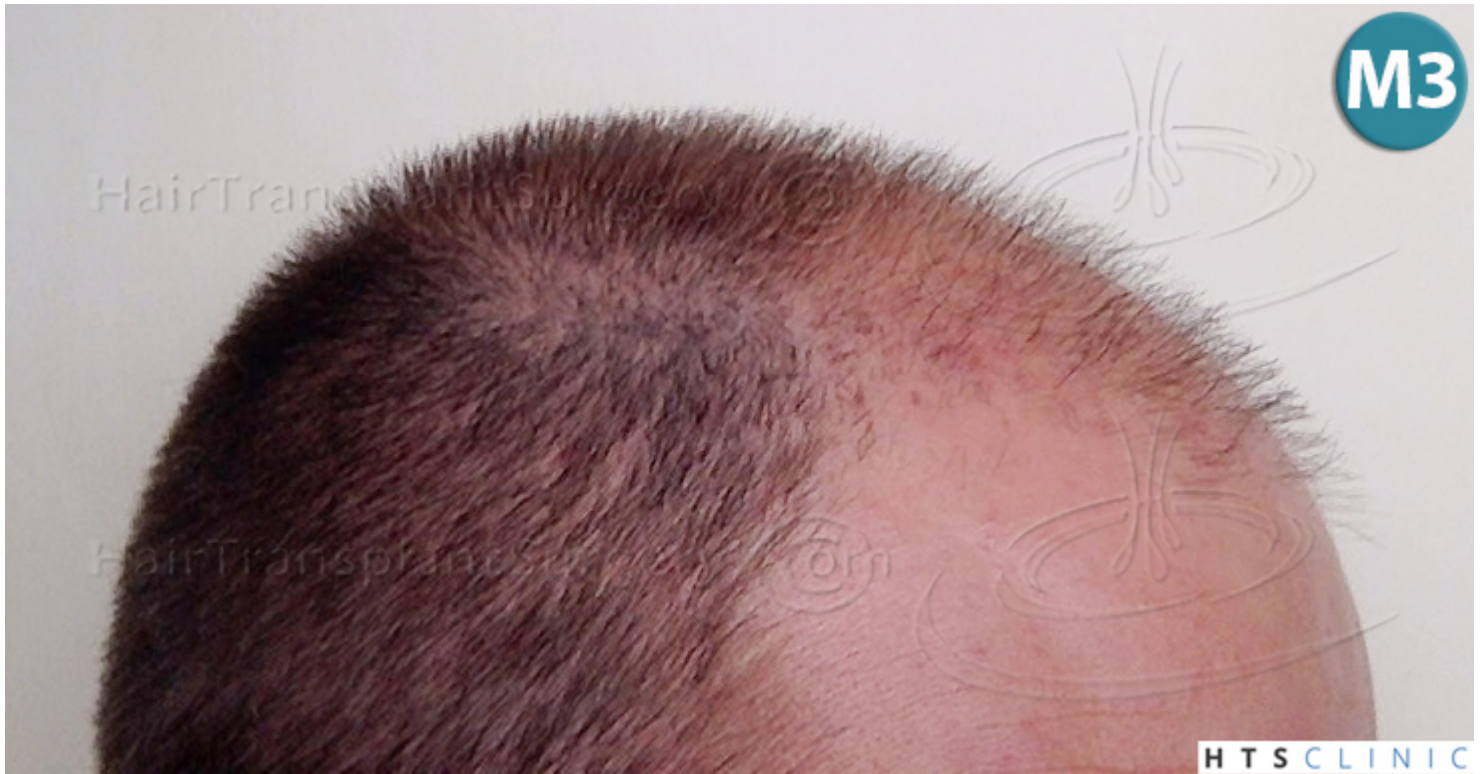

3) [Dr.Devroye-HTS-clinic-4225-FUE-NW-V_VI-23.jpg](#), downloaded 729 times



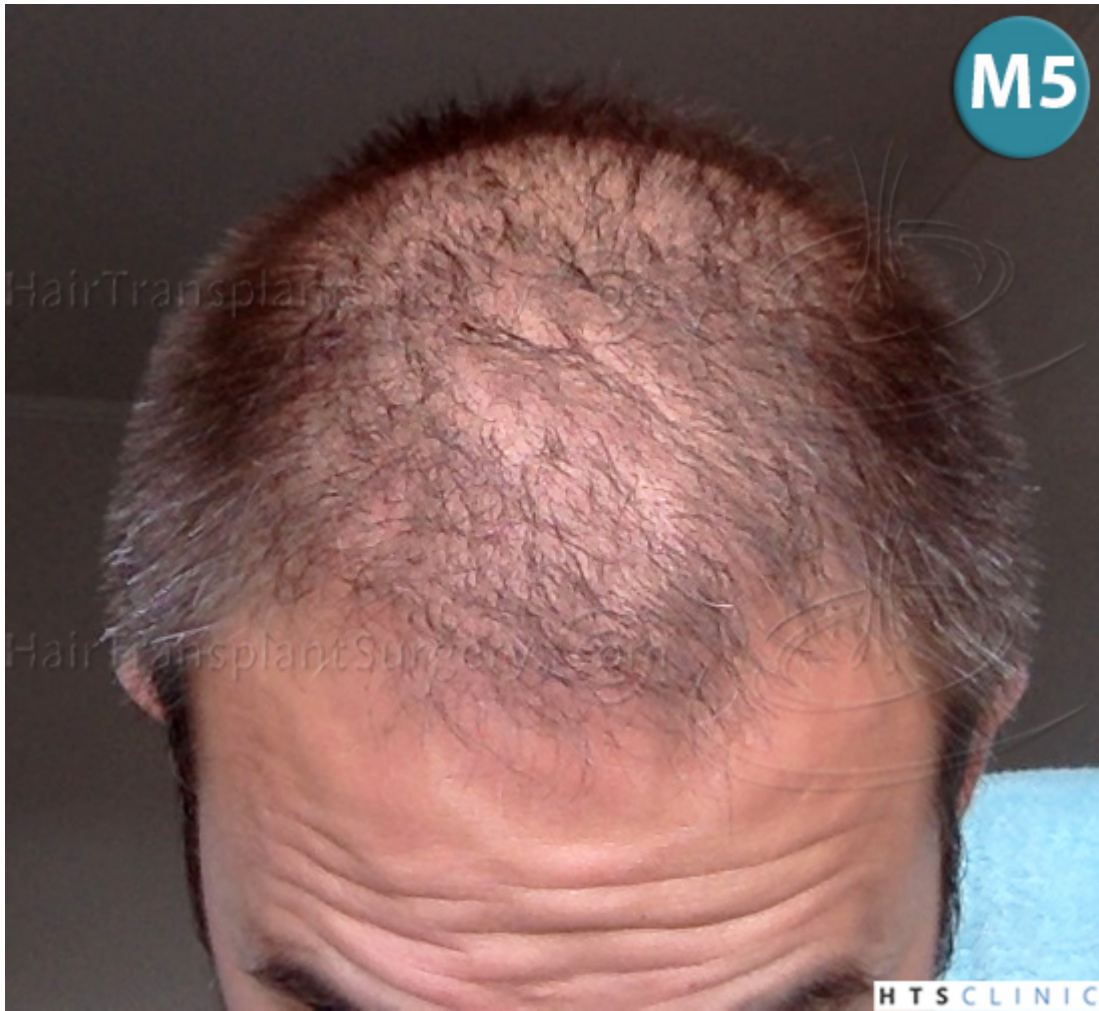

4) [Dr.Devroye-HTS-clinic-4225-FUE-NW-V_VI-26.jpg](#), downloaded 742 times



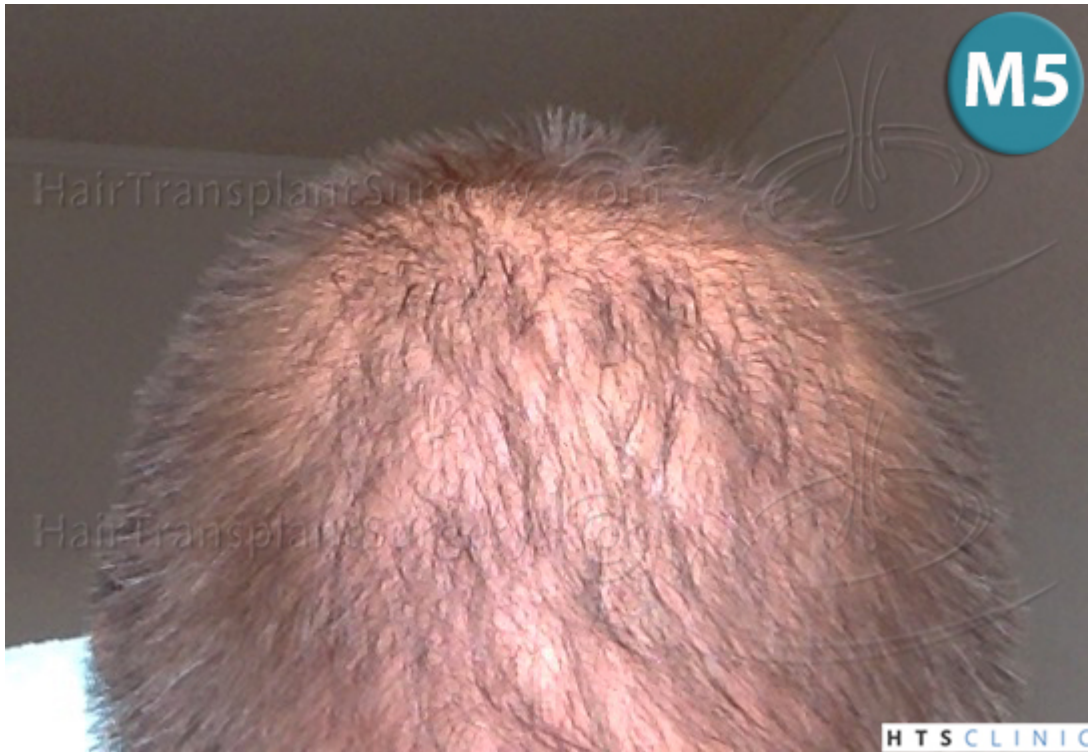

M5

5) [Dr.Devroye-HTS-clinic-4225-FUE-NW-V_VI-27.jpg](#), downloaded 738 times



Subject: Aw: 4225 FUE Dr. Devroye HTS Clinic
Posted by [HTS Clinic](#) on Mon, 16 Apr 2018 07:58:52 GMT
[View Forum Message](#) <> [Reply to Message](#)

Auf den Bildern ist der Patient sieben Monate bzw. ein Jahre Post OP.

File Attachments

1) [Dr.Devroye-HTS-clinic-4225-FUE-NW-V_VI-28.jpg](#), downloaded 733 times



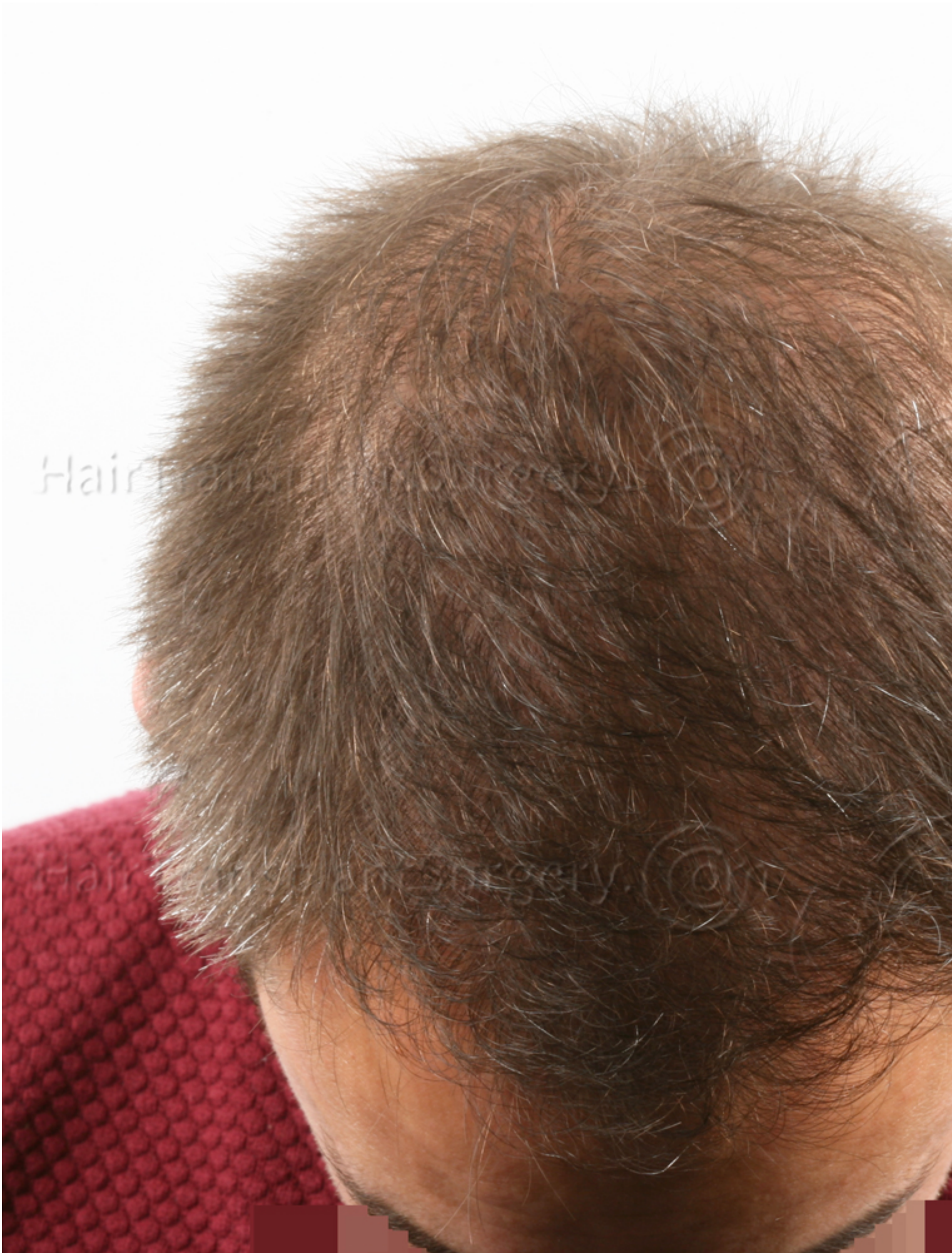

2) [Dr.Devroye-HTS-clinic-4225-FUE-NW-V_VI-29.jpg](#), downloaded 741 times



3) [Dr.Devroye-HTS-clinic-4225-FUE-NW-V_VI-31.jpg](#), downloaded 734 times



4) [Dr.Devroye-HTS-clinic-4225-FUE-NW-V_VI-32.jpg](#), downloaded 737 times



5) [Dr.Devroye-HTS-clinic-4225-FUE-NW-V_VI-33.jpg](#), downloaded 665 times



Subject: Aw: 4225 FUE Dr. Devroye HTS Clinic
Posted by [daniel91](#) on Mon, 16 Apr 2018 10:12:17 GMT
[View Forum Message](#) <> [Reply to Message](#)

Großartig!

Subject: Aw: 4225 FUE Dr. Devroye HTS Clinic
Posted by [HTS Clinic](#) on Mon, 16 Apr 2018 15:40:23 GMT
[View Forum Message](#) <> [Reply to Message](#)

Danke Daniel!

Subject: Aw: 4225 FUE Dr. Devroye HTS Clinic
Posted by [Glatzfratz](#) on Mon, 16 Apr 2018 18:20:32 GMT
[View Forum Message](#) <> [Reply to Message](#)

schöne optische täuschung und sehr gut dokumentiert!

Subject: Aw: 4225 FUE Dr. Devroye HTS Clinic
Posted by [HTS Clinic](#) on Tue, 17 Apr 2018 06:10:13 GMT
[View Forum Message](#) <> [Reply to Message](#)

Hallo Glatzfratz,
was meinst du mit optischer Täuschung?
Viele Grüße Mark

Subject: Aw: 4225 FUE Dr. Devroye HTS Clinic
Posted by [daniel91](#) on Tue, 17 Apr 2018 15:59:57 GMT
[View Forum Message](#) <> [Reply to Message](#)

Er meint damit, dass das eine HT (bei hohen NW) immer nur eine Illusion von vollem Haar ist.

Subject: Aw: 4225 FUE Dr. Devroye HTS Clinic
Posted by [HTS Clinic](#) on Tue, 17 Apr 2018 19:22:37 GMT
[View Forum Message](#) <> [Reply to Message](#)

Hallo Daniel, da hast du natürlich recht. Auf der anderen Seite tauchen nach Hts immer wieder Fotos auf, wo mit den Lichtverhältnissen getrickst wird und dadurch eine optische Täuschung erreicht wird. Daher meine Nachfrage, wie Glatzfratz es meinte.
