
Subject: 2074 Grafts FUE HTS Clinic Dr. Devroye
Posted by [HTS Clinic](#) on Tue, 03 Apr 2018 07:05:19 GMT
[View Forum Message](#) <> [Reply to Message](#)

Liebes Forum.

Ich möchte mich kurz vorstellen. Ich bin Mark, Patientenberater bei der HTS Clinic von Dr. Devroye in Brüssel. Einige werden mich noch als Berater für Dr. Bisanga kennen. Da der Job bei BHR mit Stefan und mir quasi doppelt besetzt war, habe ich mich für einen Wechsel zu HTS entschieden.

Hier nun der erste FUE-Fall.

Der Patient war zum Zeitpunkt der HT 24 Jahre alt. Seit seinem 22. Lebensjahr hatte er unter diffusem Haarausfall gelitten, so dass er seine gewohnte Frisur nicht mehr tragen konnte.

Der Patient begann drei Monate vor dem Eingriff mit der Anwendung von Minox und Fin.

Die Grafts im einzelnen:

1 Haar: 510
2 Haare: 328
3 Haare 801
4 Haare 435

Haare gesamt: 5309
im Durchschnitt: 2.56

Die Bilder zeigen den Patienten Pre OP und ein Jahr Post OP.

Ich freue mich über euer Feedback

File Attachments

1) [Dr.Devroye-HTS-Clinic-2074-FUE-1.jpg](#), downloaded 680 times



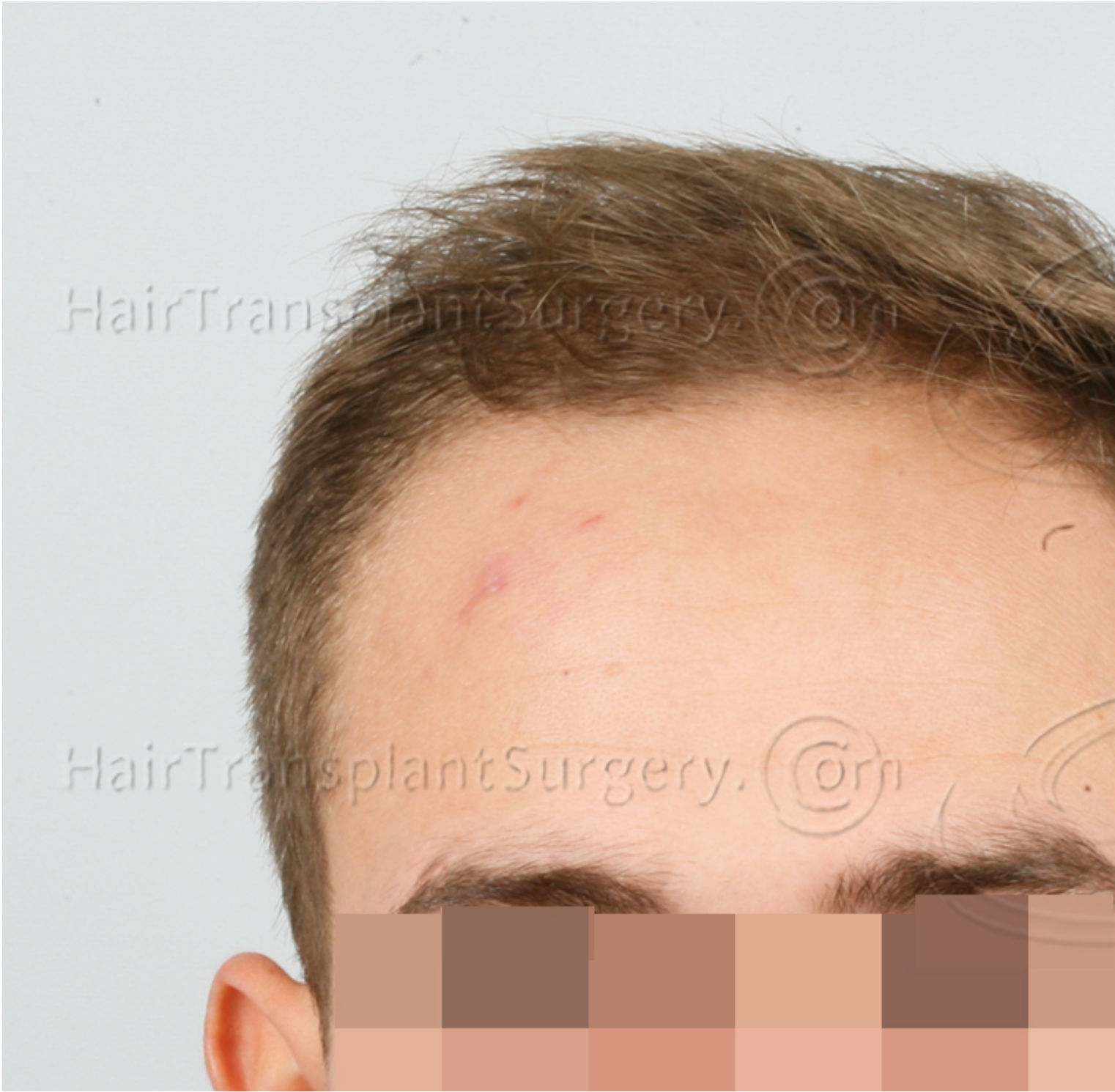

2) [Dr.Devroye-HTS-Clinic-2074-FUE-2.jpg](#), downloaded 663 times



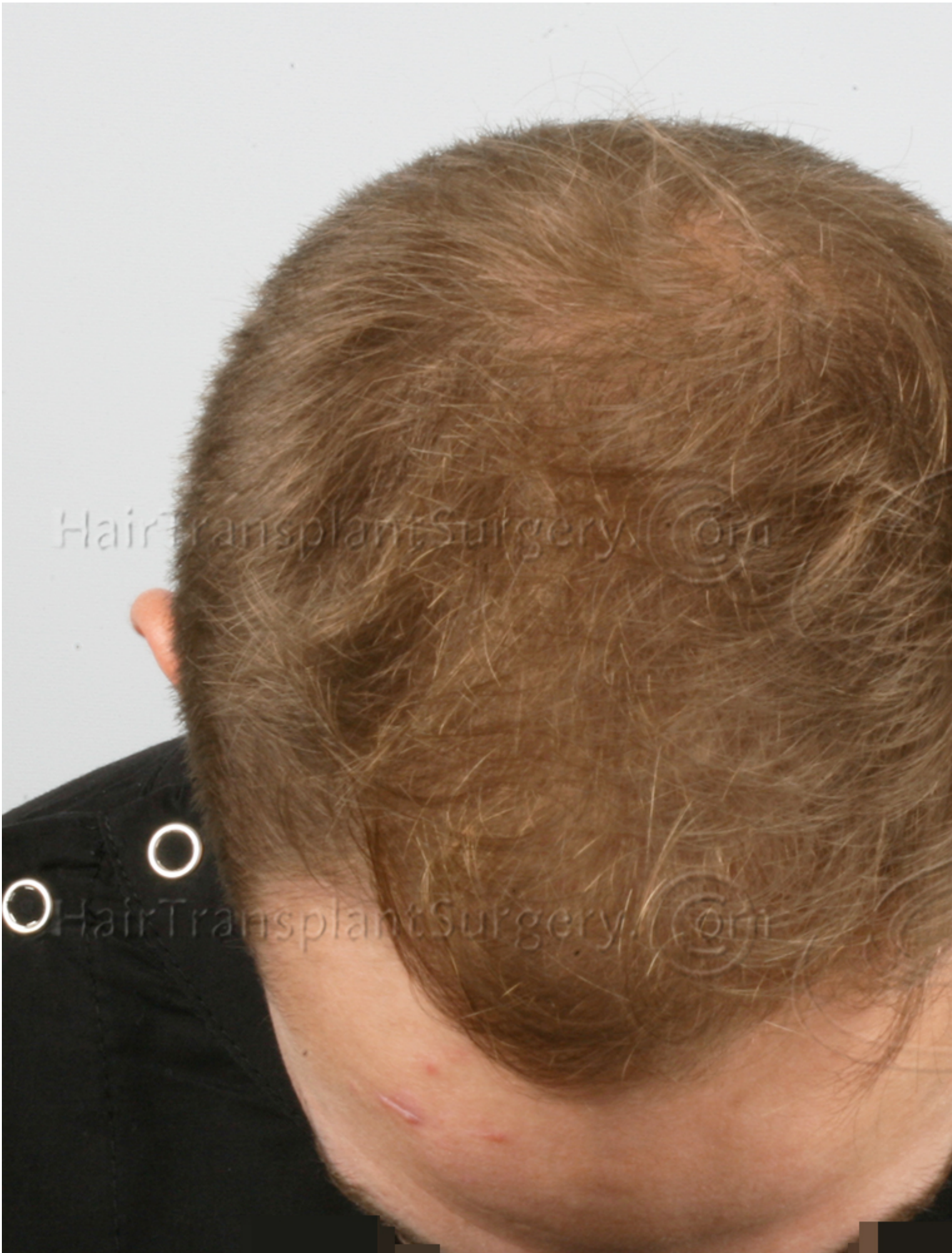

3) [Dr.Devroye-HTS-Clinic-2074-FUE-20.jpg](#), downloaded 687 times



Subject: Aw: 2074 Grafts FUE HTS Clinic Dr. Devroye
Posted by [HTS Clinic](#) on Tue, 03 Apr 2018 07:09:44 GMT
[View Forum Message](#) <> [Reply to Message](#)

Bilder von der Situation Post OP

File Attachments

1) [Dr.Devroye-HTS-Clinic-2074-FUE-8.jpg](#), downloaded 654 times



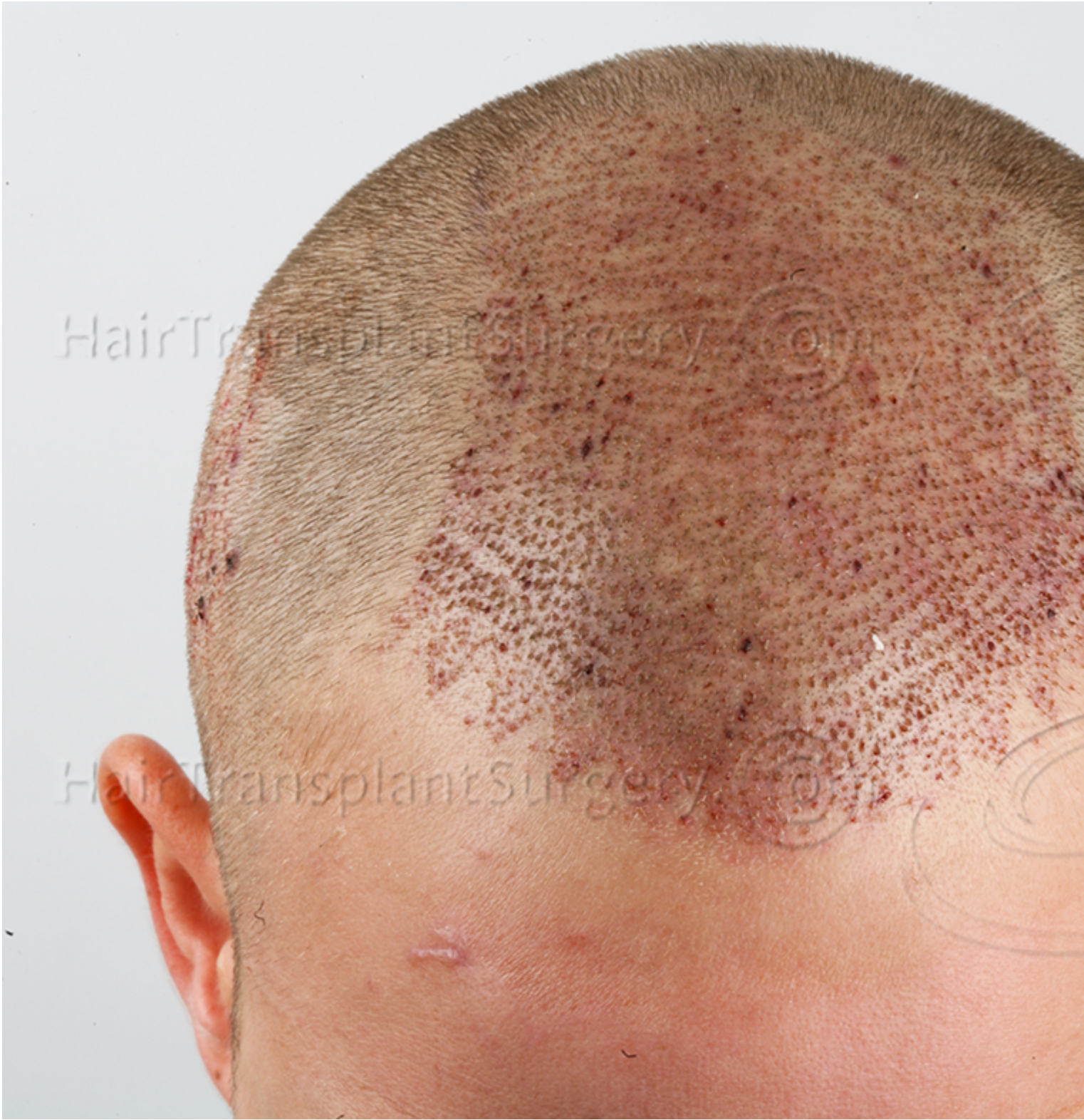

2) [Dr.Devroye-HTS-Clinic-2074-FUE-9.jpg](#), downloaded 618 times



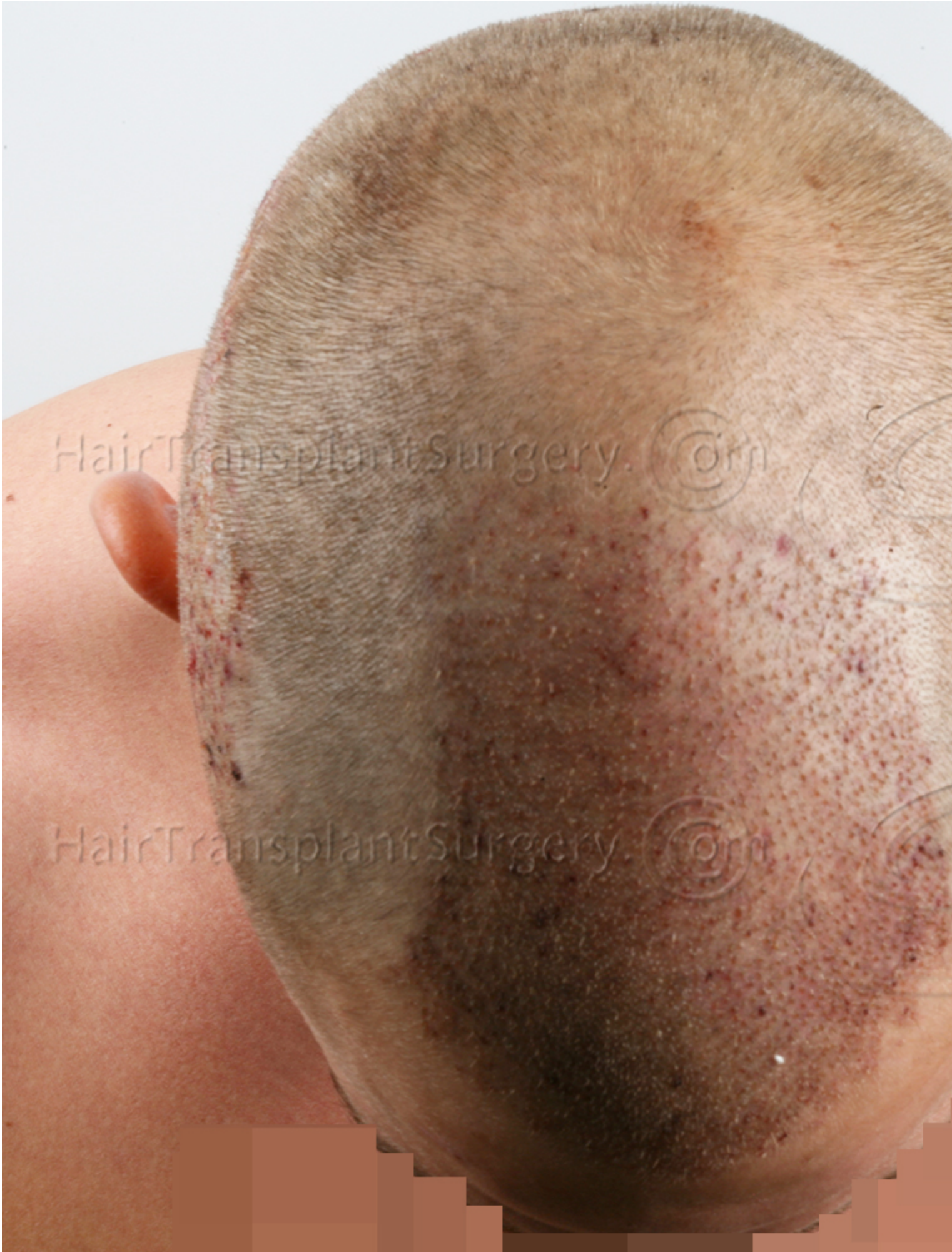

Subject: Aw: 2074 Grafts FUE HTS Clinic Dr. Devroye
Posted by [HTS Clinic](#) on Tue, 03 Apr 2018 07:12:47 GMT
[View Forum Message](#) <> [Reply to Message](#)

Nach einem Monat Post OP

File Attachments

1) [Dr.Devroye-HTS-Clinic-2074-FUE-10.jpg](#), downloaded 629 times



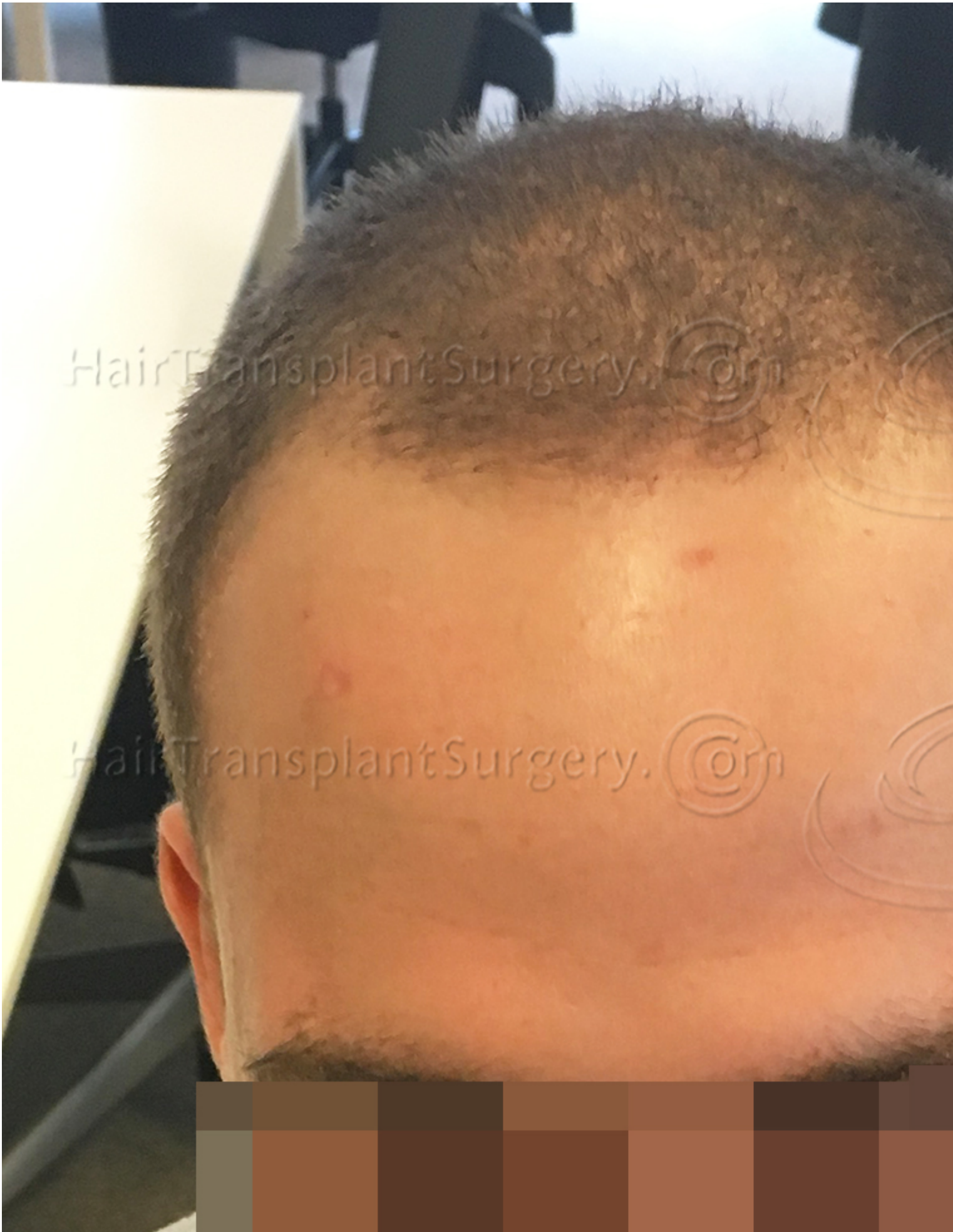

2) [Dr.Devroye-HTS-Clinic-2074-FUE-11.jpg](#), downloaded 614 times



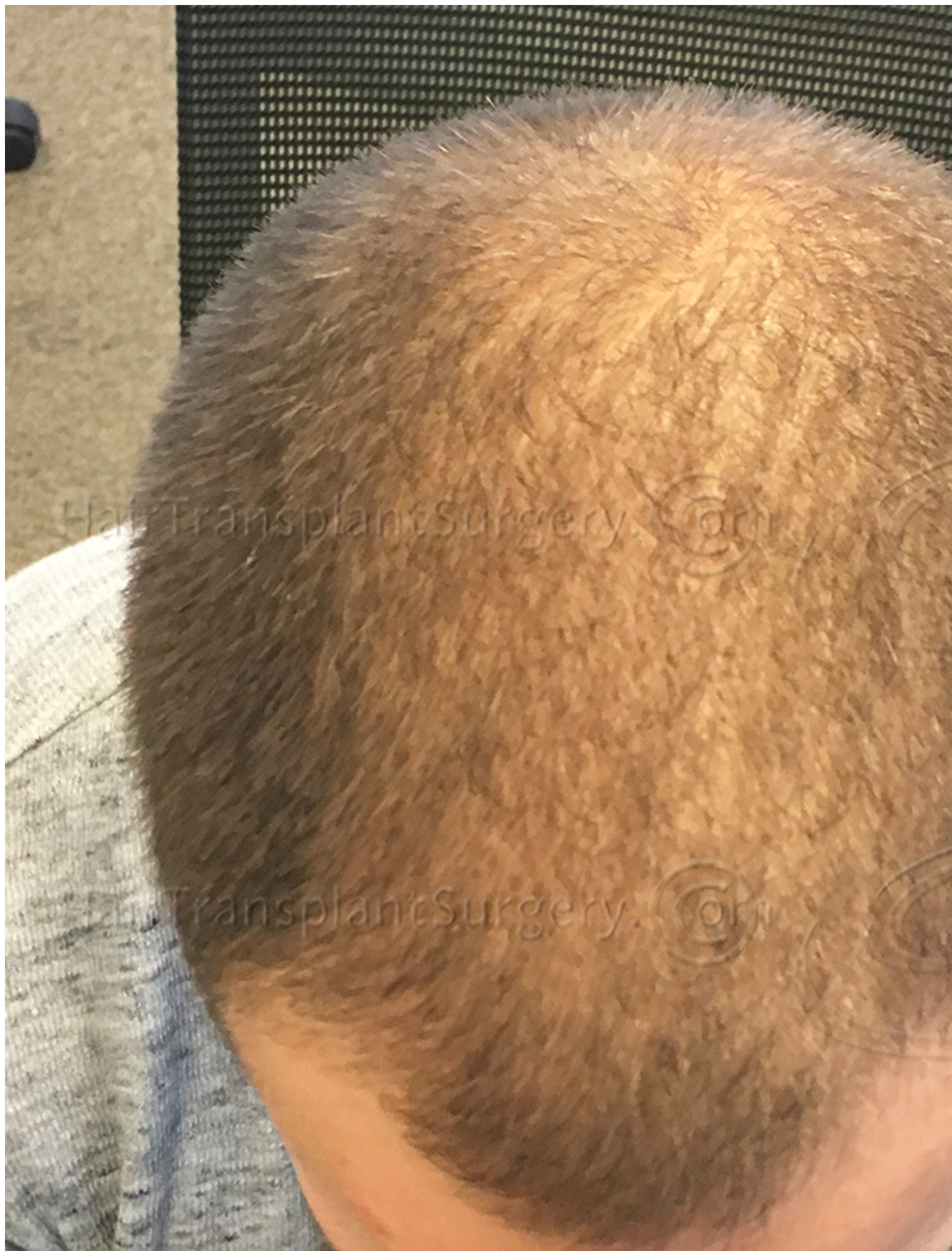

3) [Dr.Devroye-HTS-Clinic-2074-FUE-12.jpg](#), downloaded 622 times



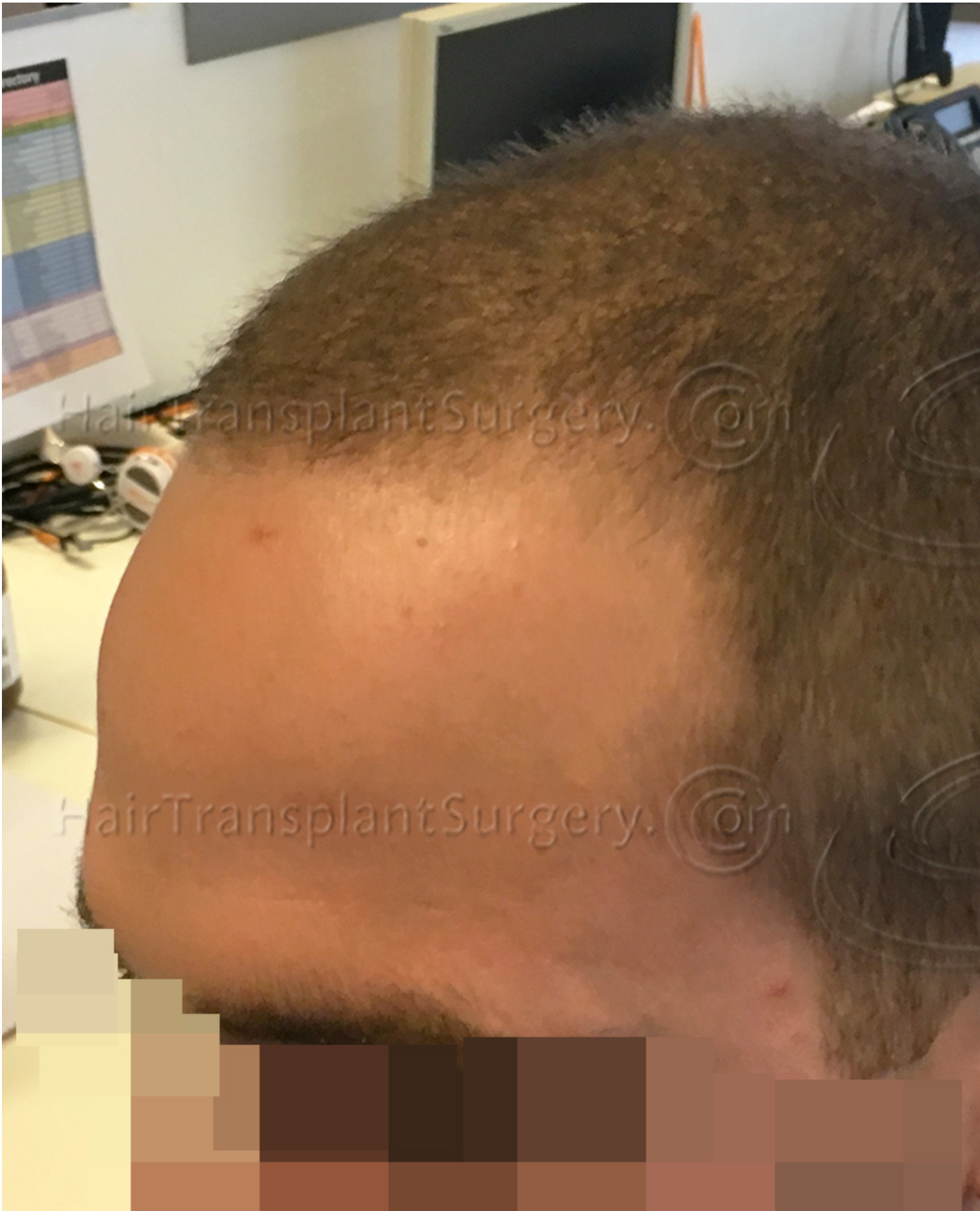

Subject: Aw: 2074 Grafts FUE HTS Clinic Dr. Devroye
Posted by [HTS Clinic](#) on Tue, 03 Apr 2018 07:15:38 GMT
[View Forum Message](#) <> [Reply to Message](#)

Nach vier Monaten Post OP

File Attachments

1) [Dr.Devroye-HTS-Clinic-2074-FUE-16.jpg](#), downloaded 611 times



2) [Dr.Devroye-HTS-Clinic-2074-FUE-17.jpg](#), downloaded 548 times



3) [Dr.Devroye-HTS-Clinic-2074-FUE-18.jpg](#), downloaded 618 times



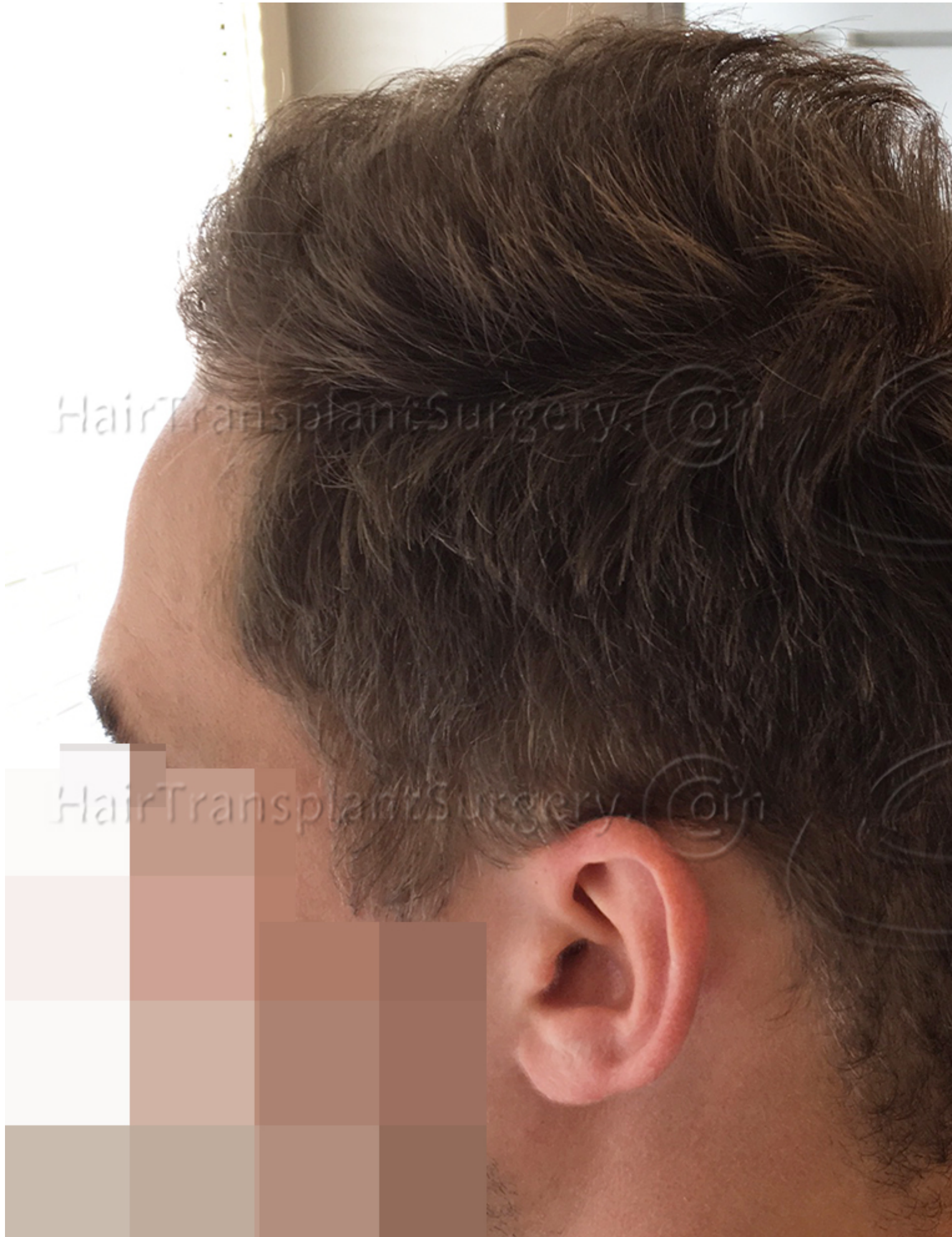

Subject: Aw: 2074 Grafts FUE HTS Clinic Dr. Devroye
Posted by [_Mario](#) on Tue, 03 Apr 2018 08:06:33 GMT
[View Forum Message](#) <> [Reply to Message](#)

Top Ergebnis.
Der Patient hatte offenbar so gut wie kein Shockloss

Subject: Aw: 2074 Grafts FUE HTS Clinic Dr. Devroye
Posted by [HTS Clinic](#) on Tue, 03 Apr 2018 10:16:14 GMT
[View Forum Message](#) <> [Reply to Message](#)

Hallo Mario,
ja, der Shockloss hat sich sehr in Grenzen gehalten.
