

---

Subject: FUE 2531 Dr. Bisanga  
Posted by -Mark- on Wed, 21 Feb 2018 18:47:13 GMT  
[View Forum Message](#) <> [Reply to Message](#)

---

Heute stelle ich euch ein neues Ergebnis von Dr. Bisanga vor. Ich freue mich über euer Feedback.

Alter: 31  
FUE  
Medikation: Minoxidil (Früher)  
Donordichte: 80 FUs/cm2.  
Miniaturisierung im Donor: Nein  
Haarstärke: Medium-Fine  
Vorherige HTs: Nein  
Weitere Bilder gibt es hier

<http://photobucket.com/gallery/user/bhrclinic2/media/cGF0aDoyNTMxIEZVRS8wMC4gQW50ZXMGMV96cHNhaGRxYWQydS5qcGc=/?ref=>

---

### File Attachments

1) [11. 0-10 Months.jpg](#), downloaded 813 times



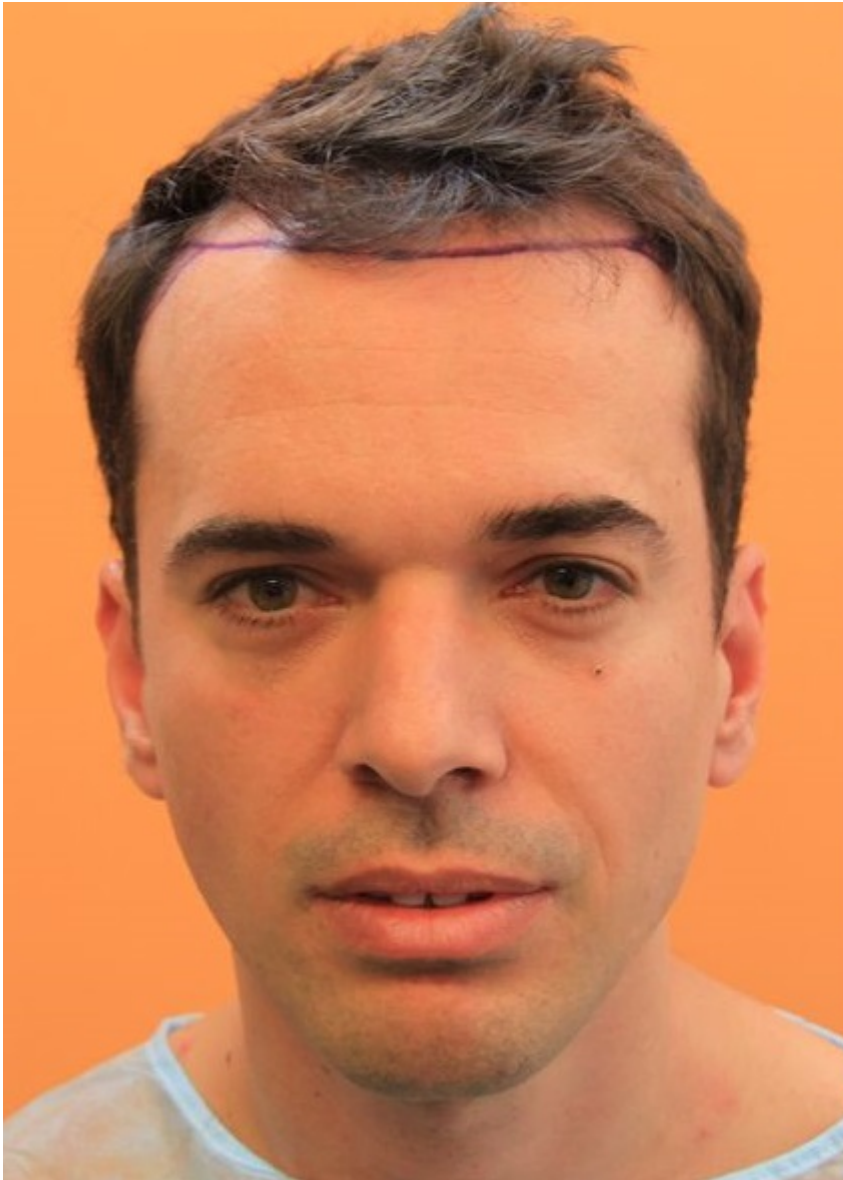

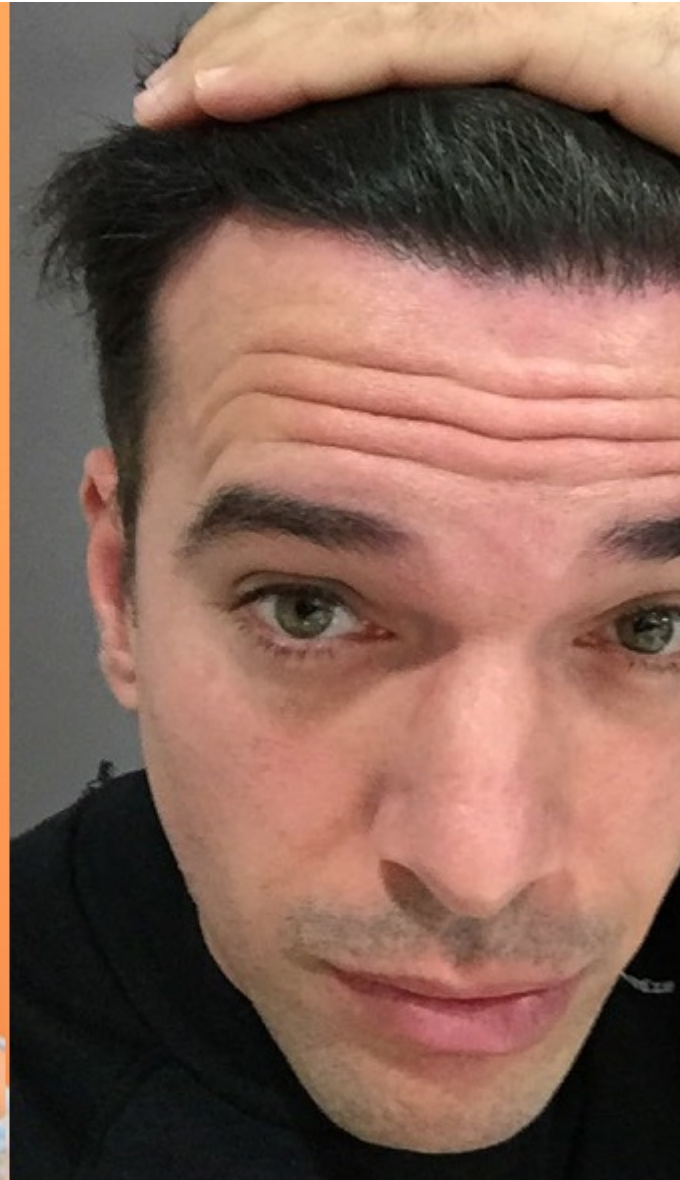

---

Subject: Aw: FUE 2531 Dr. Bisanga  
Posted by [GainSane](#) on Wed, 21 Feb 2018 21:10:28 GMT  
[View Forum Message](#) <> [Reply to Message](#)

Gibt es auch bilder zwischen monat 1-10?

---

Subject: Aw: FUE 2531 Dr. Bisanga  
Posted by [-Mark-](#) on Thu, 22 Feb 2018 09:50:48 GMT  
[View Forum Message](#) <> [Reply to Message](#)

Der Stand nach 4 Monaten Post OP

<http://photobucket.com/gallery/user/bhrclinic2/media/cGF0aDoyNTMxIEZVRS80IE1lc2VzX3pwc2J1enVzcW5sLmpwZw==/?ref=>

---