
Subject: 5 1/2 Wochen Post-OP FUT 2100 Grafts; Schockloss

Posted by [Nelle](#) on Mon, 26 Sep 2016 16:35:35 GMT

[View Forum Message](#) <> [Reply to Message](#)

Guten Abend liebe Mitleidenden,

nach langen Überlegungen habe ich mich dazu entschieden, eine HT für den Frontbereich und an den GE's durchführen zu lassen.

Die Operation hat bei KÖ-Hair stattgefunden und die komplette Operation ist gut verlaufen. Das Team hat mich super durch die Operation geleitet. Insgesamt hat das Ganze ca. 5-6 Stunden gedauert.

Mittlerweile lassen sich bereits ganz vereinzelt ein paar Haare im Empfängerbereich erahnen. Aber ich habe bereits davon gelesen, dass die ersten 3 Monate post-op die schlimmsten sein sollen.

Mein Problem liegt aber gerade eher im Spenderbereich, denn wie ihr auf den Bildern erkennen könnt, ist auf der rechten Seite des Kopfes nur noch schwer etwas zu erkennen, dass an eine Operation erinnert.

Allerdings, und jetzt kommen wir zu den eigentlichen Sorgen, ist auf der Rückseite des Kopfes ein runder Kreis um die Narbe haarfrei. Ebenso sieht man die Narbe auf der linken Seite doch noch viel stärker als auf der rechten Seite. Meiner Meinung nach fehlt gerade auf der linken Seite unter der Narbe noch einiges an Haar. Meine Frage nun. Kann das am sog. Schockloss liegen? Falls ja, wann erholen sich die gesunden Grafts rund um den Narbenbereich, sodass diese wieder neue Haare produzieren?

Ich freue mich auf eure Antworten.

MFG N.

File Attachments

1) [Untitled.png](#), downloaded 1697 times



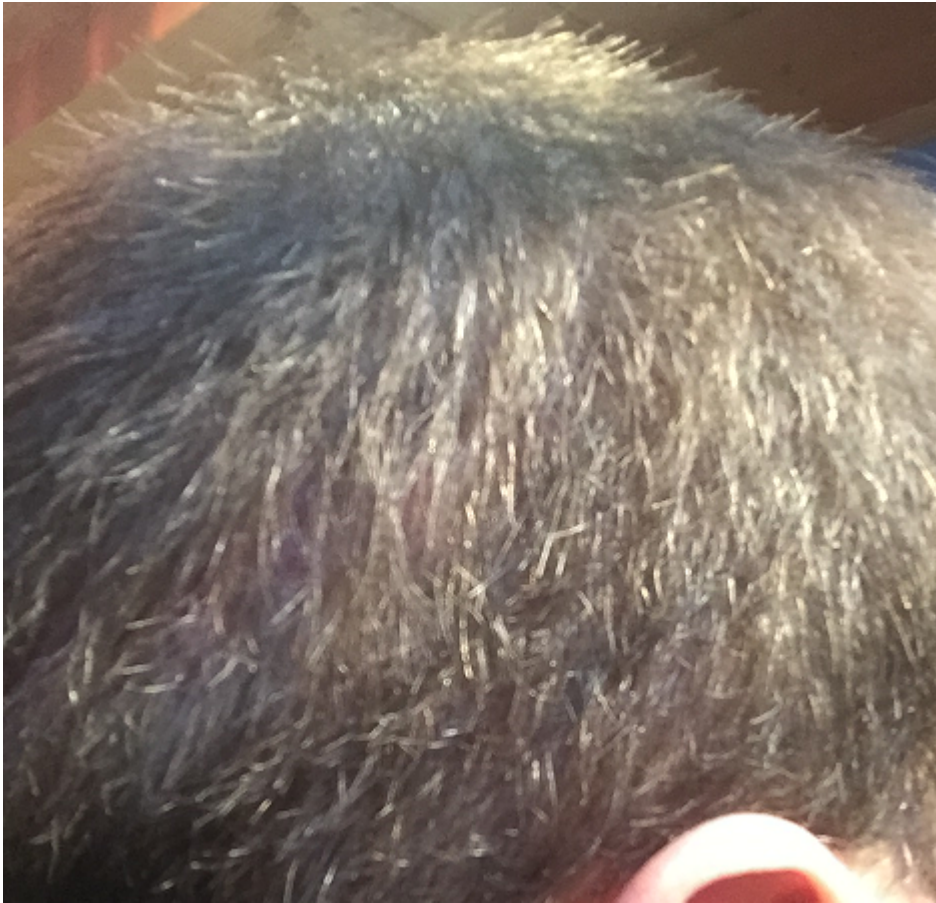

Subject: Aw: 5 1/2 Wochen Post-OP FUT 2100 Grafts; Schockloss
Posted by [Nelle](#) on Mon, 26 Sep 2016 16:36:51 GMT
[View Forum Message](#) <> [Reply to Message](#)

Hinterkopf

File Attachments

1) [Untitled1.png](#), downloaded 1538 times



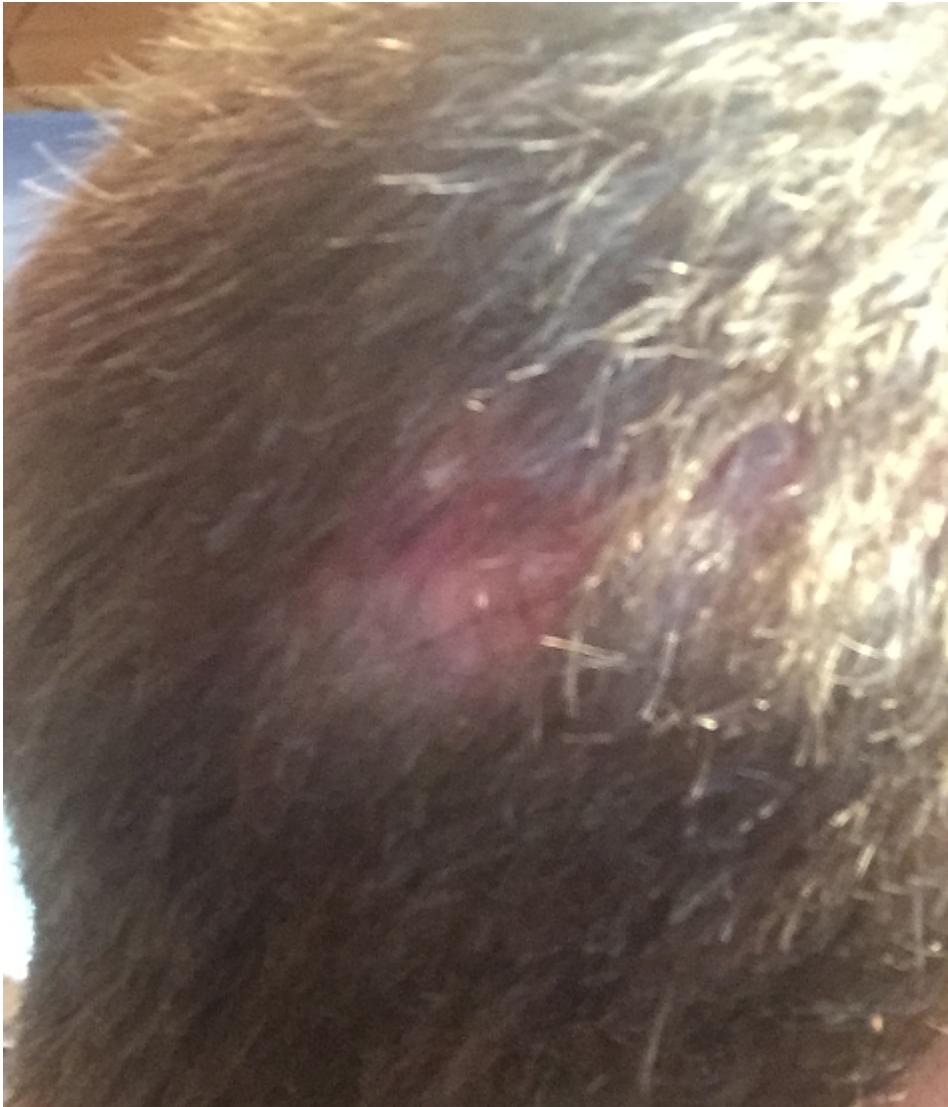

Subject: Aw: 5 1/2 Wochen Post-OP FUT 2100 Grafts; Schockloss
Posted by [Nelle](#) on Mon, 26 Sep 2016 16:37:53 GMT

[View Forum Message](#) <> [Reply to Message](#)

linke Seite

File Attachments

1) [Untitled2.png](#), downloaded 1583 times



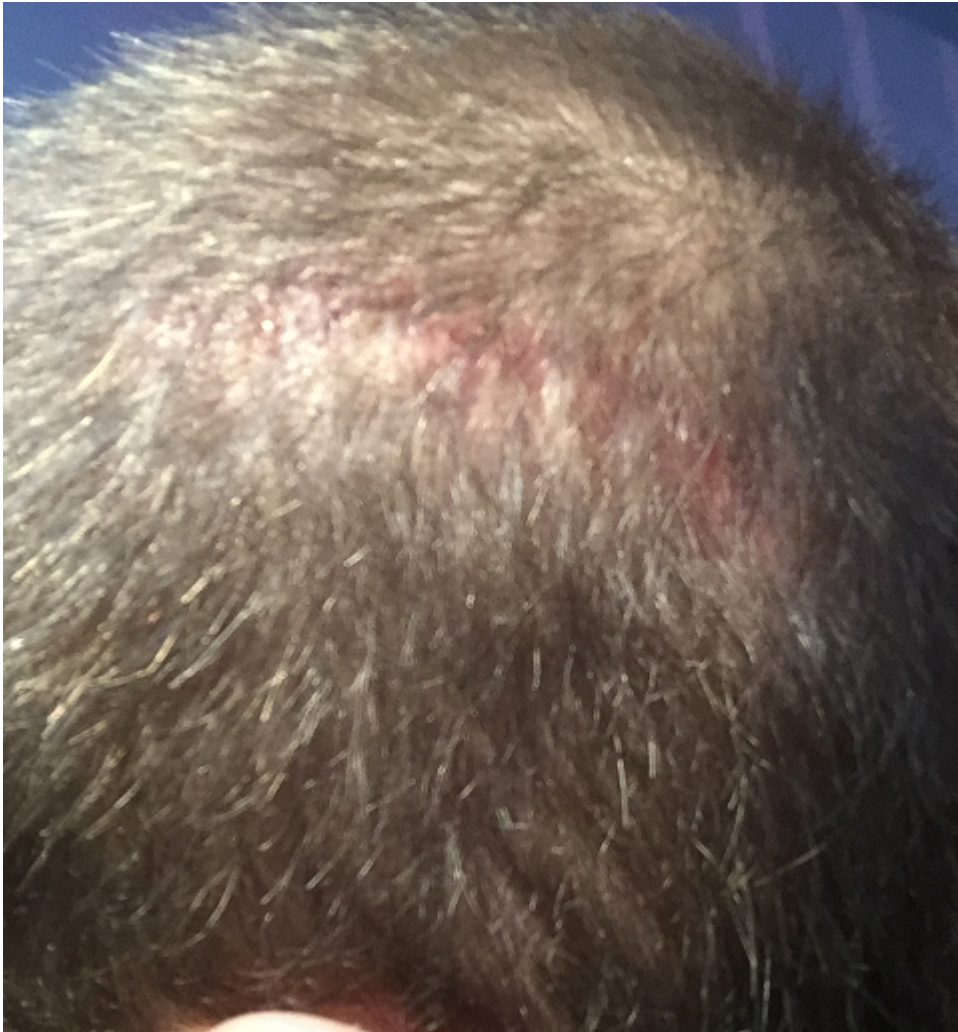

Subject: Aw: 5 1/2 Wochen Post-OP FUT 2100 Grafts; Schockloss

Posted by [Nelle](#) on Mon, 26 Sep 2016 17:28:07 GMT

[View Forum Message](#) <> [Reply to Message](#)

Wäre es zudem vielleicht hilfreich, Minox auf die betroffenen Schockloss stellen zu verteilen?
Oder ist es nicht von Vorteil, wenn Minox mit der Narbe in Verbindung kommt?

Subject: Aw: 5 1/2 Wochen Post-OP FUT 2100 Grafts; Schockloss

Posted by [Aeazra](#) on Mon, 26 Sep 2016 22:38:25 GMT

[View Forum Message](#) <> [Reply to Message](#)

Also 1.frage hat dein Donor nicht für eine Fue gereicht ? 2.Wie viel Haare wurden entnommen ?

Und ja es ist aufjedenfall shockloss ob reversibel oder Permanent Shockloss wirst du erst in 3-6 Monaten feststellen den solange braucht der Donor um sich wieder von der OP zu erholen.

Shockloss ist recht häufig bei FUT ...kommt aber auch ab und zu bei FUE vor.

minox kann Helfen muss es aber nicht , in welcher Woche Post OP bist du ?

Subject: Aw: 5 1/2 Wochen Post-OP FUT 2100 Grafts; Schockloss
Posted by [buttkeis](#) on Tue, 27 Sep 2016 05:28:24 GMT

[View Forum Message](#) <> [Reply to Message](#)

Es kommt ja drauf an ob der rote Bereich entzündet ist oder druckempfindlich ist. Dann würde ich kein Minox nutzen. Alk wäre da das falsche. Ist Deine OP nun 3 Monate her? HAST Du Hattingen erneut kontaktiert?

Subject: Aw: 5 1/2 Wochen Post-OP FUT 2100 Grafts; Schockloss
Posted by [Nelle](#) on Tue, 27 Sep 2016 07:43:08 GMT

[View Forum Message](#) <> [Reply to Message](#)

Danke für die Antwort.

Ne der Bereich ist zum Einen nicht rot und er tut auch nicht weh oder ist druckempfindlich. Würde dann Minox Sinn ergeben? oder ist das auch nur so eine Hoffnung an die man sich klammern kann?

Nein, die OP ist jetzt ziemlich genau 5 1/2 Wochen her.

Subject: Aw: 5 1/2 Wochen Post-OP FUT 2100 Grafts; Schockloss
Posted by [Nelle](#) on Tue, 27 Sep 2016 07:46:39 GMT

[View Forum Message](#) <> [Reply to Message](#)

Doch für eine FUE hätte es sicher ebenfalls gereicht, allerdings wenn mein HA weiter voranschreitet, ist eine weitere FUT und anschließend eine FUE geplant. Es wurden 2100 Grafts entnommen.

Subject: Aw: 5 1/2 Wochen Post-OP FUT 2100 Grafts; Schockloss
Posted by [Deisenhofer](#) on Tue, 27 Sep 2016 11:27:46 GMT

[View Forum Message](#) <> [Reply to Message](#)

@buttkeis

der war bei Köhair nicht in Hattingen

@Nelle

hast auch mal Fotos von vorne ?

vielleicht kannst du uns da ja positivere Bilder schicken

Subject: Aw: 5 1/2 Wochen Post-OP FUT 2100 Grafts; Schockloss

Posted by [Nelle](#) on Tue, 27 Sep 2016 15:40:22 GMT

[View Forum Message](#) <> [Reply to Message](#)

Im vorderen Bereich gibt es noch keine positiveren Bilder, da die ganzen Grafts derzeit in Ruhephase sind.

Mir geht es wirklich nur darum, wie lange der Schockloss geht und ab wann ich mit dem Neuwuchs rechnen kann bzw. ob ich es mit Minoxidil behandeln sollte um ein gutes und schnelles Ergebnis zu erhalten.

Zudem hab ich eine Frage, was haltet Ihr davon durch eine FUE die Narbe zu korrigieren? hat jemand damit erfahrungen? Bzw gibt es andere Möglichkeiten?

Subject: Aw: 5 1/2 Wochen Post-OP FUT 2100 Grafts; Schockloss

Posted by [Aeazra](#) on Tue, 27 Sep 2016 16:35:54 GMT

[View Forum Message](#) <> [Reply to Message](#)

Die Haare erholen sich in der Regel 3-6 Monate von dem Shockloss in manchen Fällen dauert es aber auch bis zu 1 .Jahr

Eine Fue ist natürlich möglich solange im Sependergebiet noch ausreichen Graft's zur Verfügung stehen willst es ja danach hinten nicht zu Licht haben ^^

Subject: Aw: 5 1/2 Wochen Post-OP FUT 2100 Grafts; Schockloss

Posted by [Nelle](#) on Tue, 27 Sep 2016 18:09:25 GMT

[View Forum Message](#) <> [Reply to Message](#)

Vielen Dank für die Antwort. Ja, aber ich meinte nun eher, ob man sich auf die Narbe durch eine FUE neue Grafts setzten lassen kann. Das diese somit, ich nenne es mal unsichtbarer wird.

Subject: Aw: 5 1/2 Wochen Post-OP FUT 2100 Grafts; Schockloss

Posted by [Aeazra](#) on Tue, 27 Sep 2016 20:28:49 GMT

[View Forum Message](#) <> [Reply to Message](#)

Ja das ist möglich ^^

Subject: Aw: 5 1/2 Wochen Post-OP FUT 2100 Grafts; Schockloss

Posted by [Nelle](#) on Wed, 28 Sep 2016 17:38:26 GMT

[View Forum Message](#) <> [Reply to Message](#)

Danke für die Antwort. Aber wer bietet das an? Wie ist die Anwuchsrate? Wie hoch sind die Kosten? Kann man es prinzipiell mit einer großen FUE verbinden?

Subject: Aw: 5 1/2 Wochen Post-OP FUT 2100 Grafts; Schockloss

Posted by [augustiner](#) on Sat, 15 Oct 2016 20:56:38 GMT

[View Forum Message](#) <> [Reply to Message](#)

was hat der Spass gekostet ?
