

---

Subject: SMP nach FUT und FUE

Posted by [Prohairclinic](#) on Tue, 25 Jun 2013 16:01:15 GMT

[View Forum Message](#) <> [Reply to Message](#)

---

Dieser Patient hatte sowohl FUE und Strip in der Vergangenheit (nicht Prohairclinic.)  
Leider konnte er nicht einen guten kosmetischen Ergebnis erreichen und beide Verfahren ließ ihn mit Linear Narbenbildung und einigen FUE weißen Punkten.

Da gab es nicht genug Spender-Bereich verließ er beschloss, einen SMP versuchen.

Abbildungen 3 Monate nach seinem ersten von insgesamt 4 Sitzungen gemacht.

---

### File Attachments

1) [right side view smp.jpg](#), downloaded 350 times



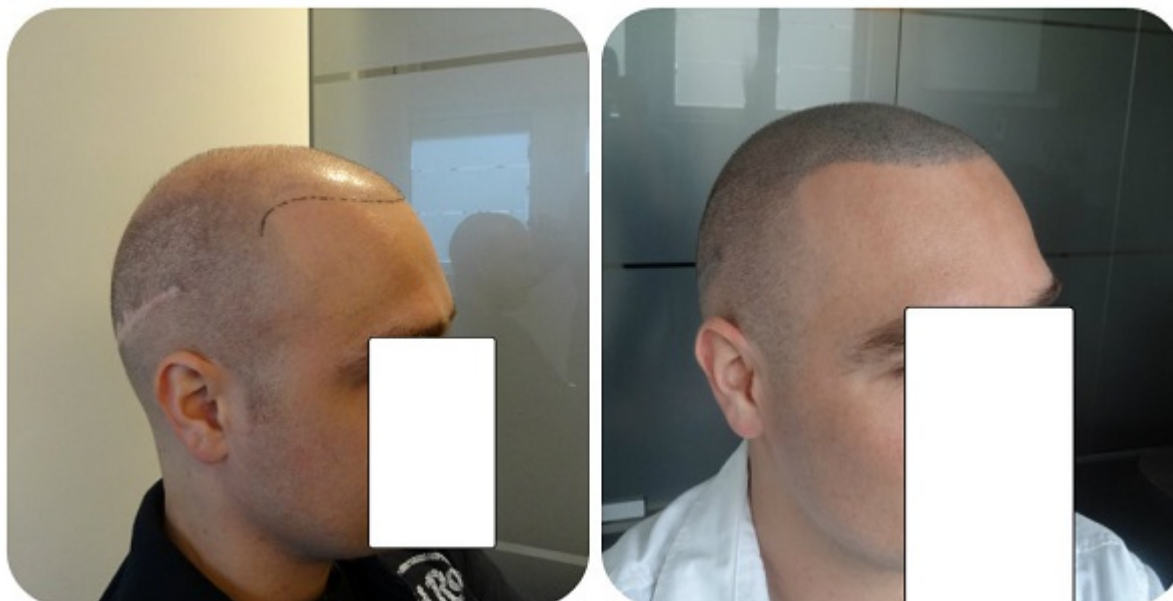

2) [scar enhancement smp.jpg](#), downloaded 345 times



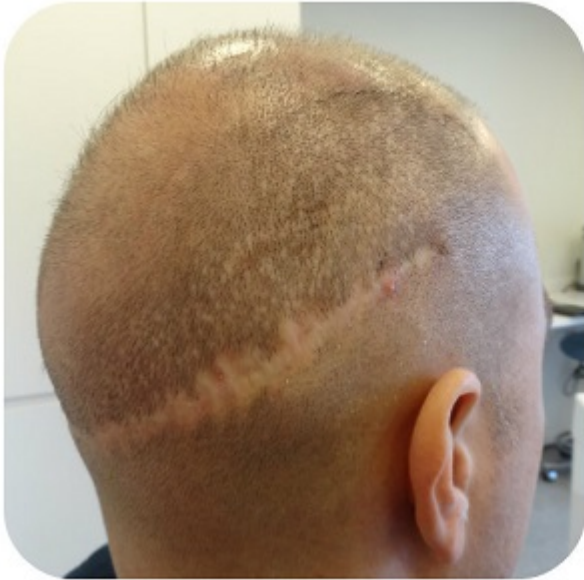

3) [top view smp.jpg](#), downloaded 340 times



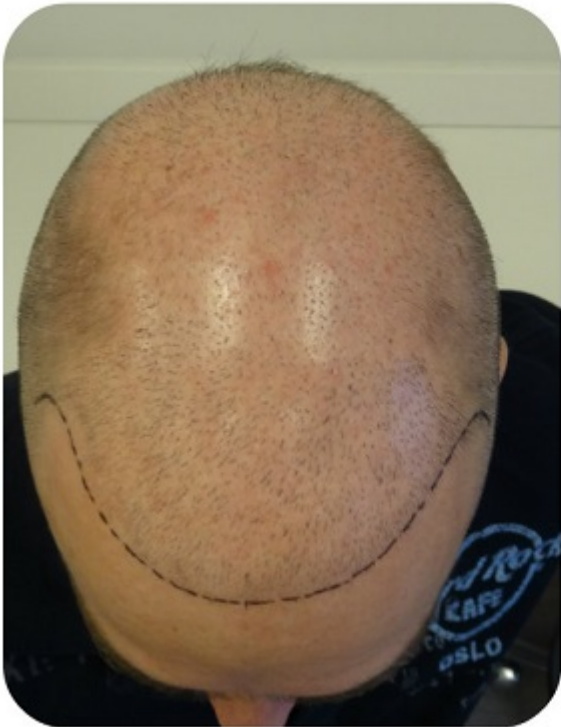

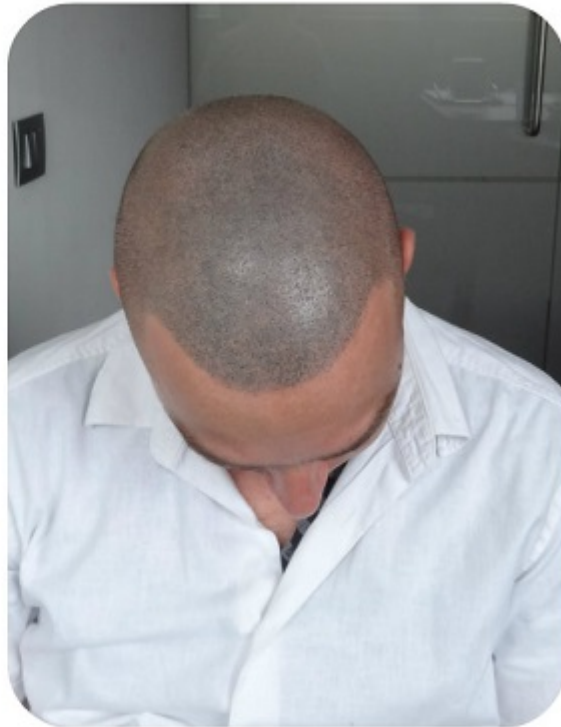

4) [left side view smp.jpg](#), downloaded 295 times

