
Subject: Mein Bericht 2400 Grafts - HT Bilder
Posted by [Johnboy](#) on Tue, 16 Apr 2013 18:48:31 GMT
[View Forum Message](#) <> [Reply to Message](#)

Nabend zusammen,
mich würde Eure werte Meinung zum vorläufigen "Ergebnis" interessieren. Also ob Ihr es für eine saubere Arbeit haltet und was Ihr zu der Dichte und meinem Donor sagt. Mein Donor ist jetzt 5 Tage nach OP quasi ausgeheilt. Keine Rötung, nur noch einzelne kleine Krusten und keine Schmerzen. Der Empfängerbereich sieht aber etwas seltsam im Vergleich zu anderen Usern aus finde ich. Na ja, ich würde mich sehr freuen von der Expertenrunde was zu hören.
Beste Grüße

Bilder VOR HT

File Attachments

1) [VOR HT - DONOR.jpg](#), downloaded 575 times



2) [VOR HT - seite.jpg](#), downloaded 428 times



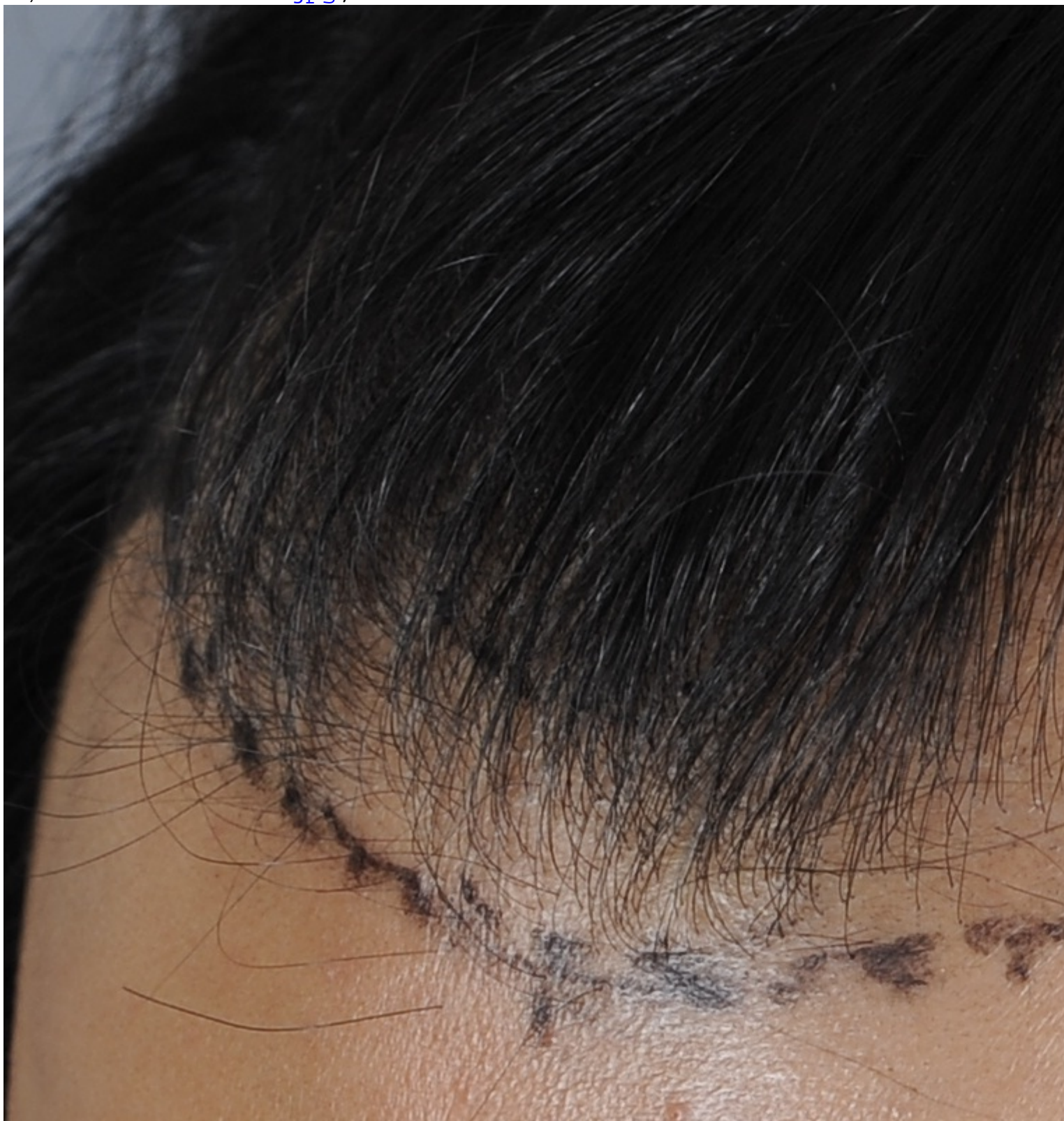

3) [VOR HT - vorne.jpg](#), downloaded 458 times

