
Subject: SMP + 3500 grafts FUE

Posted by [Prohairclinic](#) on Tue, 21 Aug 2012 09:21:19 GMT

[View Forum Message](#) <> [Reply to Message](#)

Dieser Patient aus Italien kam, zu uns 1 Jahr nach SMP. SMP = Scalp Micro Pigmentation. Diesere relative neue Technik die mittels sehr kleiner farbiger Tätowierungen eine Illusion von Haaren schafft.

Er ist ein NW-Typ 6 Patient mit begrenzten Ressourcen.

Da die SMP (Kopfhaut Mikropigmentierung) nur einen 2D-Effekt, den er sich dafür entschieden, eine Haartransplantation zu bekommen, um ein doppelt so gutes Ergebnis sowohl von der SMP als auch von der HT zu erhalten.

Es wurde beschlossen, eine geringe Dichte Haartransplantation über eine große Fläche (mit bestehender SMP) zu platzieren.

Hier sind seine Bilder vor, nach und 10 Tage nach der Behandlung.

Vor FUE Haartransplantation, 1 Jahr nach SMP

Gleich nach der FUE-Behandlung mittels 3500 Grafts, niedrige Dichte (etwa 35 Grafts/cm²)

10 Tage nach der FUE-Haartransplantation bei der Prohairclinic

File Attachments

1) [2012-08-08_07.59.28.jpg](#), downloaded 870 times



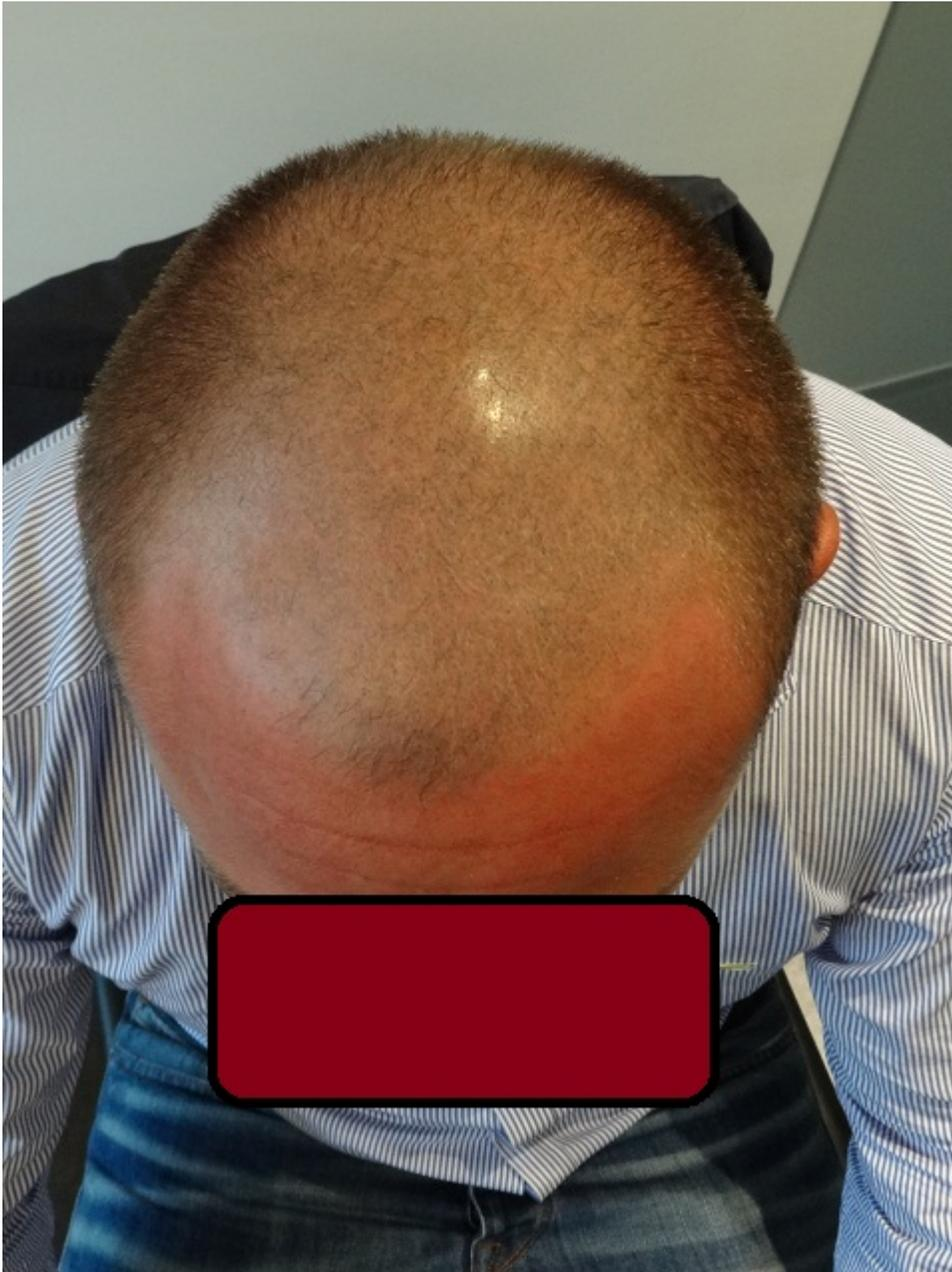

2) [2012-08-09 17.10.49.jpg](#), downloaded 852 times



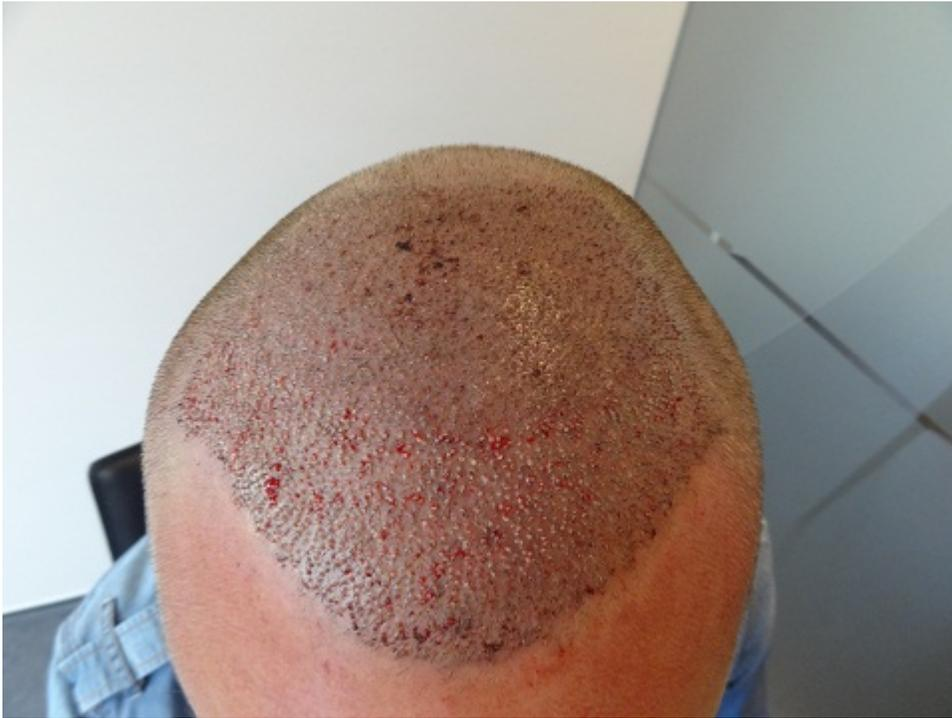

3) [font2.JPG](#), downloaded 856 times



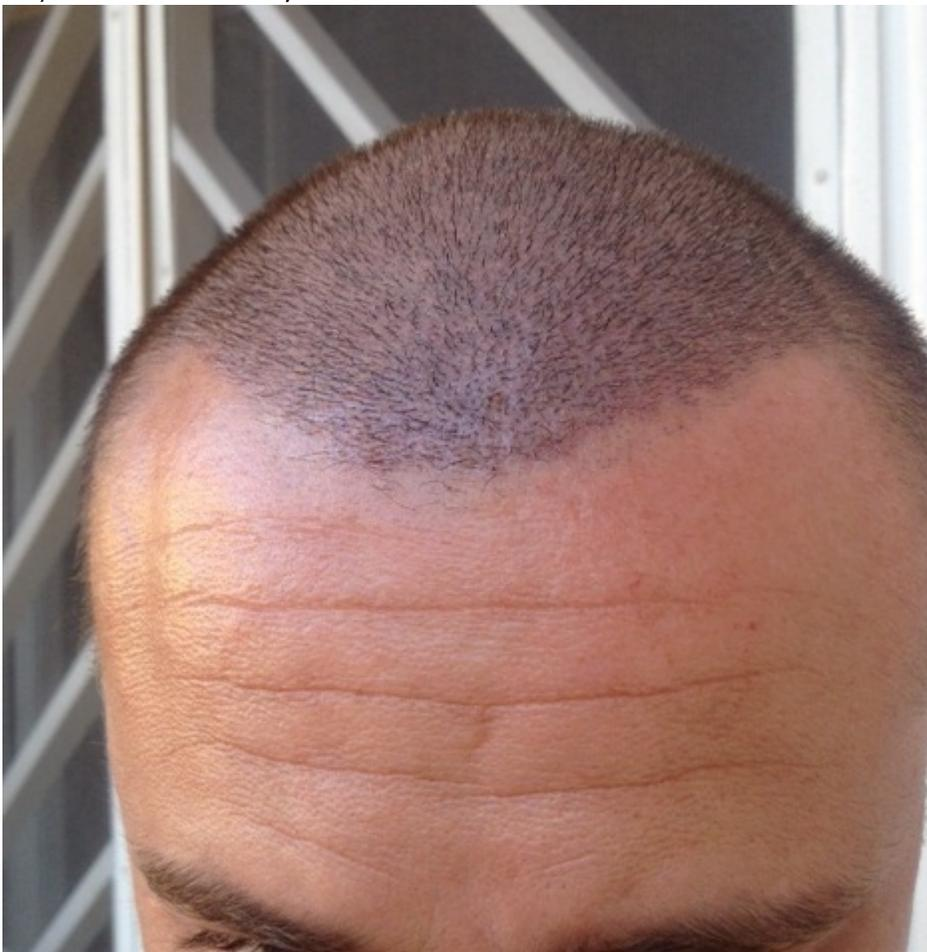

4) [font 3.JPG](#), downloaded 876 times

