

... und hoffentlich das Ende des UglyDuckings bzw. Doldrums

Hallo Leute,

habe mich in den letzten 2 Monaten etwas rar gemacht, da sich nicht wirklich viel zeigenswertes im Zusammenhang mit meiner HT getan hat. Nun hab' ich aber das Gefühl, es verändert sich etwas. Definitiv neues Haar beginnt zu wachsen. Noch ist das Verhältnis zwischen Vellus und Terminalhaar eindeutig zugunsten des Vellushaares, allerdings hoffe ich, dass sich das im Laufe der nächsten Monaten umkehrt.

Kurzer Bericht des Verlauf der letzten Monate:

Nach dem 1. Monat:

- Initialer, Shockloss hat seine Spuren hinterlassen. Sah ziemlich scheiße aus. Umfeld hat es offensichtlich nicht so dramatisch empfunden wie ich selbst. Wollte keine Fotos von mir sehen.
- Rötung im Empfängerbereich und Narbe recht stark vorhanden
- Taubheitsgefühl im Empfängerbereich vorhanden
- Vereinzelt Akne auf dem Oberkopf

Nach dem 2. Monat:

- Akne im Empfängerbereich hat stark zugenommen.
- Rötung im Empfängerbereich schwächt langsam ab.
- Rötung der Narbe ist nachwievor vorhanden.
- Taubheitsgefühl im Empfängerbereich nur noch minimal vorhanden.

Nach dem 3. Monat:

- Akne im Empfängerbereich ist nachwievor vorhanden.
- Rötung im Empfängerbereich so gut wie vollständig verschwunden.
- Taubheitsgefühl im Empfängerbereich vollständig verschwungen.
- Rötung im Bereich der Narbe ist noch vorhanden.
- Vellushaar spriesst im Bereich der GHE und auf dem Oberkopf

Im 3,5. Monat:

- Akne Empfängerbereich schwächt (sehr) langsam ab.
- Rötung im Empfängerbereich vollständig verschwunden.
- Rötung der Narbe schwächt weiter ab.
- Terminalhaar löst Vellushaar langsam ab.

Gruß,
HarryB

File Attachments

1) [HarryB_Narbe.JPG](#), downloaded 1487 times



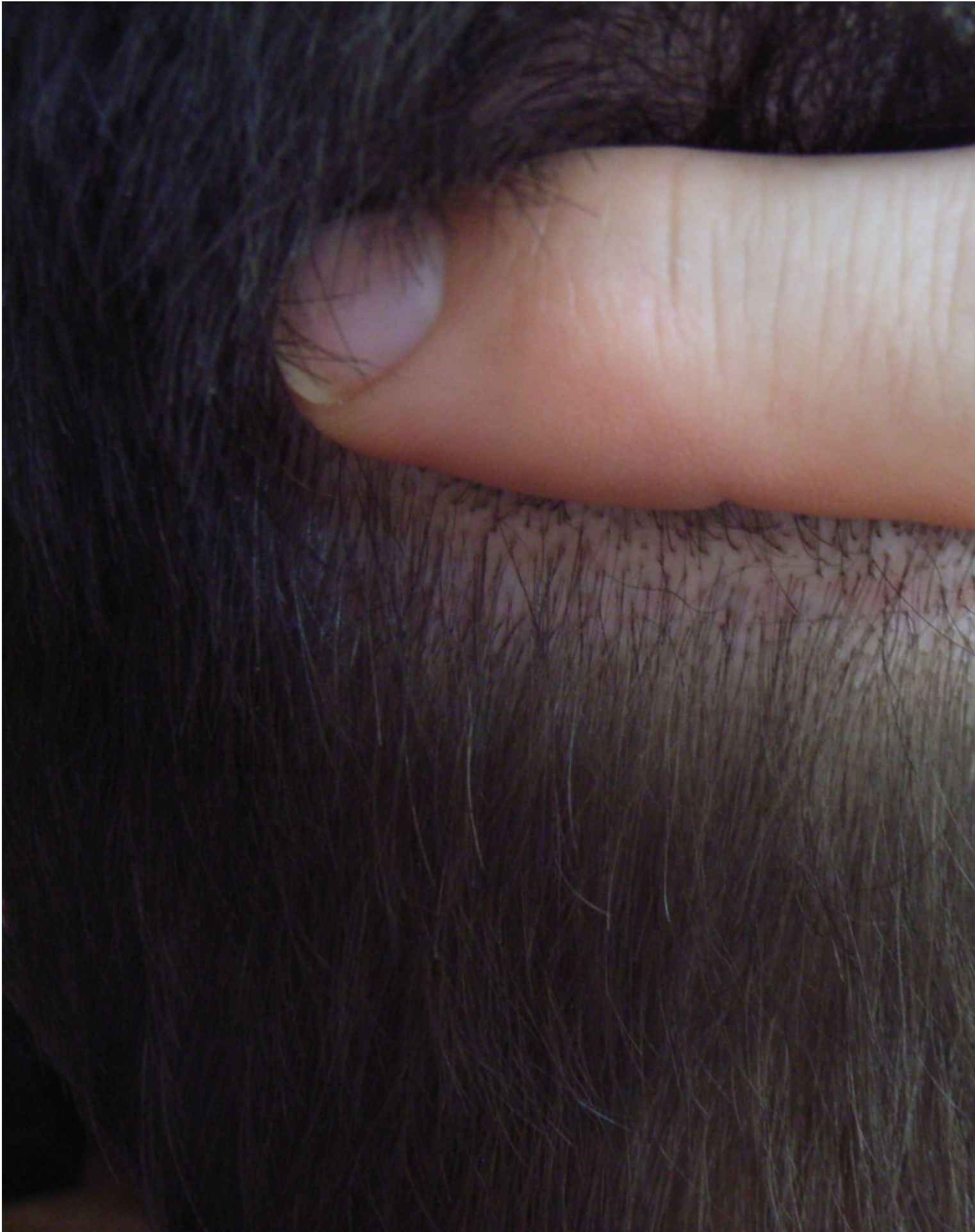

2) [HarryB_Seite.JPG](#), downloaded 1484 times



3) [HarryB_Vorne.JPG](#), downloaded 1410 times

