
Subject: 29 Jahre alt. Norwood 6. Schau ihn dir jetzt an.
Posted by [Prohairclinic](#) on Mon, 13 Mar 2023 15:03:48 GMT
[View Forum Message](#) <> [Reply to Message](#)

Da er ein sehr schwaches Spendergebiet hatte, war er für eine Haartransplantation nicht geeignet.

Mit SMP oder Kopfhaut-Mikrohaarpigmentierung haben wir uns seinen Traum erfüllt, wieder das Aussehen einer vollen Haarpracht zu haben.

Unnötig zu erwähnen, dass er unglaublich glücklich ist.

ps: eventuelle rötungen sind darauf zurückzuführen, dass direkt nach der behandlung bilder gemacht wurden. Die Rötung verblasst innerhalb von 24 Stunden.

File Attachments

1) [1.jpg](#), downloaded 421 times

prohairclin



Shaven look effect

2) [2.jpg](#), downloaded 449 times

prohairclin



Shaven look effect

3) [3.jpg](#), downloaded 461 times

prohairclin



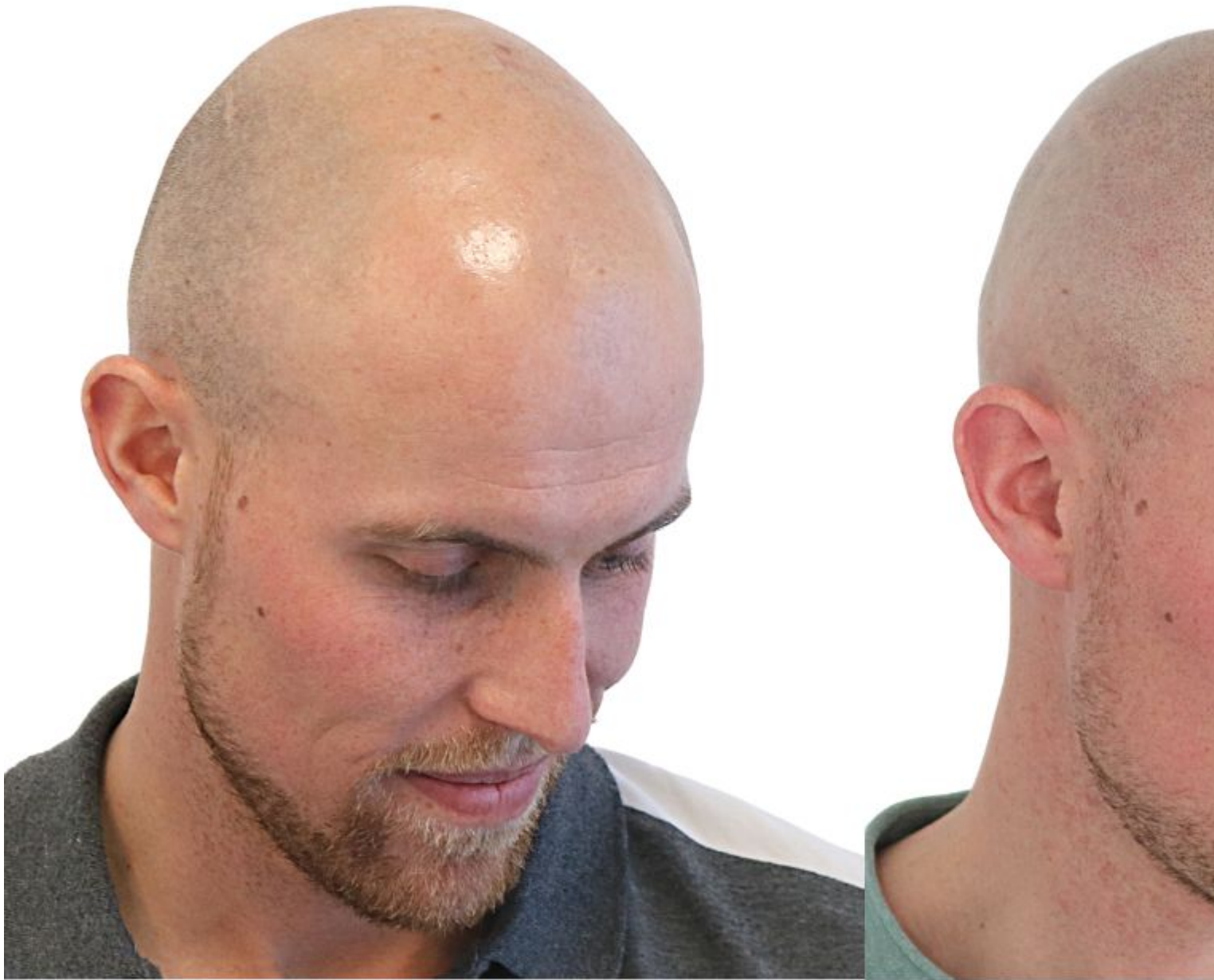

Shaven look effect

4) [4.jpg](#), downloaded 457 times

prohairclin



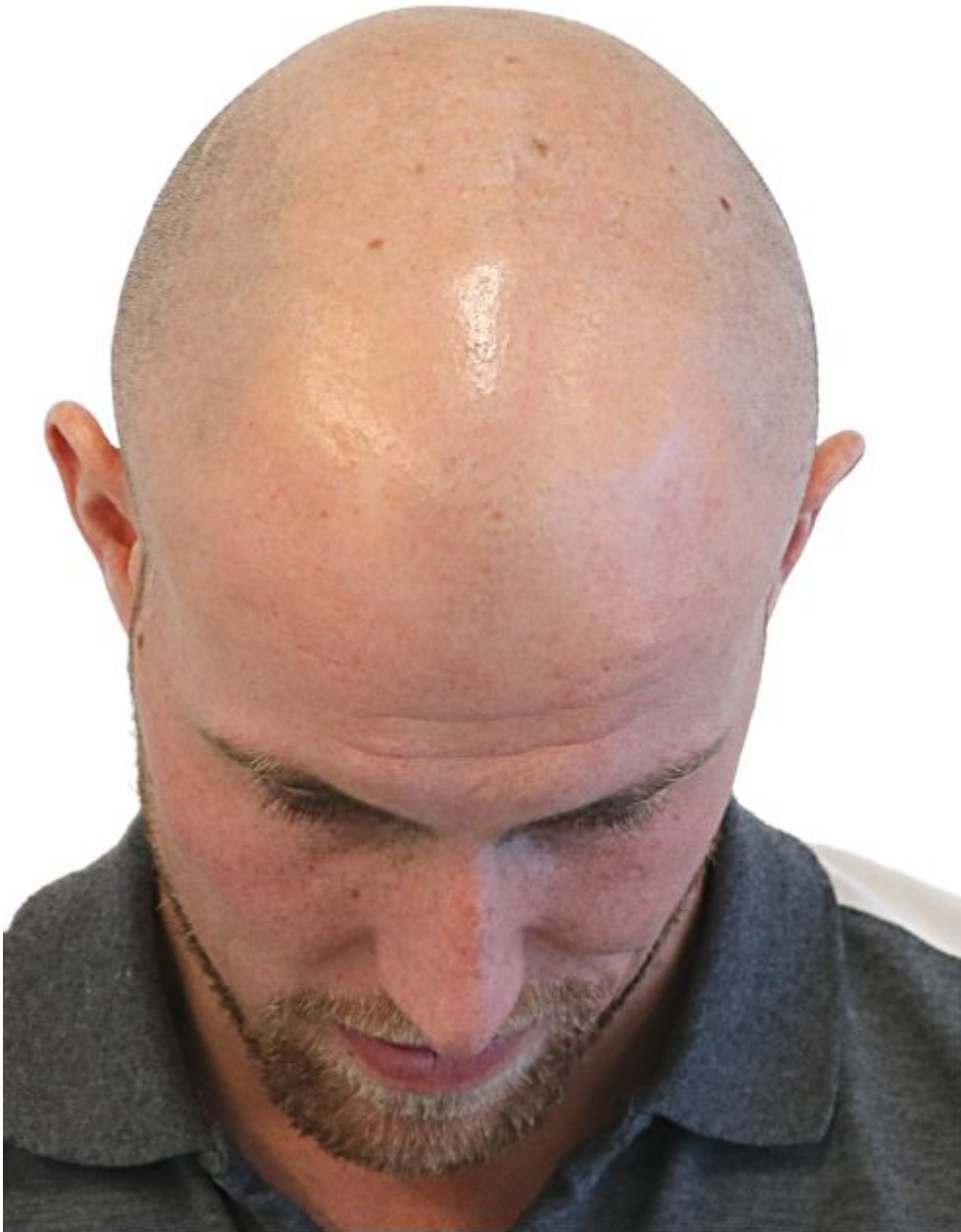

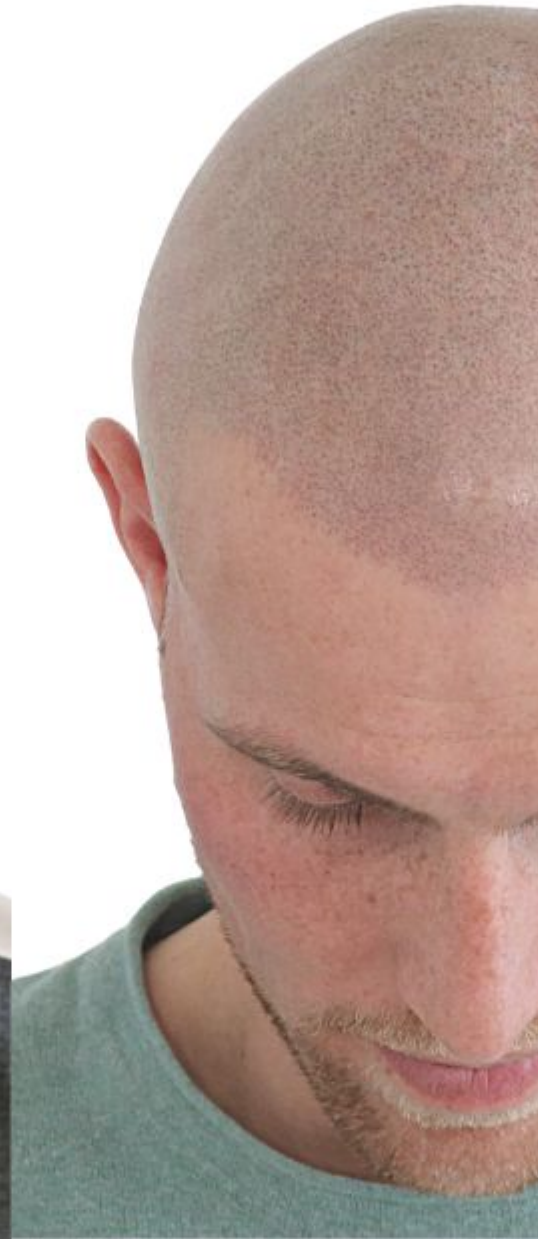

Shaven look effect