
Subject: Prohairclinic 0-12 Monate Endergebnis realistische Ergebnisse
Posted by [Prohairclinic](#) on Thu, 05 Aug 2021 22:59:41 GMT

[View Forum Message](#) <> [Reply to Message](#)

Dualer Ansatz

Dieser Patient wurde behandelt mit:

FUE-Handbuch : 2000 Transplantate a 40 Grafts cm2 (0,80 mm Stempel)

Implantation : Pincette

Er begann, täglich eine topische Lotion mit Finasterid und Minoxidil zu verwenden.

Ein helles LED-Licht wurde verwendet, um Bilder so gut wie möglich zu liefern.

Wir verwenden helle Lichtbilder in einem größeren Format, um Bilder zu präsentieren, die der realen Situation bei "schlechten Lichtverhältnissen" so nahe kommen.

File Attachments

1) [IMG_0279 - kopie.JPG](#), downloaded 711 times



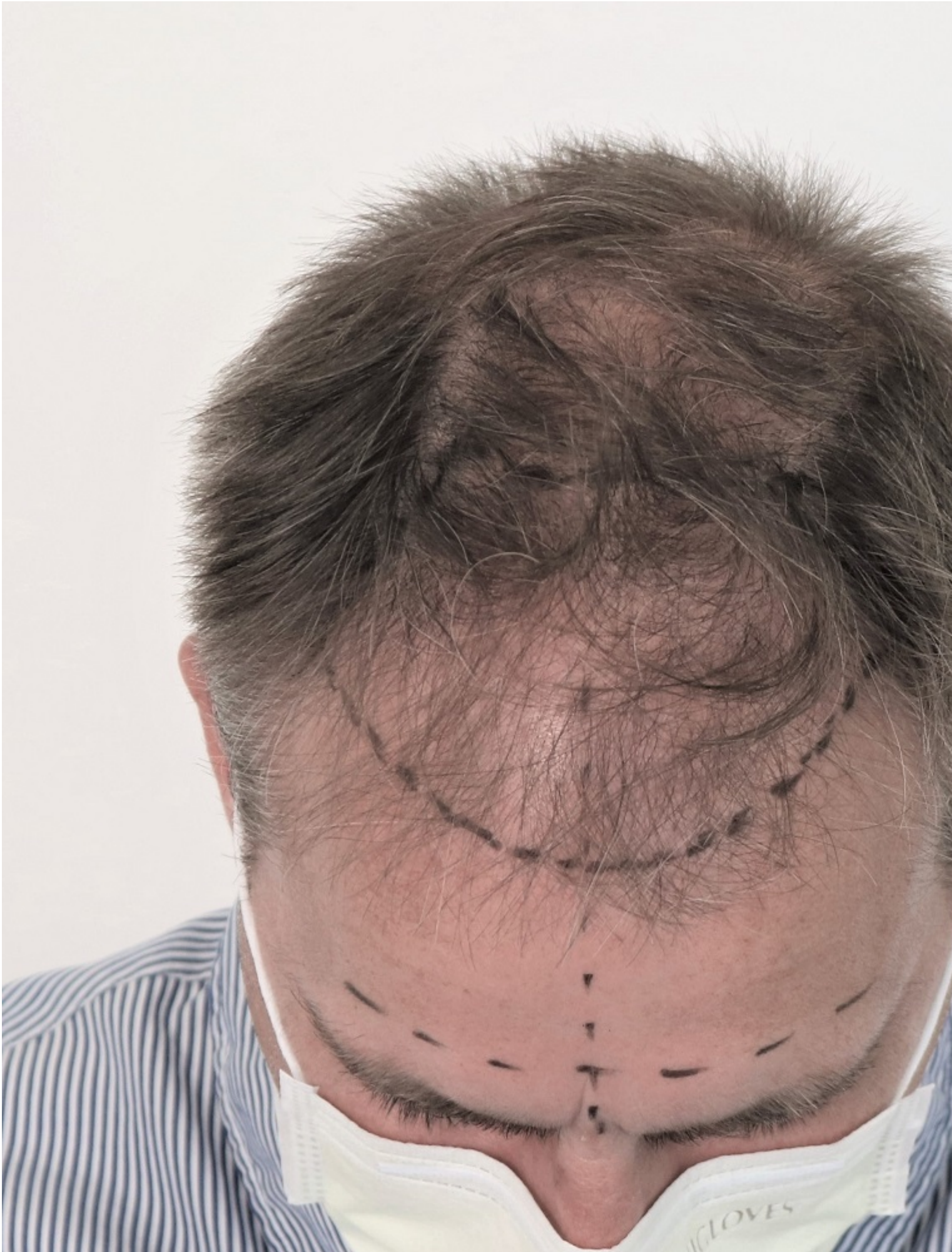

2) [IMG_0306 - kopie.JPG](#), downloaded 683 times



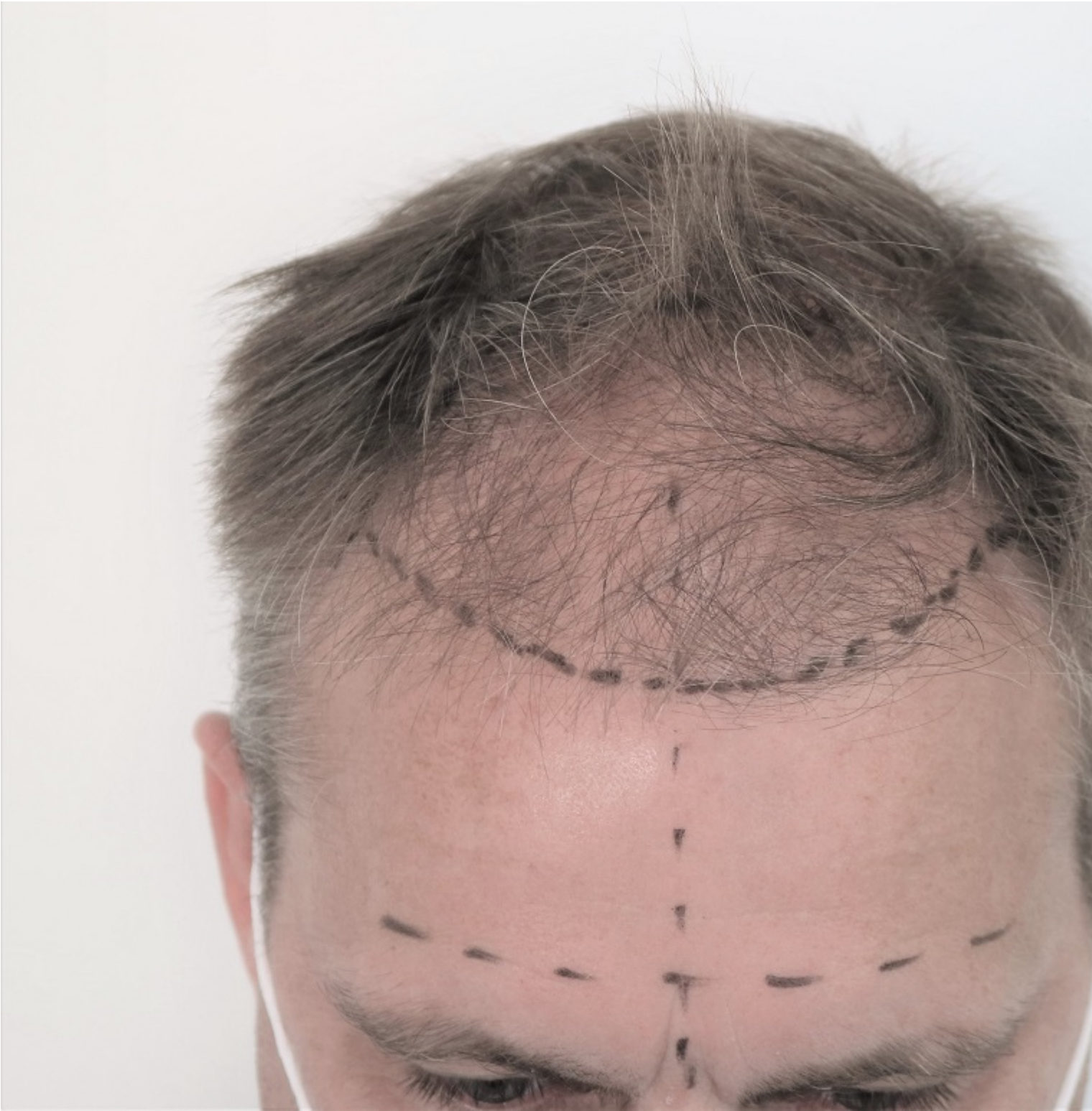

3) [IMG_0328.JPG](#), downloaded 641 times



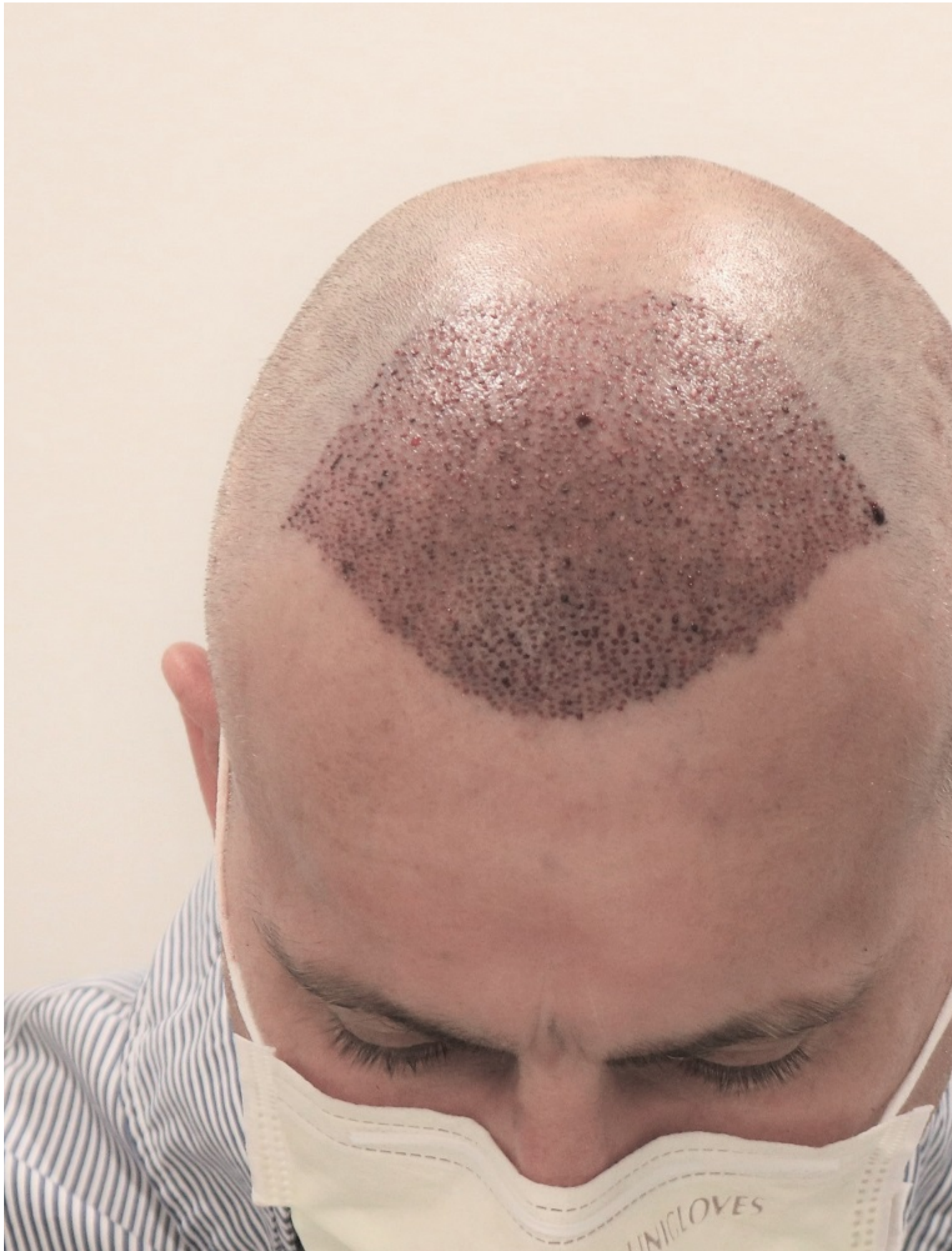

4) [IMG_6180.JPG](#), downloaded 707 times



5) [IMG_6181.JPG](#), downloaded 725 times

