
Subject: Frage: Wie würden Sie diesen Patienten beraten?
Posted by [Prohairclinic](#) on Thu, 28 May 2020 15:24:47 GMT
[View Forum Message](#) <> [Reply to Message](#)

Patient, 52 Jahre alt.

Diffuse Ausdünnung oben und frontal, fortgeschrittene Kahlheit im Kronenbereich.

Begrenzte Spenderfläche, geschätzte 2000-2500 Transplantate insgesamt.

Es wäre interessant zu hören, wie unterschiedliche Menschen hier ihre Meinung zur Behandlung dieses Patienten äußern (wenn überhaupt).

Die Bilder zeigen denselben Patienten an verschiedenen Konsultationstagen. Er färbte seine Haare dunkel, die er jetzt aufgegeben hat und wurde grau.

File Attachments

1) [michel frontal.png](#), downloaded 1313 times



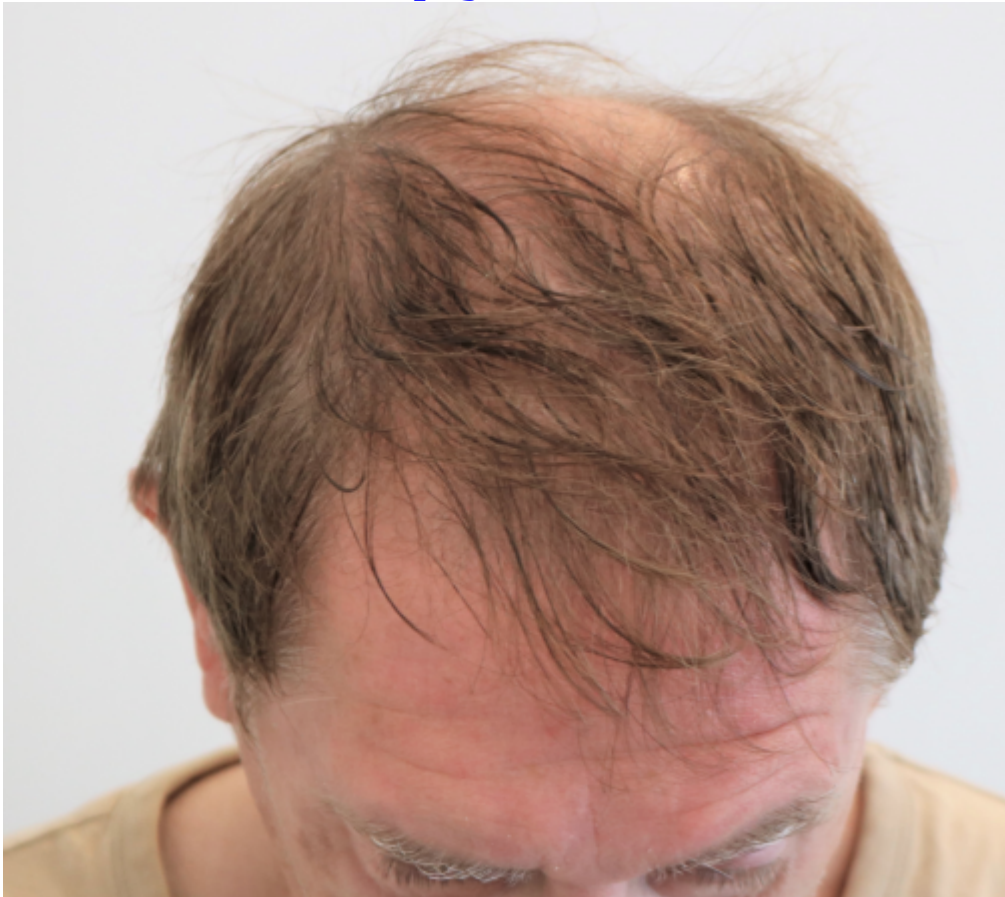

2) [michel kruin.png](#), downloaded 1284 times

