

---

Subject: ENDERGEBNIS 2800 Grafts NW 5-6 (teil 1) - Prohairclinic

Posted by [Prohairclinic](#) on Mon, 16 Apr 2018 14:45:50 GMT

[View Forum Message](#) <> [Reply to Message](#)

---

Dieser Patient besuchte uns vor fast genau einem Jahr für eine Behandlung.

Er hatte ein gutes Spendergebiet und wollte zuerst die Frontal- und die Topfläche wiederherstellen.

Wir verwendeten 2801 Transplantate mit einer Dichte von etwa 30 Transplantaten cm<sup>2</sup> (einsatzgebiet war knapp 100 cm<sup>2</sup>).

Er nimmt keine anti HT medicamenten.

Er kehrte heute zu seiner zweiten Behandlung zurück, 1700 Transplantate wurden im tonsur platziert.

Bilder vor Behandlung 1 und Endergebnis 12 monaten spater (tonsur wurde noch nicht behandelt).

---

### File Attachments

1) [Mathias 1.jpg](#), downloaded 1044 times



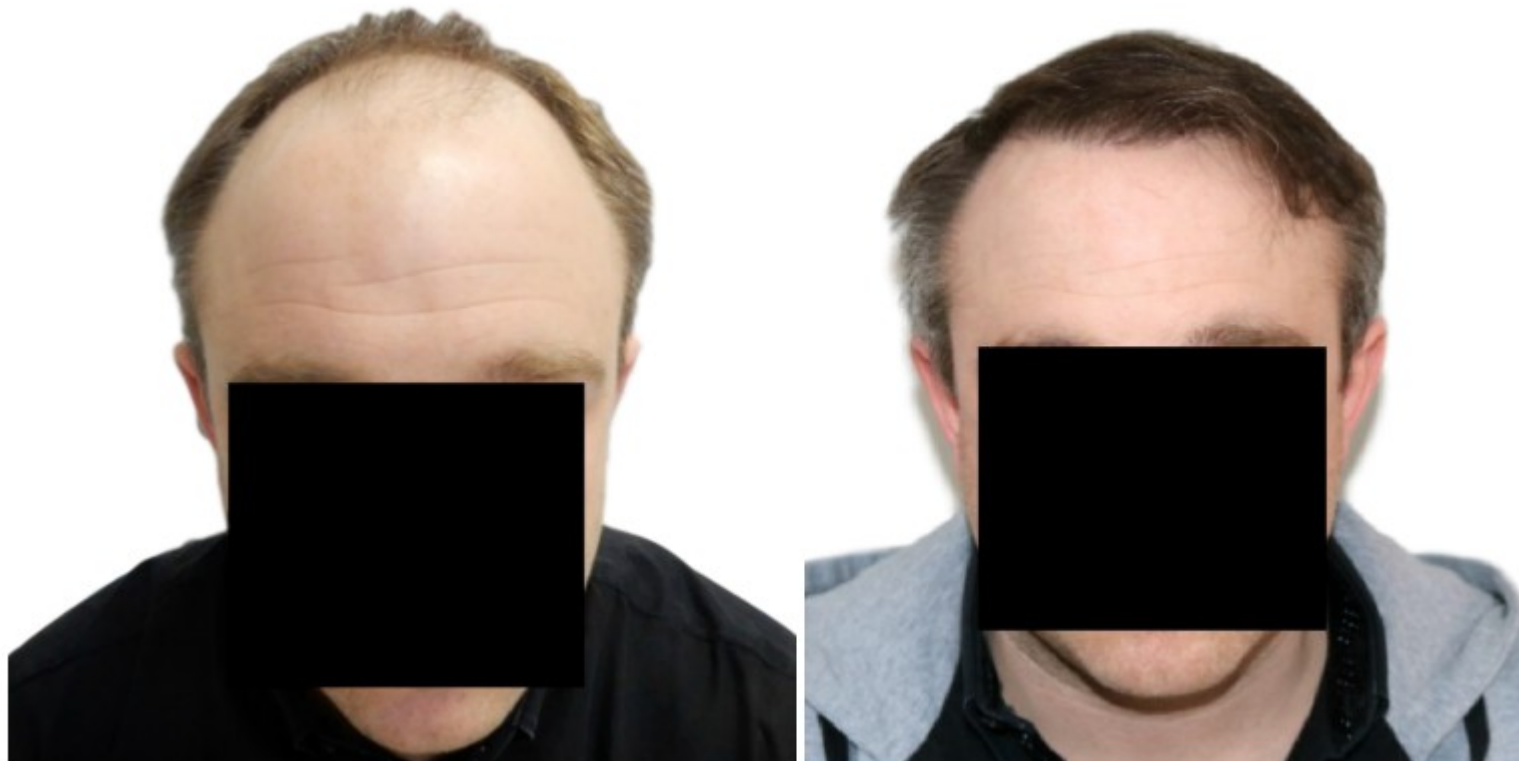

2) [Mathias 2.jpg](#), downloaded 1027 times



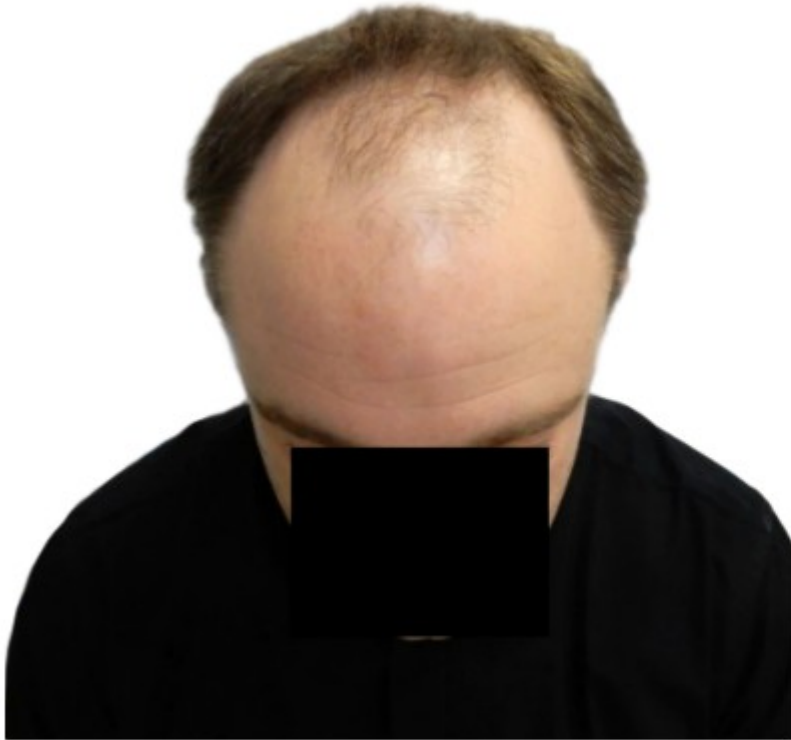

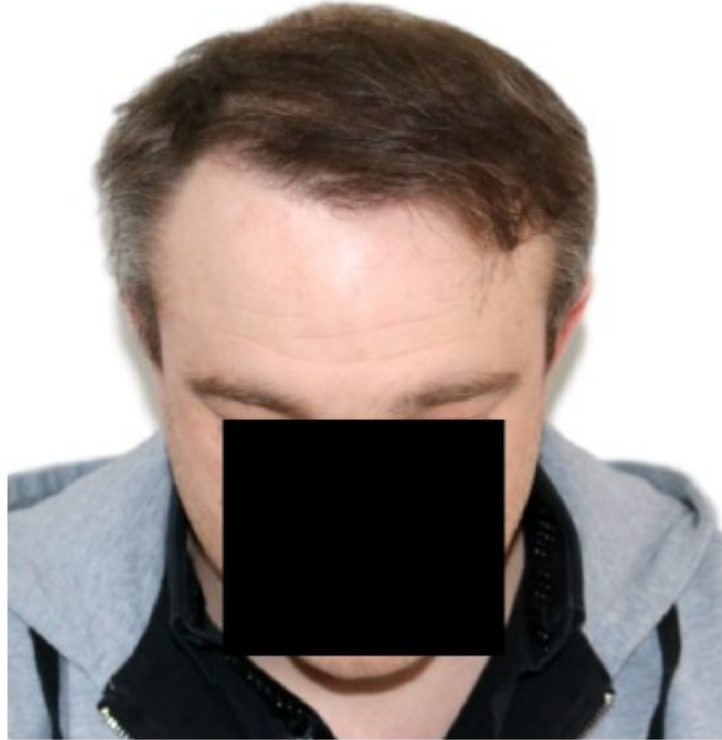

3) [Mathias 3.jpg](#), downloaded 1054 times



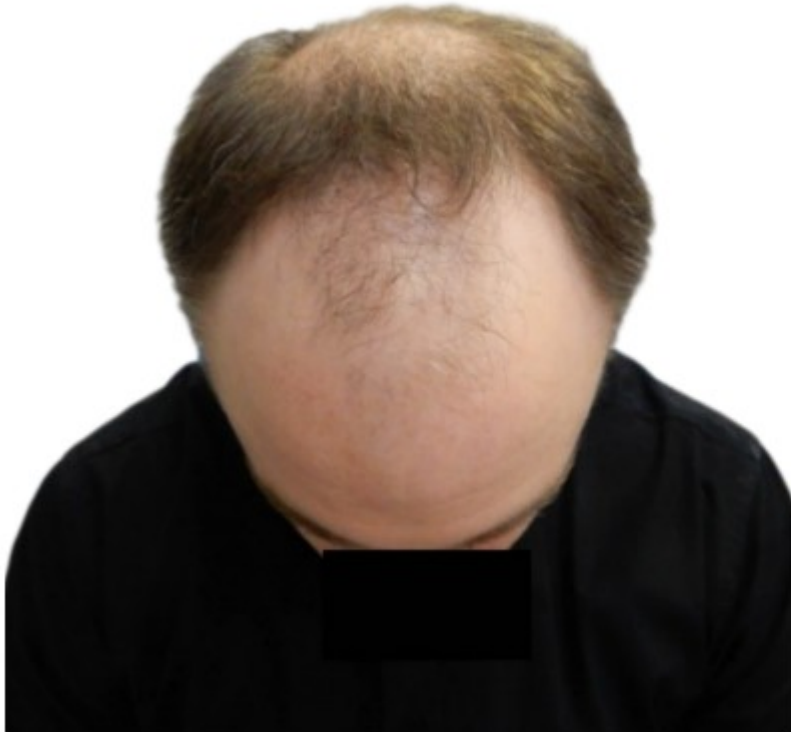

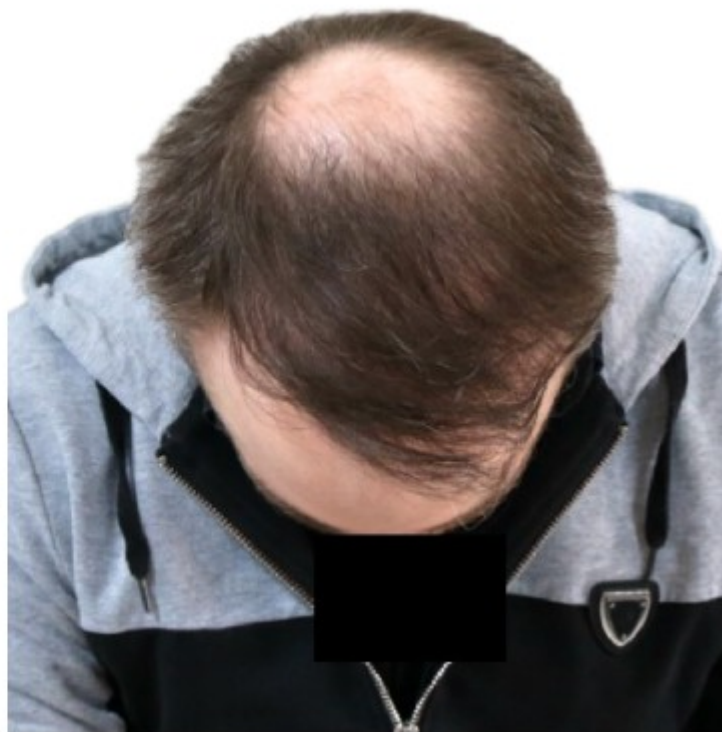

4) [Mathias 4.jpg](#), downloaded 960 times



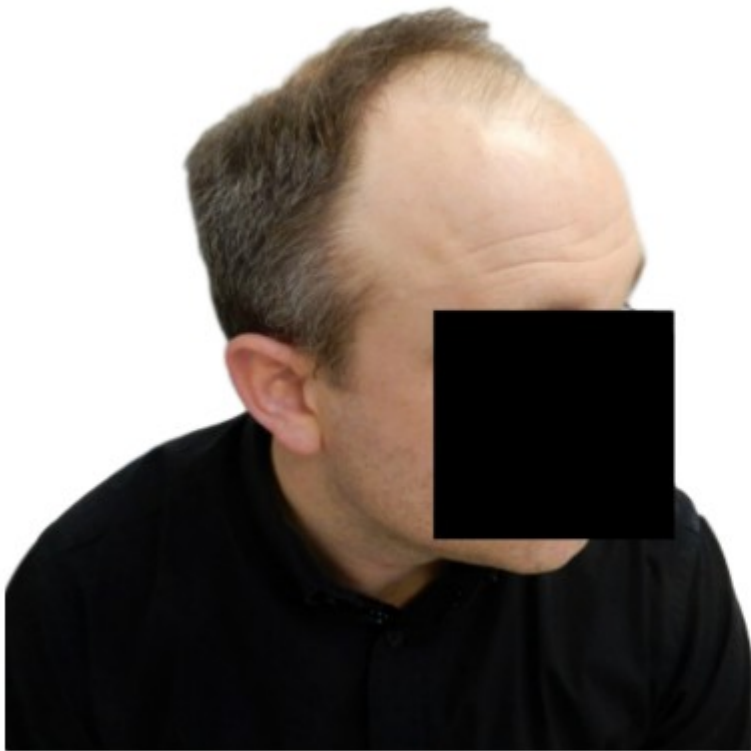

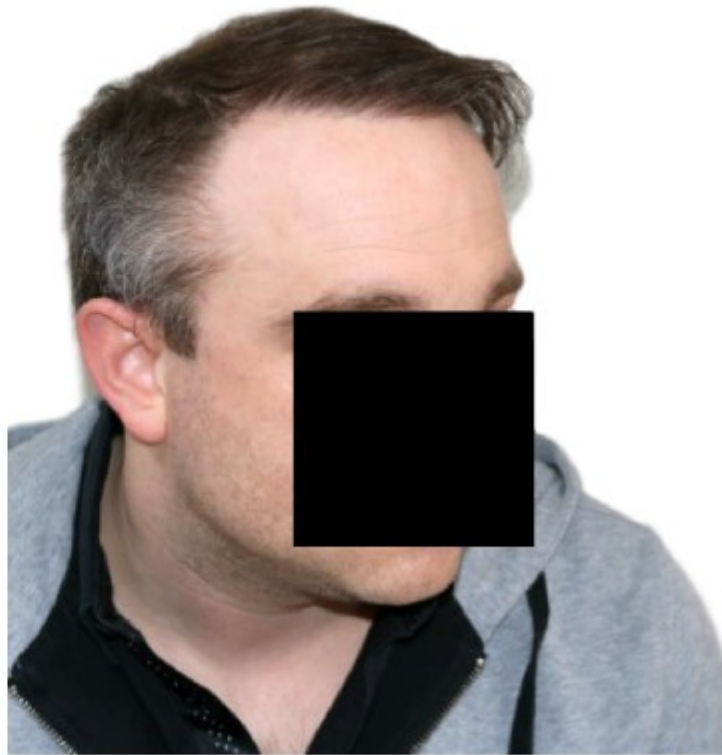

5) [Mathias 5.jpg](#), downloaded 1049 times

