
Subject: 3098 Grafts FUE Dr. Bisanga

Posted by -Mark- on Tue, 22 Aug 2017 09:14:35 GMT

[View Forum Message](#) <> [Reply to Message](#)

Guten Morgen.

Dieser Patient hat sich von Dr. Bisanga die Frontpartie auffüllen und eine neue Haarlinie setzen lassen. Die Bilder zeigen den Patienten Pre OP, Post OP und schließlich dessen Endergebnis.

Datum der HT: 23.07.2015

FUE: 3098

1Haar: 466

2Haare: 1683

3Haare: 694

4Haare: 255

Alter des Patienten: 30

Haartyp: MEDIUM COARSE

Medikation: Keine

Haardichte: 70/80/100

Miniaturisiert: 15%

Die Bilder auf einen Blick gibt´s in meinem Blog. <https://markbhrclinic.wordpress.com/>

File Attachments

1) [1922FUE_beforafter_1_zpsedapk9ih.jpg](#), downloaded 620 times



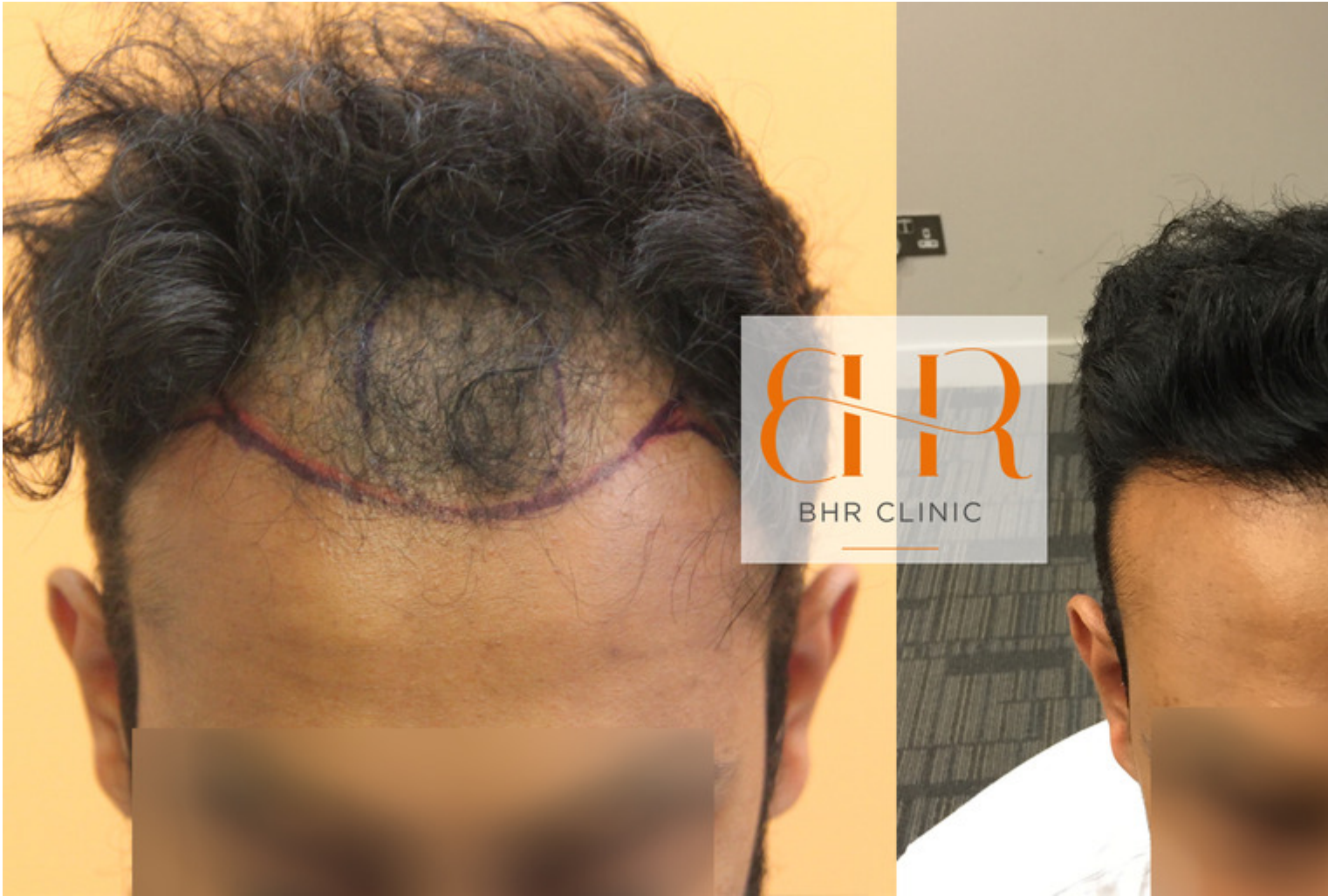

2) [1922FUE_beforafter_2_zpsixy7at5j.jpg~original.jpg](#),
downloaded 394 times



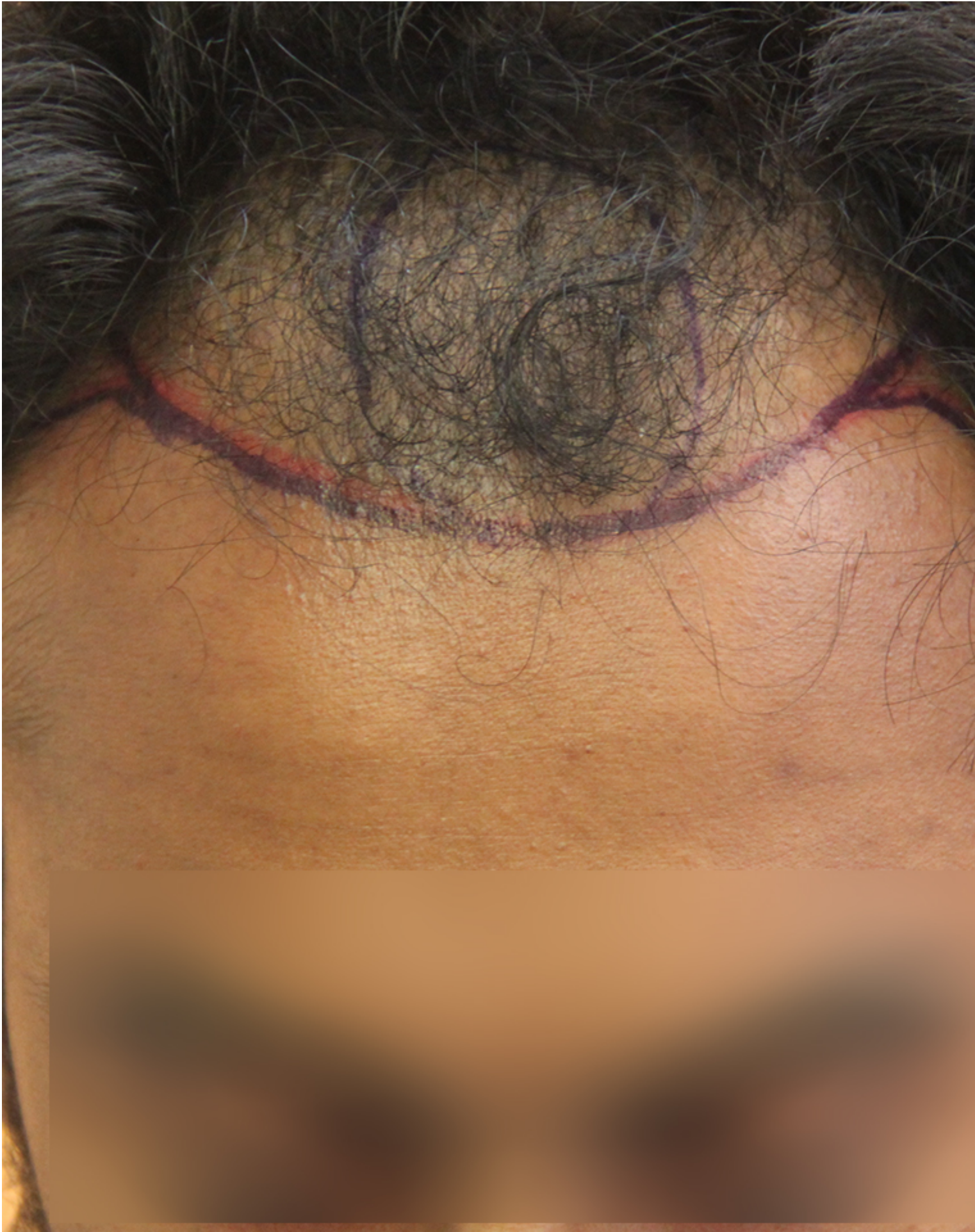

3) [1922FUE_beforafter_3_zpshlivvzfg.jpg](#), downloaded 368 times



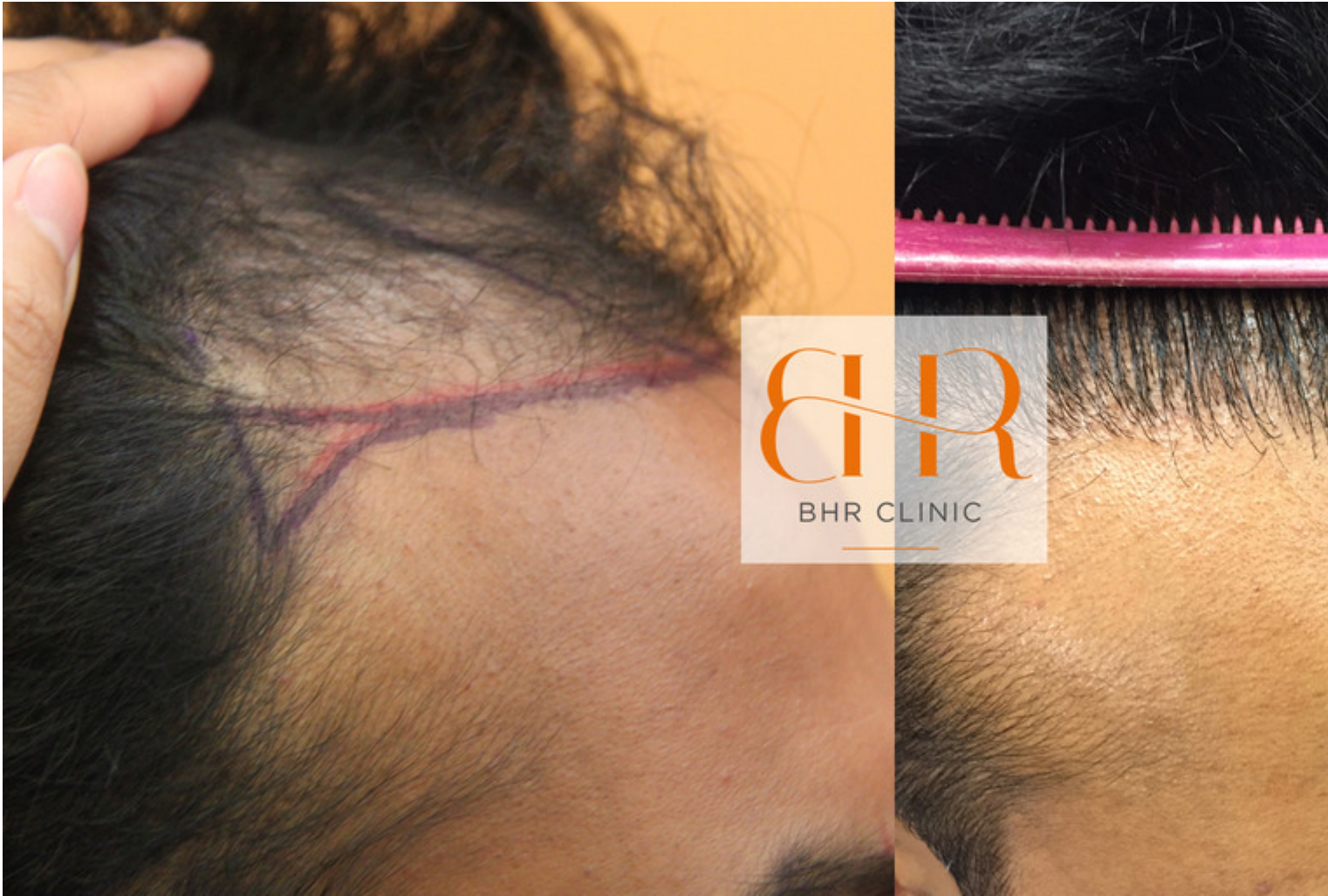

4) [1922FUE_beforafter_4_zpsemezw64i.jpg](#), downloaded 384 times



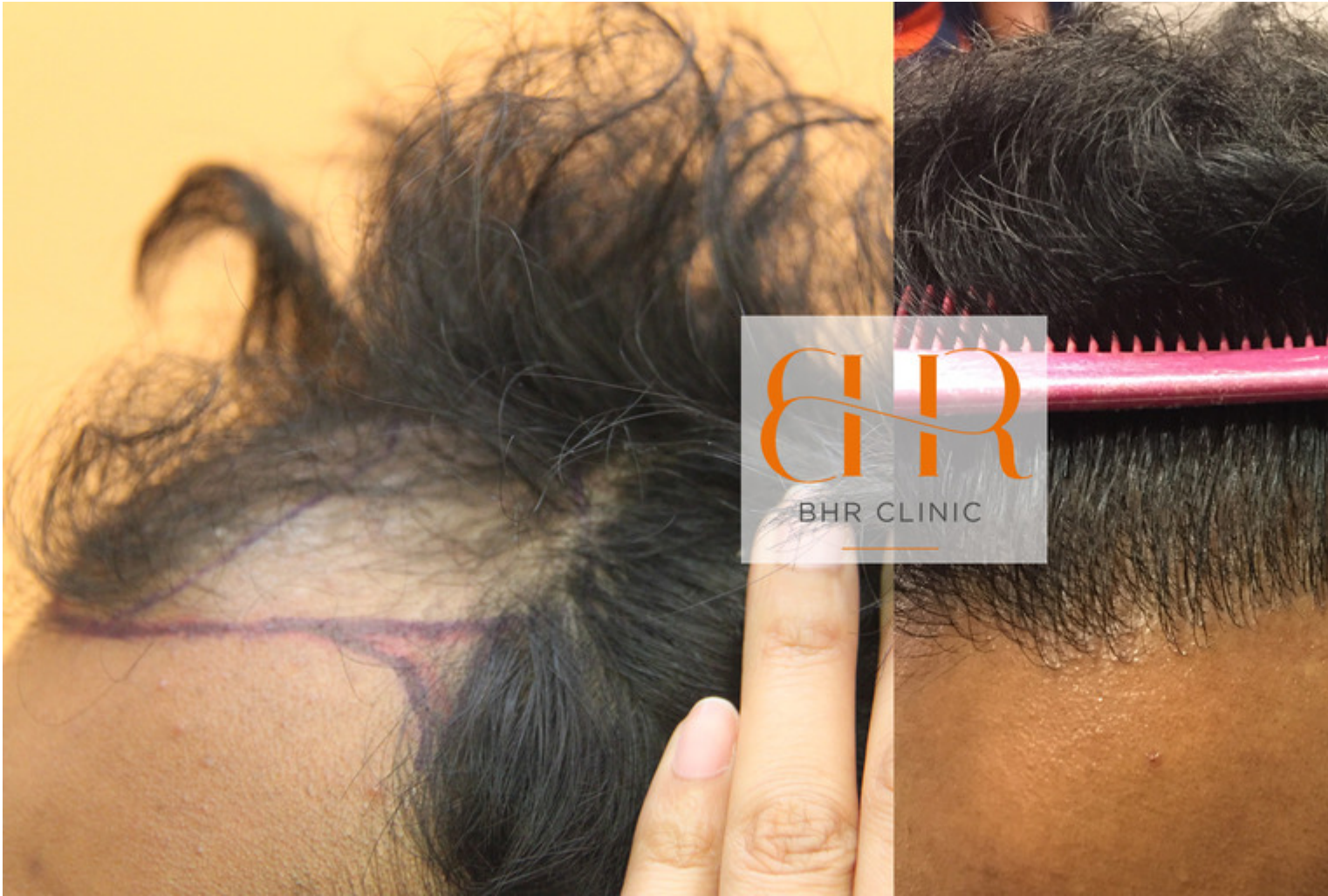

5) [1922FUE_incision_donor_zpsue7svuqa.jpg](#), downloaded 406 times

