
Subject: Mikromotor donor management vorbild
Posted by [Prohairclinic](#) on Fri, 30 Dec 2016 15:54:46 GMT
[View Forum Message](#) <> [Reply to Message](#)

Ohne weitere angaben, bilder reichen aus (genommen 12 monaten nach der behandlung)

'Donor zerstorung'

Prohairclinic
100% manuelles verfahren, seit 2004.

Vorbild Prohairclinic donor management
10 tagen nach einer Behandlung von 2000 grafts
(die mittlere narben haben nichts mit der behandelung zu tun)

File Attachments

1) [Donor damage.jpg](#), downloaded 800 times



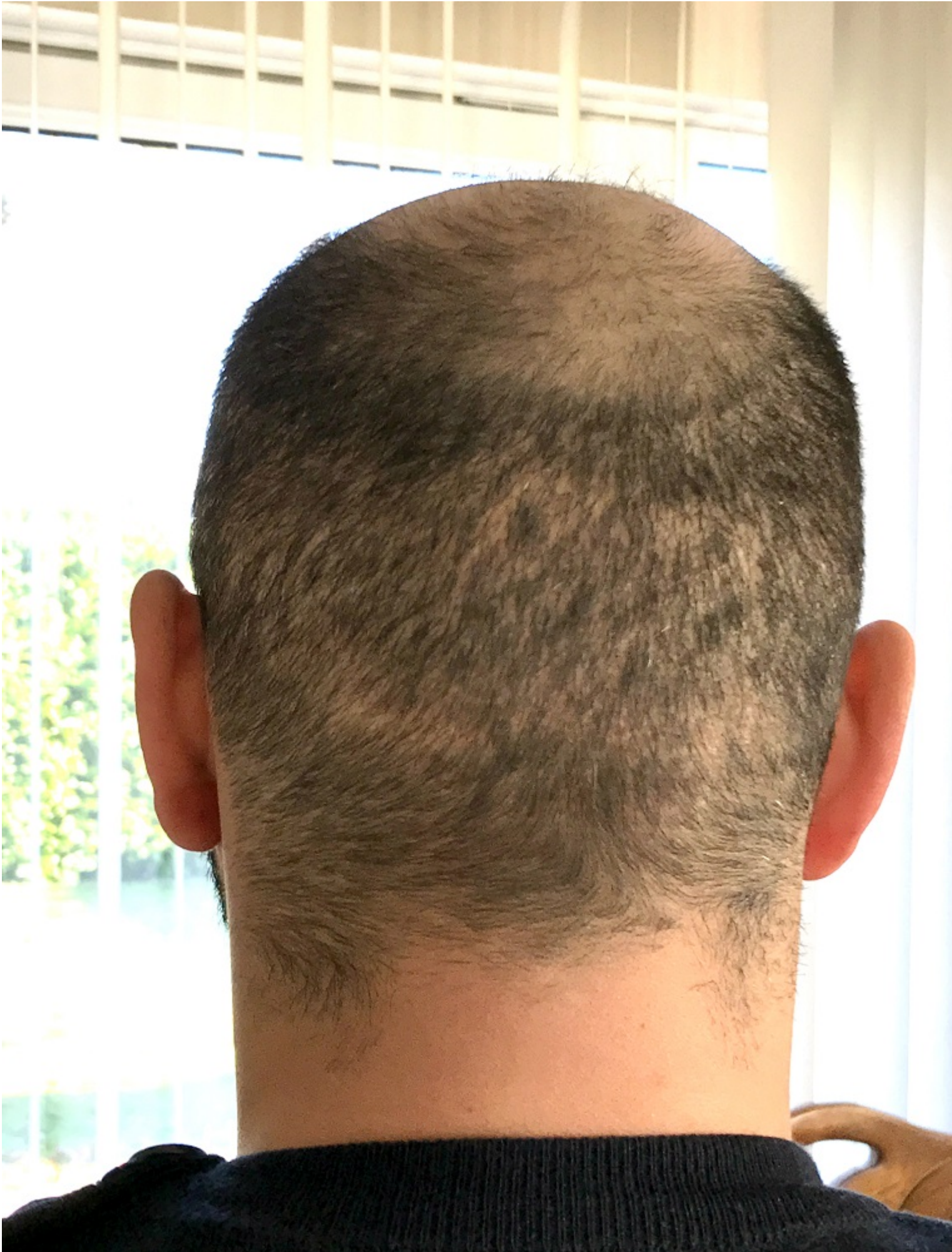

2) [20161212_203415.jpg](#), downloaded 859 times

