

---

Subject: Donor sieht schlecht aus!

Posted by [Icebreaker72](#) on Fri, 24 Jul 2015 10:37:00 GMT

[View Forum Message](#) <> [Reply to Message](#)

---

Hallo Zusammen!

Habe vor genau 10 Wochen eine HT durchführen lassen. Entnommen wurden ca. 3.200 Grafts mit der Mikro-Methode (Punchgröße kenne ich nicht genau). Entnommen wurde am Hinterkopf und implantiert wurde im Tonsurbereich (Krone). Ergebnis siehe Bilder. Zum Zeitpunkt der Fotos sind die Haare ca. 4mm lang und wurden gerade geschnitten bzw. rasiert.

Nun, über den Implantierten Bereich mache ich mir weniger Sorgen. Die Haare wachsen ja angeblich noch (stimmt das? Ist das Ergebnis da normal?). Worüber ich mir aber große Sorgen mache, ist der Donorbereich bzw. Entnahmestelle.

Hat jemand Erfahrung und kann mich beruhigen oder muss ich jetzt in Panik ausbrechen und über Korrekturmaßnahmen nachdenken?

Bin für jeden Hinweis dankbar!

---

### File Attachments

1) [image1.JPG](#), downloaded 831 times



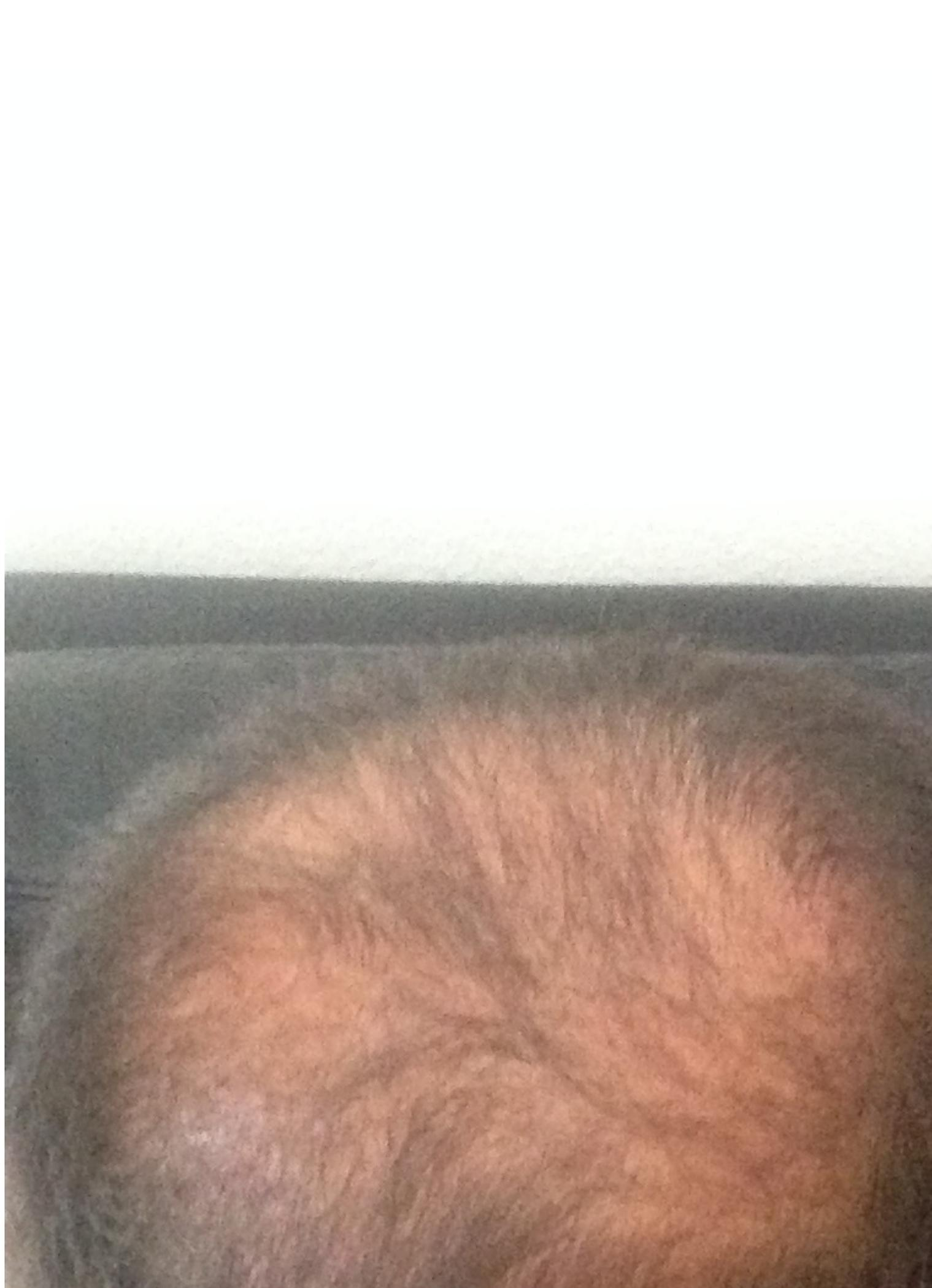

2) [image3.JPG](#), downloaded 880 times



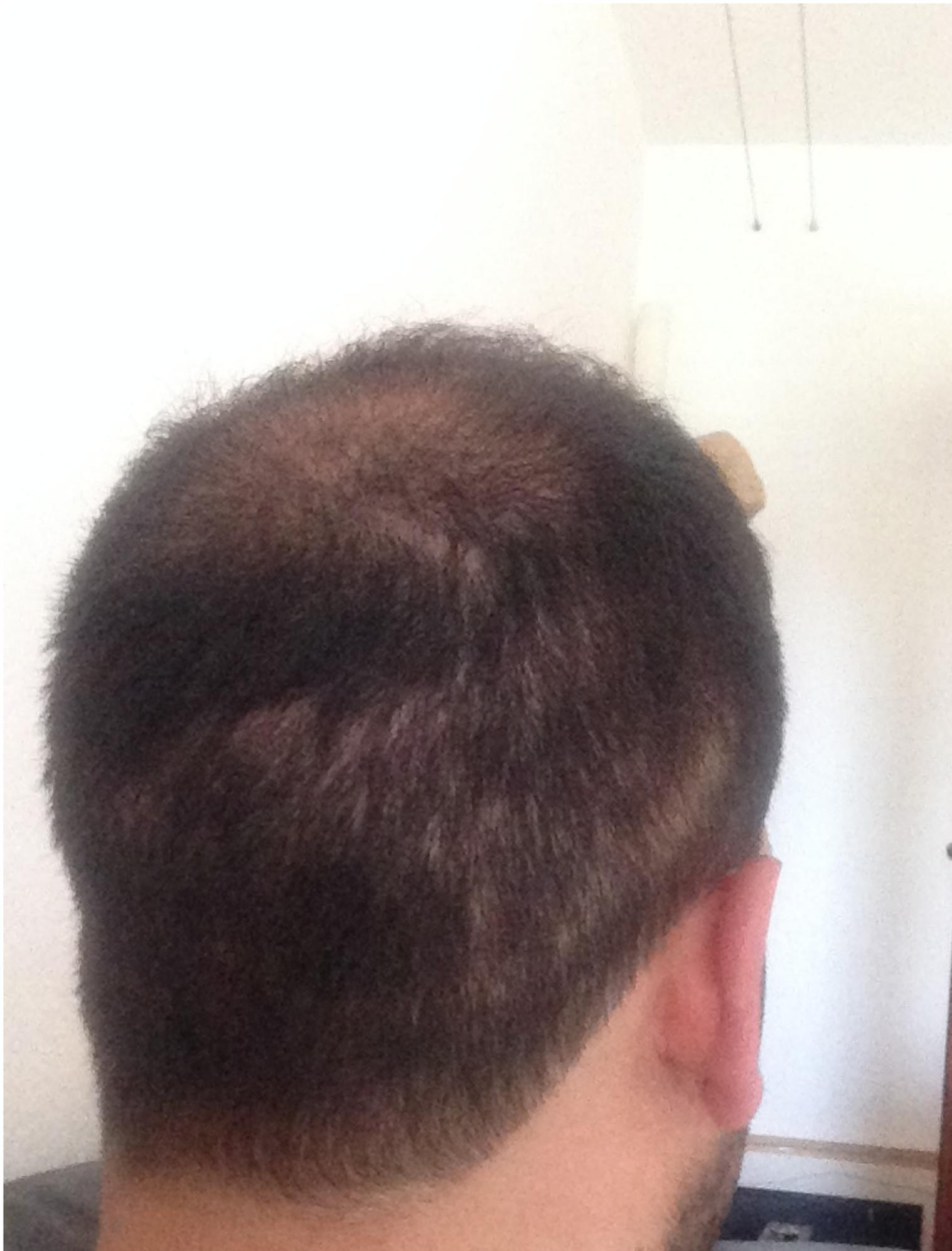

3) [image4.JPG](#), downloaded 916 times

