
Subject: Androgenetische Alopezie? oder auch nicht?

Posted by [Lia_Lebkuchenherz](#) on Wed, 04 May 2016 10:16:22 GMT

[View Forum Message](#) <> [Reply to Message](#)

Hallo meine Lieben

Schon länger bin ich nur stille Mitleserin und habe mich bis jetzt nicht getraut selbst zu schreiben.

Ich heiße Julia bin 26 Jahre alt und mittlerweile ein kleines bisschen verzweifelt. Angefangen hat alles vor ca. 6 Jahren nach der Geburt von meinem Sohn. Ich hatte super starken Haarausfall, was ja nach einer Schwangerschaft normal ist und dazu noch Eisenmangel. Der Haarausfall hörte lange Zeit nicht auf, ich suchte daraufhin einen Hautarzt auf der 3 Sekunden auf meine Kopfhaut schaute und sagte ich hätte ein Ekzem und mit eine Tinktur verschrieb. Der Haarausfall hörte irgendwann auf und meine Haare waren viel dünner als vor der Schwangerschaft. Aber seitdem habe ich dieses Status halten können.

Die Wende kam ca. letztes Jahr im August als ich bemerkte das meine Haare feiner, glatter irgendwie dünner waren...ich hatte keinen übermäßigen Haarausfall bemerkt, es war einfach so wie wenn einfach keine neuen mehr nachwachsen würden.

Zur Arbeit trage ich immer einen Dutt und packe alle meine Haare nach oben und plötzlich konnte von vorne Am Stirnansatz reinguggen. So arg war es vorher nie und ich habe das Gefühl es verschlimmert sich.

Man kann dann gar nicht mehr aufhören immer in den Spiegel zu schauen und alles Haargenau zu untersuchen.

Und man verzweifelt immer mehr. Anderen fällt das noch gar nicht wirklich auf aber man selbst sieht ja immer alles.

Der restliche Scheitel sieht eigentlich noch gut aus, außer im Sonnenlicht da sieht man eine leichte lichtung...ist das normal das es zuerst vorne an der Stirn ausdünt? Dachte immer bei AGA lichtet sich zuerst großflächig der Mittelscheitel

Auch in meiner Familie hat jeder volles Haar, sogar die Großeltern noch...

Ich weiß einfach nicht mehr weiter...Ich war noch beim Endokrinologen für ein Blutbild und mein freies Testosteron ist ganz leicht erhöht. Ich habe daraufhin die Ärztin und auch meine Frauenärztin gefragt ob es daran liegen könnte aber beide sagten das der Wert dafür zu gering erhöht ist. hmm..

Ich werde die Blutwerte mal einstellen und ein Bild von meinem Stirnansatz vllt. kann mir jemand von euch helfen und was dazu sagen.

Habe nächste Woche auch nochmal einen Termin zur Nachkontrolle der Werte wegen dem leicht erhöhten Testosteron.

Nun will ich euch nicht länger zuquatschen, muss nämlich gleich auf die Arbeit

Ich finde es toll das es so ein Forum gibt wo betroffene sich austauschen können und man mit diesem Problem nicht alleine ist.

Ich würde mich freuen wenn mir jemand von euch Antwortet

Liebe Grüße

Lia

File Attachments

1) [13166002_1102534069806997_7200108526049403302_n.jpg](#),
downloaded 5540 times

| Analyse | Bezeichnung | Ergebniswert | +/- | Einheit | Ergebnistext |
|---------|--|--------------|-----|--------------|--------------|
| **** | ID: 1009744210, LA(Endbefund) - synlab EPPB | | | | |
| KLBB | KLEINES BLUTBILD | | | | |
| THRO | Thrombozyten | 281 | | tsd/ μ l | |
| LEUK | Leukozyten | 5,75 | | tsd/ μ l | |
| ERY | Erythrozyten | 4,43 | | Mio/ μ l | |
| HB | Haemoglobin | 13,1 | | g/dl | |
| HK | Haematokrit | 39 | | % | |
| MCV | Mittl.Ery-Volumen (MCV) | 88 | | fl | |
| HBE | HbE (MCH) | 29,6 | | pg/Ery | |
| MCHC | MCHC | 33,8 | | g/dl | |
| CALS | Calcium | 2,25 | | mmol/l | |
| CAALBW | Calcium (albuminkorr.) | 2,13 | - | mmol/l | |
| EISE | Eisen (Serum) | 51,5 | | μ g/dl | |
| FERI | Ferritin | 50,5 | | ng/ml | |
| ALBS | Albumin | 4480 | | mg/dl | |
| EFT3 | Freies T-3 | 4,61 | | pmol/l | |
| EFT4 | Freies T-4 | 11,3 | - | pmol/l | |
| ETSH | TSH (super.sens.) | 1,43 | | μ lU/ml | |
| ATPOCE | AK gegen hTPO | | | U/ml | < 28.0 |
| TAKCE | Thyreoglobulin-AK | | | U/ml | < 15.0 |
| PROLCE | Prolaktin | 12,3 | | ng/ml | |
| LHS | LH | 6,03 | | U/l | |
| FSHS | FSH | 6,60 | | U/l | |
| FTES | Freies Testosteron | 1,59 | + | pg/ml | |
| DHES | DHEA - Sulfat | 211 | | μ g/dl | |
| OEST | Oestradiol (E2) | 32,4 | | pg/ml | |
| VITD | Vitamin D 3 (25-OH-D3) | 26,7 | - | μ g/l | |

Subject: Aw: Androgenetische Alopezie? oder auch nicht?
Posted by [Lia_Lebkuchenherz](#) on Wed, 04 May 2016 10:20:22 GMT
[View Forum Message](#) <> [Reply to Message](#)

Hier noch ein Bild

File Attachments

1) [13178951_1102535403140197_2945493298084324978_n.jpg](#),
downloaded 6000 times



Subject: Aw: Androgenetische Alopezie? oder auch nicht?
Posted by [Lia_Lebkuchenherz](#) on Wed, 04 May 2016 10:25:08 GMT
[View Forum Message](#) <> [Reply to Message](#)

File Attachments

1) [13087343_1102535469806857_1087404610200832504_n.jpg](#),
downloaded 1702 times



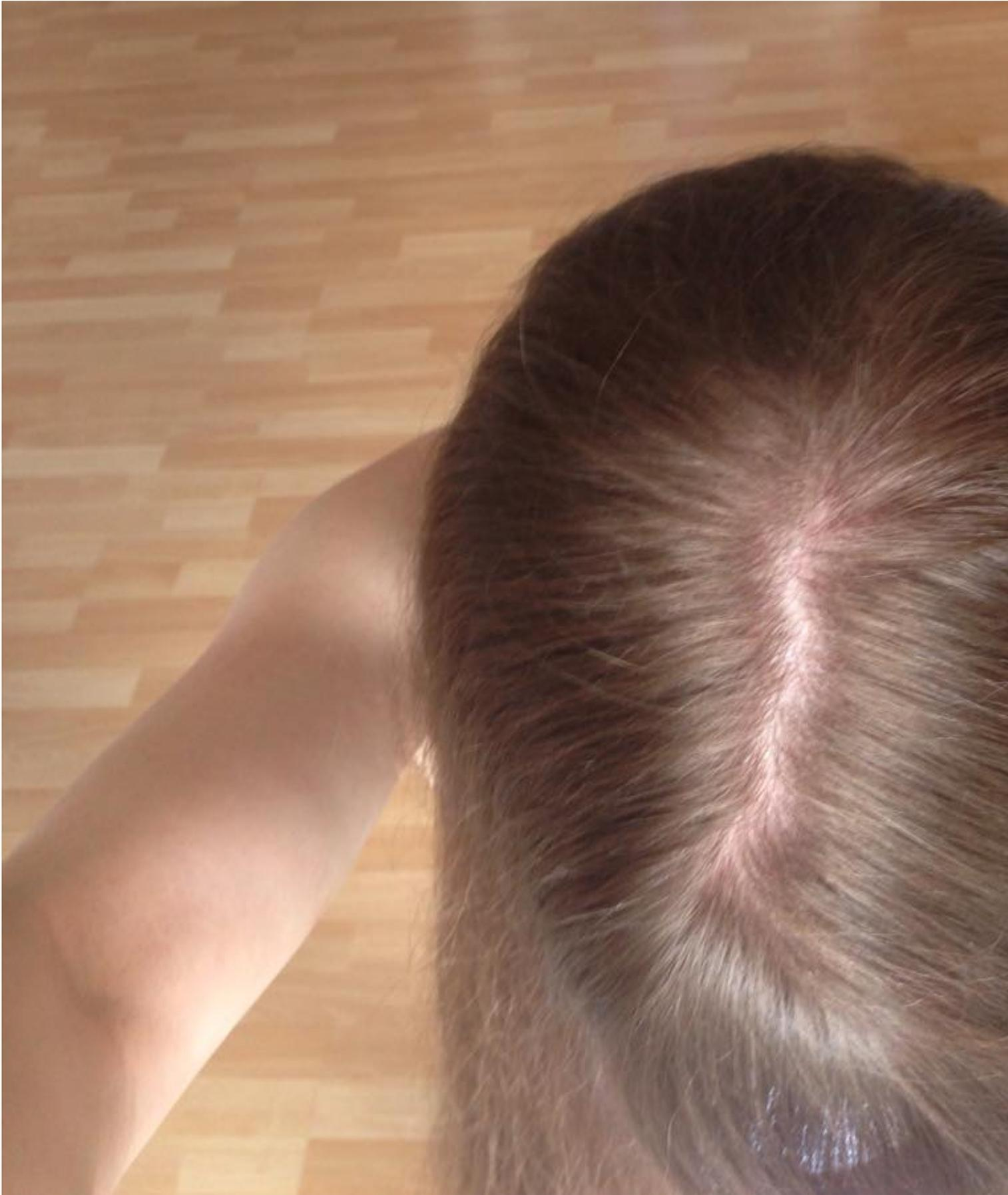

Subject: Aw: Androgenetische Alopezie? oder auch nicht?
Posted by [Lia_Lebkuchenherz](#) on Wed, 04 May 2016 10:28:27 GMT
[View Forum Message](#) <> [Reply to Message](#)

File Attachments

1) [13177869_1102535426473528_2424558956136366917_n.jpg](#),
downloaded 1481 times



Subject: Aw: Androgenetische Alopezie? oder auch nicht?
Posted by [Lia_Lebkuchenherz](#) on Wed, 04 May 2016 10:32:00 GMT
[View Forum Message](#) <> [Reply to Message](#)

Das Bild ist in der Sonne, hier sieht man wie ich finde den etwas verbreiterten Scheitel.

File Attachments

1) [13173989_1102535446473526_1497636339905926461_n.jpg](#),
downloaded 1707 times

