
Subject: Ist das Areata in Augenbrauen?!

Posted by [REMOLAN](#) on Thu, 25 Jan 2024 21:38:16 GMT

[View Forum Message](#) <> [Reply to Message](#)

Hallo allerseits,

Vielleicht wisst ihr hier noch mehr als meine Dermatologin...

Die mir KET Shampoo und Protopic gegen die Dermatitis verschrieben hat.

Meine Augenbrauen waren immer schon eher undicht, vor allem außen. Schilddrüse etc war aber immer in der Norm (TSH, T3/T4).

Eisen etc auch alles normal.

Jedoch habe ich seit ich 12 bin immer wieder Entzündungen am oberen Rand der Augenbrauen und dabei besondere Ausdünnung/Verkümmerung der Haare.

Bin jetzt bald 32.

Nun, seit ich die letzten Jahre besonders oft und lange gestresst war, wurde das deutlich schlimmer und links habe ich fast keine obere Braue mehr..

Wimpern sind noch ok, die inneren Brauen auch halbwegs, aber oben und am Rand ist es schon sehr ungut.

Ich lade mal paar Bilder hoch,

Vielleicht könnt ihr mir mit Erfahrungen und Meinungen weiter helfen...

Liebe Grüße!

File Attachments

1) [IMG_7120.jpeg](#), downloaded 305 times



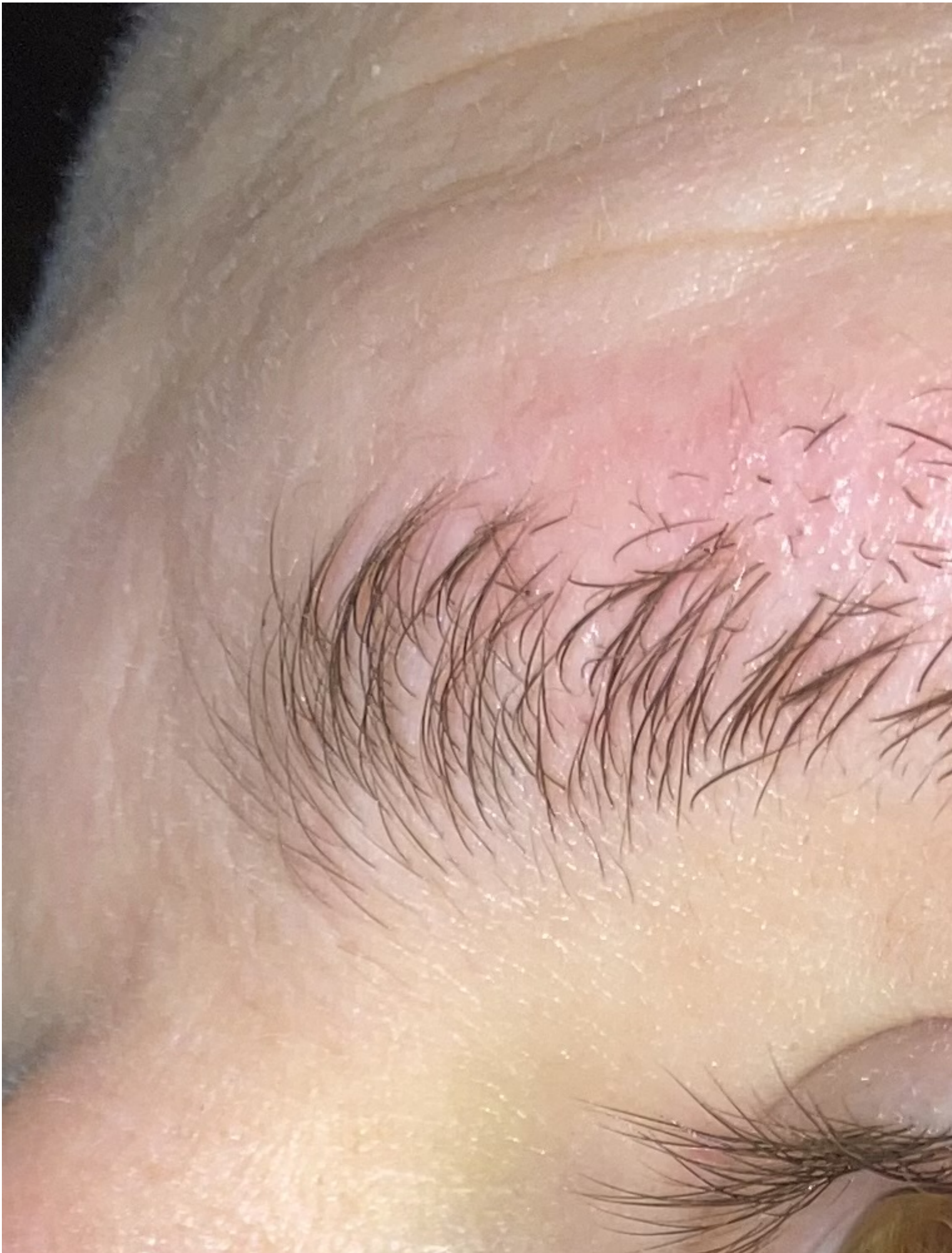

Subject: Aw: Ist das Areata in Augenbrauen?!
Posted by [REMOLAN](#) on Thu, 25 Jan 2024 21:42:09 GMT
[View Forum Message](#) <> [Reply to Message](#)

Rechts ist es komischerweise wesentlich besser...

File Attachments

1) [IMG_7125.jpeg](#), downloaded 111 times



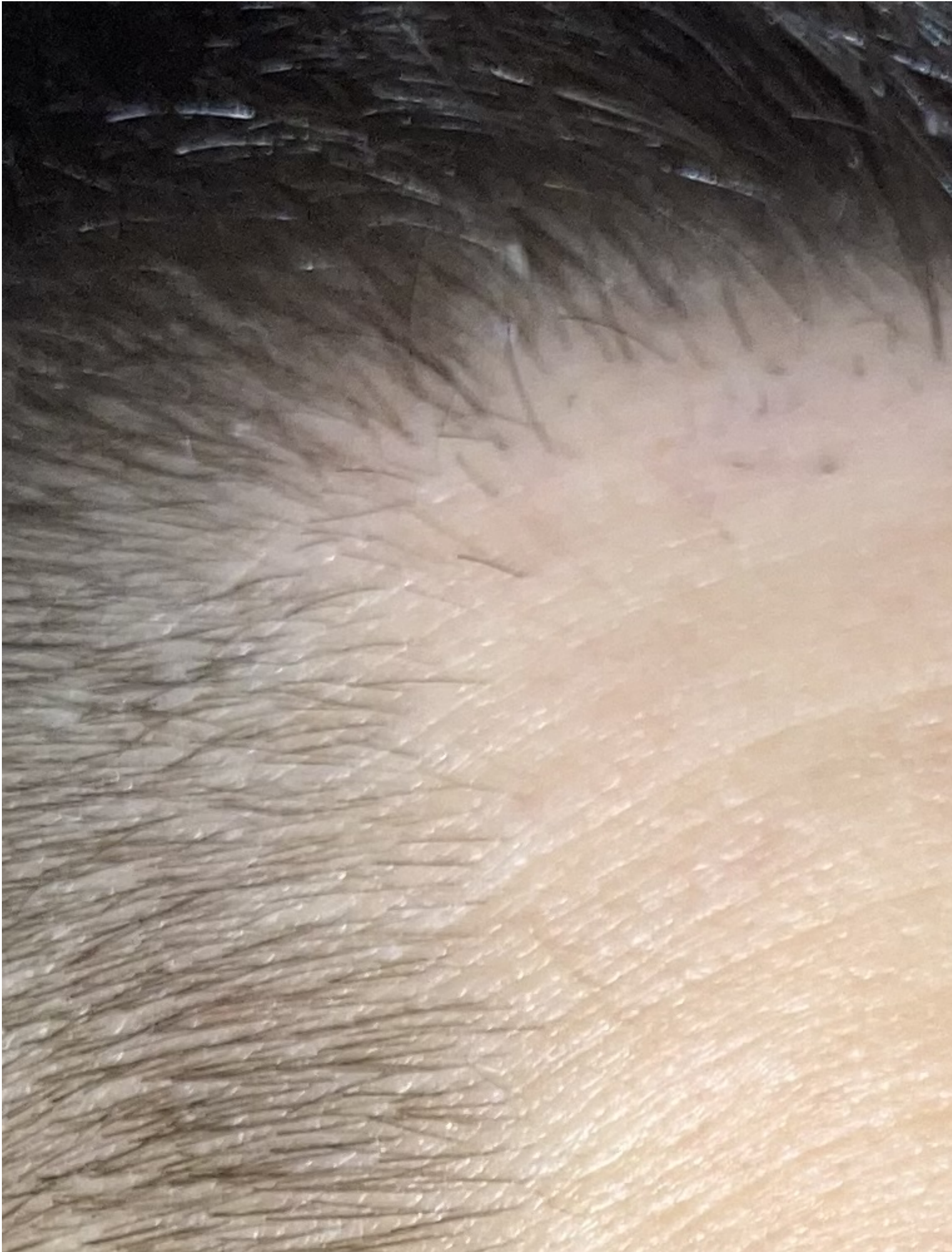

Subject: Aw: Ist das Areata in Augenbrauen?!

Posted by [haarspezialistin](#) on Fri, 26 Jan 2024 10:39:01 GMT

[View Forum Message](#) <> [Reply to Message](#)

Hey, welche Diagnose hat dir denn die Hautärztin gegeben?

Nur anhand Bildern lässt sich keine Diagnose sicher stellen oder ausschließen.

Wenn das die einzige Stelle am Körper ist wo Haare "fehlen" ist eine Areata eher unwahrscheinlich, aber nicht ausgeschlossen.

Meine erste Vermutung wäre ein Ulerythema ophryogenes gewesen. Da würde Protopic Sinn machen.

Aber nochmal. Durch Fotos kann keine Diagnose gestellt werden!

Subject: Aw: Ist das Areata in Augenbrauen?!

Posted by [REMOLAN](#) on Wed, 31 Jan 2024 11:15:52 GMT

[View Forum Message](#) <> [Reply to Message](#)

Vielen Dank für die Antwort :)

Ja, Areata lässt sich eigentlich ausschließen, jedoch ein ähnlicher immunologischer Prozess ist wahrscheinlich.

Die Hautärztin meinte es wäre ehemals Seborrhoische Dermatitis. Sie hat aber nur mit freiem Auge geschaut...

Ich sehe das mittlerweile etwas anders.

-Ich hatte seit ich 12 bin keratosis Pilaris an Oberarmen und Oberschenkeln. Bisschen im Gesicht.

-hatte in der Zeit ständig rot glühende Wangen

-hatte in der Jugend mal einen starken Sonnenbrand im Gesicht, auch über den Augenbrauen

-mit 22-27 entwickelte ich durch ungünstige Hygiene seborrhoisches Ekzem auf der Kopfhaut, weniger an den Augenbrauen, bzw. da war die Haut eigentlich immer nur sehr schnell gereizt von Tensiden, der Sonne, etc.

Nun ist meine Hygiene optimal, Ernährung ist weitestgehend sauber und meiner Haut geht's gut, habe quasi keine Keratosis mehr, kaum Rötungen.

Jedoch sind die Augenbrauen noch gereizt.

Lange Rede kurzer Sinn, das Bild sieht tatsächlich aus wie eine dermatitis (nun lange schon ohne das Seborrhoische) und eine Ulerythema Ophrogynes/Madarosis.

Für Schilddrüsen bedingten Ausfall ist es wohl nicht ausreichend fokussiert auf den äußeren Rand...

Ich bleibe mal bei Protopic um zu sehen, ob die Dermatitis bzw die Verhärtung der Haut weg geht.
